


29. No 4



Digitized by the Internet Archive
in 2012 with funding from
Open Knowledge Commons and Harvard Medical School

LEÇONS
SUR LES SUPPURATIONS
DE
L'OREILLE MOYENNE

DU MÊME AUTEUR

Les névropathies laryngées (1 vol. de la collection Charcot-Debove). chez Rucff.

L'ozène trachéal (Archiv. de laryng., 1888).

De l'abcès du sinus maxillaire d'après les travaux récents parus sur la question (Arch. de laryng., 1889).

Un cas d'empyème de l'antre d'Highmore dû au streptocoque de l'érysipèle (Id., ibid.)

Contribution à l'ouverture des cavités de l'oreille moyenne, etc... (Id., 1894).

Diagnostic et traitement de l'abcès encéphalique (Médecine moderne, 1897).

Méthode Ogston-Luc pour la cure radicale de l'empyème frontal (Arch. de laryng., 1897).

Méningite suppurée aiguë enrayée par l'ouverture du crâne, etc... (Communication à l'Acad. de méd., 1887).

Contribution aux complications intracrâniennes dans les suppurations voisines du crâne, etc. (Soc. française d'otologie, mai 1897 et Arch. de laryng., 1897).

Un cas d'ouverture du sinus latéral atteint de phlébite suppurée (Id., 1898).

Résultat d'une statistique de vingt cas d'empyème chronique du sinus maxillaire opéré suivant un nouveau procédé (Id., ibid.).

Contribution à l'étude et à l'histoire des sinusites maxillaires aiguës (Rev. hebdomadaire de laryng., 15 juillet 1899).

ETC., ETC.

LEÇONS
SUR LES SUPPURATIONS
DE
L'OREILLE MOYENNE
ET DES
CAVITÉS ACCESSOIRES DES FOSSES NASALES
ET LEURS COMPLICATIONS INTRACRANIENNES

PAR

Le D^r Henry LUC

ANCIEN INTERNE DES HOPITAUX DE PARIS

Avec 28 figures intercalées dans le texte



PARIS
LIBRAIRIE J.-B. BAILLIÈRE ET FILS

RUE HAUTEFEUILLE, 19, PRÈS DU BOULEVARD SAINT-GERMAIN

1900

Tous droits réservés



3753



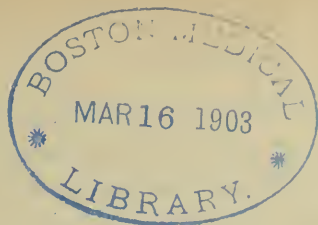

PRÉFACE

Nous avons réuni dans ce volume, obéissant au désir que nos élèves et plusieurs de nos collègues nous avaient fait l'honneur de nous exprimer, les leçons professées par nous à notre clinique. Nous ne nous sommes pas privé toutefois d'y apporter les modifications et les additions indiquées par les progrès scientifiques accomplis depuis. Nous avons en outre la satisfaction d'y joindre une leçon que notre ami le Dr Valude avait bien voulu, à la même époque, venir faire à cette clinique, sur la question si intéressante des *modifications du fond de l'œil dans les inflammations intracrâniennes*, apportant ainsi à notre enseignement le précieux appoint de sa grande compétence en ophtalmologie.

Ce recueil de leçons a trait à un ordre d'affections auquel nous avons été amené, en partie par les circonstances, et peut-être aussi par une sorte de prédilection, à nous occuper, depuis ces dix dernières années, d'une façon toute spéciale : *les suppurations de l'oreille moyenne et des cavités accessoires des fosses nasales et leurs complications intracrâniennes*. Nous pouvons dire que l'ensemble de ce travail représente une œuvre d'*autodidactisme*, si l'on nous permet ce néologisme couramment usité en Allemagne et qui tend, depuis quelques années, à s'acclimater dans le public médical français, et tout particulièrement chez les laryngolo-

gistes et les rhino-otologistes de notre génération, sans doute parce que, faute d'un enseignement officiel, nous nous sommes trouvés, pour la plupart, dans la nécessité d'être nos propres maîtres !

On reconnaîtra d'ailleurs que ce mode d'enseignement essentiellement *primitif*, en ce sens qu'on le constate aux débuts de toutes les sciences jeunes, a bien ses avantages : car il est plus apte que tout autre à développer chez celui qui l'exerce l'esprit d'initiative et l'esprit d'observation.

La succession des titres de nos vingt-six leçons marque assez fidèlement l'évolution par laquelle nous avons passé, au cours de notre pratique de chirurgie oto-rhinologique.

D'abord initié à la pratique de l'otologie par notre regretté collègue Calmettes et par notre ami Alfred Martin, dont nous ne saurions jamais oublier les précieux conseils, nous avons été amené, dans la suite, à apporter une attention toute spéciale à l'étude des suppurations périnasales, bornant d'abord nos recherches au diagnostic et au traitement de l'empyème du sinus maxillaire, sous l'influence stimulante de la lecture des beaux travaux de Ziem, puis conduit par les hasards de la pratique à reconnaître la présence du pus dans le sinus frontal et à en entreprendre la cure radicale par une méthode nouvelle, dont nous appliquâmes plus tard les principes au traitement des suppurations du sinus maxillaire.

Ultérieurement, toujours favorisé par les circonstances, nous eûmes l'occasion de rencontrer des cas de suppuration du sinus sphénoïdal, que nous apprîmes de la sorte à reconnaître et à traiter chirurgicalement.

Il nous arriva, d'autre part, d'observer et d'avoir à opérer des cas d'associations multiples de foyers sup-

puratifs périnasaux, des *pansinusites*, suivant l'expression reçue aujourd'hui, trouvant là l'occasion de nous attaquer aux lésions nasales et périnasales les plus rebelles et les plus complexes qui puissent se présenter dans la pratique rhinologique.

Les rapports étroits de voisinage, qui existent entre la plupart des foyers suppuratifs périerâniens, dont il est question dans ces leçons, et l'endocrâne, nous expliquent amplement la trop fréquente occurrence des accidents d'infection intracrânienne, au cours de leur évolution ; aussi le spécialiste adonné au traitement de ce genre de lésions est-il fort exposé à rencontrer de temps en temps dans sa pratique et doit-il être prêt à combattre cette redoutable complication des affections d'ordre oto-rhinologique.

C'est ce dont nous avons fait nous-même l'expérience : après être resté plusieurs années sans rencontrer cet ordre d'accidents et, nous devrions ajouter : après en avoir laissé passer plusieurs cas non diagnostiqués du vivant des malades, nous avons appris à les reconnaître assez tôt pour pouvoir les opérer à temps.

Le plan de notre travail se trouvait, pour ainsi dire, tout tracé à l'avance : nos dix-neuf premières leçons sont consacrées à l'étude des suppurations périerâniennes et les sept dernières à leurs complications intracrâniennes.

Les foyers périerâniens eux-mêmes forment deux catégories distinctes, suivant qu'il s'agit de l'oreille moyenne ou des cavités accessoires des fosses nasales : les suppurations de la première catégorie ont fait l'objet des treize premières leçons et celles de la seconde le sujet des six suivantes.

Le lecteur trouvera dans les huit premières leçons un exposé général des suppurations aiguës et chroniques de l'oreille et de leurs complications mastoïdiennes aiguës.

Nous avons ensuite consacré des chapitres spéciaux à l'étude de certaines localisations particulières des lésions pouvant entretenir l'otorrhée : l'attique et l'antre pétreux, et réclamant des manœuvres ou des opérations spéciales, comme condition *sine qua non* de la guérison.

Il est une complication exceptionnellement grave des vieilles otorrhées : le cholestéatome, complication encore mal connue en dehors du monde otologique, à laquelle nous avons consacré toute notre treizième leçon, en raison du grand intérêt qui nous paraissait se rattacher à son étude.

Dans la partie de notre travail consacrée aux suppurations péri-nasales, nous avons décrit dans des leçons successives : l'empyème du sinus maxillaire, celui du sinus frontal, puis les suppurations ethmoïdales et sphénoïdales, insistant tout particulièrement sur le diagnostic de ces affections trop souvent méconnues et sur leur traitement chirurgical. A cette occasion, nous avons cru devoir reproduire, avec quelque abondance de détails, les méthodes opératoires que nous avons déjà présentées, aux séances tenues, dans ces dernières années, par la *Société française d'otologie et de rhinologie*, ne nous dissimulant pas que le succès qu'elles ont obtenu dans notre pays et en dehors de lui est dû en partie au bon accueil que nos collègues ont bien voulu leur faire, à la façon dont ils les ont fait valoir et aux perfectionnements qu'ils y ont apportés.

Dans nos dernières leçons consacrées aux complica-

tions intracrâniennes des suppurations otiques et périmasales, nous avons suivi, pour ainsi dire, dans notre description, les étapes successives de l'infection, en marche, du foyer extracrânien vers l'endo-crâne, décrivant d'abord l'abcès extradural, puis les accidents pyémiques, d'origine thrombo-sinusienne, et, comme opposition à cette forme, la pyémie auriculaire sans phlébite sinusienne apparente.

Nos trois dernières leçons ont trait à l'abcès encéphalique et à la lepto-méningite.

Ces graves complications de foyers suppuratifs parfois minuscules et apparemment dépourvus de gravité pour des médecins insuffisamment initiés à ce domaine spécial de la pathologie, présentent incontestablement un intérêt débordant complètement les limites de notre spécialité. Aussi avons-nous cru devoir apporter à leur description un soin tout particulier ; et c'est surtout sur la question de leur diagnostic que nous nous sommes systématiquement appesanti, sachant combien trop fréquemment les accidents de cet ordre demeurent inopérés, faute d'avoir été reconnus à temps, si tant est qu'ils l'aient été du vivant des malades !

Nous rappelions plus haut l'accueil flatteur fait par la plupart de nos collègues aux méthodes opératoires décrites au cours de ces leçons et auxquelles ils ont bien voulu attacher notre nom.

Qu'il nous soit permis de leur en exprimer ici toute notre gratitude et de leur dédier ce livre auquel ils se trouvent avoir collaboré à leur insu, par les précieux conseils qu'ils nous ont, en plus d'une occasion, prodigués.

A ce titre, ont plus particulièrement droit à notre reconnaissance : les D^{rs} Alfred Martin, notre premier

initiateur à l'otologie et à la rhinologie ; Cartaz, notre collaborateur pendant plusieurs années ; nos excellents collègues et amis Lermoyez, Lubet-Barbon, Chatellier, Ruault et le P^r Moure (de Bordeaux).

Enfin dans ce tribut trop mérité de remerciements nous avons réservé la dernière et la non moins bonne place à notre cher ami et assistant le D^r Gouly qui, depuis près de dix ans qu'il travaille à nos côtés, a pris la part la plus active à nos études et à nos recherches.

Que tous ces distingués collègues nous permettent de continuer à compter sur leur bonne amitié pour propager ce que ce livre peut renfermer d'utile et sur leur indulgence pour en excuser les lacunes et les imperfections !

HENRY LUC.

Mars, 1900.

TABLE DES MATIÈRES

	Pages.
PRÉFACE.	v
LEÇON I. — Considérations générales sur les suppurations des cavités aérées péricrâniennes.	1
LEÇON II. — Suppurations aiguës de l'oreille moyenne (première partie).	13
LEÇON III. — Traitement des otites moyennes suppurées aiguës.	34
LEÇON IV. — Les mastoïdites aiguës.	44
LEÇON V. — Traitement de la mastoïdite aiguë. Trépanation mastoïdienne.	59
LEÇON VI. — La mastoïdite de Bezold.	75
LEÇON VII. — Généralités sur les otites moyennes suppurées chroniques.	98
LEÇON VIII. — Pronostic et indications thérapeutiques des diverses variétés d'otorrhée chronique.	118
LEÇON IX. — Des suppurations de la cavité de Schrapnell.	135
LEÇON X. — Traitement des suppurations de Schrapnell. Ablation des gros osselets.	151
LEÇON XI. — Les mastoïdites chroniques.	167
LEÇON XII. — Ouverture chirurgicale de toutes les cavités de l'oreille moyenne.	182
LEÇON XIII. — Le cholestéatome de l'oreille.	203
LEÇON XIV. — Empyème du sinus maxillaire (première partie).	219
LEÇON XV. — Pronostic et traitement des suppurations du sinus maxillaire.	242
LEÇON XVI. — Suppurations des sinus frontaux (première partie).	266
LEÇON XVII. — Pronostic et traitement des suppurations des sinus frontaux.	281
LEÇON XVIII. — Suppurations des cellules ethmoïdales.	309
LEÇON XIX. — Empyème sphénoïdal. Sinusites multiples. Pansinusites.	336
LEÇON XX. — Mécanisme et étapes successives de l'infection intracrânienne. Première étape ; abcès extradural.	357
LEÇON XXI. — Thrombo-phlébite des sinus (première partie).	374
LEÇON XXII. — Diagnostic et traitement de la thrombo-sinusite.	394
LEÇON XXIII. — La pyémie otique sans thrombo-sinusite.	411
LEÇON XXIV. — L'abcès encéphalique (première partie).	429
LEÇON XXV. — Diagnostic et traitement de l'abcès encéphalique.	447
LEÇON XXVI. — La lepto-méningite.	468
Diagnostic ophtalmoscopique des complications cérébrales dans les sinusites (Leçon de M. le Dr Valude).	489



6996

LES SUPPURATIONS DE L'OREILLE MOYENNE

ET DES CAVITÉS ACCESSOIRES DES FOSSES NASALES

LEÇON PREMIÈRE

CONSIDÉRATIONS GÉNÉRALES SUR LES SUPPURATIONS DES CAVITÉS AÉRÉES PÉRI-CRANIENNES

J'entends par *cavités aérées péri-crâniennes* les diverses cavités osseuses voisines du crâne, communiquant librement avec le naso-pharynx par un conduit ou un simple orifice, et exposées, par le fait de cette communication, à de fréquentes infections, tandis que le rapport de contiguïté qui existe entre la plupart d'entre elles et la cavité crânienne nous explique la trop facile transmission de ces infections à l'endo-crâne.

Définition des
cavités aérées
péri-crâniennes.

Ces cavités sont, d'une part, l'oreille moyenne, d'autre part, les dépendances des fosses nasales : sinus frontal, maxillaire et sphénoïdal, cellules ethmoïdales.

Des progrès considérables ont été réalisés, au cours de ces dernières années, sur ce territoire restreint de la pathologie, dont l'importance vitale est de plus en plus mise en évidence par l'observation de chaque jour. Ils ont été particulièrement remarquables pour ce qui a trait au diagnostic et au traitement.

Progrès réalisés, au cours de ces dernières années dans le diagnostic et le traitement des suppurations de ces cavités.

Il y a une quinzaine d'années au plus, nous n'étions à même de reconnaître la présence du pus dans les cavités en question que lorsque des modifications

objectives, manifestes (gonflement, rougeur des téguments, sensibilité à la pression, ou même issue du pus par effraction à travers l'os) venaient à se produire, au niveau de leur paroi la plus accessible à nos moyens d'investigation.

Or, ainsi que j'aurai amplement l'occasion de vous le montrer par les faits cliniques qui se présentent journellement à notre observation, cette occurrence est loin d'être la règle. Le plus souvent, notamment dans les cas chroniques, ces suppurations affectent une allure latente, insidieuse, telle, qu'elles ne peuvent être soupçonnées qu'à la faveur de certains signes rhinoscopiques ou otoscopiques, caractéristiques.

Pour ce qui est des suppurations nasales, d'origine sinusienne, vous savez, en outre, que l'emploi de l'éclairage électrique, buccal ou sous-frontal, est venu singulièrement renforcer, depuis une dizaine d'années, nos moyens d'investigation, et donner à notre diagnostic un caractère de précision jusque-là inconnu.

Si vous voulez me permettre une comparaison, je vous dirai que nous sommes en mesure aujourd'hui de deviner l'incendie bien avant que les flammes ne commencent à s'échapper à travers les parois de la maison.

La thérapeutique, de son côté, n'a pas à enregistrer de moins brillants progrès : grâce à un diagnostic plus hâtif, la chirurgie risque moins qu'auparavant d'intervenir trop tard, ou même de ne pas intervenir du tout. En outre, elle est devenue plus hardie, plus radicale ; et je puis dire que, depuis la publication des méthodes opératoires les plus récentes, il n'est pas d'anfractuosité suppurante, si profonde qu'elle soit, qui puisse échapper à son action curatrice.

Schéma des
cavités aérées
péri-crâniennes.

Les cavités péri-crâniennes, dont la pathologie va nous occuper, présentent, malgré leur diversité de di-

mensions, de siège et de forme, des caractères communs, que je vais chercher à vous rendre évidents à l'aide du schéma ci-joint (fig. 1).

A y représente la cavité péri-crânienne, *B* le rhinopharynx, en libre communication avec l'extérieur, *C* la cavité crânienne. Enfin *D* figure le canal ou l'orifice de communication entre les deux premières cavités.

La cavité *A* est tapissée par une muqueuse-périoste, en continuité du tissu avec la muqueuse nasale ou pharyngienne, et exerçant une influence importante sur la nutrition de l'os sous-jacent.

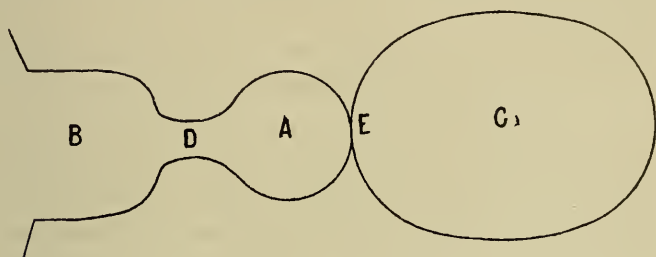

FIG. 1.

Vous remarquerez en outre, qu'en *E*, les cavités crânienne et péri-crânienne ont une paroi osseuse commune (disposition à laquelle échappe seul le sinus maxillaire). Cette paroi est souvent d'une extrême minceur. Elle peut, en outre, même en dehors de toute destruction pathologique, manquer par places, laissant des lacunes, des déhiscences, au niveau desquelles la muqueuse-périoste et la dure-mère sont adossées l'une à l'autre. Nous avons souvent l'occasion de rencontrer de ces dénudations partielles de la dure-mère, au cours de nos interventions chirurgicales, sans que des accidents infectieux intra-crâniens en soient forcément la conséquence, ce qui nous montre que cette membrane représente, bien plus que la paroi

Rapports de voisinage étroits entre ces cavités et l'endo-crâne, constituant un danger d'infection secondaire pour ce dernier.

osseuse qu'elle double intérieurement, l'élément de protection de l'encéphale contre la pénétration microbienne et toutes ses conséquences. Néanmoins la résistance de la barrière en question, variable suivant les cas, ne pouvait être que temporaire. A la suite d'une imprégnation prolongée de la dure-mère par les éléments septiques du foyer, auquel elle confine, ou, en dehors de toute perforation osseuse, et à la faveur des liens vasculaires qui créent, entre cette membrane et la muqueuse-périoste voisine, une sorte de solidarité pathologique, l'infection, d'extra-crânienne, devient intra-crânienne.

Situation plus éloignée du sinus maxillaire.

Ainsi que je vous l'indiquais tout à l'heure, le sinus maxillaire est le seul à s'écarter de ce dangereux voisinage, qui donne à tout foyer suppuratif péri-crânien le caractère d'une menace de mort. Il ne s'approche en effet de la base du crâne qu'à sa partie postérieure et supérieure, au niveau de la fosse ptérygo-maxillaire.

Le Dr Dreyfuss (de Strasbourg) a rapporté dans son excellent travail sur les complications cérébrales, d'origine nasale, un remarquable cas, d'ailleurs unique, observé par Westermayer, dans lequel l'infection du sinus maxillaire avait gagné l'endo-crâne par cette voie, après perforation spontanée de la paroi postéro-supérieure du sinus, infiltration purulente de la fosse ptérygo-maxillaire, et perforation de la région voisine de la base du crâne. Mais c'est là, je vous le répète, un cas exceptionnel, dont vous n'aurez guère à craindre la répétition dans votre pratique. Les complications méningo-encéphaliques peuvent donc être considérées comme absolument rares, au cours de l'empyème maxillaire, et, si elles surviennent, c'est par un mécanisme indirect, après infection préalable des cellules ethmoïdales, du sinus frontal ou de l'orbite.

Pas de suppuration sans microbes est un adage pathologique bien établi, qui s'applique au domaine de nos études aussi bien qu'aux autres régions de l'économie.

Rôle des microbes dans les suppurations péri-crâniennes.

Dans le cas des cavités dont nous nous occupons, les microbes pyogènes proviennent habituellement de la cavité naso-pharyngienne, où il n'est d'ailleurs pas rare de les rencontrer à l'état normal, prêts à entrer en jeu, sous l'influence d'une cause pathogène, déterminante, et tout particulièrement sous l'influence du froid.

Leur pénétration habituelle par le naso-pharynx.

Parfois une circonstance accidentelle (irrigation nasale, immersion) augmentera singulièrement les chances d'infection de la cavité, en déterminant brusquement la pénétration, à son intérieur, de nombreuses espèces microbiennes, charriées par le liquide.

Dans des cas plus rares, l'infection provient directement du dehors, par exemple, à la suite d'un érysipèle facial, ou consécutivement à la pénétration d'un corps étranger, ou encore, dans le cas particulier d'une perforation tympanique préalable, par le fait de la pénétration d'eau impure dans le conduit auditif.

Voies de pénétration plus rares.

Par suite de la situation intermédiaire qu'il occupe entre les cavités nasale et buccale, le sinus maxillaire possède le fâcheux privilège d'être exposé, de ce fait, à une double source d'infection : l'infection nasale et la dentaire.

Situation spéciale du sinus maxillaire l'exposant à une double source d'infection.

Depuis que la rhinologie existe, ses représentants ont beaucoup discuté sur ce point spécial d'étiologie, les uns tenant l'origine nasale, et les autres l'origine dentaire de l'empyème maxillaire pour la plus fréquente.

On tend aujourd'hui à attribuer à ces deux modes étiologiques une importance à peu près égale, ou du moins à les considérer comme ne devant pas s'exclure l'un l'autre. Je vous avouerai que, pour mon propre

compte, mon expérience m'a conduit à partager cette opinion éeectique.

Coexistence possible de foyers multiples d'infection, sous l'influence d'une même cause générale.

Dans des circonstances spéciales, un certain nombre, ou même la totalité des cavités aérées péri-crâniennes peuvent être infectées d'emblée et simultanément. Ces faits classés sous le nom de *grippe maligne*, de *coryza malin*, se terminent souvent par la mort, et l'on est frappé, à l'autopsie, de la multiplicité des foyers suppuratifs, développés dans un temps généralement très court, et occupant, non seulement les oreilles moyennes et la plupart des cavités accessoires des fosses nasales, mais encore la cavité arachnoïdienne et la surface de la pie-mère.

Transmission de l'infection d'une cavité à l'autre.

Habituellement toutefois, dans les cas de foyers multiples, suppuratifs, péri-nasaux, à marche lente, les choses paraissent se passer différemment, et l'infection, d'abord limitée à une cavité, s'étend lentement et, de proche en proche, à plusieurs autres cavités ; soit du même côté, soit du côté opposé, à la faveur de la contiguïté des deux sinus frontaux.

Dans une même moitié de la tête, la transmission de l'infection paraît se faire avec une extrême facilité, non seulement du sinus frontal vers le maxillaire, à la faveur de la déclivité qui amène tout naturellement le pus du premier dans le second, mais également en sens inverse, par une infection progressive de la muqueuse nasale, le long de l'hyatus semi-lunaire, de l'infundibulum et du canal fronto-nasal. Il est rare, en pareil cas, que les cellules ethmoïdales antérieures, placées sur le trajet de cette infection, y échappent.

Bactériologie des suppurations péri-crâniennes.

La bactériologie des suppurations péri-crâniennes n'offre pas un intérêt spécial. On trouve ici comme ailleurs des microbes variés, les uns pyogènes, les autres non pyogènes.

Dans la première catégorie rentrent :

Le staphylococcus avec ses deux variétés : albus et aureus ;

Le streptococcus ;

Le diplococcus pneumoniae.

Dans la seconde figurent :

Le bacille de Koch ;

Le bacille Klebs-Löffler ;

Le microbe pyocyanus ;

Enfin des protéés et d'autres espèces propres aux fermentations putrides, dans les cas où le pus présente de la fétidité.

Je dois vous avouer que l'application des recherches bactériologiques au domaine spécial de la pathologie qui nous occupe n'a pas donné, notamment au point de vue du diagnostic et du pronostic, le secours qu'on s'était cru tout d'abord autorisé à en attendre.

C'est ainsi que les microbes spécifiques tels que le bacille de Koch et le bacille Klebs-Löffler manquent souvent dans les foyers suppuratifs développés secondairement chez les sujets porteurs de l'une ou l'autre des affections spécifiques en question, ou que leur proportion, par rapport à celle des microbes pyogènes, est habituellement tellement restreinte, que leur présence est très difficilement décelée.

D'autre part, le rôle plus particulièrement nocif et les tendances plus spécialement envahissantes prêtés par certains micrographes de la première heure à telle ou telle espèce microbienne pyogène, comparative-ment aux autres, représentent des idées assez démodées aujourd'hui, depuis que plusieurs années d'observation ont montré que le pronostic d'un cas déterminé dépendait beaucoup moins de l'espèce microbienne que du nombre des microbes et de la virulence spéciale qu'ils

Au point de vue du pronostic, la présence de telle ou telle espèce microbienne n'a pas autant d'importance que le nombre et la virulence des microbes.

tirent, soit du caractère de la maladie première (grippe infectieuse, scarlatine,) soit du terrain propre au sujet, (surmenage, cachexie, diabète, etc.) Ajoutons d'ailleurs que les cultures pures ne constituent pas précisément la règle dans les recherches micrographiques en question, et que le plus souvent les diverses espèces pyogènes s'y présentent associées les unes aux autres.

Caractères
objectifs du pus.

Les caractères objectifs du pus varient énormément suivant les cas, et, à ce point de vue, les cas aigus et les chroniques méritent d'être envisagés successivement.

Dans les formes aiguës, le liquide épanché peut n'avoir pas, au moins au début, l'aspect purulent, tout en étant parfaitement virulent.

Dans les premiers, le pus peut être d'emblée bien lié, crémeux, mais, dans le cas particulier des otites aiguës, il arrive souvent qu'il se présente, immédiatement après l'ouverture du tympan, sous l'aspect d'un liquide à peine trouble, qui s'épaissira les jours suivants. Or il importe de savoir que ce liquide renferme bel et bien, non seulement des leucocytes, ainsi qu'on peut s'en rendre compte par l'examen microscopique, mais aussi des microbes pathogènes et que les complications intra-crâniennes ne sont, en pareil cas, rien moins qu'exceptionnelles.

Caractères du
pus, dans les
suppurations
chroniques.

Dans les cas chroniques les variétés offertes par le pus sont bien plus nombreuses :

Couleur.

Au point de vue de la couleur, il est habituellement jaune, mais, dans certains cas d'otorrhée, il peut se montrer coloré en bleu, par suite de la présence du microbe *pyocyaneus* ;

Consistance.

Au point de vue de la consistance, il peut être lié, crémeux, ou mal lié et charriant des grumeaux. Il n'est pas indifférent de savoir, pour le diagnostic des suppurations nasales, que le premier caractère est constant, en cas d'empyème frontal, tandis que le second est fréquent dans l'empyème maxillaire.

Notons enfin que le pus est tantôt inodore et tantôt fétide. La fétidité est constante et généralement très prononcée, en cas de sinusite maxillaire.

Dans le cas particulier de l'otorrhée, la fétidité n'a pas fatalement la signification grave qu'on lui a parfois prêtée, car elle résulte, en somme, de la présence de bactéries spéciales, inoffensives par elles-mêmes. Toutefois il faut reconnaître que la fétidité prend un caractère sérieux et que, jointe à certains autres signes, elle peut devenir une indication à intervenir, quand elle résulte d'un drainage défectueux et de l'inaccessibilité de certains points du foyer à nos moyens d'action.

Pendant les premiers temps de la suppuration, la muqueuse de la cavité suppurante est peu modifiée; j'entends par là que ses lésions, encore peu profondes, sont susceptibles de disparaître par le simple effet d'un drainage complet et ininterrompu; mais, si les choses sont laissées à elles-mêmes, elle s'épaissit, devient fongueuse; à un moment donné, le tissu osseux, sous-jacent souffre dans sa nutrition; il s'y développe de l'ostéite fongueuse parfois nécrosante: ou bien (dans le cas particulier de l'oreille), sous l'influence d'un mécanisme encore fort discuté, la surface interne du foyer devient le siège d'une formation de tissu épidermoïde, de mauvaise nature, qui entre bientôt en putréfaction, et exerce à son tour sur les parois osseuses contiguës une action infectante et ulcérannte, dont les conséquences peuvent être des plus graves (cholestéatome).

Quand les choses en sont arrivées à ce point, l'ère du traitement par le simple drainage est depuis longtemps terminée; la guérison ne peut plus être obtenue que par la modification opératoire de la surface suppurante.

Odeur.

Signification de la fétidité.

Modifications de la muqueuse.

Altération de l'os sous-jacent.

Fongosités.

Cholestéatome.

Quand ces lésions ont fait leur apparition, le drainage seul ne peut plus donner la guérison.

Vous déduirez tout naturellement de ce qui précède les indications générales qui commandent la thérapeutique des suppurations dont nous nous occupons.

L'indication essentielle, la seule qui s'impose généralement au début consiste à assurer l'écoulement ininterrompu du pus et l'élimination régulière des microbes qu'il charrie.

Disposition très différemment favorable des diverses cavités péri-crâniennes pour le drainage du pus formé à leur intérieur.

Mais, à cet égard, la disposition anatomique des diverses cavités aérées péri-crâniennes est bien inégalement favorable. Je dirai même que celle du sinus frontal, représentable par le schéma ci-joint, est la seule favorable (Schéma 1).

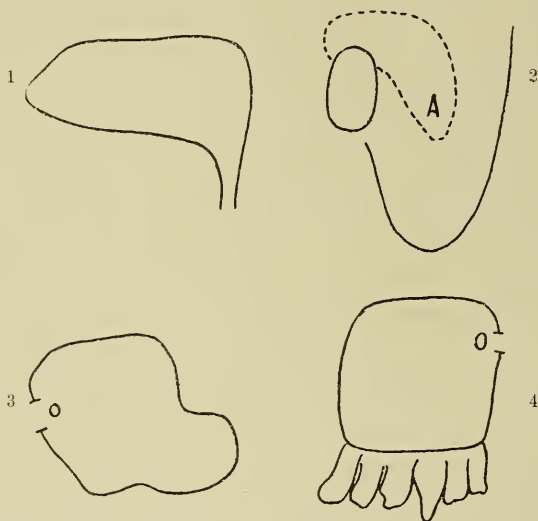

FIG. 2. — Schéma des cavités péri-crâniennes.

Ici en effet la déclivité se prête à l'écoulement du pus, au fur et à mesure de sa formation.

Il en est tout autrement de l'antre mastoïdien (A. Schéma 2) dont le fond est situé à un niveau inférieur à celui de son point de communication avec la caisse du tympan. et aussi des sinus sphénoïdal

Schéma 3) et maxillaire (Schéma 4), dont l'orifice naturel de déversement est situé très au-dessus de leur plancher, en sorte que si du pus vient à se former à leur intérieur, il ne peut se vider que par trop-plein.

Vous devez saisir de suite que le traitement par le drainage simple, qui donne de si bons résultats dans les cas d'otite suppurée, non compliqués de mastoïdite, est inapplicable à ces dernières cavités. On peut bien, lorsque l'affection est récente, chercher à tourner la difficulté à l'aide de lavages pratiqués au moyen de sondes spéciales; mais le plus souvent ces moyens se montrent inefficaces, et l'on se trouve promptement amené à la nécessité de corriger opératoirement ce que la disposition naturelle de la cavité a de défectueux. Les opérations en question, variables dans leurs détails d'exécution, ont pour but commun, soit de substituer à l'orifice naturel un orifice artificiel aussi déclive que possible, soit d'ouvrir le foyer, en pratiquant au niveau de sa paroi accessible, une brèche qui doit avoir pour seule limite inférieure le niveau du plancher de la cavité, et aussi de supprimer les massifs osseux derrière lesquels certains points du foyer se dissimulent, sous forme d'anfractuosités.

Dans ces conditions la cavité suppurante peut être inspectée, dans toute son étendue, et l'on peut remplir la dernière indication capitale qui s'impose à l'égard de tout foyer passé à l'état chronique : la suppression de la source du pus par la modification opératoire de la surface suppurante, à l'aide de la eurette et des caustiques. En agissant de la sorte, on aura suivi une méthode rationnelle, consistant à procéder du simple au composé, cherchant d'abord à obtenir la guérison par le drainage ou le nettoyage régulier du foyer; puis, en cas d'insuccès, et sans beaucoup de retard, lorsqu'il s'agit de

Transformation
des
dispositions
anatomiques
défavorables
par
l'intervention
chirurgicale.

Cette intervention n'est indiquée qu'en cas d'insuccès du traitement non opératoire.

cavités aussi défavorablement disposées pour l'écoulement du pus que l'antre mastoïdien, et les sinus sphénoïdal et maxillaire, recourant à la méthode chirurgicale, qui seule peut corriger la disposition en question et permettre l'inspection et le nettoyage de la totalité du foyer.

LEÇON II

SUPPURATIONS AIGÜES DE L'OREILLE MOYENNE

(Première partie)

Incontestablement la membrane de revêtement des cavités de l'oreille moyenne est une muqueuse. Le fait est suffisamment établi par sa continuité avec la muqueuse pharyngienne, l'épithélium cylindrique à cils vibratiles qui la recouvre et les glandes, peu nombreuses, il est vrai, qu'elle renferme. Pourtant, quand on étudie les épanchements variés, dont la caisse du tympan est le siège, on est frappé de la grande similitude que présente, sur ce point pathologique spécial, la cavité en question avec les cavités séreuses en général et notamment avec la cavité pleurale. De même que, dans ces dernières, il y a lieu de distinguer des épanchements inflammatoires (pleurésie, péricardite, péritonite) et d'autres, résultant de simples troubles circulatoires (hydro-thorax, hydro-péricarde, ascite...), de même, pour l'oreille moyenne, une distinction des plus simples s'impose entre les épanchements inflammatoires, liés à la pénétration de germes infectieux dans l'oreille moyenne, et les exsudations torpides, consécutives à l'oblitération tubaire et à la résorption de l'air contenu dans la caisse.

Analogies présentées par la cavité tympanique avec les cavités séreuses, dans le cas des divers épanchements dont elle peut être le siège.

Cette similitude se poursuit dans l'étude comparative des diverses variétés d'épanchements aigus. Dans la

caisse tympanique. tout comme dans la plèvre. à côté des épanchements franchement purulents. dont le liquide se présente dès le moment de la paracentèse. sous l'aspect de pus bien lié. nous en rencontrons d'autres. à liquide clair. ou plus ou moins teinté de sang. dont le caractère purulent ne peut tout d'abord être mis en évidence que par l'examen microscopique. qui y décèle une certaine proportion de leucocytes. mais pourra parfois s'accuser macroscopiquement. quelques jours après la paracentèse.

Même analogie au point de vue micro-biologique.

Même analogie encore. au point de vue de la microbiologie. De même que l'on distingue. suivant la présence exclusive ou la simple prédominance de telle ou telle espèce microbienne. pathogène. des pleurésies à pneumocoques. à streptocoques. nous savons aujourd'hui. depuis les recherches de Zaufal. de Fränkel. de Netter. etc.. que les otites aiguës se développent sous l'action de l'un ou l'autre de ces microbes. et même les cas d'infection généralisée ne sont pas rares (grippe. scarlatine. puerpéralité) où l'on voit pleurésie et otite coexister. et où l'examen bactériologique de leur épanchement respectif révèle la présence du même agent infectieux.

La présence de microbes caractérise l'épanchement inflammatoire

La présence de microbes dans l'épanchement est la caractéristique de sa nature inflammatoire. On n'en rencontre pas en effet dans le liquide épanché dans la caisse. consécutivement à une obstruction tubaire : en revanche. leur présence est constante dans l'exsudation de toute otite. même dans les formes catarrhales. à liquide clair. et c'est ce qui nous explique la possibilité de l'apparition d'accidents intra-crâniens dans le cours des otites en apparence les plus bénignes.

L'observation clinique nous montrera. qu'entre l'otite aiguë catarrhale. à peine ou point douloureuse. ne

tendant pas spontanément à la perforation tympanique, et l'otite suraiguë, à épanchement d'emblée et franchement purulent, il existe, non une délimitation tranchée, mais, au contraire, toute une gamme de formes intermédiaires, et, qu'en réalité, il s'agit d'une même maladie se présentant avec de simples différences dans le degré d'intensité en rapport avec la diversité de virulence des germes infectieux qui l'ont provoquée. Quoi qu'il en soit, pour me conformer au plan que je me suis proposé, de ne m'occuper dans ces leçons que des processus franchement suppuratifs, je laisserai intentionnellement de côté l'otite aiguë à forme catarrhale, à liquide séreux, ou muqueux, et ne décrirai ici que la forme purulente à proprement parler, en d'autres termes, l'abcès chaud de la caisse du tympan, tirant non seulement des caractères objectifs de son épanchement, mais encore de l'acuité de son évolution, de la violence des symptômes réactionnels qui l'accompagnent et de sa tendance à provoquer la perforation spontanée du tympan, une physionomie clinique bien tranchée.

Les lésions anatomiques provoquées par l'otite suppurée aiguë sont en général limitées à la muqueuse, qui se présente, à l'œil nu, considérablement épaissie, congestionnée et d'apparence fongueuse. L'examen microscopique pratiqué sur des coupes de la muqueuse ainsi enflammée, perpendiculairement à sa surface, montre en effet son épaisseur triplée, quintuplée ou décuplée, ses vaisseaux énormément dilatés et son tissu infiltré de petites cellules rondes, granuleuses, qui s'épanchent bientôt à sa surface, sous forme de leucocytes, après exfoliation de l'épithélium. Mais il est des formes suraiguës (elles sont propres à la scarlatine, à la diphtérie,

Anatomie pathologique de l'otite moyenne purulente, aiguë.

Modifications de la muqueuse.

Processus nécroscopiques rapides liés à certaines maladies infectieuses.

Retentissement sur l'os sous-jacent.

Participation habituelle de l'antre mastoïdien aux suppurations de la caisse.

Confusion habituelle entre la mastoïdite et la rétention mastoïdienne.

à la fièvre typhoïde), dans lesquelles l'infiltration de la muqueuse est si rapide et si intense qu'elle compromet, dès le début, la vitalité des parties osseuses sous-jacentes, d'où la production de nécroses, soit au niveau de la paroi labyrinthique, soit au niveau de la chaîne des osselets qui peut se trouver éliminée en bloc, dès les premiers jours de la maladie.

Cette occurrence est heureusement assez rare, mais ce qu'il importe que vous sachiez bien, c'est qu'étant donné que l'antre mastoïdien et la cavité tympanique représentent deux loges d'une même cavité, il n'est guère admissible que l'une d'elles ne participe pas à la suppuration de l'autre. Du reste, l'abondance du pus, qui s'écoule généralement de l'oreille, pendant les premiers jours qui suivent la perforation du tympan, s'expliquerait mal sans la participation de l'antre.

Je ne crois donc guère à l'existence d'une otite suppurée aiguë sans un certain degré d'*antrite* concomitante, mais il n'y a *mastoïdite*, au sens auquel on l'entend généralement, que le jour où, la communication entre la caisse et l'antre se trouvant interrompue par le gonflement de la muqueuse, il se produit une rétention du pus antral, ou bien lorsque la suppuration de l'antre gagne les cellules mastoïdiennes. Je reviendrai sur ces points importants, trop généralement méconnus, à propos des mastoïdites aiguës.

Étiologie.

L'étiologie de l'abcès aigu de l'oreille moyenne est fort complexe, aussi est-il indispensable de la présenter avec ordre et méthode.

Il faut tout d'abord tenir compte de certaines causes prédisposantes, dont l'influence est indiscutable sur le développement de la maladie. De ces causes, les unes

sont inhérentes au sujet, les autres résident en dehors de lui.

Parmi les premières doit figurer l'âge. D'une façon générale, les enfants y sont plus sujets que les adultes. et les nouveau-nés sont exposés à une forme spéciale de l'affection, dont le développement paraît lié aux phénomènes de résorption dont la caisse est le siège, à cette époque initiale de la vie.

Causes prédis-
posantes, inhé-
rentes au sujet.

Age.

A tout âge, une prédisposition à l'otite peut être créée par toutes les affections chroniques naso-pharyngiennes, gênant l'aération de la caisse par la trompe et entraînant, de ce fait, un état de congestion habituelle de la muqueuse qui la rend apte à s'enflammer, à la moindre occasion.

Affections
chroniques naso-
pharyngiennes.

Sous ce rapport, les végétations adénoïdes du pharynx jouent un rôle prépondérant; aussi la répétition d'otites aiguës chez un enfant doit-elle éveiller dans l'esprit du médecin le soupçon de l'affection en question et provoquer de sa part l'examen du naso-pharynx.

Végétations
adénoïdes.

En vous mentionnant tout à l'heure l'existence de causes prédisposantes, indépendantes des individus, je faisais allusion à l'influence saisonnière, si puissante dans l'espèce. Il vous arrivera plus tard, au cours de votre pratique spéciale, après être restés plusieurs mois sans observer un seul cas d'abcès d'oreille, d'être ensuite appelés à en traiter plusieurs, quotidiennement, pendant plusieurs semaines de suite. C'est moins au cœur de l'hiver qu'à l'époque des équinoxes. et tout particulièrement au printemps, que s'observent ces petites épidémies, souvent liées à des épidémies de grippe, mais qui peuvent cependant en être indépendantes.

Causes prédis-
posantes indé-
pendantes du
sujet.

Influence sai-
sonnière.

Epidémies
printanières et
automnales.

Les causes locales de l'otite agissent généralement par l'intermédiaire de la trompe d'Eustache, soit qu'il

Causes locales.

- Rhume. s'agisse d'une pharyngite *a frigore* qui, le long de la muqueuse de ce conduit, gagne celle de la caisse, ou
- Irrigations nasales. d'une irrigation nasale, ou encore d'une immersion, surtout quand ces deux dernières causes sont suivies d'un effort de mouchage amenant le liquide chargé d'impuretés, par la même voie, jusqu'à l'oreille moyenne. C'est encore par le même mécanisme qu'un tamponnement prolongé de l'arrière-cavité des fosses nasales pratiqué avec une antiseptie insuffisante peut aboutir au même résultat, le sang qui imprègne le tampon ne tardant pas à se décomposer et à former un véritable bouillon de culture, qui a bientôt fait d'infecter les cavités tympaniques.
- Tamponnements naso-pharyngiens.
- Infection par le conduit auditif externe. Plus rare est l'infection de l'oreille par le conduit auditif, car, de ce côté, elle est défendue par la membrane tympanique. Il n'en est plus de même en cas de
- Corps étrangers. rupture du tympan par un corps étranger, ou par des manœuvres maladroites, pratiquées en vue de l'extraire.
- Mécanisme de l'otite par immersion. On a accusé l'immersion dans l'eau froide de pouvoir, par brusque refroidissement du tympan, produire une otite suppurée. Je ne crois la chose possible que si l'action du froid détermine une pharyngite qui s'étend à la caisse. Dans un cas que j'ai observé, il y a quelques jours, une otite moyenne suppurée survint effectivement, chez un jeune homme de ma clientèle, à la suite d'un plongeon dans la Seine exécuté du haut d'un pont ; mais je pus m'assurer que le choc de l'eau contre l'oreille avait agi ici comme un soufflet, par compression de l'air contenu dans le conduit, et avait provoqué une large rupture tympanique, à travers laquelle l'eau rien moins qu'aseptique du fleuve avait pénétré et infecté l'oreille.
- Causes générales. Maladies infectieuses. Les causes générales qu'il me reste à vous énumérer exercent sur l'oreille une action qu'il n'est pas toujours

aisé d'analyser. Quelquefois cette action est directe, déterminante, et n'a pas besoin du concours d'une autre cause adjuvante. Tel est habituellement le fait de la grippe, de l'érysipèle, de la scarlatine, de la rougeole, de la coqueluche, de la fièvre typhoïde, de la syphilis, de la tuberculose, toutes ces affections amenant facilement l'infection de la caisse du tympan par l'intermédiaire de leurs localisations pharyngées, et lui donnant ensuite chacune son cachet particulier de gravité.

La pneumonie ne peut être considérée comme une cause d'otite moyenne suppurée. Quand les deux lésions coexistent, elles doivent être plutôt considérées comme deux effets et deux localisations distinctes d'une cause infectante commune.

Quant au diabète que je vois figurer dans maint traité, au même chapitre étiologique, il peut tout au plus être considéré comme une cause prédisposante de l'otite; mais, en revanche, il serait très juste de le présenter comme une circonstance extrêmement aggravante de cette affection.

Pour ce qui concerne la microbiologie des otites aiguës, j'ai peu de choses à ajouter à ce que je vous disais dans ma première leçon. L'espèce microbienne la plus habituellement rencontrée, notamment dans la forme grippale (la plus fréquente), est le pneumocoque: mais on ne le trouve qu'exceptionnellement à l'état de pureté, et le plus souvent il se présente, dans les cultures, associé au streptocoque et au staphylocoque. D'ailleurs, je vous répète que la gravité d'un cas donné paraît moins en rapport avec la constatation de telle ou telle espèce microbienne qu'avec le nombre et la virulence spéciale des microbes, ce dernier élément étant d'ailleurs d'une interprétation difficile et dépendant

Elles peuvent agir sur la caisse par les lésions naso-pharyngiennes qu'elles provoquent.

Mais elles donnent à l'otite ainsi développée un cachet de gravité spécial, par le fait de leur influence générale sur la nutrition.

Rapports de la pneumonie avec l'otite.

Influence du diabète sur le développement et la marche des suppurations aiguës de l'oreille.

Microbiologie des otites suppurées aiguës.

surtout de la nature de l'infection première (scarlatine) ou du terrain (diabète, par exemple).

Symptomato-
logie.

Le début de l'affection est généralement brusque et marqué par des phénomènes réactionnels intenses, parmi lesquels la douleur tient la première place.

Début.

Douleur.

Cette douleur est ressentie dans la profondeur de l'oreille, mais peut s'étendre à la région mastoïdienne et au côté correspondant de la tête. Elle a le caractère pulsatif très marqué, et sa violence est souvent telle que, non seulement elle empêche le sommeil, mais qu'elle arrache des plaintes aux sujets les plus endurants.

Chez les jeunes enfants, peut-être par suite des liens circulatoires plus étroits qui existent, à cet âge, entre la muqueuse de la caisse et l'endo-crâne, l'otalgie, d'une violence extrême, peut s'accompagner de symptômes méningitiformes : céphalalgie, photophobie, vomissements bilieux, délire, qui sont de nature à induire le médecin en erreur, s'il ne songe à examiner l'oreille, ainsi qu'il est toujours indiqué de le faire, en pareil cas.

Ses rémissions.

Quelque violente que soit cette douleur, il est remarquable qu'elle est rarement continue : elle procède, au contraire, par poussées survenant habituellement dans la soirée et auxquelles succèdent, dans la seconde moitié de la nuit, des rémissions prononcées.

Elle est réveillée ou accrue par les efforts, les mouvements de mastication, l'éternuement, etc... La région mastoïdienne se montre habituellement sensible à la pression, en dehors de tout signe de mastoïdite, à proprement parler, tel que gonflement, œdème, rougeur...

Fièvre.

En même temps, le début de l'otite est marqué par une fièvre qui peut, surtout chez les enfants, s'accompagner de frissons et atteindre un chiffre thermique

élevé (40° et au delà). Cette fièvre est rémittente et ses rémissions coïncident avec celles de la douleur.

Dès le début de l'otite, l'ouïe se montre notablement diminuée, en même temps que le malade éprouve des phénomènes subjectifs variés : sensation de plénitude dans l'oreille, bourdonnements, autophonie, vertiges, etc.

Altération de l'ouïe.

Phénomènes subjectifs.

Dans la grande majorité des cas, la diminution de l'ouïe ne porte que sur l'audition par l'air.

Ce n'est que dans les cas d'infiltration simultanée du labyrinthe par les éléments inflammatoires, que la perception osseuse se montre rapidement diminuée ou abolie.

Signification de la diminution de la perception osseuse.

Lorsque la cause de l'otite est générale ou pharyngienne, il est habituel que les deux oreilles soient prises, mais elles ne le sont généralement pas simultanément : il s'écoule au contraire ordinairement un intervalle de plusieurs jours entre les deux otites.

Les deux oreilles sont généralement prises, mais l'une après l'autre.

Pratiqué à cette période initiale de l'otite, l'examen de l'oreille donne les résultats suivants :

Résultats de l'examen otoscopique.

Tout à fait au début, la membrane tympanique présente, à l'exploration otoscopique, une rougeur sombre, continue, où disparaît le manche du marteau et où la petite apophyse de cet osselet est à peine perceptible. Sur ce fond rouge peuvent se dessiner quelques rameaux vasculaires à direction rayonnante. Très promptement la membrane perd sa concavité normale, pour se montrer turgescente dans toute sa partie périphérique, et bientôt les parties les plus saillantes perdent leur coloration rouge du début pour prendre une teinte jaunâtre, trahissant la présence du pus qui déjà infiltre son tissu et tend à se faire jour au dehors. Dans certains cas, cette teinte jaune est limitée à la partie inférieure de la membrane, sous forme d'hypopyon. Quelquefois la membrane se laisse fortement distendre par

Avant la perforation.

places, avant de se perforer ; il en résulte la formation de bulles jaunâtres, en avant ou en arrière du manche du marteau.

Résultats de
l'auscultation, à
la même période.

L'auscultation de l'oreille à cette période, au moyen de la sonde ou de la douche de Politzer, donne des résultats variables suivant l'abondance et la consistance de l'épanchement.

Insufflé tout à fait au début, alors que le tympan n'est pas encore distendu par le liquide, l'air peut, en le refoulant brusquement en dehors, produire un bruit de claquement particulier, qui ne se renouvelle généralement pas aux douches d'air suivantes. Ou bien il donne naissance, en traversant l'épanchement, sous forme de bulles multiples, à des râles plus ou moins nombreux et fins. Mais, une fois que la caisse est remplie de liquide et surtout de liquide purulent épais, celui-ci ne se laisse plus traverser par l'air lancé dans la trompe et, dans ces conditions, le résultat de l'auscultation est absolument négatif.

Perforation
tympanique.

Son caractère
critique.

Ses effets sé-
datifs.

A un moment donné, en dehors d'une intervention suffisamment hâtive, le pus se fait jour spontanément à travers la membrane tympanique. Ce fait est en général critique dans l'évolution de la maladie : la douleur cesse comme par enchantement, en même temps que le malade sent du liquide s'échapper de son oreille. Chez les enfants cette rémission critique est peut-être plus marquée encore : on les voit se calmer, reprendre leur gaieté, s'endormir profondément, tandis qu'une large tache jaunâtre sur leur oreiller donne l'explication de la détente qui vient de se produire.

Déferescence.

En même temps que se dissipe la douleur, la fièvre tombe, et l'on observe aussi la disparition des symptômes réactionnels, plus ou moins effrayants qui avaient pu marquer le début de la maladie.

La persistance de la douleur, de la fièvre et du malaise, malgré la perforation du tympan, doit être considérée comme d'une signification fâcheuse : elle indique soit une étendue insuffisante, ou une mauvaise situation de la perforation, s'opposant à un écoulement régulier du pus, soit une menace de complication mastoïdienne.

Signification fâcheuse de l'absence de cette détente.

La perforation tympanique amène également des modifications dans les caractères otoscopiques décrits plus haut. Après lavage préalable de l'oreille, on constate que la membrane tympanique n'est plus distendue : sa teinte est un peu moins livide. La perforation est généralement découverte en avant du manche du marteau, vers la partie inférieure de la membrane. Elle occupe souvent le sommet d'un petit mamelon et est de dimensions très petites. Il arrive fréquemment que l'on ne réussit à la distinguer qu'à la faveur des pulsations dont elle est le siège, ou en combinant cette inspection avec l'épreuve de Valsalva, ou la douche d'air, auquel cas on voit l'air s'échapper, après avoir soulevé le mamelon sur lequel réside la perforation.

Aspects otoscopiques après la perforation.

Siège, dimensions et aspect de la perforation.

Souvent elle peut n'être révélée que par l'auscultation.

Plus rarement la perforation spontanée se fait en arrière du manche du marteau. Politzer attache une importance pronostique spéciale au siège de la perforation en haut et en arrière. Ce siège particulier serait lié, d'après cet auteur, à des suppurations tenaces de la région de l'aditus et de l'antre.

Signification du siège postéro-supérieur de la perforation.

Dans des cas beaucoup plus rares, les phénomènes suppuratifs se limitent à la région de la membrane sus-jacente à la petite apophyse du marteau et la perforation consécutive occupe la portion de la membrane désignée sous le nom de membrane flaccide ou membrane de Schrapnell. Mais cette occurrence est absolument exceptionnelle. Ainsi que j'aurai l'occasion de vous le

Suppurations aiguës de la région dite de Schrapnell.

redire ultérieurement, les perforations occupant ce siège spécial sont liées presque toujours à des processus suppuratifs, essentiellement chroniques et tenaces, et dont la phase initiale passe le plus souvent inaperçue.

Résultat de l'auscultation, à la suite de la perforation.

Bruit dit : de perforation.

L'existence d'une perforation tympanique modifie, ainsi que vous le verrez, le résultat de l'auscultation de l'oreille, l'air chassé dans la trompe d'Eustache et la caisse s'échappant à travers la perforation avec un bruit de sifflet ou de chaudière tout à fait caractéristique. Ce phénomène est plus difficile à obtenir par l'épreuve de Valsalva qu'au moyen du ballon et surtout du ballon et de la sonde, l'effort auquel se livre le malade pour « pousser » ayant pour effet de gonfler sa muqueuse pharyngée et de rendre sa trompe moins perméable.

Absence possible du phénomène.

Dans d'autres cas, l'échec du phénomène tient aux petites dimensions de la perforation qu'il suffira d'élargir pour qu'il éclate avec toute la netteté désirable.

Enfin il est un cas où la perforation tympanique n'entraîne pas la possibilité de produire le bruit dit de « perforation », c'est lorsqu'elle occupe la région flaccide du tympan, sus-jacente à la petite apophyse, cette portion de la membrane correspondant à une région de la caisse qui communique fort mal avec la cavité tympanique inférieure, placée sur le trajet de l'air lancé dans la trompe.

Terminaisons variables de la maladie.

Une fois le tympan perforé artificiellement ou spontanément, quelle sera l'évolution ultérieure de l'otite ?

Cela varie beaucoup suivant les cas ; et ces variétés dans la terminaison de la maladie peuvent être ramenées à six :

1° Guérison complète.

1° La suppuration d'abord abondante diminue progressivement pour cesser au bout de 2, 3 ou 4 semaines,

en même temps que s'opère peu à peu le retour de l'ouïe. La perforation se cicatrise, et il ne reste bientôt plus aucune trace objective ou subjective de la maladie :

2° La suppuration dure plus longtemps; la cicatrisation de la perforation n'est obtenue qu'à la longue, et l'oreille reste frappée d'un abaissement de l'ouïe attribuable aux modifications anatomiques (épaississements, adhérences), qui ont eu le temps de se produire au niveau de la chaîne des osselets ou des fenêtres :

2° Guérison avec abaissement définitif de l'ouïe.

3° La suppuration se tarit peu à peu, mais la perforation tympanique, d'abord très petite, s'agrandit, les jours suivants, par une sorte de travail nécrosique au niveau de ses bords. Enfin la perte de substance se limite mais reste définitive. Il en résulte souvent une diminution de l'ouïe, et, dans tous les cas, la caisse reste ouverte aux infections du dehors :

3° Guérison avec perforation tympanique persistante.

4° La douleur persiste, puis augmente, se localise en arrière de l'oreille, bientôt accompagnée de gonflement et des autres signes de la complication mastoïdienne :

4° Complication mastoïdienne.

5° A une époque variable, souvent très proche du début, la marche de l'otite peut se trouver tout à coup bouleversée par l'apparition des signes indiscutables du transport de l'infection à l'intérieur du crâne (céphalalgie, vomissements bilieux, etc., etc.) :

5° Infection intra-crânienne.

6° Enfin une dernière modalité dans l'évolution de l'otite est représentée par le passage à l'état chronique, la suppuration persistant désespérément, malgré tous les modes de traitement adoptés.

6° Passage à l'état chronique.

Le diagnostic de l'otite moyenne suppurée aiguë n'est généralement pas entourée de sérieuses difficultés. La seule affection qui m'ait paru pouvoir prêter à quelque confusion avec elle est la furonculose du con-

Diagnostic.

Furonculose du conduit.

duit. Cette affection se présente en effet, accompagnée de manifestations douloureuses, qui ne sont pas sans analogies avec celles de l'otite, et, alors même que l'on a reconnu la présence d'une infiltration furonculaire, on peut se demander s'il n'existe pas simultanément une otite: or le gonflement des parois du conduit constitue un sérieux obstacle à l'inspection du tympan et parfois à l'auscultation de l'oreille.

Je vous ferai tout d'abord remarquer que la douleur de la furonculose n'a pas le même siège que celle de l'otite. En cas de furoncle, c'est moins la pression exercée sur la région mastoïdienne que les mouvements imprimés au pavillon qui la ravivent. Du reste, une fois la furonculose traitée chirurgicalement et antiseptiquement, ainsi qu'il convient de le faire, le dégonflement des parois du conduit ne tarde pas à se produire et l'on peut alors inspecter le tympan et contrôler le résultat de cette inspection par celui de l'auscultation de la caisse.

Myringite.

C'est également par l'auscultation de l'oreille que l'on éviterait de confondre une simple myringite avec une otite moyenne aiguë, en supposant que l'on ne trouvât pas d'éléments différentiels suffisants dans la considération des symptômes réactionnels très distincts qui accompagnent ces deux affections.

Formes cliniques.

La description que je viens de vous tracer de l'otite moyenne aiguë suppurée répond à la majorité mais non à la totalité des faits. C'est donc une sorte de schéma dont vous ne serez pas surpris de voir s'écarter bien des cas que vous rencontrerez dans votre pratique. Déjà je vous ai montré comment l'âge pouvait influencer sur la physionomie de l'affection, au point qu'elle pré-

sente chez les jeunes enfants des caractères tout particuliers. Mais ce n'est pas là la seule influence qui puisse la modifier. Sa physionomie, son évolution et sa gravité varient considérablement suivant *le terrain* sur lequel elle se développe, et suivant la nature de l'infection première qui a présidé à son développement. De ces influences diverses résultent un certain nombre de types cliniques ou de formes, dont je désire vous esquisser les plus caractéristiques.

Je commence par la forme grippale, parce qu'elle est la plus fréquente et qu'elle répond assez à la description générale que je vous ai faite de la maladie. Survenant chez des sujets non entachés d'une tare quelconque, elle aboutit, au bout de quelques semaines, à la guérison, sans perforation permanente du tympan, sans abaissement notable de l'ouïe. A ce point de vue, cette forme peut être considérée comme plus bénigne que beaucoup d'autres; mais où réside sa gravité spéciale, *surtout au cours de certaines épidémies*, c'est dans la fréquence des complications de voisinage, et notamment des complications intra-crâniennes.

Forme grippale.

La forme nécrosante aiguë est propre à certaines maladies infectieuses et tout particulièrement à la scarlatine et à la diphtérie; on l'observe aussi dans le cours de la fièvre typhoïde et de la rougeole. Tout en reconnaissant et en proclamant le rôle prédominant de la scarlatine dans son développement, j'ai préféré la dénomination de forme *nécrosante* à celle de forme *scarlatineuse*; il vous arrivera en effet d'observer chez des scarlatineux des suppurations d'oreille qui évolueront assez rapidement vers la guérison complète. La forme nécrosante s'observe en un mot trop fréquemment dans le cours des maladies infectieuses que je viens de vous signaler, mais elle n'est pas fatalement et exclusive-

Forme nécrosante aiguë.

ment observée dans chacune d'elles. Cette forme essentiellement grave a pour caractère anatomique une infiltration profonde, intense et étendue de la muqueuse de la caisse et des tissus sous-jacents, d'où la mortification. puis l'élimination rapide de ces derniers, en sorte que, peu de jours après le début de la maladie. la membrane du tympan est détruite, dans presque toute son étendue, le manche du marteau restant pendant au milieu de la vaste perte de substance. Les osselets eux-mêmes peuvent être ultérieurement nécrosés et éliminés à leur tour, ainsi que des portions des parois osseuses de la caisse et notamment de la paroi labyrinthique. C'est dans ces conditions que la plus grande partie du limaçon osseux peut être expulsée au dehors.

L'audition peut donc se trouver dans ces conditions complètement abolie, soit par le fait de l'infiltration primitive du labyrinthe, soit par la nécrose consécutive de ses parois. On ne s'explique que trop, d'autre part, comment des destructions aussi profondes ont bientôt fait de mettre les germes infectieux de l'oreille au contact de l'endo-crâne et d'en déterminer l'infection.

Quand elle ne tue pas à sa phase aiguë, l'otite nécrosante ne saurait aboutir à une guérison vraie. Le plus souvent elle a pour conséquence anatomique une ostéite fongueuse, occupant non seulement la cavité tympanique, mais aussi son prolongement mastoïdien, pouvant ultérieurement se compliquer de formations cholestéatomateuses (dont je vous dirai plus tard la gravité toute spéciale) et entretenant dans ces cavités une suppuration rebelle qui ne cède le plus souvent qu'à des interventions opératoires étendues : et alors même que le tarissement de la suppuration est obtenu sans opération, la caisse reste largement ouverte, par le

fait de la destruction du tympan et exposée à la réinfection.

J'arrive maintenant à une troisième forme, à allures cliniques très particulières et qu'il est très important que vous connaissiez, afin d'éviter, quand vous la rencontrerez, de vous alarmer démesurément et de faire partager vos craintes exagérées à l'entourage du malade. Je veux parler de la forme *erysipélateuse* ou *streptococcique*, dont j'ai observé dans ma pratique deux exemples remarquables et tout à fait semblables l'un à l'autre.

Forme érysipélateuse.

Voici comment les choses se passent :

Un individu a été pris d'un vulgaire abcès d'oreille. A la suite de l'ouverture spontanée du tympan, la fièvre et la douleur ont disparu. Brusquement et sans motif apparent, la fièvre se rallume, mais avec des caractères nouveaux, sous forme d'accès irréguliers, précédés de frissons prolongés et intenses, pendant lesquels la température s'élève au-dessus de 40° pour retomber ensuite au chiffre normal.

Ces accès se répètent pendant plusieurs jours, simulant absolument un début de pyémie ; puis une rougeur se montre sur le pavillon de l'oreille et la joue, sortant du conduit auditif et s'étendant, les jours suivants, aux parties voisines de la face. Elle a le bourrelet caractéristique de l'érysipèle. Dès lors les accès fébriles cessent, et l'érysipèle faciale consécutif à l'otite suit sa marche habituelle. Conclusion pratique : en cas d'accidents de ce genre, faites faire l'examen du pus de l'oreille ; si l'on y constate une prédominance marquée des streptocoques, réservez votre pronostic et recherchez à l'entrée du conduit la recherche de la rougeur caractéristique dont l'apparition vous permettra de rejeter l'hypothèse d'un début de pyémie.

Autres formes
spéciales, liées à
l'influence du
terrain.

J'aborde maintenant la question de l'influence du terrain sur l'otite.

A ce point du vue, trois affections générales me paraissant devoir être considérées tout spécialement : la tuberculose, la syphilis et le diabète.

Tuberculose.

A propos de la tuberculose, il y a lieu de distinguer entre l'otite tuberculeuse, à proprement parler, et l'otite chez les tuberculeux. La première forme me semble jusqu'ici mal connue, sinon mal établie, et certaines descriptions que l'on en trouve dans plusieurs traités d'otologie paraissent moins s'inspirer de faits rigoureusement observés que de rapprochements théoriques. Évidemment la nature tuberculeuse de l'otite ne saurait être mise en doute, dans les cas où l'examen du pus y a révélé la présence du bacille de Koch. Or, il existe de ces faits : mais même alors le bacille en question figure dans le pus en bien moins grande proportion que les autres microbes pathogènes : pneumocoques, streptocoques, staphylocoques : et c'est à ces derniers qu'appartient le rôle actif dans le travail suppuratif et destructif, dont les parois osseuses de la caisse se montrent alors le siège.

Quoi qu'il en soit, tuberculeuse ou non, il est incontestable que l'otite suppurée présente souvent chez les tuberculeux, et tout particulièrement chez les tuberculeux avancés, des allures à part. Le début peut être tellement insidieux que l'écoulement d'oreille se produit, sans que le malade ait préalablement éprouvé de sérieuses douleurs.

L'otite une fois installée tend à prendre la forme fongueuse et nécrosante, lente. A travers le tympan largement perforé on aperçoit, le marteau pendant et dénudé, et des fongosités insérées sur cet osselet ou sur les parois de la caisse. Surtout pour peu que l'état général

soit compromis, ces lésions présentent une bien faible tendance à la réparation, et l'on éprouve les plus grandes difficultés à obtenir le tarissement de la suppuration.

La syphilis peut, à toutes ses phases, par l'intermédiaire de ses accidents pharyngés, occasionner des suppurations aiguës de l'oreille moyenne. Cette variété d'otite présente souvent une fâcheuse influence sur l'audition, et bien qu'il n'y ait aucun rapport avec l'accident en question et l'otite syphilitique, à proprement parler, caractérisée par des lésions labyrinthiques, non suppuratives, il semble pourtant que nous retrouvions ici la tendance si spéciale de l'infection syphilitique à retentir sur l'oreille interne. Il est en effet fréquent, en pareil cas, de constater, au cours de l'otite suppurée, une diminution marquée de la perception crânienne, et ultérieurement un abaissement définitif et considérable de l'ouïe.

Syphilis.

Le diabète paraît influencer d'une façon plus complexe sur les allures et le pronostic de l'otite suppurée. Chez les malades de cet ordre, dans l'oreille moyenne comme ailleurs, les suppurations présentent une tendance marquée à fuser au loin dans des directions variées : d'où la fréquence, dans l'espèce, de complications mastoïdiennes, suivies de l'ouverture rapide de l'os, soit au niveau de sa paroi externe, soit en dedans de la pointe de l'apophyse, et, dans ce dernier cas, la formation de fusées étendues dans les diverses loges inter-musculaires, profondes du cou, avec ou sans mortification des tissus, ainsi que j'en ai publié, il y a quelques années, un remarquable exemple suivi de terminaison mortelle.

Diabète.

Les complications intra-crâniennes sont aussi spécialement à craindre chez ces malades, et présentent alors, cela va sans dire, leur extrême gravité habituelle. Mais ce serait tomber dans l'exagération que d'assigner un

pronostic grave à toute otite suppurée survenant chez un diabétique. Si l'état général du malade est bon et si la proportion de glycose contenue dans l'urine est faible, l'otite peut parfaitement évoluer chez lui sans complication de voisinage : mais, même alors, il arrive souvent que l'influence du diabète se trahisse à certaines particularités qui permettent de le soupçonner, puis de le reconnaître. J'ai, pour mon compte, plus d'une fois noté chez ces malades, d'une part, une prolongation et une abondance persistante de la suppuration, dont l'examen de l'oreille ne pouvait donner l'explication, d'autre part, un abaissement de l'ouïe hors de proportion, par son degré et sa durée, avec celui qu'on a coutume de noter en dehors des formes nécrosantes aiguës de l'otite. Ces particularités, surtout quand on les rencontre chez un sujet ayant dépassé la période moyenne de la vie, devront faire soupçonner et rechercher le diabète et conduiront bien souvent à la découverte de cette sérieuse complication.

Pronostic.

Au point de
vue vital, et au
point de vue de
l'audition.

La question du pronostic de l'otite moyenne suppurée aiguë est complexe. En effet il n'y a pas lieu seulement d'envisager le danger vital inhérent à la maladie, mais la menace qu'elle implique pour l'audition et aussi la possibilité de son passage à l'état chronique.

Données four-
nies par la ma-
ladie première
et par le terrain.

En insistant sur ces divers points je m'exposerais à des redites. Je crois en effet vous avoir suffisamment montré combien, dans sa marche et dans ses complications, l'otite était influencée par la nature de l'infection première et par celle du terrain. Indépendamment de ces points de repère fondés sur la prise en considération de la maladie première et de l'état général, il est

certaines signes locaux qui ont leur importance, au point de vue de la détermination du pronostic.

Telle est la persistance de la fièvre et de la douleur et surtout de la douleur mastoïdienne, avec sensibilité de cette région à la pression, après que le tympan a été ouvert ou s'est perforé spontanément, particularités de nature à faire craindre des complications de voisinage : telle est la constatation d'une destruction précoce et étendue de la membrane du tympan révélant l'existence de la forme nécrosante aiguë, dont je vous ai parlé et faisant entrevoir toutes ses conséquences, au point de vue de l'audition et de la persistance ultérieure de la suppuration.

Pour ce qui est du pronostic de l'otite, au point de vue spécial de l'audition, il sera surtout fondé sur l'examen méthodique de cette fonction, au moyen des divers procédés dont nous disposons. Cet examen sera pratiqué avec avantage à l'expiration de la période aiguë et alors que l'écoulement a commencé à diminuer sensiblement d'abondance. A cette époque, la constatation d'une surdité prononcée, mais surtout celle d'une diminution de la perception osseuse serait de nature à faire craindre, pour l'avenir, une sérieuse atteinte à la fonction de l'oreille, surtout si ces examens, répétés au fur et à mesure que se tarit la suppuration, ne permettaient pas de noter ce retour graduel de l'audition que l'on ne manque pas d'observer dans le décours des otites aiguës, évoluant normale-

Signification de l'absence de détente et de la sensibilité mastoïdienne persistante, après la perforation :

de la destruction précoce et étendue de la membrane tympanique.

Données fournies par les diverses épreuves de l'ouïe, au point de vue du sort ultérieur de la fonction auditive.

LEÇON III

TRAITEMENT DES OTITES MOYENNES SUPPURÉES AIGÜES

Indication pré-
coce de la para-
centèse du tym-
pan.

Le traitement de l'otite moyenne aiguë suppurée comporte des indications nettes, qui ne varient que suivant la période à laquelle nous sommes appelés à traiter la maladie. Si nous voyons le malade dès le début, alors que l'épanchement est formé dans la caisse et que la violence des douleurs indique sa tendance à se faire jour au dehors, notre devoir est de lui donner issue le plus promptement possible par la paracentèse de la membrane tympanique. Tout retard apporté à cette mesure ne saurait avoir pour conséquence que de prolonger inutilement les souffrances du malade et de favoriser le passage de l'infection dans l'endo-crâne. Aussi ne vous parlerai-je ici des prétendues méthodes abortives et des topiques introduits au fond du conduit auditif, en vue de calmer la douleur, que pour les condamner d'une façon absolue.

Le seul calmant efficace, en même temps que le seul moyen de prévenir, dans la mesure du possible, les plus graves complications de l'otite, c'est l'ouverture du tympan.

Anesthésie
préalable du
tympan.

Cette petite opération étant douloureuse, quelque rapidement qu'on la pratique, il est indiqué de la faire

précéder d'une anesthésie aussi complète que possible de la membrane. Je dois reconnaître que malheureusement cette anesthésie est difficile à réaliser d'une façon complète, par suite de la présence du revêtement épidermique du tympan, rendant malaisée la pénétration des solutions appliquées à sa surface. Le chlorhydrate de cocaïne ne donne de résultats valables, qu'à la condition d'être employée sous forme de fortes solutions à $\frac{1}{5}$ et même à $\frac{1}{3}$ préalablement chauffées à la température d'environ 40° , suivant la pratique de mes amis Lubet-Barbon et Martin, et versées goutte à goutte directement dans le conduit, après que la tête a été inclinée vers l'épaule opposée. Pour obtenir une bonne anesthésie, vous ne devrez pas laisser le médicament en contact avec le tympan moins d'une dizaine de minutes.

Emploi de solutions fortes de cocaïne.

On obtient des effets plus complets et plus rapides au moyen du mélange conseillé par le D^r Bonain (de Brest) et consistant dans l'association suivante :

Mélange de Bonain.

Acide phénique.	2 grammes.
Menthol.	1 —
Chlorhydrate de cocaïne.	1 —

Malheureusement le liquide ainsi obtenu produit à la surface des tissus une eschare superficielle, confondant la membrane tympanique et les parties adjacentes des parois du conduit en une teinte grisâtre au milieu de laquelle il devient difficile de s'orienter. En outre, il n'est pas rare que la mortification qui en résulte laisse à sa suite une perte de substance de la membrane, supérieure à celle qu'on voulait obtenir et qui ne se répare pas ultérieurement.

Le tympan une fois anesthésié, la solution est étanchée au moyen d'un tampon d'ouate, puis la tête du

malade est relevée et confiée à un aide qui la maintient solidement.

Manuel opératoire de la paracentèse.

Avantages d'une large incision.

On procède alors à l'ouverture du tympan en s'éclairant au moyen du miroir frontal ou d'une lampe électrique. L'aiguille à paracentèse, qu'on emploiera toujours bien affilée et préalablement stérilisée, est appliquée au lieu d'élection qui correspond à la région postéro-inférieure de la membrane, jusqu'à ce que l'on sente la résistance de cette dernière vaincue. Mais vous ne vous contenterez pas d'une simple piqure, qui donnerait une voie de sortie tout à fait insuffisante pour le pus. Je ne saurais trop insister sur l'importance qu'il y a à donner à l'incision les plus larges dimensions possibles; vous n'hésitez donc pas à profiter de l'anesthésie relative, dont vous disposez, pour prolonger cette incision en haut et en bas, suivant une ligne courbe, sur une bonne étendue de la périphérie du tympan et même, au besoin, à lui adjoindre une petite incision perpendiculaire à elle.

Si vous êtes appelés auprès du malade, après que la perforation tympanique s'est faite spontanément, vous ne vous contenterez de celle-ci, qu'après vous être assurés qu'elle est bien placée et de dimensions suffisantes: dans le cas contraire, il y aurait tout avantage à l'agrandir, ou à lui en adjoindre une autre, au siège d'élection.

Emploi de la douche d'air après la paracentèse.

Quand une perforation tympanique suffisante a été réalisée, on obtient généralement un simple bruit de perforation en insufflant de l'air dans la caisse, après cathétérisme de la trompe, ou simplement au moyen du ballon de Politzer, manœuvre qui offre d'ailleurs l'avantage de favoriser l'évacuation du pus. Quand ce dernier est très épais et qu'il existe en outre un fort gonflement de la muqueuse de la caisse et de la partie

adjacente de la trompe, il se peut que le bruit de perforation ne soit pas réalisable, le jour même, et qu'on ne l'obtienne que le lendemain.

Le tympan ayant été largement ouvert et le contenu de la caisse aussi complètement évacué que possible par des insufflations d'air répétées, les premières indications du traitement se trouvent remplies.

L'indication suivante consiste à assurer l'écoulement ininterrompu du pus au dehors, et à empêcher sa stagnation dans le foyer. Ce drainage est très simplement réalisé au moyen de substances hydrophiles diverses (coton ou gaze) introduites dans le conduit, jusqu'au contact de la perforation et même à travers elle, si possible.

Drainage consécutif de l'abcès au moyen des substances hydrophiles.

Pendant la première ou les deux premières semaines qui suivent la perforation tympanique, je suis d'avis que ces pansements soient pratiqués au moins une fois par jour, et que chaque tamponnement du conduit soit précédé, non seulement d'une douche d'air et d'un étanchement du conduit, mais aussi de l'instillation, dans ce conduit, de quelques gouttes de glycérine phéniquée ainsi formulée :

Utilité de la douche d'air à chaque renouvellement de pansement.

Emploi de la glycérine phéniquée.

Glycérine pure.	15 ou 20 grammes.
Acide phénique cristallisé neigeux.	1 —

Indépendamment de son pouvoir antiseptique, cette solution présente l'avantage d'exercer une action sédative manifeste sur les douleurs qui peuvent survivre à l'incision du tympan. La glycérine ramollit en outre les tissus et, par son mélange avec le pus, dilue ce dernier et en facilite le drainage.

Doit-on bannir systématiquement, comme le veulent certains auteurs, les injections liquides du traitement de l'otite moyenne suppurée ?

Utilité des irrigations dans certains cas.

Je crois cette pratique inutile lorsque les pansements peuvent être renouvelés avec toute la fréquence désirable par le médecin lui-même ; mais il arrive bien souvent que les malades sont dans l'impossibilité de se soumettre à des pansements quotidiens, pratiqués par le médecin, certains ne pouvant séjourner que pendant un temps limité, à proximité de lui.

Dans ces conditions qui ne sont rien moins qu'exceptionnelles, il me semble qu'il y a avantage à renoncer à la méthode du tamponnement hydrophile qui risquerait fort de ne pas être pratiqué à fond par une main non exercée et de confier à l'entourage du malade la pratique plus facilement exécutable des irrigations dans le conduit.

Souvenez-vous seulement que les injections ne peuvent être substituées aux tamponnements profonds qui agissent d'une façon ininterrompue, qu'à la condition d'être répétées très fréquemment, jusqu'à 5, 6 fois par jour, surtout au début, alors que la suppuration est profuse. Pendant les 2 ou 3 premiers jours, on pourra se servir d'une solution faible de sublimé, à 1 pour 10,000, puis d'eau bouillie ou encore d'eau salée ou boriquée, ou oxygénée à 12 vol. étendue de 2 ou 3 parties d'eau chaude bouillie.

Chaque lavage pourra en outre, pendant les premiers jours, être suivi de l'instillation de glycérine phéniquée dans l'oreille.

Le reproche adressé parfois aux irrigations d'oreilles, de propager l'infection à des régions jusque-là indemnes de l'oreille moyenne me paraît mal fondé, car, ainsi que je vous l'ai dit plus haut, l'autre mastoïdien participe constamment à la suppuration de la caisse, et seule, la suppression de sa communication avec cette dernière cavité peut être une source de complications.

Quant à la pratique recommandée surtout en Allemagne et consistant à exécuter les lavages par la trompe d'Eustache, au moyen du cathéter, elle est toujours très désagréable pour les malades, et il ne m'a pas semblé que cette façon de procéder offrit de sérieux avantages sur les simples irrigations par le conduit. Effectivement, quand le tympan a été largement ouvert, il n'est pas nécessaire que le liquide injecté soit poussé avec une grande force pour qu'il en pénètre une partie dans le pharynx par la trompe, ce qui démontre bien que toute l'étendue de la caisse a été traversée.

Lavages par la
trompe

Aussi, pour mon compte, ai-je cru devoir restreindre la pratique des lavages, par la sonde introduite dans la trompe, aux cas spéciaux de catarrhe subaigu de la caisse, dont l'exsudat extrêmement visqueux se laisse beaucoup plus facilement expulser par cette manœuvre que par aucune autre.

Il ressort de ce qui précède que, dans ma pensée et d'après mon expérience, les irrigations pratiquées par le conduit, à la première période de l'otite moyenne suppurée, ne représentent pas une mauvaise pratique, et peuvent même être considérées comme le seul mode de traitement possible dans les cas où le malade ne peut être exclusivement soigné par un médecin initié aux manœuvres de l'otologie. Dans le cas contraire, c'est à la méthode du tamponnement hydrophile combiné avec les douches d'air, et pendant les premiers jours aux instillations de glycérine phéniquée que je n'hésite pas à donner la préférence. Cette méthode étant d'une exécution délicate, je vous demande la permission de vous l'exposer avec quelques détails.

Le Dr Ludwig Löwe (de Berlin) est l'auteur de cet ingénieux procédé consistant à introduire dans le conduit auditif une série de petits tampons hydrophiles.

Méthode de
Loiwe.

dont le plus profond confine à la perforation tympanique, tandis que les plus extérieurs sont disposés sous forme de larges plaques d'ouate appliquées à la surface du pavillon et maintenues en place par quelques tours d'une mince bande de mousseline incapable de s'opposer à l'évaporation de l'épanchement qui a fini par les imprégner de proche en proche.

Dans la série des tampons ainsi mis en place on peut distinguer trois zones : la zone d'*absorption* représentée par le tampon le plus profond qui *absorbe* le pus au niveau de la perforation tympanique, la zone de transmission représentée par la longue chaîne des petits tampons légèrement tassés les uns contre les autres et se transmettant le pus de l'un à l'autre, enfin la zone d'évaporation représentée par les feuilles d'ouate les plus extérieures, au niveau desquelles le pus s'évapore, au fur et à mesure qu'il y est amené.

Löwe appliqua d'abord sa méthode aux écoulements séreux de l'oreille qui se prêtent mieux que tout autre à l'absorption capillaire, puis il fut amené à en étendre l'usage aux écoulements purulents proprement dits.

Dans ce dernier cas, il remarqua que, lorsqu'on lève le pansement, au bout de 24 heures, le pus paraît avoir subi au contact de la ouate hydrophile une dissociation de ses éléments, le sérum se laissant entraîner au loin par la capillarité, tandis que le mucus reste immobilisé au niveau de la surface profonde des premiers tampons et que les leucocytes occupent une position intermédiaire entre les deux. Il nota en outre que, sous l'influence de la répétition de ce pansement, on voyait la suppuration s'épaissir, diminuer d'abondance, mais persister indéfiniment. D'après Löwe, cette persistance de la suppuration dénote l'existence de fer-

mentations secondaires, dont les produits chimiques entretiennent une irritation indéfinie des parties.

L'auteur a cherché à combattre les effets de ces fermentations par l'interposition d'une toute petite quantité d'acide borique en poudre fine, entre le tympan et le premier tampon d'ouate.

Au bout de 24 heures, la série des tampons est enlevée, la caisse est balayée par de nouvelles douches d'air et le pus expulsé par cette manœuvre se trouve étanché par des tampons d'ouate introduits jusqu'à la perforation.

Après quoi, lorsque l'on a constaté que les douches d'air ne font plus sortir de pus, le tamponnement est renouvelé.

Telle est, dans ses grands traits, cette méthode de Löwe qui peut être considérée comme ayant marqué un sérieux progrès dans la thérapeutique otologique, en abrégeant sensiblement la durée des otorrhées aiguës non compliquées.

Elle a été généralement adoptée par les otologistes de ma génération, chacun de nous y apportant plus ou moins de modifications.

Ma propre pratique diffère peu de celle du médecin de Berlin. La caisse une fois bien nettoyée par plusieurs douches d'air, j'instille dans le conduit une petite quantité de glycérine phéniquée à 1, 15, la tête étant renversée sur l'épaule du côté opposé, et je la fais bien pénétrer dans l'oreille moyenne grâce à une pression exercée sur le tragus. Cela fait, j'insinue, bien au fond du conduit, sous le contrôle d'un bon éclairage, tout contre la perforation, et même à travers elle, si elle est béante, soit l'extrémité d'une longue mèche de gaze stérilisée, large de 2 ou 3 centimètres et légèrement tordue, pour que son introduction soit plus facile, soit une série de petits tampons d'ouate hydro-

Méthode de
Löwe modifiée
par l'auteur.

Instillations de
glycérine phéni-
quée pendant la
période doulou-
reuse du début.

Emploi des
mèches de gaze
humides, au dé-
but.

phile. La gaze ou les tampons ont été préalablement trempés dans une solution de formol à 1/1.000 puis étanchés. Leur pouvoir absorbant se trouve ainsi notablement accru. Dans le but de ne pas entraver le travail d'absorption de ces substances, on aura soin de les desserrer, après les avoir pressées pour les étancher, et de ne les tasser que très modérément dans le conduit. A l'exemple de Löwe je prolonge le tamponnement en dehors du conduit, par l'adjonction de plusieurs gâteaux d'ouate hydrophile dont le nombre et l'épaisseur sont proportionnés à l'abondance de la suppuration, car il importe que le drainage soit ininterrompu. En vue de ce résultat, au lieu de compter sur l'évaporation du pus qui aura gagné les parties les plus extérieures du pansement, je recommande à l'entourage du malade de renouveler, en mon absence, les gâteaux d'ouate appliqués sur l'oreille, dès que ces derniers commencent à être imprégnés par le pus, mais sans toucher aux pièces de tamponnement logées dans le conduit. Je me charge de renouveler moi-même ces dernières, toutes les 24 heures.

Ce traitement est continué avec la même fréquence, tant que l'écoulement est abondant, c'est-à-dire pendant les huit ou quinze jours qui suivent la perforation tympanique.

Au bout de ce temps, en dehors de complications et de circonstances particulières, la suppuration commence à diminuer, et l'otite perd de son acuité, la perforation cessant d'être le siège de pulsations, etc...

A ce moment, l'usage de la glycérine phéniquée est suspendu et remplacé par celui de l'eau oxygénée à 12 volumes et de la poudre d'acide borique.

L'eau oxygénée préalablement tiédie dans une petite cuiller, que l'on a exposée quelques instants au-

A la fin de la période douloureuse, la glycérine phéniquée remplacée par l'eau oxygénée et les insufflations de poudre d'acide borique.

dessus d'une lampe, est versée dans l'oreille où elle est laissée pendant quelques minutes, après quoi, le fond du conduit ayant été étanché, on y insuffle une petite quantité de poudre fine d'acide borique, puis on tamponne, après s'être assuré par l'inspection et l'auscultation de l'oreille, que la perforation tympanique est toujours bien perméable.

Dès lors, en outre, les tamponnements sont pratiqués exclusivement avec une longue mèche de gaze au traumatol non imbibée de liquide comme au début.

Substitution
de la gaze sèche
à la gaze hu-
mide.

Au fur et à mesure que la suppuration diminue, les pansements, d'abord répétés tous les jours, sont espacés à deux ou trois jours d'intervalle. Quand enfin on est arrivé à ce résultat, qu'après un intervalle de 3 jours, la gaze est retirée parfaitement sèche et que la poudre d'acide borique est retrouvée au fond du conduit, l'otite peut être considérée comme guérie. Il se peut que la perforation tympanique soit encore béante à ce moment. Sa complète occlusion est généralement l'affaire de quelques jours, pendant lesquels il sera prudent de maintenir un petit tampon d'ouate sèche dans le conduit, afin de prévenir le retour de la suppuration par le fait d'une infection venue du dehors.

Ra réfaction
progressive des
pansements.

Il va sans dire qu'il y aura le plus grand avantage, pour la rapidité de la guérison, à ce que les pansements que je viens de vous décrire soient exécutés avec une propreté chirurgicale, les mains de l'opérateur étant soigneusement lavées, la pince destinée à l'introduction de la gaze flambée à la lampe, et la gaze elle-même extraite d'un bocal soigneusement clos dans l'intervalle des pansements.

Nécessité de
mesures d'asep-
sie au cours des
pansements.

LEÇON IV

LES MASTOÏDITES AIGÜES

Participation latente, habituelle de l'antre mastoïdien aux suppurations de la caisse.

Cette participation cesse d'être latente, en cas de rétention du pus dans l'antre.

Considérations anatomiques.

Distinction entre l'antre mastoïdien et les cellules mastoïdiennes.

Au cours de la précédente leçon, j'ai, à plusieurs reprises, insisté sur la constante participation du prolongement mastoïdien de l'oreille moyenne à la suppuration de cette dernière cavité ; et j'ai ajouté que, dans la majorité des cas, cette participation était à peu près latente, ou se manifestait tout au plus par une sensibilité de la région mastoïdienne à la pression, qui disparaissait le plus souvent dès que la perforation spontanée ou artificielle du tympan allégeait la tension intratympanique du pus. Il est au contraire des cas dans lesquels ces symptômes mastoïdiens dominent la scène, exprimant non seulement la présence, mais l'emprisonnement du pus dans les cavités mastoïdiennes et sa tendance à se faire jour au dehors.

La description de ces accidents me paraît devoir être précédée de quelques explications relatives à l'anatomie de la région.

Je tiens d'abord à vous faire remarquer que l'expression *cavités mastoïdiennes* s'applique à deux ordres de cavités osseuses : l'une unique, constante, invariable dans son siège et dans ses rapports avec la caisse du tympan et ne variant que dans ses dimensions : c'est

l'antre mastoïdien, prolongement postérieur de la caisse, qui, ainsi qu'on l'a justement fait remarquer, serait plus exactement dénommé *antre pétreux*, car, s'il est chirurgicalement accessible par la voie mastoïdienne, il occupe plutôt, surtout quand ses dimensions sont restreintes, la base du rocher, que la région de l'apophyse. Dans tous les cas, cette cavité est la seule qu'on trouve dans l'apophyse mastoïde pendant les premiers mois de la vie. Elle communique avec la caisse par une sorte de canal étroit, l'*aditus ad antrum*, débouchant immédiatement en arrière de l'articulation du marteau et de l'enclume et au-dessus du genou du facial. En dehors, l'antre répond au tiers antérieur de la paroi externe de la base de l'apophyse mastoïde et siège à une distance très variable de sa surface suivant ses dimensions : en dedans et en arrière, il répond à la base du rocher et au sillon sigmoïde qui longe la paroi antérieure du sinus latéral ; enfin supérieurement, il n'est séparé de la dure-mère que par une mince cloison osseuse.

Existence constante de l'antre.

Ses rapports.

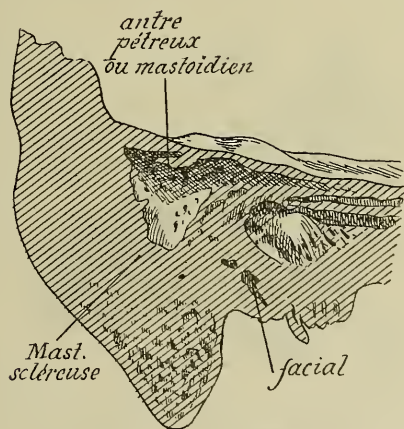

FIG. 3. — Coupe d'apophyse scléreuse¹.

1. D après Poirier. *Traité d'anatomie médico-chirurgicale*.

Existence in-
constante des
cellules mastoi-
diennes.

Différents ty-
pes d'apophyses.

Apophyses
éburnées.

Les autres cavités mastoïdiennes, généralement désignées sous le nom de cellules mastoïdiennes, n'existent pas pendant les premiers mois de la vie : en outre, d'après les recherches de Zuckerkandl, chez un cinquième des sujets environ, elles n'existent à aucune époque de la vie, le tissu de l'apophyse étant formé dans sa totalité, au-dessous de l'antre, par une substance spongieuse, analogue au diploé, ou par de l'os compact, éburné (fig. 3).

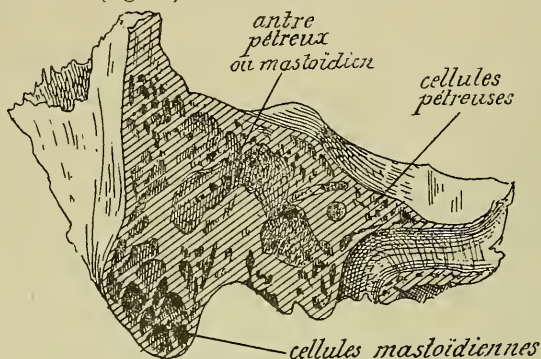

FIG. 4. — Coupe d'apophyse pneumatique ¹.

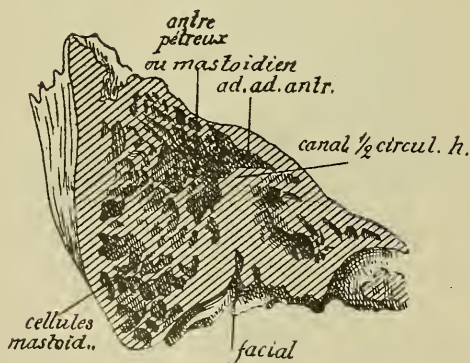

FIG. 5. — Autre type d'apophyse pneumatique ¹.

Apophyses
pneumatiques.

Mais, dans des cas plus nombreux, la mastoïde pré-

1. D'après Poirier.

sente de nombreuses cavités s'étendant de sa base à sa pointe et donnant à ses coupes un aspect alvéolaire qui n'est pas sans analogie avec celui d'un rayon de ruche d'abeilles. Ces cas existent, d'après Zuckerkandl, dans la proportion de 30 à 40 pour 100 (fig. 4 et 5).

Enfin, dans une proportion plus grande encore (40 à 50 pour 100), la disposition diploïque et la pneumatique sont associées.

Ces cellules osseuses, inconstantes dans leur existence et variables dans leurs dimensions et leur nombre, offrent généralement une forme allongée et affectent une disposition rayonnante autour de l'antre, les inférieures s'étendant vers la pointe de l'apophyse (ce sont les plus volumineuses), les autres en arrière et en bas vers l'occiput, ou en arrière et en haut vers l'écaille du temporal ; enfin un troisième groupe, situé en avant, confine à la paroi postérieure du conduit auditif osseux. Ce sont les cellules limitrophes qui, ainsi que vous allez le voir, jouent un rôle important dans la symptomatologie des suppurations mastoïdiennes.

Je tiens à vous faire remarquer que, dans le cas où les cellules mastoïdiennes s'étendent jusqu'à la pointe de l'apophyse, elles ne sont séparées de la loge cervicale profonde, inférieurement et en dedans, que par une mince paroi osseuse correspondant à l'insertion du muscle digastrique. Quand la suppuration gagne les cellules osseuses ainsi disposées, il n'est pas exceptionnel qu'elle se fasse jour à travers la paroi en question, donnant lieu à une fusée qui occupe d'emblée la face profonde du muscle sterno-cleido mastoïdien. Il en résulte une complication d'une physionomie clinique et d'une gravité toutes spéciales, dont je compte vous entretenir ultérieurement.

Quelles que soient leur situation et leurs dimensions,

Apophyses mixtes.

Divers groupes de cellules mastoïdiennes ;

1° Inférieur.

2° Postérieur.

3° Antérieur ou limitrophe.

Rapports entre le groupe de la pointe et la fossette du muscle digastrique.

les cellules mastoïdiennes sont tapissées par une muqueuse mince, analogue à celle de la cavité tympano-antrale. Elles communiquent avec la cavité de cette dernière et les unes avec les autres par de fins pertuis, d'où la facilité de l'extension des suppurations de l'oreille moyenne à la totalité de l'apophyse, quand celle-ci appartient au type pneumatique.

Étiologie des
mastoïdites ai-
guës.

La mastoïdite aiguë peut survenir non seulement dans le cours des otites aiguës, mais aussi durant l'évolution des suppurations chroniques de l'oreille.

Obstacles à
l'écoulement du
pus.

Je vous rappelle que, par suite d'une convention un peu artificielle, le terme mastoïdite correspond moins à une lésion qu'à un ensemble de manifestations symptomatiques. Il est en effet généralement admis aujourd'hui que toute otite aiguë suppurée s'accompagne d'une participation de l'antra à la suppuration : mais cette participation ne se traduit nettement, d'une façon subjective pour le malade et objective pour le médecin, que le jour où quelque obstacle s'oppose à la continuation de l'écoulement du pus mastoïdien par la caisse et à travers la perforation tympanique par le conduit auditif.

Sièges divers
de ces obstacles.

Les obstacles en question peuvent occuper trois sièges distincts : 1° le conduit auditif, sous forme de cérumen ou de quelque corps étranger (tampon d'ouate oublié, acide borique insuffisamment pulvérisé, ou insufflé en trop grande quantité) ;

2° La membrane tympanique, par suite d'une perforation mal placée, ou de dimensions insuffisantes, ou oblitérée par des formations polypeuses :

3° Enfin la cavité tympanique elle-même, par le fait d'un gonflement anormal de la muqueuse ou de

longosités oblitérant l'embouchure de l'aditus dans la caisse.

Remarquons, en outre, qu'en dehors de toute cause d'obstruction sur le trajet du pus, celui-ci peut éprouver d'insurmontables difficultés à s'écouler par la caisse, dans les cas d'apophyses pneumatiques où il se trouve occuper la totalité de l'apophyse jusqu'à sa pointe, d'où impossibilité pour lui de se vider par l'aditus, sinon par regorgement.

Je m'empresse d'ajouter que ce serait se faire une conception étroite et théorique de la pathogénie des mastoïdites aiguës que de la subordonner exclusivement à ces phénomènes mécaniques. Il est hors de doute que le degré de la virulence microbienne joue bien aussi son rôle dans l'extension plus ou moins complète et rapide de la suppuration tympanique aux cavités mastoïdiennes, et la meilleure preuve que je puisse vous en donner c'est que nous constatons souvent une fréquence particulièrement grande de la complication mastoïdienne dans le cours de certaines épidémies de grippe présentant une intensité toute spéciale de leurs déterminations otiques. De même, sous l'influence de certains états généraux, extraordinairement favorables au développement et à l'extension des processus suppuratifs, et notamment chez les diabétiques, nous observons une proportion plus grande, que chez les autres sujets, de la complication en question.

Qu'advient-il, si on abandonne les choses à leur marche naturelle, dans les cas de rétention du pus dans les cavités mastoïdiennes ? La suppuration tendra, dans la majorité des cas, à se faire jour à travers la paroi externe, donnant lieu d'abord à une collection sous-périostée, puis sous-cutanée, qui finira à la longue par s'ouvrir spontanément, après ulcération progressive

La mastoïdite peut être la conséquence d'une virulence spéciale de l'otite

Influence de certaines épidémies, du diabète.

Évolutions diverses de la mastoïdite :

1° Fusée vers la paroi externe.

2° Vers la paroi antérieure.

3° Vers la paroi interne de la pointe.

4° Vers l'endocrâne.

de la peau : ou bien elle se portera en avant, en soulevant le périoste et le tégument de la paroi postérieure du conduit. Ces deux directions sont d'ailleurs souvent prises simultanément par le pus, en sorte qu'il se produit en même temps un soulèvement des parties molles de la paroi postérieure du conduit et de la région mastoïdienne : dans d'autres cas, beaucoup plus rares, et, ainsi que je vous l'ai dit, à la faveur d'une extension du système lacunaire de l'apophyse jusqu'à sa pointe, c'est en dedans de cette pointe et au niveau de l'insertion du muscle digastrique que se fera l'effraction purulente, immédiatement suivie alors de la formation d'une collection cervicale et sous-crânienne profonde : enfin, dans une dernière catégorie de cas, et généralement par suite d'un état éburné de la texture osseuse de la mastoïde, rendant extrêmement laborieuse la marche du pus vers sa surface externe ou antérieure, c'est en haut ou en arrière que se porte la suppuration, dans les deux cas faisant invasion dans la cavité crânienne, dans le premier, sous la dure-mère de l'étage moyen du crâne, au niveau du lobe sphénoïdal, dans le second, au niveau de l'étage inférieur et au voisinage du sinus latéral.

Il importe de noter que le passage du processus suppuratif, des cavités mastoïdiennes sous le périoste de la surface externe de l'os ou sous la dure-mère, n'implique pas forcément une perforation de la paroi osseuse. l'infection pouvant fort bien se transmettre le long des vaisseaux anastomotiques qui relie la circulation intra-mastoïdienne à la circulation superficielle ou intra-crânienne.

Périostite mastoïdienne de Duplay.

Enfin il est une forme décrite par le professeur Duplay, sous le nom de périostite mastoïdienne, et dont je tiens à vous mentionner simplement l'occurrence

possible, n'en ayant, pour ma part, jamais observé d'exemple. Ici le pus passerait de la caisse du tympan sous le périoste de la surface mastoïdienne externe, après avoir décollé le périoste de la paroi postérieure du conduit auditif et (nous devons le supposer) après avoir détaché la membrane tympanique au niveau de son insertion postérieure.

L'apparition d'accidents mastoïdiens dans le cours d'une otite moyenne suppurée est annoncée par un ensemble de *signes généraux* et *locaux* assez caractéristiques : mais, en général, le *début* en est *lentement progressif*, sinon insidieux. Ce n'est qu'exceptionnellement, chez de jeunes enfants ou des sujets nerveux, à réactions violentes, qu'on les voit éclater brusquement, sous forme d'un grand accès fébrile, précédé de frisson, avec élévation thermique à 40° et parfois avec accompagnement de vomissements et de délire.

Symptomatologie.

Début généralement insidieux.

En général, encore une fois, le début est beaucoup moins bruyant, la poussée fébrile qui d'habitude l'accompagne, peut être fugace, au point de passer inaperçue, ou ne se montrer que transitoirement, à la fin de la journée, sous forme de légers frissonnements et de malaise accompagnés d'une élévation thermométrique atteignant tout au plus 39°.

Fièvre.

Les symptômes locaux sont beaucoup plus significatifs. Ils sont les uns subjectifs, les autres objectifs.

Symptômes locaux :

Les premiers consistent en une douleur spontanée, à caractère tensif et pulsatile, ressentie dans la profondeur de la région rétro-auriculaire et irradiant de là dans la moitié correspondante de la tête. Si cette douleur existait avant la perforation tympanique, au lieu de se calmer après l'établissement de l'écoulement purulent au dehors, elle persiste et augmente : si, au contraire, elle

1° Subjectifs :

Douleur

avait disparu après l'ouverture du tympan, c'est sa réapparition, avec une intensité plus grande, qui marque le début des accidents.

2° Objectifs : En même temps qu'apparaît la douleur mastoïdienne, on constate habituellement, mais non constamment, un phénomène très significatif : une diminution brusque de l'otorrhée qui, jusque-là, s'était montrée plutôt abondante. Je vous répète que c'est là un symptôme très significatif, car il nous révèle nettement la présence d'un obstacle à l'écoulement de la suppuration qui, jusque-là, tirait évidemment sa principale source de l'antre mastoïdien.

Résultats de l'exploration de l'apophyse.

L'attention du médecin étant attirée par ce signe vers l'apophyse mastoïde, l'exploration minutieuse de cette région lui permettra d'y faire les constatations suivantes :

Gonflement rétro-auriculaire.

Soulèvement du pavillon.

Au début, il notera un léger gonflement, en masse, de la région, tendant à effacer le sillon rétro-auriculaire et à soulever, à détacher le pavillon. Ce dernier phénomène est surtout appréciable, si l'on observe simultanément et comparativement les deux oreilles, en se plaçant derrière la tête.

Sensibilité à la pression.

Son siège variable.

La pression de la région mastoïdienne, au moyen de la pulpe de l'index, réveille plus ou moins la douleur. Il existe, en général, une région assez limitée, une sorte de point douloureux au niveau duquel le phénomène est tout particulièrement marqué. Ce point correspond le plus souvent à la base de l'apophyse et au siège de l'antre. Dans d'autres cas, il répond à la pointe mastoïdienne, et j'ai eu l'occasion de noter, chez plusieurs de mes malades, que cette particularité s'observait de préférence dans les cas où la suppuration, à la faveur d'une disposition très pneumatique de l'apophyse, s'étendait jusqu'à son extrême pointe. Dans les mêmes

conditions, la sensibilité à la pression peut être répartie presque uniformément sur toute l'étendue de la région. Cette diffusion de la sensibilité ne manque pas de se produire, les jours suivants, si on laisse à la suppuration le temps de gagner la face profonde du périoste.

Si les accidents continuent de progresser, le gonflement rétro-auriculaire, assez peu sensible, au début, pour avoir besoin d'être recherché, devient de plus en plus manifeste, écartant progressivement le pavillon, dont la direction tend à devenir perpendiculaire à la surface crânienne. En même temps, il est fréquent que les téguments qui recouvrent la paroi postérieure du conduit osseux soient soulevés, à leur tour, par le fait de la transmission au périoste de l'infiltration des cellules limitrophes.

Ce phénomène est généralement désigné sous le nom de *chute de la paroi postéro-supérieure du conduit* ; il en résulte un effacement plus ou moins complet de la lumière de ce dernier.

Chute de la
paroi postéro-su-
périeure du con-
duit.

Supposons que les accidents continuent d'être abandonnés à leur marche naturelle, quelle en sera la *terminaison* ? Cette terminaison est variable. Je vous ai, en effet, montré précédemment que, dans certains cas qui heureusement ne sont pas, à beaucoup près, les plus nombreux, le pus pouvait fuser des cavités mastoïdiennes, soit en haut ou en arrière dans la cavité crânienne, soit en dedans et en bas dans la profondeur du cou.

Terminaisons:

Je désire laisser de côté, pour le moment, l'étude de ces derniers modes de terminaison, qui feront l'objet de leçons spéciales, et ne m'occuper présentement que du dénouement habituel de la maladie : la formation d'un abcès superficiel.

Dans ce cas, le gonflement d'abord à peine sensible

Dénouement habituel; formation d'un abcès à la face externe de l'apophyse.

Alors: œdème puis fluctuation.

Détente, au moment de la formation de cette collection superficielle.

Rétrocession définitive ou temporaire de la mastoïdite.

que nous avons vu apparaître derrière l'oreille va, se prononçant de plus en plus; le pavillon s'écarte complètement de la paroi crânienne et la pression du doigt sur la région mastoïdienne y laisse son empreinte sous forme du godet caractéristique de l'œdème de voisinage.

Plus tard, l'abcès devenant tout à fait superficiel forme une collection nettement fluctuante sous la peau.

Dès lors, la tension du pus à l'intérieur des cavités osseuses cessant presque complètement, il en résulte une notable détente dans les souffrances du malade.

Il est bon de savoir que cette marche graduelle de la suppuration, de la profondeur de l'os vers les téguments de la région mastoïdienne, ne s'opère pas toujours régulièrement, mais est sujette, au contraire, à quelques fluctuations. Il est fréquent, par exemple, d'observer, notamment le matin, au réveil du malade, une diminution de la douleur pouvant être interprétée à tort dans le sens d'une tendance à la guérison spontanée. On peut même voir l'écoulement purulent momentanément suspendu, soit spontanément, soit à la suite d'applications glacées sur la région mastoïdienne, disparaître avec abondance, en même temps que disparaissent le gonflement rétro-auriculaire et la sensibilité à la pression notés la veille. Cet enraiment des accidents peut assurément être définitif. J'en ai, pour ma part, observé d'indiscutables exemples. Mais, en général, il ne faudra guère compter sur cette éventualité fort peu probable à partir du jour où un œdème de voisinage, avec ou sans rougeur de la peau, a pu être nettement constaté à la région mastoïdienne, et l'on se méfiera de ces rémissions trompeuses, qui ont trop souvent servi d'encouragement à l'inaction et à une temporisation exagérée.

Il va sans dire que si la collection purulente, même

devenue tout à fait superficielle, est respectée, ainsi que le fait est encore trop souvent rencontré dans certains milieux arriérés et rebelles à toute intervention chirurgicale, la peau finira par s'ulcérer et par s'ouvrir en livrant passage au pus : mais ce ne sera même pas là une solution définitive des accidents : car, derrière la poche sous-cutanée ouverte, reste désormais une lésion osseuse qui, en dehors d'une action directement exercée sur elle, entretiendra indéfiniment la fistule cutanée.

Écoulement
du pus à travers
la peau ulcérée.

Formation
consécutive
d'une fistule.

Le diagnostic de la mastoïdite aiguë ne présente pas, en général, de difficultés sérieuses. Et d'abord il est une raison peu favorable à la méconnaissance des accidents en question, c'est qu'ils surviennent dans des circonstances où l'on doit en redouter et en épier l'apparition. En somme, ainsi que j'aurai ultérieurement l'occasion de vous le répéter : en présence d'une mastoïdite aiguë, la sagacité et le tact du chirurgien sont moins mis à l'épreuve pour en reconnaître l'existence que pour saisir le moment opportun de l'intervention.

Diagnostic.

Pourtant il est des exceptions à toutes les règles et certaines circonstances, certaines coïncidences surtout, peuvent être l'origine d'erreurs ou au moins d'hésitations de la part du clinicien.

Il est notamment deux affections qui peuvent, dans une certaine mesure, simuler des accidents mastoïdiens aigus : l'adénite rétro-auriculaire et la furonculose du conduit. A la face externe de la pointe de l'apophyse mastoïde, au niveau des attaches du sterno-cléido-mastoïdien, sous l'aponévrose épierânienne existe, ainsi que l'a montré Sappey, un petit groupe de 4 ou 5 ganglions lymphatiques tributaires de la circulation lymphatique de la partie voisine du cuir chevelu et du

Adénite rétro-auriculaire.

pavillon de l'oreille. Supposez que dans le cours d'une otorrhée, par le fait de l'application de topiques irritants dans le conduit, se développe un eczéma de la peau de la région, il pourra en résulter une adénite suppurée du groupe ganglionnaire en question, caractérisée objectivement par un gonflement douloureux limité qui, au premier abord, pourrait en imposer pour une mastoïdite : mais un examen plus attentif montrera qu'il s'agit là d'une phlegmasie des parties molles sus-jacentes à l'os, que le gonflement ne fait pas corps avec l'os et qu'au-dessus de lui la base de l'apophyse reste insensible à la pression du doigt. D'autre part, le pavillon de l'oreille ne se montre pas écarté du crâne, comme en cas de mastoïdite. En outre, le malade n'a pas éprouvé au début la douleur profonde, tensive, caractéristique de la suppuration intra-osseuse et, à cette époque, on a pu parfois sentir sous la peau les ganglions enflammés. Enfin, en supposant que l'on soit amené à inciser la collection purulente, l'exploration consécutive de la plaie avec le stylet établirait qu'il n'y a pas, au fond du foyer, de surface osseuse dénudée.

Furonculose
du conduit.

Entre la mastoïdite et la furonculose du conduit, l'hésitation est possible lorsque cette dernière affection survient dans le cours d'une suppuration d'oreille, par le fait d'une infection secondaire de la peau. Il se produit alors un gonflement du tégument de la paroi postérieure du conduit, pouvant s'accompagner d'un léger œdème douloureux de la région rétro-auriculaire et faire songer à un début de mastoïdite ayant déterminé un commencement de chute de la paroi postérieure du conduit. Mais un examen attentif montrera que la douleur est bien moins éveillée par la pression de la région mastoïdienne que par les mouvements imprimés au pavillon. On notera, en outre, que

le gonflement de la paroi postérieure du conduit est plus acuminé qu'en cas de suppuration des cellules limitrophes et que surtout une pression toute superficielle de la peau, à ce niveau, suffit pour provoquer une vive douleur. Enfin, l'incision du furoncle est suivie, au prix d'une pression consécutive, de l'issue d'un pus épais, bourbillonneux, caractéristique.

Le pronostic de la mastoïdite est lié :

Pronostic.

1° Aux circonstances spéciales dans lesquelles survient la complication ;

2° Aux particularités anatomiques individuelles de la région.

Je n'insisterai pas longuement sur les considérations du premier ordre. Les circonstances auxquelles je fais allusion sont inhérentes à l'individu ou à la maladie première. C'est ainsi que, chez un diabétique, la gravité des accidents se trouvera singulièrement accrue par le fait de la nature du terrain sur lequel ils se développent. C'est assurément là, en effet, la plus aggravante des circonstances d'ordre individuel.

Il est lié :
1° Aux circonstances spéciales dans lesquelles survient la mastoïdite.

Dans d'autres cas, les appréhensions et les réserves seront justifiées par le fait que la mastoïdite aura éclaté dans le cours d'une de ces épidémies de grippe, de rougeole ou de scarlatine se signalant par une tendance spéciale, *géniale*, suivant l'expression des vieux auteurs, à la diffusion de l'infection.

Pour ce qui est des circonstances inhérentes à la conformation anatomique de l'apophyse, il semblerait, au premier abord, qu'il soit impossible de les apprécier. Il n'en est rien, car l'évolution et la physionomie clinique de la maladie sont toutes différentes, suivant qu'elle a pour théâtre une apophyse fortement aérée,

2° Aux circonstances inhérentes à la conformation anatomique de l'apophyse.

à antre large, séparé seulement de la surface externe de l'os par une paroi peu épaisse, ou que l'on a affaire, au contraire, à une apophyse du type éburné, à antre à peine développé et profond.

Dans le premier cas, les accidents mastoïdiens n'auront pas plus tôt éclaté qu'ils se manifesteront extérieurement par un commencement d'infiltration de la face profonde du périoste et de gonflement rétro-auriculaire, tandis que dans le second la suppuration éprouvant d'insurmontables difficultés à se faire jour vers la surface externe de l'os, tendra à fuser vers l'endo-crâne.

Gravité et insidiosité de la rétention purulente au fond des apophyses éburnées.

Méfiez-vous donc de ces formes traînantes et insidieuses de mastoïdite n'ayant pour toute manifestation symptomatique qu'une douleur profonde, tensive, continue, exaltée par la pression de la base de l'apophyse et accompagnée de fièvre et d'un mauvais état général, que trahissent la pâleur du visage et la décomposition des traits. Si, en présence de cas semblables, vous attendiez, pour intervenir, l'apparition du gonflement rétro-auriculaire, qui persiste à ne pas se montrer, vous risqueriez fort de voir, à un moment donné, au lieu du gonflement attendu, l'otalgie se transformer en céphalée et s'accompagner de vertiges, de vomissements bilieux et des autres signes habituels de l'infection intracrânienne.

LEÇON V

TRAITEMENT DE LA MASTOÏDITE AIGÜE TRÉPANATION MASTOÏDIENNE

Dès que commencent à se dessiner à la région rétro-auriculaire, les symptômes que je vous ai décrits dans la précédente leçon et révélant, non seulement la présence, mais en outre un commencement de rétention du pus dans l'antre mastoïdien, avant de se décider d'emblée à une intervention chirurgicale, on doit obéir à une première indication consistant à favoriser par tous les moyens possibles l'écoulement du pus au dehors. On s'assurera donc s'il n'existe dans le conduit ou au niveau de la perforation tympanique aucun obstacle à cet écoulement.

Mesures prises à faire cesser la rétention du pus dans l'antre.

Si la perforation est insuffisante, on l'agrandira : si elle est mal située, on lui en adjoindra une seconde, placée au point le plus déclive de la membrane.

Agrandissement de la perforation tympanique.

On pratiquera en outre, plusieurs fois par jour, des douches d'air, au moyen du ballon de Politzer, ou par le cathéter, l'air ainsi chassé à travers la caisse et la perforation ayant pour effet d'opérer un balayage du pus, sur son trajet, et pouvant même momentanément dégager l'aditus. Comme Broca et Lubet-Barbon, mon expérience me porte à considérer ce procédé comme plus efficace que la méthode des lavages par la sonde, qui est en outre d'une exécution plus désagréable pour les malades.

Douches d'air par la trompe.

Réfrigération
mastoidienne.

Enfin, par une réfrigération de la région mastoïdienne pratiquée avec l'appareil de Leiter, ou par la simple application de sachets de glace, on cherchera à obtenir le dégonflement de la muqueuse que l'on peut supposer mettre obstacle à l'écoulement du pus antral.

Ce moyen a paru donner un succès complet chez un jeune garçon que je traitais, il y a quelques années, pour une otite moyenne suppurée compliquée de manifestations mastoïdiennes. L'écoulement de pus, d'abord copieux, s'était presque complètement supprimé et il existait déjà à la région rétro-auriculaire un gonflement légèrement œdémateux dont la constatation m'avait décidé à prendre mes dispositions pour intervenir dès le lendemain. Je crus toutefois devoir préalablement tenter l'effet de la réfrigération mastoïdienne, et des sachets remplis de glace furent appliqués et fréquemment renouvelés sur la région en question. Or, dans la seconde partie de la nuit, se produisit une détente complète, en même temps que l'écoulement purulent reparaisait abondant. A ma visite du lendemain, je notai la disparition de tout gonflement et même de toute sensibilité de la région mastoïdienne, et finalement le jeune malade guérit sans opération.

Je crois donc qu'il s'agit là d'une ressource thérapeutique, à laquelle, en raison de sa simplicité et de son innocuité, on ne devra pas hésiter à recourir systématiquement.

Inconvénients
de la méthode
révulsive.

Je n'en dirai pas autant de la méthode révulsive (pointes de feu, vésicatoires), qui a pour effets de *défigurer* pour ainsi dire la région, d'en rendre ensuite l'exploration difficile et d'infecter les téguments à la veille du jour où l'on peut avoir à intervenir.

Indications de
l'ouverture mas-
toïdienne.

Si, en dépit des moyens que je viens de vous indiquer, les signes locaux vont s'accroissant, si le gonfle-

ment augmente, devient œdémateux, s'accompagnant de l'écartement du pavillon de l'oreille et surtout de la chute de la paroi postéro-supérieure du conduit, l'intervention s'impose sans retard. Elle ne s'impose pas moins quand, en l'absence de toute trace de gonflement rétro-auriculaire, la douleur mastoïdienne persiste, profonde, intense, n'accordant au malade qu'un sommeil léger et sans cesse interrompu, et redoublant par une pression profonde exercée sur la base de l'apophyse. L'intervention est peut-être même alors plus urgente que dans le cas précédent. Il y a, en effet, tout lieu de craindre qu'on n'ait affaire à l'un de ces cas d'apophyse éburnée, avec antre exigü et profondément situé; et il n'y a, pour ainsi dire, pas un instant à perdre, quand l'otalgie dégénère en céphalée et quand s'y adjoignent une fièvre intense, des nausées, des vertiges, des vomissements... tous symptômes indiquant un travail initial d'infection méningée.

Symptômes
d'urgence.

Avant de passer à la description de la trépanation mastoïdienne, je tiens à vous dire un mot, dans le but unique de la rejeter comme une mauvaise pratique, de l'opération incomplète connue sous le nom d'incision de Wilde, en souvenir de l'auteur qui la proposa et qui la considérait simplement d'ailleurs lui-même comme une manœuvre d'attente. Elle consiste, en présence de signes locaux avérés de mastoïdite, à inciser, immédiatement en arrière du pavillon, toutes les parties molles jusqu'à l'os, réservant l'ouverture de l'os pour le cas où après un ou plusieurs jours, la détente n'aurait pas été obtenue à la suite de ce premier acte opératoire.

Insuffisance et
inconvenients de
l'incision de
Wilde.

Ainsi que le font fort bien observer Broca et Lubet-Barbon, dans leur excellent livre sur *les suppurations de l'apophyse mastoïde et leur traitement*, la limitation du traitement chirurgical à l'incision en question ne

serait excusable que dans le cas exceptionnel où, appelé d'urgence auprès d'un malade présentant des symptômes très douloureux d'une mastoïdite suppurée, l'on n'aurait pas à sa disposition l'instrumentation nécessaire pour la trépanation. Il serait admissible dans ces conditions d'inciser immédiatement les téguments jusqu'à l'os et de procurer provisoirement au malade le bénéfice de cette saignée locale, mais à la condition de compléter, dès le lendemain, cette première intervention par l'ouverture de l'os. En effet, alors même que le bistouri donnerait issue à du pus déjà collecté sous le périoste, en s'en tenant là, on ne tarirait pas le second foyer situé dans la profondeur de l'os et qui ne manquerait pas d'entretenir chroniquement la fistule créée par l'incision des parties molles.

Je quitte cette digression pour aborder enfin la question de la trépanation mastoïdienne.

Historique de
la trépanation
mastoïdienne.

Proposée pour la première fois par Riolan, en 1649, pour remédier à la surdité causée par l'obstruction de la trompe d'Eustache, cette opération fut exécutée tout d'abord par J.-L. Petit et bientôt après par Morand, dans des cas de mastoïdite suppurée.

Vers la même époque, un chirurgien prussien nommé Jasser la pratiqua, non seulement comme traitement des abcès mastoïdiens, mais comme moyen de guérison de la surdité. Il trouva malheureusement de trop nombreux imitateurs, et l'abus même qui fut fait de la nouvelle opération et quelques cas de mort dont elle fut suivie la firent bientôt tomber dans un discrédit complet, puis dans l'oubli. Ce n'est qu'à partir de 1860 qu'elle fut de nouveau recommandée, comme traitement des mastoïdites, par Forget et Von Trœltseh, puis

bien réglée dans ses indications et sa technique par Schwartz (de Halle) et son école. Dans notre pays, elle n'a guère été tout à fait acclimatée et régulièrement introduite dans la pratique chirurgicale que depuis les travaux de Duplay et de Rieard.

Quelques aperçus anatomiques préalables me paraissent indispensables pour la bonne compréhension de l'opération et notamment des dangers qu'elle comporte.

Anatomie de
la région mas-
toïdienne.

Les couches à traverser avant d'arriver sur l'os sont :

1° La peau mobile sur le plan osseux :

2° Un fascia légèrement graisseux auquel est due cette mobilité et dans lequel on trouve, en avant, quelques fibres du muscle auriculaire postérieur, quelques rameaux de l'artère auriculaire postérieure logée profondément dans la partie inférieure du sillon d'attache du pavillon, en arrière, la veine mastoïdienne dont l'ouverture accidentelle peut faire croire à tort qu'on a blessé le sinus latéral, enfin inférieurement, non constamment, le petit groupe des ganglions lymphatiques rétro-auriculaires ;

3° Le périoste se confondant inférieurement avec l'attache fibreuse du muscle sterno-cléido-mastoïdien sur la pointe de l'apophyse.

La surface osseuse de cette dernière a été très justement divisée, par Poirier, en trois régions distinctes d'arrière en avant, d'après les organes profonds qu'elles recouvrent :

1° Le tiers postérieur ou cérébelleux :

2° Le tiers moyen ou veineux répondant en effet au sinus latéral ;

3° Le tiers antérieur ou antral, dissimulé normalement derrière le pavillon de l'oreille : c'est la région opératoire (fig. 6). Celle-ci a pour limite : en haut, la racine postérieure de l'arcade zygomatique correspon-

dant exactement au plancher de l'étage moyen du crâne, en avant, le bord postérieur du conduit auditif et une mince crête osseuse, la *spina supra meatum* qui la surmonte et qui constitue un des bons points de repère, au cours de l'opération.

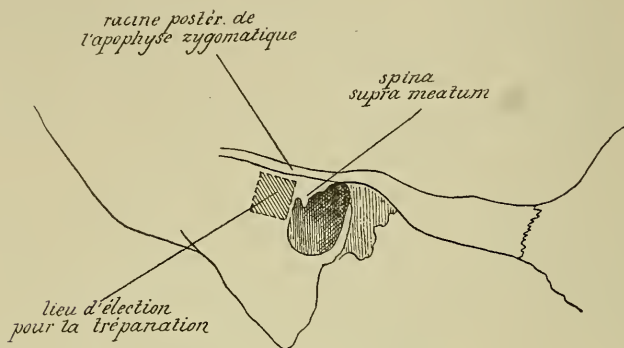

FIG. 6. — Schéma du lieu d'élection pour la trépanation mastoïdienne.

En bas, la région n'a d'autre limite, que le sommet de l'apophyse jusqu'à laquelle on peut avoir à étendre la brèche osseuse, dans le cas où cette saillie osseuse réalisant le type pneumatique est infiltrée de pus dans sa totalité.

En arrière, le champ opératoire n'est limité qu'artificiellement par une ligne verticale fictive distante de 15 millimètres du bord postérieur du conduit auditif, les recherches cadavériques ayant établi que cette limite est très rarement dépassée par le sinus dans ses variations de distance par rapport au conduit.

Rapports variables du sinus latéral avec la région opératoire.

Nous touchons en effet ici au point scabreux, aléatoire de l'opération en question : tandis que la dure-mère en haut, et le nerf facial, en bas et en avant, affectent avec le champ opératoire mastoïdien des rapports de voisinage précis et à peine variables, la première ne débordant jamais inférieurement le niveau de

la racine postérieure de l'arcade zygomatique, et le second en risquant de n'être atteint que par une extension de la brèche osseuse à la moitié inférieure du bord postérieur du conduit auditif: les rapports du sinus latéral avec ce même bord sont tout ce qu'il y a de plus variable, la distance qui les sépare pouvant dépasser 2 centimètres, tandis qu'elle se réduit à quelques millimètres dans des cas heureusement exceptionnels.

Nous verrons dans un instant comment on peut parer au danger résultant de cette dernière anomalie. Je vous ferai remarquer, en terminant ce court aperçu anatomique, que le sinus latéral et le facial se comportent, par rapport à la surface osseuse, d'une façon inverse, le premier s'éloignant de celle-ci dans son trajet descendant, tandis que le nerf va s'en rapprochant de haut en bas, en sorte que le danger d'une lésion accidentelle diminue pour le premier et augmente pour le second au fur et à mesure que l'on s'éloigne de la base de l'apophyse.

L'instrumentation nécessaire pour la trépanation mastoïdienne comprend :

Instrumentation
de l'opération.

Un bistouri.

Une demi-douzaine de pinces hémostatiques.

Une rugine.

Un maillet de plomb et plusieurs gouges récemment affilées, de préférence plates et ne mesurant pas moins de 1 centimètre de large, s'il s'agit d'un adulte, un peu moins, si l'on a affaire à un enfant; une ou plusieurs curettes fortes et bien tranchantes.

Telle est l'instrumentation *indispensable* de l'opération. J'ai l'habitude d'y joindre : un protecteur de Staëke, une sonde cannelée, une forte pince coupante, pouvant entamer facilement une épaisse couche d'os, une pince coudée, pour pansements d'oreille, destinée

à porter de petits tampons d'ouate au fond de la brèche osseuse, pour l'étancher, au cours de la recherche de l'antre; enfin une aiguille à suture.

Avantages de
la gouge sur le
foret.

Le temps essentiel de l'opération, l'ouverture de l'os, sera pratiqué à l'aide de la gouge et du maillet, instruments bien préférables au foret qui, en cas de position avancée du sinus latéral, pourra fort bien le traverser, alors qu'il aura été enfoncé au siège d'élection, tandis que la gouge maniée avec prudence, suivant les règles que je vais vous tracer, n'exposera guère l'opérateur au même danger.

Avantages de
la fraise mue par
le tour électrique.

Dans ces dernières années s'est dessinée, surtout en Allemagne, une tendance marquée à substituer à la gouge la fraise mue par le tour électrique. L'opération y gagne de marcher beaucoup plus vite.

Dans notre pays, Doyen s'est fait plus que tout autre le promoteur de cette méthode qu'il a portée à un haut degré de perfectionnement. J'ai pu me convaincre, en le voyant opérer, qu'avec l'instrumentation réalisée par lui, l'opération ne perd pas en sécurité ce qu'elle gagne en vitesse; en effet, en raison de leur forme sphérique et de l'orientation de leurs arêtes tranchantes, les fraises dont il se sert, quand elles arrivent au contact de la dure-mère ou du sinus, sont impuissantes à les entamer, en raison de la surface lisse et de la dépressibilité de ces parties, qui leur permet de se dérober sous l'instrument.

Tout en admirant les avantages de la méthode en question, il faut reconnaître que de longtemps l'instrumentation en question ne sera à la portée de la majorité des praticiens: aussi la gouge, instrument simple par excellence, et qui, maniée suivant certaines règles également fort simples, confère une sécurité presque absolue, n'est-elle pas encore près de tomber en désuétude.

C'est la trépanation à la gouge et au maillet, telle qu'elle est aujourd'hui pratiquée dans la plupart des services chirurgicaux, que je vais maintenant vous décrire.

Les cheveux ayant été rasés à quelques centimètres au-dessus et en arrière du pavillon de l'oreille, ou simplement (chez les femmes) maintenus écartés du champ opératoire par l'agglutination réalisée au moyen de collodion, et la région opératoire ayant été soigneusement nettoyée et antiseptisée, une incision d'emblée profonde jusqu'à l'os est pratiquée à un demi-centimètre en arrière de la ligne d'insertion du pavillon, s'en écartant inférieurement, pour aboutir à la pointe mastoïdienne. A cette incision, j'en adjoins volontiers une seconde perpendiculaire à elle, partant de son extrémité supérieure et se dirigeant en arrière, sur une longueur d'environ 3 centimètres, lorsque j'ai affaire à des sujets très adipeux ou à des parties molles fortement infiltrées et épaissies. Dans ces conditions, en effet, en dehors du secours d'une seconde incision, la surface osseuse n'apparaît qu'au fond d'un puits étroit, et l'on éprouve de grandes difficultés à se repérer d'abord, puis à entamer l'os.

Description de
l'opération.

Les parties molles ayant été incisées à fond, y compris le périoste, et après qu'on a réalisé une hémostase complète, les deux bords de la plaie sont vigoureusement écartés l'un de l'autre, et dans le cas d'une double incision, le lambeau triangulaire ainsi obtenu est refoulé en bas et en arrière. Alors, de l'œil et du doigt, on cherche et on détermine ses points de repère : en haut la racine postérieure de l'arcade zygomatique, en avant le bord postérieur du conduit auditif, et surtout la *spina supra meatum* marquant la hauteur à laquelle l'antre doit être recherché.

Cela fait, on procédera à l'ouverture de l'antre et je ne crois vraiment pouvoir mieux faire pour votre instruction que de reproduire ici la description de cette partie de l'opération, telle que l'ont donnée Broca et Lubet-Barbon dans leur traité des mastoïdites : car jamais, à mon sens, de meilleures règles de pratique n'ont été mieux formulées. Je cite donc textuellement ces deux auteurs :

« D'abord on applique le ciseau à 5 millimètres en arrière de la moitié supérieure du bord postérieur du conduit, bien parallèlement à ce conduit, et par quelques petits coups secs de maillet, on l'enfonce de 2 ou 3 millimètres, en le maintenant solidement de la main gauche pour bien limiter sa pénétration. On continue par un trait supérieur, bien horizontal, à la hauteur de la *spina supra meatum*. Le troisième trait sera l'inférieur, situé à 1 centimètre au-dessous du précédent chez l'adulte, à 5 millimètres chez l'enfant, lui aussi bien horizontal, bien perpendiculaire au premier. Après quoi, il reste à faire sauter le petit carré de corticale en sectionnant le bord postérieur, qui est le bord dangereux : pour y parvenir, on incline un peu la lame vers le conduit, de façon à tailler un léger biseau, mais sans réaliser le parallélisme à la surface de l'apophyse que désirent Hartmann, Politzer et Ricard.

« Lorsque le petit carré que nous venons de limiter a sauté, à quelle profondeur trouvera-t-on l'antre mastoïdien, et, si on ne le trouve pas, à quelle profondeur pourra-t-on pénétrer sans danger ? Quelquefois la corticale est si peu épaisse que, du premier coup de ciseau, on la brise comme on ferait d'une coquille d'œuf, quelquefois au contraire elle est épaisse de un centimètre et même plus.

« Dans les scléroses de l'apophyse, où cet os est

presque entièrement éburné, l'antre est réduit à son minimum et ne se trouve pas dans la zone que nous avons indiquée, mais un peu plus haut. Chez l'adulte on peut, d'après Schwartze, prolonger ces recherches en profondeur jusqu'à deux centimètres et demi ; chez l'enfant, on le conçoit, il ne saurait en être de même : d'ailleurs, chez lui, si le système cellulaire de la pointe est peu développé, l'antre mastoïdien à proprement parler est facile à trouver.

« Dans le cas de sclérose, on pourra dépasser la limite supérieure et chercher l'*aditus ad antrum*, que l'on trouvera à défaut de l'antre, très peu au-dessous de la linea temporalis... »

Telle est la méthode d'ouverture des cavités mastoïdiennes, presque universellement adoptée aujourd'hui. Si elle donne des résultats immédiats et consécutifs satisfaisants, dans la majorité des cas, alors que les cavités de l'apophyse sont vastes et se rapprochent de la surface de l'os, il n'en est pas de même de ceux dans lesquels l'antre, à peine développé, gît sous une épaisse couche de tissu osseux compact. Appliquée à ces derniers cas, l'opération, telle que je viens de vous la décrire, expose l'opérateur à de sérieuses difficultés, au moment de son exécution, et lors des soins consécutifs. La découverte de l'antre est en effet souvent fort laborieuse dans ces conditions, et elle peut entraîner à la lésion des organes dont je vous ai signalé le dangereux voisinage. Et après que l'on est parvenu à le mettre au jour, au fond d'un tunnel long et étroit, on se trouve souvent, au moment des pansements, en face de nouvelles difficultés, qui ne font que s'accuser davantage, au fur et à mesure qu'avance le travail de cicatrisation de la plaie cutanée, celle-ci tendant à se réunir, tandis que le foyer osseux, toujours suppurant, ne montre

aucune tendance à se combler. Et pourtant, comme la plaie rétro-auriculaire représente la seule voie de drainage, l'on se trouve forcé de lutter indéfiniment contre ses tendances cicatricielles.

Procédé de
Garnault pour
les cas d'antre
profond et étroit.

Tout récemment le Dr Garnault a donné la description d'une nouvelle méthode opératoire qui me paraît s'appliquer à la dernière catégorie de cas, à laquelle je viens de faire allusion, en supprimant les difficultés immédiates et consécutives énumérées plus haut. Je erois pouvoir résumer le procédé en question en disant qu'il consiste à ouvrir l'antre, immédiatement au niveau de sa jonction avec la caisse, puis à fendre la portion membraneuse du conduit auditif et à se servir exclusivement de lui pour le drainage ultérieur du foyer, la plaie rétro-auriculaire étant suturée immédiatement après l'opération.

Les détails de l'opération sont les suivants : La plaie rétro-auriculaire est pratiquée au niveau de l'insertion du pavillon, de façon que le conduit membraneux puisse être facilement décollé, et le bord postérieur du conduit bien découvert. C'est en effet en entaillant ce bord, à coups de gouge de plus en plus profonds, au niveau de sa moitié supérieure, là où l'on ne risque pas de rencontrer le facial, que l'on finit par atteindre l'extrémité postérieure de la caisse, au niveau de sa jonction avec l'antre. Garnault conseille de respecter environ trois millimètres d'os, en arrière de la membrane du tympan, de manière à ne léser ni celle-ci, ni les osselets. L'antre une fois atteint, la brèche osseuse est prolongée en arrière, proportionnellement à l'étendue de cette cavité.

Le foyer osseux une fois nettoyé et désinfecté, la partie essentielle de l'opération est terminée : il ne reste plus qu'à assurer le drainage par le conduit. Pour cela,

le conduit membraneux est fendu longitudinalement, le long de sa paroi postérieure, puis transversalement dans sa moitié postérieure à ses deux extrémités, suivant la méthode que j'aurai plus tard à vous décrire à propos de l'opération de Staëke. On peut dès lors introduire une longue mèche de gaze, jusqu'au fond du foyer, par le conduit et par l'ouverture faite à sa paroi postérieure et suturer immédiatement la plaie rétro-auriculaire.

Au bout de quelques jours le pansement est levé, les points de suture sont supprimés, et l'opéré est désormais débarrassé des ennuis d'une plaie extérieure, les pansements étant continués exclusivement par le conduit jusqu'à complète cicatrisation.

Cette idée de chercher à atteindre l'antre à sa jonction avec la caisse n'est assurément pas absolument nouvelle. Dans son dernier travail sur l'ouverture chirurgicale des cavités de l'oreille moyenne, Staëke exprime aussi l'opinion que l'antre, quelque petit, quelque profond qu'il soit, existe toujours et que, lorsqu'on ne le trouve pas à la région mastoïdienne, il faut, après décollement du pavillon et du conduit membraneux, le découvrir à partir de l'aditus. Mais il faut reconnaître à Garnault le mérite d'avoir nettement décrit et mis au point ce procédé et surtout d'y avoir adjoind la pratique du drainage exclusif par le conduit.

Il m'est difficile de porter un jugement personnel et définitif sur la méthode en question que je n'ai pas encore eu l'occasion de pratiquer; mais nous savons qu'elle a donné un très bon résultat à son auteur dans le cas publié par lui; d'autre part, mon ami le Pr Moure (de Bordeaux) m'a dit l'avoir expérimentée avec succès. J'avoue que théoriquement elle me séduit beaucoup, peut-être parce qu'elle répond au principe qui m'a

toujours guidé dans mes opérations sur les sinus de la face, consistant à préférer, autant que possible, le drainage par les conduits naturels au drainage par les plaies extérieures.

Je pense seulement qu'il faut peut-être la réserver aux antres étroits et profonds, car il me semble difficile que l'on puisse drainer par le conduit de vastes cavités mastoïdiennes s'étendant presque jusqu'à la pointe de l'apophyse ; je crois donc que la conduite la plus rationnelle, dans un cas donné de mastoïdite, consistera à rechercher d'abord l'antre, au siège classique, décrit plus haut, et, si on ne le trouve pas à une profondeur d'un centimètre environ, de commencer à entamer le bord postérieur du conduit osseux en suivant la voie indiquée par Garnault.

En dehors de ces cas heureusement exceptionnels d'antres profonds et à peine développés, il importe, l'antre une fois ouvert par la voie mastoïdienne, classique, de prolonger inférieurement la brèche osseuse, vers les cellules mastoïdiennes inférieures, souvent infiltrées de pus, et qui, si elles étaient respectées, pourraient former un clapier que l'on aurait à ouvrir après coup.

Ces cavités seront donc ouvertes d'emblée, soit à la gouge, soit avec une pince coupante, et l'on se trouvera ainsi fréquemment amené à prolonger la brèche osseuse jusqu'à l'extrême pointe de l'apophyse.

Quelle sera la conduite de l'opérateur à l'égard de la caisse du tympan ?

Dans quels cas faut-il étendre la brèche osseuse à la caisse ?

Lorsque les accidents mastoïdiens auront éclaté dans le cours d'une otite aiguë, il n'y aura pas lieu de toucher à cette partie de l'oreille moyenne. Il est, en effet, presque constant, qu'une fois l'antre ouvert et drainé par la plaie rétro-auriculaire, l'otorrhée se réduit à de

minimes proportions, et il est de règle que le tympan se referme avant la cicatrisation de la plaie extérieure. Ce n'est que dans le cas où la mastoïdite aiguë aura fait son apparition dans le cours d'une suppuration chronique de la caisse et où un examen attentif de cette dernière région aura révélé l'existence de lésions ostéofongueuses ou cholesteatomateuses de son étage supérieur (attique ou logette des osselets), qu'il sera indiqué d'englober ces parties dans le brèche osseuse opératoire, suivant un procédé opératoire qui trouvera sa place naturelle dans une des leçons que je me propose de consacrer au traitement des otorrhées chroniques.

Les cavités mastoïdiennes une fois ouvertes, on substituera à la gouge et à la pince coupante la curette destinée au nettoyage du foyer et notamment à l'élimination des fongosités qui, même dans les cas aigus, se développent parfois très promptement sur les parois osseuses. Je considère ensuite comme d'une excellente pratique de soumettre le foyer fraîchement ouvert à une sorte de bain antiseptique, en y logeant un large tampon d'ouate ruisselant d'une solution chaude de sublimé à 1/1,000 ou d'eau oxygénée à 12 volumes. Après quoi, les cavités osseuses seront touchées avec une solution de chlorure de zinc à 1/10, puis saupoudrées d'iodoforme et tamponnées avec de la gaze iodoformée.

Cela fait, j'ai l'habitude de suturer la moitié ou le tiers supérieur de la plaie, en comprenant soigneusement le périoste dans les points de suture, et de laisser au contraire sa partie inférieure complètement béante, afin de prévenir la formation de clapiers à ce niveau.

Le pansement sera complété par un tamponnement à fond du conduit et une application extérieure de gaze chiffonnée sur laquelle seront apposées plusieurs con-

Soins consé-
culifs.

ches d'ouate hydrophile, puis d'ouate ordinaire, le tout étant maintenu par plusieurs tours de bande de crêpe élastique dite *crêpe Velpeau*, qui assure une compression douce et uniforme du pansement et n'incommode pas les malades comme les bandes de tissu empesé.

Dans les cas, de beaucoup plus fréquents, où l'ouverture chirurgicale est limitée aux cavités mastoïdiennes et où la portion tympanique du foyer échappe à la désinfection opératoire, j'ai adopté la pratique de ne pas laisser le premier pansement plus de 3 ou 4 jours en place, afin d'éviter que le pus provenant de la caisse ne cause l'infection et la suppuration des points de suture.

Les pansements ultérieurs sont renouvelés tous les jours ou tous les deux jours.

Au cours du traitement consécutif, on voit peu à peu la brèche osseuse se combler, à partir de la profondeur; ou bien la cicatrisation a lieu par réunion des parties molles au-dessus d'une cavité osseuse permanente.

La durée du travail de réparation est très variable : elle dépend des dimensions de la brèche osseuse et de la constitution du sujet.

LEÇON VI

LA MASTOÏDITE DE BEZOLD

On désigne généralement sous la dénomination de *Mastoïdite de Bezold*, depuis que l'auteur allemand de ce nom a exposé pour la première fois les faits de cet ordre, une variété de suppuration mastoïdienne dont j'ai dit un mot dans ma précédente leçon et caractérisée par cette particularité, que le pus, au lieu de se faire jour à travers la paroi externe de l'apophyse, détermine la rupture de sa paroi inférieure-interne, au niveau de la fossette d'insertion du muscle digastrique, et fuse de là le long de ce muscle, puis sous le muscle sterno-cléido-mastoïdien, le long de la gaine du gros faisceau musculo-nerveux du cou.

Au sortir de la cavité mastoïdienne, le pus, au lieu d'être superficiellement placé sous les téguments, comme dans le cas de perforation de la face externe de l'apophyse, se trouve donc occuper d'emblée une situation profonde, d'où une physionomie toute spéciale de cette complication, d'où aussi son caractère éminemment insidieux et sa gravité. Sa production paraît exclusivement liée à une conformation anatomique spéciale de l'apophyse, consistant simplement en ce que le système lacunaire si variable de cette saillie osseuse s'étend jusqu'au voisinage de sa pointe. Dans ces conditions,

Définition.

Rôle des cellules mastoïdiennes de la pointe dans sa production.

le pus rencontrant en dehors une barrière fibreuse toute constituée par l'attache du muscle sterno-cléido-mastoïdien. éprouve moins de difficultés à se faire jour à travers sa paroi inférieure-interne. et la mastoïdite de Bezold se trouve. de ce fait. créée.

Quand. il y a quatre ans. à l'occasion du premier fait de cet ordre observé par moi. je publiai un travail d'ensemble sur la question¹. je ne parvins à rassembler qu'un total de vingt cas semblables antérieurs au mien. J'en conclus qu'il s'agissait là d'un accident assez rare : mais depuis. ayant eu l'occasion d'en observer six nouveaux exemples dont un avec le Dr Mendel et un avec le Dr Lubet Barbon. j'ai été amené à modifier ma première opinion et à penser que la mastoïdite de Bezold était moins rare qu'on l'avait cru jusque-là. mais qu'un bon nombre des accidents de cet ordre avaient bien pu passer inaperçus ou du moins avaient été mal interprétés et confondus avec les mastoïdites habituelles.

Je vous ai dit plus haut que la production de la mastoïdite de Bezold était la conséquence d'une disposition anatomique spéciale de l'apoplyse et de l'extension de son système lacunaire jusqu'à sa paroi inférieure interne. Cette disposition existait manifestement chez tous mes opérés. On peut donc dire que seules les apophyses à type pneumatique peuvent se prêter à l'accident en question.

Sur 400 crânes examinés par Bezold. 22 réalisaient d'une façon idéale la disposition favorable à la production de la fusée cervicale profonde du pus mastoïdien : leur paroi inférieure-interne se montrait en effet mince comme du parchemin et se laissait défoncer par

1. *Archives internationales d'otologie*. Paris. 1896.

un instrument piquant, avec la plus grande facilité. Elle offrait en outre, chez certains sujets, un aspect poreux, résultant des nombreux orifices musculaires dont elle était percée.

En fait, l'accident qui nous occupe représente moins une complication de l'otite moyenne et de l'antrite suppurées qu'une conséquence de la suppuration des cellules de la pointe mastoïdienne. Et ceci nous explique pourquoi il n'a pas été souvent observé chez les enfants qui, ainsi que Ricard l'a fort bien montré, ne possèdent pas d'autres cavités mastoïdiennes que l'antré, prolongement postérieur de la cavité tympanique. C'est par les progrès de l'âge entraînant une sorte de travail de raréfaction du tissu osseux qu'apparaissent, de plus en plus abondantes, des lacunes dans la trame de l'apophyse. Aussi les chances de production de la mastoïdite de Bezold paraissent-elles augmenter avec les années, et on ne sera pas surpris de voir figurer dans la liste des cas de cet accident publiés jusqu'ici une notable proportion de sujets avancés en âge. La moitié des malades que j'ai observés avaient dépassé la cinquantaine.

Rareté de l'affection dans l'enfance.

Sa fréquence augmente avec les années.

La preuve qu'il s'agit là le plus souvent d'une suppuration localisée à la pointe de l'apophyse et primitivement ou secondairement indépendante de la cavité tympanique, c'est que, chez plusieurs des sujets observés, l'oreille ne coulait plus depuis un certain temps, ou même n'avait jamais coulé.

Une autre particularité de l'affection qui a frappé presque tous les observateurs et Bezold en particulier, c'est qu'elle constitue un accident propre aux suppurations mastoïdiennes aiguës ou au moins subaiguës. Un seul de mes malades, Charles Pr... présenta une sensible dérogation à cette règle : son oreille avait commencé à couler au mois d'octobre 1873, à la suite d'un

Caractère habituellement aigu des accidents.

refroidissement, et, d'*après son dire* rétrospectivement recueilli, les premiers signes du gonflement cervical n'auraient apparu qu'à la fin du mois de janvier suivant. Du reste chez ce malade l'évolution ultérieure des accidents présenta, ainsi que je vous en entretiendrai plus loin, des particularités tout à fait singulières.

Influence de
l'épaisseur de la
paroi externe.

Il va sans dire que l'épaisseur et la densité de la paroi mastoïdienne externe représentent d'autres conditions adjuvantes de la perforation de la face interne-inférieure. Cette disposition est expressément notée dans plusieurs des observations publiées.

Influence du
diabète.

Dans le cas particulier du premier malade observé par moi, le diabète parut manifestement avoir favorisé l'extension rapide de la suppuration à la totalité de la mastoïde, de même qu'il est fortement incriminable pour la marche foudroyante du pus dans la région cervicale profonde, qui fut une des particularités les plus remarquables de ce cas.

Reproduction
artificielle des
accidents par
Bezold.

Non content d'avoir bien observé cliniquement la forme de mastoïdite à laquelle il a attaché son nom, Bezold chercha à en reproduire expérimentalement le mécanisme sur le cadavre.

A cet effet, il perfora de part en part l'apophyse au voisinage de sa pointe, et introduisant jusqu'au fond du trajet osseux ainsi créé la canule d'une seringue chargée de gélatine liquide, colorée, il poussa avec force l'injection dans les parties molles situées en dedans de l'apophyse. Il eut alors la satisfaction de voir se reproduire sous ses yeux, dans sa partie objective, la maladie observée par lui : soulèvement de l'attache supérieure du muscle sterno-cléido-mastoïdien, gonflement rétro-maxillaire, disparition de la saillie mas-

toïdienne normale ; à un degré de plus, envahissement de l'intervalle qui sépare le sterno-cléido-mastoïdien du trapèze et des interstices des masses musculaires de la nuque ; en somme, formation d'une vaste et profonde infiltration cervicale, descendant le long de la gaine des gros vaisseaux et limitée nettement en haut par la base du crâne.

La dissection consécutive des parties montra à Bezold la masse de gélatine ayant fusé le long du muscle digastrique, mais arrêtée en avant par le trousseau fibreux qui descend obliquement de l'angle de la mâchoire et ayant suivi l'artère occipitale dans deux directions : en arrière, vers la nuque, dont les principales masses musculaires étaient comme séparées les unes des autres ; en bas et en avant, le long des gros vaisseaux cervicaux. Il ne semble pas toutefois que l'auteur ait réussi à faire pénétrer l'injection bien bas dans la gaine des vaisseaux, ni à reproduire la fusée latéro-pharyngienne notée par plusieurs auteurs.

Il est d'ailleurs à remarquer que dans les divers cas observés, l'infiltration purulente du cou a présenté de notables différences, non seulement au point de vue de son degré, mais aussi au point de vue de la direction suivie par le pus.

Directions variables suivies par le pus dans la profondeur du cou.

Dans le deuxième des deux faits rapportés par Knapp, la collection purulente n'eut pas le temps de dépasser les limites du muscle digastrique, ni de produire des symptômes appréciables pendant la vie. Elle fut seulement découverte à l'autopsie.

Dans le premier cas du même auteur, les cavités mastoïdiennes se trouvaient en communication par une première perforation, ne mesurant pas moins d'un centimètre de diamètre, avec une collection purulente sous dure-mérienne de l'étage postérieur du crâne, et par

une seconde perforation plus petite (3 millimètres) et située plus bas, avec la loge du muscle digastrique. Il résultait de cette lésion complexe que la région cervicale profonde servait de déversoir au pus intra-crânien, circonstance qui aurait pu, ainsi que le remarque l'auteur, prévenir la terminaison fatale, si l'on fût intervenu à temps par une contre-ouverture cervicale profonde, et qui, en fait, paraît l'avoir retardée et avoir occasionné, à un moment donné, une rémission marquée dans les symptômes cérébraux observés.

Dans le fait de Gradenigo existait une seule perforation de la paroi postéro-interne de l'antre, mais assez grande pour mettre cette cavité en communication à la fois avec la région cervicale profonde et avec l'étage postérieur du crâne, au niveau du sinus latéral qui se trouvait, de ce fait, dénudé sur une certaine longueur. Dans ce cas, en revanche, il n'y avait pas d'abcès sous-dural.

Voici les constatations anatomiques que j'ai pu faire moi-même sur les cinq sujets que j'ai eu l'occasion d'observer et d'opérer :

Chez le premier, un diabétique âgé de 56 ans, le pus occupait la gaine même du gros faisceau vasculo-nerveux du cou jusqu'à une distance de 7 à 8 centimètres de la pointe mastoïdienne.

Chez le second sujet, une femme de 57 ans, la fusée purulente était à son début : elle siégeait sous l'extrémité supérieure du muscle sterno-cléido-mastoïdien, ne dépassant encore la pointe de l'apophyse que de 2 centimètres.

Chez le troisième, un homme de 53 ans, et le cinquième, un garçon de 23 ans, je constatai la coexistence de deux fusées profondes, l'une inférieure, occupant environ la moitié supérieure de la face profonde

du muscle sterno-cléido-mastoïdien, l'autre postérieure s'étant frayé un passage entre les masses musculaires de la nuque.

Pour ce qui est de mon quatrième opéré, un jeune homme d'une vingtaine d'années, la marche du pus, autant que je réussis à la reconstituer après coup, d'après le dire du malade et les cicatrices constatées chez lui, fut chez lui absolument singulière. En effet, la suppuration, après avoir fusé profondément sous le muscle sterno-cléido-mastoïdien, devint sous-cutanée, à la partie inférieure du cou et gagna de là la région mammaire où elle opéra des décollements étendus, qui nécessitèrent des incisions nombreuses, à la suite desquelles tous les trajets et tous les clapiers finirent, après plusieurs mois de traitement, par se tarir et se cicatriser, à l'exception toutefois du principal clapier sous-jacent au muscle sterno-cléido-mastoïdien qui, aboutissant à un orifice situé au niveau du bord postérieur de ce muscle, vers la partie moyenne du cou, demeura fistuleux pendant quatre années ininterrompues, jusqu'au jour où, consulté pour la première fois par ce jeune homme, je rattachai la lésion cervicale à l'otorrhée qui avait jusque-là passé inaperçue.

Une fois formé, le phlegmon cervical peut donc suivre des directions variables ; après s'être engagé sous la face profonde du muscle sterno-cléido-mastoïdien, il peut déborder son bord antérieur, comme dans le premier cas de Guye, ou son bord postérieur, comme dans mon quatrième cas, ou fuser vers les masses musculaires de la nuque, et même gagner les vertèbres cervicales, comme dans un fait de Gorham Bacon, ou enfin s'engager dans la gaine des gros vaisseaux, comme dans mon premier fait, et de là fuser vers le médiastin ou sur le côté du pharynx, comme

dans le deuxième cas de Guye, constituant une variété d'abcès latéro-pharyngien.

Ces différences dépendent peut-être des variétés de situation de la perforation mastoïdienne, qui peut siéger plus ou moins en arrière et plus ou moins bas : mais d'autres circonstances, telles que la position habituelle du malade dans son lit, sont de nature à intervenir dans ce mécanisme. Quoi qu'il en soit, elles nous apprennent que la conduite du chirurgien, au moment où il se dispose à créer une contre-ouverture cervicale, ne saurait être *une*, mais bien, au contraire, appropriée aux conditions spéciales de chaque cas.

Symptomato-
logie.

L'un des traits caractéristiques de la symptomatologie de la mastoïdite de Bezold, c'est que, tout en survivant dans le cours d'une suppuration aiguë ou subaiguë de l'oreille, elle affecte, depuis ses débuts jusqu'à sa terminaison, des allures essentiellement lentes et insidieuses. Si le premier de mes opérés, dont j'ai rapporté l'histoire dans le travail d'ensemble auquel j'ai fait allusion plus haut, fit exception à cette règle, il faut en demander l'unique raison à son diabète qui, là comme ailleurs, imprima au phlegmon la marche rapide et le caractère diffus et dévastateur dont les accidents suppuratifs sont coutumiers en pareil cas.

Caractère insi-
dieux du début
et de l'évolution.

Dans les conditions habituelles, les choses se passent de la façon suivante :

L'otorrhée
peut avoir cessé
au moment où
éclatent les acci-
dents.

Un individu présente depuis plusieurs semaines de l'otorrhée. Les douleurs du début se sont depuis plus ou moins longtemps dissipées, et l'écoulement a diminué sensiblement ou a même complètement cessé. Parfois même, comme dans le premier fait de Knapp, il n'y a pas eu d'otorrhée du tout : il y a eu suppuration primitive des cellules mastoïdiennes. A un moment

donné, sans que toujours pour cela la fièvre se rallume, le malade accuse une douleur vague, ou un simple endolorissement au niveau de l'attache supérieure du muscle sterno-cléido-mastoïdien et derrière l'angle de la mâchoire. Bientôt des modifications objectives manifestes se produisent sur ces régions : la partie supérieure du muscle en question est comme soulevée par un gonflement dur, non fluctuant, qui s'étend, en le comblant, au creux rétro-maxillaire, et détermine la disparition de la saillie normalement formée par l'apophyse mastoïde sous les téguments. On songe naturellement à une complication mastoïdienne et l'on explore l'apophyse, mais on n'y trouve ni douleur à la pression, ni gonflement, ni œdème. C'est au-dessous de la pointe de cette saillie osseuse, en même temps qu'en avant ou en arrière d'elle, que s'observent les modifications locales en question. Il se peut que, dès cette période, en pressant fortement les parties infiltrées, on détermine la sortie d'un flot de pus par le conduit auditif, ou par la cavité antrale, si celle-ci a été ouverte : mais cette constatation si caractéristique dans l'ensemble symptomatique n'est pas toujours possible, par suite de l'étroitesse ou de la fermeture de la perforation tympanique ; ou bien on omet de rechercher le phénomène en question, dès le début. La maladie continue donc d'être abandonnée à sa marche naturelle, et ses progrès s'accusent, les jours suivants, par une extension du gonflement de haut en bas, le long du muscle sterno-cléido-mastoïdien qui est comme soulevé en masse au niveau de sa partie supérieure. Plus tard, le gonflement déborde le muscle en arrière, comble l'intervalle qui le sépare du trapèze, formant un bloc d'infiltration qui enraidit les mouvements du cou, et que limite nettement en haut la base du crâne.

Siège spécial
de la douleur

Gonflement
sous-mastoïdien
et rétro-maxil-
laire.

Issue de pus
dans le conduit,
par pression des
parties infiltrées.

Arrivée possible du pus sous les téguments.

Fusée possible vers la paroi latérale du pharynx.

Vers le médiastin.

Fusées dans les interstices des muscles de la nuque.

Une fois qu'elle a débordé en avant ou en arrière le sterno-cléido-mastoïdien, la fluctuation de la collection purulente peut généralement être constatée, et celle-ci finit même parfois par se dégager des parties profondes, pour devenir sous-cutanée à la partie inférieure du cou, d'où elle peut même gagner la région sous-claviculaire, ainsi que je l'observai chez mon quatrième malade.

Dans d'autres cas, le pus continue de fuser profondément en dedans, et c'est par un soulèvement de la paroi latérale du pharynx qu'il va trahir sa présence.

Il n'est pas douteux que la suppuration laissée à elle-même finirait par envahir le médiastin : mais jusqu'ici cette terminaison n'a pas été, que je sache, observée, soit que le malade ait succombé avant que les choses aient pu en arriver là, soit que les progrès du phlegmon aient été enrayés par une intervention suffisamment hâtive.

Dans une autre catégorie de faits, le pus, après avoir soulevé la partie supérieure du sterno-cléido-mastoïdien, se comporte de même par rapport au trapèze et s'infiltre dans les intervalles des masses musculaires de la nuque, circonstance qui nécessite des recherches et des débridements complémentaires, extrêmement laborieux, quand de pareils dégâts ont eu le temps de se produire au moment de l'intervention. Tel était le cas pour mon troisième et mon cinquième opéré.

Pour peu que l'intervention soit tardive et que le pus non drainé ait séjourné dans la profondeur de la région cervicale, si riche en vaisseaux sanguins et lymphatiques, des phénomènes de résorption septique se produisent, occasionnant des modifications plus ou moins sérieuses de l'état général.

Le plus souvent tout se borne à une fièvre modérée avec abattement, inappétence, etc.

Dans le cas que mon ami, le Dr Lubet-Barbon, m'invita à traiter de concert avec lui, les accidents locaux se doublèrent de manifestations pyémiques qui ne tardèrent pas à dominer la scène. Pendant plusieurs semaines la température se maintint aux environs de 40° avec de très faibles rémissions et le malade présenta, même après l'évacuation et le drainage de la collection cervicale profonde, des abcès métastatiques éloignés, sans que nous pûmes découvrir de signes de phlébite dans le territoire veineux voisin de l'oreille. Tous ces accidents se terminèrent d'ailleurs par la guérison.

Phénomènes
septicémiques.

Fèvre.

Une autre particularité qui mérite peut-être d'être signalée, à propos de la symptomatologie de la mastoïdite de Bezold, c'est la fréquence relative, ou, si vous le préférez, la non-rareté de complications intra-crâniennes concomitantes ou consécutives.

Fréquence relative des complications intra-crâniennes.

Les deuxième et troisième faits de Moos, celui de Gradenigo et ceux de Knapp en font foi. Moi-même, j'ai vu ma seconde malade succomber, deux mois, il est vrai, après l'opération cervico-mastoïdienne, au milieu des symptômes manifestes d'un abcès cérébral qu'il ne me fut pas permis de combattre opératoirement. Tout au plus peut-on expliquer ces coïncidences en admettant que la mastoïdite de Bezold rentre dans cette catégorie particulièrement maligne de suppurations mastoïdiennes, généralement d'origine grippale, ayant une tendance marquée à la diffusion rapide des germes infectieux, aussi bien dans tout le système lacunaire de l'apophyse que vers les organes intra-crâniens.

La marche du phlegmon cervical, consécutif à la rupture interne de l'apophyse, est en général lente. En parcourant les observations publiées jusqu'ici, on est frappé de ce fait, qu'entre la première apparition du gonfle-

Lenteur habituelle de la marche.

ment sous-mastoïdien et la constitution d'une collection fluctuante, il ne s'est pas écoulé moins de plusieurs semaines et même de plusieurs mois. Si mon premier malade a fait exception à cette règle, il n'y a pas à douter que ce n'ait été en sa qualité de diabétique, et c'est précisément la constatation des progrès effrayants accomplis par le phlegmon dans l'espace de trois jours, autant que l'aspect sphacélé de la surface de sa plaie, qui me fit immédiatement soupçonner le diabète jusque-là méconnu.

Forme
chronique.

Je vous rappelle en revanche la marche absolument inverse présentée par la suppuration cervicale chez mon quatrième malade. Chez lui, en effet, la suppuration, après avoir produit des décollements diffus et étendus jusqu'à la région mammaire, finit, à la suite d'interventions incomplètes qui, faute d'un diagnostic exact de la source du pus avaient toujours respecté l'oreille moyenne et son prolongement mastoïdien, finit, dis-je, par se limiter à un trajet fistuleux s'étendant de la face interne de l'apophyse à la partie moyenne du bord postérieur du muscle sterno-cléido-mastoïdien, en passant sous la masse de ce muscle, et demeura stationnaire, pendant quatre années consécutives, jusqu'au jour où, ayant été à mon tour consulté par le malade, je rattachai pathogéniquement la fistule cervicale à l'otorrhée jusque-là méconnue et pratiquai enfin l'opération radicale indiquée.

Diagnostic.
Il ne présente
en général pas de
grandes difficultés,
pourvu que
l'on y songe.

Le diagnostic de la mastoïdite de Bezold ne présente pas en général de grandes difficultés pour un médecin instruit qui songe à elle dans certaines circonstances déterminées. Or j'émettrai en principe qu'on doit y songer en présence de tout gonflement se

montrant au-dessous de la pointe mastoïdienne, dans le cours ou le décours d'une suppuration d'oreille.

Plusieurs causes d'erreur sont évidemment possibles à ce moment. L'abaissement si fréquent, en pareil cas, de la paroi postéro-supérieure du conduit pourrait, à la rigueur, être pris pour un furoncle, et le gonflement rétro-maxillaire pour une adénite concomitante; mais la méprise ne saurait être de longue durée pour un observateur attentif. Bientôt, en effet, le soulèvement caractéristique de l'attache supérieure du muscle sterno-cléido-mastoïdien et la constatation de l'empâtement profond sous-jacent à lui permettront d'attribuer aux apparences leur signification réelle.

Dans le cas particulier de mon premier malade, la présence d'une collection purulente nettement fluctuante, à la surface externe de l'apophyse, résultant de la présence simultanée, d'un abcès sous-périosté externe, m'induisit d'abord en erreur, en me portant à considérer la tuméfaction située plus bas comme un œdème de voisinage; mais je ne saurais trop vous dire qu'il s'agissait là d'une complication exceptionnelle, l'intégrité de la surface externe de la mastoïde étant mentionnée dans la plupart des observations, et les auteurs insistant précisément sur le contraste de cette intégrité avec le gonflement sous-jacent. En dépit du désavantage créé par cette circonstance spéciale, le diagnostic eût été probablement, dans ce cas, possible dès le début, si j'eusse immédiatement songé à la possibilité de la variété de mastoïdite qui nous occupe et recherché d'emblée le signe caractéristique dont je dois maintenant vous entretenir : l'issue d'un flot de pus par le conduit, à chaque pression exercée sur la tuméfaction cervicale.

Confusion possible avec un furoncle du conduit compliqué d'adénite.

Valeur diagnostique de l'issue du pus par la pression au-dessous de la pointe mastoïdienne.

Ce signe doit être recherché dans tous les cas de

gonflement cervical compliquant une otorrhée, et il demande à l'être avec persévérance et minutie, car il arrive parfois que c'est un point déterminé et circonscrit de la région infiltrée, dont la pression occasionne la sortie du pus.

Dans le cas remarquable publié par Mendel, il n'y avait même pas de gonflement cervical, et le signe en question fut à peu près le seul auquel se borna la symptomatologie des accidents. Ce fut même le malade lui-même qui en fit la découverte. En effet, quinze jours après le début de son otorrhée il commença à éprouver une gêne douloureuse sur le côté de la nuque, à 3 ou 4 centimètres en arrière du bord postérieur de l'apophyse mastoïde, puis, un mois plus tard, il remarqua que quand il pressait sur ce point douloureux, une certaine quantité de pus s'échappait de l'oreille. Mendel nota l'exactitude du fait et me la fit constater à moi-même.

Le phénomène de l'expulsion du pus de l'oreille, par la pression cervicale, peut être considéré comme le signe pathognomonique, irrécusable de la mastoïdite de Bezold, quand, au lieu de se produire par le conduit, il a lieu, ainsi que le fait est noté dans toutes mes observations, après ouverture des cavités mastoïdiennes, au niveau d'un pertuis manifestement situé au niveau de leur paroi profonde, au voisinage de la pointe de l'apophyse.

Le phénomène se produisant par le conduit constitue encore un signe d'une valeur très grande, mais non toutefois aussi absolue, surtout si le point cervical, dont la pression donne lieu à sa manifestation, siège non pas sur le muscle sterno-cléido-mastoïdien, mais plus ou moins en arrière de lui. Nous savons effectivement aujourd'hui qu'il peut être l'effet de lésions osseuses

distinctes de celles décrites par Bezold, et qui, tout exceptionnelles qu'elles soient, ne doivent pas être ignorées.

Je fais allusion en ce moment à un fait très curieux communiqué, il y a une dizaine d'années, à l'Académie de Rome, par le professeur de Rossi. Dans ce cas, le pus réuni à la partie inférieure du cou pouvait ressortir par le conduit auditif, en passant en dehors de la membrane tympanique demeurée intacte. Suivant le faisceau vasculo-nerveux, il traversait le trou déchiré postérieur, pénétrait dans le crâne où s'était formé un abcès sous-dural, et, passant par une perforation du sinus sigmoïde, s'engageait dans l'antre mastoïdien, et de là dans le conduit auditif.

Coexistence
d'une collection
sous-durale avec
une collection
cervicale d'ori-
gine otique.

J'ai eu, moi-même, l'occasion d'observer, il y a quelques années, avec mon ami le Dr Gérard-Marchant, un cas non moins curieux qui n'a jamais été publié *in extenso*. Il s'agissait d'un homme d'une soixantaine d'années, non diabétique, qui, dans le cours d'une otite moyenne suppurée subaiguë, fut pris d'un gonflement profond de la moitié correspondante du cou. La pression exercée sur les parties infiltrées, en arrière du muscle sterno-cléido-mastoïdien, provoquait l'issue du pus par le conduit.

Le Dr Gérard-Marchant, qui avait bien voulu admettre le malade dans son service à l'hôpital Laënnec, commença par ouvrir les cavités mastoïdiennes très vastes et remplies de pus, puis créa, en arrière, sous l'occiput une contre-ouverture pour l'écoulement de la collection purulente accumulée sous les masses musculaires de la nuque. Or nous pûmes constater nettement, au moyen du doigt introduit dans la plaie, que le pus en question provenait d'un abcès sous-dural de l'étage inférieur du crâne, d'où il s'échappait, non par

le trou déchiré postérieur, comme dans le cas de Rossi, mais par une large perforation de l'os occipital située à peu près à égale distance du trou occipital et de la mastoïde. Comme dans le fait du professeur italien, le pus pouvait repasser de l'espace sous-dural dans la cavité mastoïdienne par une perforation du sillon sigmoïde, mais il gagnait de là la cavité tympanique, puis le conduit auditif, à travers le tympan perforé.

Difficultés
d'un diagnostic
pré-opératoire,
dans le cas de
ces lésions com-
plexes.

Je n'ai pas besoin de vous dire que, quand on a à traiter de pareilles lésions, un diagnostic complet *pré-opératoire* est à peu près impossible à formuler. L'examen le plus minutieux de la région malade ne saurait fournir de renseignements que sur la direction des lésions, et c'est en suivant ces lésions, le bistouri et la sonde à la main, que l'on parviendra peu à peu à reconnaître leurs limites et à reconstituer la marche suivie par le pus.

Chez mon quatrième opéré, l'examen des parties extérieures me révélait, outre des cicatrices multiples à la région cervicale inférieure et à la région mammaire, traces des débridements pratiqués antérieurement pour limiter l'infiltration purulente : 1° une otorrhée datant de plusieurs années : 2° un trajet fistuleux situé au niveau du bord postérieur du sterno-cléido-mastoïdien, à la partie moyenne du cou. En introduisant de bas en haut une sonde cannelée, légèrement courbée, dans ce trajet, je réussis à faire pénétrer l'instrument sous la masse du muscle sterno-cléido-mastoïdien, et, plus haut, en dedans de l'apophyse mastoïde. J'en conclus qu'il s'agissait d'une suppuration liée à une lésion de la face interne de l'apophyse, en d'autres termes, d'une ancienne mastoïdite de Bezold, dont le début remontait à 4 ans, c'est-à-dire aux accidents cervicaux relatés par le malade et dont il présentait les traces, sous forme de cicatrices multiples, jusqu'au-dessous de la clavicule.

A plusieurs points de vue, la mastoïdite de Bezold doit être tenue pour un accident sérieux. Le caractère insidieux de son début et de sa marche donne au phlegmon cervical le temps de fuser à une grande distance et de produire des ravages étendus, avant que l'on soit appelé à le combattre. Une fois reconnu, il est, en raison de son siège d'emblée profond, d'un traitement délicat, et la lésion osseuse, qui en a été le point de départ, nécessite de son côté des opérations non moins laborieuses.

Il va sans dire que la situation du malade sera d'autant plus grave et que les interventions qu'elle comporte seront d'autant plus étendues et sérieuses que l'on aura laissé au phlegmon cervical le temps de fuser au loin. Ici se pose une question délicate. Doit-on traiter *opératoirement*, d'une façon absolue, toute mastoïdite de Bezold, dès la manifestation première de ses signes caractéristiques ?

Le fait de Mendel, auquel j'ai fait allusion précédemment, tendrait à justifier, dans certaines limites, la temporisation. Je vous rappelle que chez le malade en question les symptômes de l'accident dont nous nous occupons se réduisirent à l'existence d'un point douloureux, non accompagné de gonflement appréciable, situé à 3 ou 4 centimètres en arrière de l'apophyse, et dont la pression provoquait l'issue de pus par le conduit. Mendel se contenta de maintenir la perforation tympanique très largement ouverte par plusieurs paracentèses successives et à instiller fréquemment dans l'oreille de la glycérine phéniquée. La guérison fut obtenue en quelques semaines.

Ce fait remarquable et assurément exceptionnel ne saurait, à mon avis, constituer un précédent que pour des cas identiques, au point de vue de la limitation de

Pronostic.

Raisons diverses de sa gravité.

Il est d'autant plus grave que l'on aura davantage différé l'intervention.

Il faut intervenir sans retard dès que l'empâtement sous-mastoïdien est constitué.

la suppuration cervicale. Différer l'intervention, alors qu'il existe manifestement un empâtement sous-mastoïdien et surtout après qu'on a constaté une extension progressive de l'infiltration cervicale en bas ou en arrière, ce serait aggraver gratuitement la situation du malade et augmenter l'étendue et les difficultés de l'intervention dont l'urgence ira en s'imposant de plus en plus, les jours suivants.

Traitement
chirurgical.

Double indi-
cation résultant
de la dualité des
lésions

Il est indiqué
de procéder, en
suivant la mar-
che du pus.

Recherche de
la perforation de
la paroi mastoi-
dienne profonde.

Cette intervention comprend deux temps distincts, étant donné que, dans un cas donné de mastoïdite de Bezold, nous sommes en présence de deux ordres de lésions : les unes primitives, osseuses, qui, bien qu'aiguës à l'origine, peuvent s'accompagner, au moment de l'opération, de productions fongueuses réclamant plus qu'une simple ouverture ; les autres secondaires, cervicales, caractérisées par un phlegmon d'emblée profond et à tendance envahissante.

Par laquelle est-il préférable de commencer ? A la suite de quelques tâtonnements et essais contradictoires, je suis arrivé à la conclusion que le mieux est de suivre la marche du pus, c'est-à-dire aller de la lésion osseuse à la lésion cervicale. On commencera donc par l'ouverture classique des cavités mastoïdiennes que l'on trouvera en pareil cas, occupant la plus grande partie de l'apophyse et s'étendant jusqu'au voisinage de sa pointe. Ces cavités bien ouvertes, on cherchera à mettre en évidence la perforation de la paroi interne-inférieure. Pour cela, on examinera attentivement cette paroi, tandis qu'on pressera sur divers points de l'infiltration cervicale. A un moment donné, on verra un flot de pus s'échapper du fond de la cavité mastoïdienne. Il sera prudent de noter soigneusement et même de marquer

avec de la teinture d'iode le point souvent précis et limité dont la pression provoque ce phénomène. Il peut en effet arriver que l'on vide la collection cervicale par des pressions répétées et que l'on éprouve ensuite de la difficulté à retrouver le *point cervical* en question.

On cherchera alors à engager une sonde cannelée, plus ou moins courbée suivant les cas, et sa concavité regardant en dehors, à travers le pertuis osseux par lequel s'échappait le pus cervical et à la faire pénétrer de haut en bas, suivant le trajet du phlegmon cervical, jusqu'à ce que l'on sente son bec soulever les téguments, soit à travers la masse du muscle sterno-cléido-mastoïdien, soit en arrière de son bord postérieur. On aura soin, cela faisant, d'éviter toute violence de nature à créer des fausses routes. Si la manœuvre réussit, on peut d'emblée procéder à l'ouverture de la collection cervicale, réservant pour la fin de l'opération ce qu'il reste à faire, tant dans l'oreille moyenne que sur la mastoïde. Mais le plus souvent la manœuvre en question échoue à ce temps de l'opération, c'est-à-dire tant que la pointe mastoïdienne a été respectée, la présence de cette saillie osseuse compliquant, en le rendant plus étroit et plus tortueux, le trajet qu'on s'efforce de faire suivre à la sonde. C'est là une première raison qui justifie, à mon avis, la résection de la pointe de l'apophyse, c'est-à-dire de tout ce qui, de cette saillie osseuse, dépasse le niveau de la base du crâne. J'ajouterai que j'ai constaté chez plusieurs de mes opérés, dont l'otite ne remontait pourtant qu'à quelques semaines, la formation, à la face interne de l'apophyse, des fongosités abondantes qui ne pouvaient être découvertes et curettées qu'après résection de son sommet.

Recherche du
trajet cervical.

Résection de
la pointe mastoi-
dienne.

Cette résection sera facilement pratiquée soit avec la

gouge et le maillet, soit au moyen d'une forte pince coupante qui expose moins à la lésion des parties profondes. On aura soin d'agir très prudemment au voisinage du bord antérieur de l'apophyse, afin de ménager le facial qui chemine, comme vous le savez, dans la profondeur de l'os, à la jonction de l'apophyse et du bord postérieur du conduit, avant de sortir du crâne par le trou stylo-mastoïdien.

Ouverture et curetage de la caisse, en cas d'otorrhée chronique.

La partie osseuse de l'opération sera complétée par l'ouverture de la caisse, d'arrière en avant, dans le cas où cette cavité se trouverait, ainsi que l'aditus, envahie par les fongosités. Après avoir réséqué la pointe mastoïdienne et opéré le nettoyage du clavier fongueux que l'on découvre habituellement alors en dedans d'elle, immédiatement au-dessous de la base du crâne et au contact du muscle digastrique, on procèdera à la deuxième partie de l'opération : à l'évacuation du phlegmon cervical.

Incision du phlegmon cervical.

Recherche de son point le plus déclive.

La première indication à remplir alors est de trouver le point le plus déclive de ce phlegmon. Ce problème est facilement résolu, si l'on réussit à engager de haut en bas une sonde cannelée, courbe, dans le trajet cervical, à partir de son orifice désormais situé au milieu de parties molles, et à en sentir inférieurement le bec à travers une épaisseur plus ou moins grande de tissus, au niveau du point dont la pression provoque l'issue d'un flot de pus supérieurement. On peut alors choisir entre deux façons de procéder : ou bien se contenter d'une contre-ouverture tout juste assez grande pour le passage d'un drain, et distincte de la plaie rétro-auriculaire initiale, dans le cas où le trajet purulent descend très bas ; ou bien dans le cas contraire, prolonger l'incision première jusqu'au point où l'extrémité de la sonde est sentie, et que l'on présume correspondre à

l'extrémité inférieure du phlegmon. Cette dernière méthode que j'ai appliquée chez mes trois premiers opérés a pour conséquence une plaie énorme, il est vrai, mais qui donne toutes les facilités désirables pour la recherche et le drainage des fusées secondairement produites, notamment vers les interstices musculaires de la nuque. Il va sans dire qu'elle nécessite l'incision de toute l'épaisseur de la masse charnue du muscle sterno-cléido-mastoïdien, et il est bon de savoir que l'on est exposé à rencontrer, chemin faisant, des branches artérielles assez fortes et difficiles à pincer et surtout à lier, en raison de leur profondeur. Aussi, chez un de mes opérés, pris-je le parti de laisser sur une des artères saisies une pince à demeure, qui faisait saillie hors des pièces de pansement, et que j'enlevai au bout de 24 heures, sans toucher au pansement.

Dans le cas où l'on ne peut réussir à faire saillir le bec de la sonde sous les téguments, la recherche de la limite inférieure du phlegmon cervical est plus délicate. On pratiquera une incision verticale de plusieurs centimètres dans la région précise dont la pression provoque l'issue du pus, jusqu'à découverte des fibres du muscle sterno-cléido-mastoïdien. Si cette incision est voisine du bord postérieur du muscle, plutôt que de traverser le muscle, on cherchera à libérer ce bord et à le refouler, puis à le maintenir en avant, de façon à découvrir le gros faisceau vasculo-nerveux sous-jacent. C'est en effet le plus souvent à l'intérieur de la gaine de ce faisceau que le pus se trouve collecté. Cette gaine sera soulevée avec une pince à dissection et déchirée avec le bec de la sonde cannelée, tout comme s'il s'agissait d'une ligature d'artère. L'écoulement immédiat du pus indiquera que l'on a bien atteint le foyer. Il restera à s'assurer par l'exploration digitale si on l'a ouvert au

niveau de son extrémité inférieure, afin de ne pas laisser, au-dessous du bout inférieur de l'incision un clapier qui ne manquerait pas de continuer à fuser plus bas, les jours suivants.

Recherche des
fusées multiples
inter-musculai-
res.

On ne perdra pas de vue, à ce moment, que le phlegmon cervical développé dans ces circonstances présente fréquemment des fusées multiples dans les interstices musculaires si complexes de cette région, notamment au niveau des masses musculaires de la nuque; et qu'il importe, pour obtenir d'emblée un résultat radical, d'évacuer et de drainer un à un tous les prolongements du foyer. Aussi ce dernier sera-t-il l'objet d'un examen attentif. On en étanchera fréquemment la profondeur, et l'on ne considérera la partie comme gagnée qu'après s'être assuré que des pressions exercées tout autour de la plaie, notamment au-dessous et en arrière d'elle, ne provoquent plus l'expulsion d'une seule goutte de pus.

Conduite
ultérieure.

Quand l'extrémité inférieure du principal trajet purulent sous-jacent au muscle sterno-cléido-mastoïdien ayant été ouvert par une incision distincte de la première incision rétro-auriculaire, il restera, au-devant de ce trajet, un pont formé par le muscle et les téguments, on y logera un gros drain, après y avoir fait passer un stylet courbe. boutonné, soit de haut en bas, soit de bas en haut. Ce drain servira, les jours suivants, à des lavages détersifs et pourra être supprimé au bout de quelques jours.

Dans le cas, au contraire, où le phlegmon cervical a été ouvert par une prolongation inférieure de la plaie rétro-auriculaire et après incision de toute l'épaisseur du muscle sterno-cléido-mastoïdien, il n'y a plus de parties molles formant pont au-dessus du foyer, et le trajet purulent se trouve transformé en une gouttière

d'une profondeur considérable que l'on veillera ultérieurement à ne laisser se cicatriser que de la profondeur vers la surface, en la comblant systématiquement, à chaque pansement, avec une série de mèches de gaze. Chacun des prolongements supplémentaires du foyer recevra aussi à chaque pansement une mèche de gaze aussi épaisse que possible, que l'on aura soin d'y faire pénétrer à fond. Il faut avoir opéré des cas semblables pour se faire une idée des dimensions et de la profondeur que peut présenter la plaie opératoire immédiatement après l'intervention. Chez trois de mes opérés la profondeur de certaines parties de la plaie, à partir du niveau de la peau, atteignait 8 centimètres !

Longue durée
du traitement
post-opératoire.

En revanche la réparation se fait rapidement, les bords et le fond du foyer ne tardent pas à granuler, et d'une semaine à l'autre, on voit manifestement se combler les sillons profonds créés par l'intervention.

Il faut néanmoins compter sur une durée de plusieurs mois pour la réalisation d'une cicatrisation totale. Chez tous mes opérés la cicatrisation cervicale s'est faite beaucoup plus rapidement que celle des cavités osseuses.

LEÇON VII

GÉNÉRALITÉS SUR LES OTITES MOYENNES SUPPURÉES CHRONIQUES

Dans les otites que nous avons étudiées jusqu'ici, nous avons vu la suppuration, après avoir fait son apparition au milieu d'un cortège de manifestations réactionnelles d'intensité variable, présenter une tendance naturelle au déclin, et finir par se supprimer, soit spontanément, soit à la faveur d'un traitement consistant simplement à faciliter l'écoulement du pus.

Définition de
l'otorrhée chro-
nique.

Dans d'autres cas, la suppuration ne présente aucune tendance à la décroissance spontanée et résiste même souvent à un traitement borné au drainage du foyer. On dit alors qu'il y a suppuration chronique de l'oreille moyenne.

L'otorrhée
peut être primi-
tivement ou se-
condairement
chronique.

Cette chronicité de l'otite peut s'accuser dès le début, ou se présenter comme l'aboutissant d'une forme primitivement aiguë. Le premier cas s'observe fréquemment chez les tuberculeux, dont l'otorrhée peut apparaître à la suite de douleurs insignifiantes d'oreille et sans accompagnement de fièvre, et se prolonger ensuite indéfiniment avec les mêmes allures torpides. Nous voyons au contraire, dans le cours de la scarlatine, de la rougeole et des autres maladies infectieuses, survenir des otites à allure véritablement suraiguë, caractérisées en outre par des lésions aussi profondes que rapidement

destructives, et qui, une fois cette phase bruyante terminée, ne montrent aucune tendance à la réparation spontanée, et se distinguent même entre toutes par le caractère rebelle de leur suppuration.

Ainsi qu'il ressort de ces deux exemples, la chronicité de l'otite est l'effet d'un état général particulier, ou bien (ce qui est le cas le plus fréquent) la conséquence de certaines particularités locales.

La chronicité de l'otorrhée est l'effet de causes générales ou locales.

Au cours même des suppurations aiguës de l'oreille, nous avons souvent l'occasion d'apprécier l'influence de l'état général sur la terminaison plus ou moins rapide de l'otorrhée et de constater que, toutes choses égales d'ailleurs, la guérison est bien plus rapidement obtenue chez les sujets vigoureux, indemnes de toute tare et placés dans de bonnes conditions hygiéniques, tandis que chez les sujets délicats ou débilités, mal nourris, etc., l'otite, sans toujours passer à l'état chronique, traîne en longueur et exige un traitement plus minutieux et plus compliqué.

Influence d'un mauvais état général,

Cette allure traînante de l'otorrhée, qui n'est pas précisément l'état chronique, mais qui peut facilement y aboutir, s'observe également chez les diabétiques, et doit même faire songer à cette grave complication, quand elle s'observe chez des sujets ayant dépassé la période moyenne de la vie, quand, en outre, l'écoulement reste épais et abondant après des semaines de soins assidus, s'accompagnant, ainsi que je vous l'ai dit dans une précédente leçon, d'une diminution considérable de l'ouïe.

du diabète,

Mais de toutes les causes générales, il n'en est pas de plus efficace que la diathèse scrofulo-tuberculeuse pour donner à l'otorrhée le caractère de la chronicité.

de la diathèse scrofulo-tuberculeuse.

Il y a toutefois ici une nuance à distinguer : tantôt, en effet, l'otite éclate accidentellement chez un tuberculeux plus ou moins avancé, et tire alors uniquement

Otite tuberculeuse et otite chez un tuberculeux.

son caractère torpide et rebelle du mauvais terrain sur lequel elle évolue, tantôt, à la suite de la pénétration dans les caisses de muco-pus nasal ou pharyngé, renfermant les bacilles de la tuberculose, il se produit une inoculation de la muqueuse tympanique, dont la conséquence est une otite tuberculeuse moyenne, chronique d'emblée, du fait, non seulement de l'état général, mais aussi des lésions, à tendances ulcéreuses et progressives, qui en sont l'expression anatomique.

Influence de la
cachexie syphi-
litique.

Un mécanisme identique préside au développement de l'otorrhée chronique des syphilitiques, cachectiques, atteints de lésions ulcéreuses du pharynx.

Causes locales.

Mais je vous répète que, dans la majorité des cas, l'éternisation de l'otorrhée est l'effet de causes purement locales.

Absence de
traitement, ou
traitement dé-
fectueux.

Tout d'abord, elle peut dépendre de l'absence de tout traitement ou d'un traitement défectueux permettant la stagnation du pus qui fermente et exerce sur les parois du foyer une action irritante spéciale, aboutissant à la production de fongosités. Dès lors, la chronicité se trouve constituée. La fongosité en est, en effet, comme l'expression anatomique ; mais elle ne reconnaît pas toujours la rétention pour cause : certaines des maladies infectieuses particulièrement aptes à engendrer l'otite suppurée présentent en même temps une remarquable tendance à aboutir rapidement à la formation de tissu fongueux dans l'oreille moyenne. A ce point de vue, la scarlatine, la diphthérie et la rougeole peuvent être considérées comme jouissant d'un fâcheux privilège : aussi ne serez-vous pas surpris de la presque unanimité avec laquelle les sujets, que vous aurez à soigner pour des otorrhées invétérées, feront remonter à l'une de ces trois maladies leur affection présente.

Présence de
fongosités dans
le foyer.

Influence du
siège des lésions :

Indépendamment de la nature des lésions, il y a aussi

lieu de tenir compte de leur siège dans la pathogénie de la chronicité de l'otorrhée. Tel est le cas où, soit par suite d'un développement anormal des cavités mastoïdiennes, soit par suite d'une destruction étendue du tissu osseux, l'apophyse se trouve convertie en une vaste cavité suppurante jusqu'au voisinage de sa pointe, d'où stagnation forcée du pus qui ne se vide que par trop plein à travers la caisse; tel est aussi le cas des otorrhées entretenues par des lésions fongueuses de la tête des osselets ou des parois de leur loge.

cavités mas-
toïdiennes ;

logette des
osselets.

Ainsi que je me propose de vous l'exposer dans une leçon spéciale, la région en question se trouve divisée par les nombreux ligaments fixateurs des osselets en une foule de logettes communiquant mal les unes avec les autres et où les meilleures conditions se trouvent par conséquent réalisées pour la rétention du pus et la chronicité de l'affection.

Enfin, cette même stagnation du pus peut être tout simplement l'effet d'une perforation tympanique mal située, ou de dimensions insuffisantes.

Perforation
tympanique in-
suffisante ou mal
placée.

J'ajouterai, qu'une fois constituées, les fongosités peuvent, à leur tour, par leur volume rétrécir encore les voies déjà insuffisantes par lesquelles le pus cherche à se faire jour au dehors, et créer même, à un moment donné, des accidents de complète rétention avec toutes leurs conséquences.

Les lésions constatées dans le cours des suppurations chroniques de l'oreille moyenne, et qui pour la plupart contribuent à l'éterniser, sont variées comme nature et comme siège.

Anatomic
pathologique.

Elles peuvent occuper la totalité des cavités osseuses de l'oreille moyenne, caisse, attique, antre, cellules

Lésions géné-
ralisées ou limi-
tées.

mastoïdiennes, ou bien être limitées à l'une d'elles. Il se peut même que la caisse, la seule de ces cavités que nous puissions inspecter par le conduit, soit à peine altérée, ou du moins ne constitue pas la véritable source du pus, qui tire son origine de lésions plus profondément situées et ne fait que la traverser pour s'écouler au dehors.

Les lésions occupent la membrane tympanique, la muqueuse de la caisse et de ses dépendances, les osselets et les parois osseuses.

Caractères variés de la perforation tympanique.

Petite perforation postéro-supérieure.

Le tympan se montre, cela va sans dire, constamment perforé. Parfois la perforation est minuscule et c'est cette particularité, ainsi que sa situation défavorable à l'écoulement (le plus souvent en haut et en arrière, au voisinage de l'aditus), qui explique la chronicité de l'otorrhée. Pourtant, je dois vous dire que cette variété de perforations m'a paru plutôt accompagner les otites suppurées *trainantes* subaiguës que les otites chroniques à proprement parler.

A part le cas de perforation de Schrapnell, la perforation est généralement étendue.

Grande perforation circum-martellaire.

Autres types de perforations.

Dans le cours de ces dernières, à part le cas particulier des suppurations de l'attique, avec perforation limitée à la portion flaccide du tympan, dont je compte vous entretenir dans une leçon spéciale, la perte de substance de la membrane est étendue, portant pour ainsi dire l'empreinte du travail destructif profond, datant de la maladie infectieuse, cause première de l'otite et incompatible avec une réparation complète et spontanée des lésions. Une des variétés les plus habituellement rencontrées consiste en une destruction de la plus grande partie de la membrane, ne respectant que sa marge et le manche du marteau qui pend comme une stalactite au milieu d'elle. Ou bien la perforation est un peu moins étendue, mais a toujours la forme d'un rein ou d'un croissant embrassant le manche du marteau dans sa concavité.

A un degré moindre encore, la disposition précédente n'est qu'ébauchée sous forme de deux perforations, l'une antérieure, l'autre postérieure, séparées inférieurement par un pont plus ou moins large de tissu respecté. Chacune de ces perforations est ronde ou ovale. Il peut enfin n'y avoir qu'une seule perforation siégeant en avant ou en arrière du manche du marteau.

Les bords de ces perforations sont parfois secs et cicatrisés, auquel cas leurs dimensions sont invariables, ou bien ils participent à la suppuration, présentant un aspect fongueux ou servant d'implantation à des végétations polypeuses, plus ou moins pédiculées.

État des bords
de la perfora-
tion.

Cette transformation fongueuse est, ainsi que je vous l'ai dit précédemment, la lésion caractéristique de la muqueuse de l'oreille moyenne, dans le cours des otorrhées chroniques. Ce tissu fongueux se présente sous l'aspect d'une couche épaisse et étendue, de couleur lie de vin, saignant facilement, ou affecte la disposition végétante, sous forme de pseudo-polypes qui peuvent atteindre des dimensions considérables.

Fongosités.

Quand on examine au microscope les coupes de la muqueuse ainsi transformée, on constate d'abord qu'elle présente un épaissement considérable, comparative-ment à l'état normal. On note, en outre, que sa trame est comme farcie de petites cellules rondes granuleuses, au milieu desquelles apparaissent des vaisseaux sanguins considérablement dilatés. De l'épithélium vibratile qui recouvre normalement la muqueuse, il n'y a plus trace. Il est remplacé par des cellules plates en évolution plus ou moins accusée vers la transformation épidermique. C'est cette transformation épidermique qui prédomine sur certains points, ou partout chez certains sujets.

Leurs caractères histologiques.

Processus d'épidermisation.

La surface fongueuse fait alors place à une surface grisâtre humide, ou sèche et brillante. Ces divers as-

Ses significations variables suivant les cas.

pects correspondent à des significations différentes de l'épidermisation.

Cholestéatome.

Tantôt en effet ce travail représente le mode de guérison de l'otorrhée, par suite de la substitution progressive aux fongosités suppurantes, d'un tissu cicatriciel recouvert de couches épidermiques solides. Dans d'autres cas encore, qui formeront le sujet d'une leçon spéciale, loin de vouloir dire guérison, le travail d'épidermisation n'aboutit qu'à la formation de lamelles se desquamant et se reproduisant sans cesse, sous lesquelles se dissimule la présence de fongosités et la continuation de la suppuration et qui peuvent aboutir, par leur accumulation, à la formation de dépôts connus sous le nom de cholestéatomes ou tumeurs nacrées, dont nous étudierons ultérieurement l'influence aggravante sur le pronostic de l'otorrhée.

Altérations de l'os.

Étant donnés les rapports vasculaires étroits qui relient les parois osseuses à la muqueuse tympanique, faisant fonction de périoste, vous ne vous étonnerez pas que les lésions précédentes pénètrent promptement le tissu osseux, de telle sorte, qu'au bout de quelques mois d'évolution, le tissu fongueux qui remplit les cavités de l'oreille est bien moins le résultat d'une transformation de la muqueuse, que le fait de la participation des cellules osseuses aux processus, en un mot d'une ostéite fongueuse. Cette ostéite a généralement le caractère raréfiant ou ulcératif, rongant le cadre d'insertion du tympan, transformant à la longue l'apophyse mastoïde en une véritable caverne suppurante, perforant les parois osseuses en divers points, de façon à établir une communication fistuleuse entre l'antre mastoïdien et le conduit auditif, ou à dénuder le nerf facial, la dure-mère, ou le sinus latéral, sur une étendue plus ou moins considérable.

Ostéite fongueuse.

Ses tendances destructives.

A un moment donné et quelquefois très rapidement (scarlatine, diphtérie), de véritables blocs osseux peuvent être isolés, par les fongosités envahissantes, du reste des parois osseuses, constituant des séquestres, qui, lorsqu'ils se forment au niveau de la paroi profonde de la caisse, contiennent parfois d'importants éléments constitutifs de l'oreille interne.

Séquestres

Les mêmes lésions s'observent au niveau des osselets, qui peuvent se montrer luxés, à la suite de la destruction de leurs éléments articulaires, ou plus ou moins rongés par l'ostéite, à moins que, dès le début de la suppuration, la totalité ou la presque totalité de la chaîne ait été éliminée en bloc par le fait d'une sorte de nécrose aiguë, dont la scarlatine est tout particulièrement coutumière.

Altérations
des osselets

En terminant cet exposé sommaire de l'anatomie pathologique de l'otorrhée chronique, je dois insister sur ce fait que, de même que pour l'otite aiguë, les lésions que je viens de vous décrire sont, dans la majorité des cas, bilatérales. Mais ce qui est surtout remarquable alors, c'est leur caractère symétrique, d'une oreille à l'autre, au point de vue de la nature, de la forme et souvent même du degré.

Fréquence de
la bilatéralité et
de la symétrie
des lésions.

En revanche, ce en quoi l'évolution des lésions, en cas d'otorrhée chronique, se distingue de celle de l'otite aiguë, c'est que la guérison, lorsqu'elle est obtenue, ne s'accompagne qu'exceptionnellement de la *restitutio ad integrum*, qui est la règle, à la suite des suppurations aiguës de l'oreille.

Lésions irré-
parables, survi-
vant à l'otorrhée.

Même lorsque l'otite ne s'est pas accompagnée de phénomènes nécrotiques, entraînant la destruction ou l'élimination des osselets, il est de règle que le tympan reste plus ou moins largement perforé et que ces perforations restent définitives, laissant la caisse, une fois

Perforations
définitives.

Adhérences
cicatricielles.

la suppuration tarie, exposée dans l'avenir à de nouvelles causes d'infection. En outre, les osselets, alors qu'ils sont conservés, restent souvent bridés par des adhérences cicatricielles qui les immobilisent dans des positions plus ou moins vicieuses.

Tel est le cas du marteau dont le manche, cessant d'être soutenu par le tympan détruit, bascule contre le promontoire et y adhère. De même le bord des perforations peut adhérer à la paroi profonde de la caisse.

Conséquences
des lésions de
la fenêtre ovale
pour l'audition.

Enfin l'accumulation du tissu cicatriciel rigide au niveau de la fenêtre ovale ou de la fenêtre ronde peut, après guérison de la suppuration, constituer un obstacle plus ou moins sérieux à la fonction de l'ouïe.

Symptomatologie.

On peut dire que la symptomatologie de l'otite moyenne suppurée chronique, en dehors d'un examen méthodique de l'oreille, est des plus pauvres et se réduit, chez un grand nombre de sujets, à l'écoulement de pus, avec un degré variable de diminution de l'ouïe, du côté malade. Aussi le terme *otorrhée*, qui exprime ce symptôme presque unique, est-il devenu synonyme de l'affection elle-même.

Elle se réduit souvent à l'otorrhée rebelle, accompagnée d'un degré variable de surdité.

Abondance variable de la suppuration.

Le pus varie évidemment, suivant les cas, dans ses caractères objectifs : ici se bornant à un suintement insignifiant, au point d'être à peine appréciable pour le malade, là tellement abondant qu'il l'astreint, à défaut d'un traitement rationnel, à de fréquentes mesures de propreté : tantôt jaune, crémeux, tantôt mal lié, ichoreux, charriant des grumeaux ou des lamelles nacrées, parfois coloré en rouge par du sang, ou en bleu par la suite de présence d'une bactérie spéciale (*bacterium termo*), d'ailleurs sans gravité spéciale : tantôt inodore,

Variétés de couleur, de consistance d'odeur.

tantôt répandant au loin une fétidité prononcée, parfois extrêmement irritant pour la peau du conduit.

C'est là, je vous le répète, dans la majorité des cas toute la symptomatologie de la maladie. Quelques sujets accusent pourtant en outre certains maux consistant en des phénomènes douloureux dans l'oreille, n'ayant assurément rien de comparable à l'otalgie de l'otite aiguë, ou en une céphalalgie tensive, dans la moitié correspondante de la tête. Ces sensations ne sont d'ailleurs pas continues : elles coïncident souvent avec des phénomènes de rétention partielle de pus.

Accès d'otalgie
sourde.

Presque toujours en outre l'ouïe est plus ou moins diminuée, et ce symptôme aussi est sujet à variations, subissant l'influence des modifications atmosphériques et hygrométriques, et pouvant s'accompagner de bourdonnements et de vertiges.

Diminution variable de l'ouïe.

Il est de règle que la diminution de l'ouïe soit considérable, quand l'oreille a subi des lésions destructives étendues, ainsi que le fait s'observe à la suite des maladies infectieuses et tout particulièrement de la scarlatine, de la diphtérie et de la rougeole.

Enfin la surdité peut être complète quand les lésions se sont étendues au labyrinthe, notamment en cas de nécrose de la paroi profonde de la caisse, ou lorsque les lésions initiales sont de nature syphilitique.

La surdité peut être complète en cas de lésions labyrinthiques.

Cette symptomatologie extrêmement simple peut se maintenir pendant de nombreuses années sans modifications, et bien des sujets porteurs d'otorrhées rebelles ou négligées atteignent le terme de leur vie, emportés par quelque maladie complètement étrangère à leur affection d'oreille.

Évolution ultérieure de l'otorrhée chronique.

J'aurai l'occasion de vous montrer ultérieurement qu'il n'en est pas toujours ainsi, et que trop souvent il vous arrivera de voir éclater au milieu de l'évolution

Infection intracrânienne.

torpide de l'otorrhée chronique. un cortège de symptômes de la plus haute gravité. trahissant la pénétration des germes infectieux du foyer auriculaire dans la cavité crânienne.

Cette question des complications intracrâniennes des otites fera l'objet de plusieurs leçons spéciales.

Paralysie
faciale.

Je veux seulement vous entretenir aujourd'hui d'un accident d'une moindre gravité, susceptible de rompre à un moment donné l'uniformité symptomatique de l'otite : je veux parler de la paralysie faciale.

Vous connaissez les rapports étroits de la 7^e paire des nerfs crâniens avec le rocher et notamment le trajet coudé du nerf en question dans une sorte de gaine osseuse, faisant saillie sur la paroi profonde de la caisse, au-dessus de la fenêtre ovale. Chez certains sujets cette gaine présente même des solutions de continuité, des déhiscences qui laissent, sur une longueur variable, l'enveloppe fibreuse du nerf en contact immédiat avec la face profonde de la muqueuse. Même quand ces déhiscences n'existent pas, la minceur de la lamelle osseuse qui recouvre le nerf est telle que l'inflammation de la muqueuse peut se transmettre jusqu'à ce dernier. Aussi l'apparition d'un degré variable de paralysie faciale n'est-elle rien moins qu'exceptionnelle dans le cours des otites. Elle peut même s'observer dans l'otite aiguë; mais c'est surtout dans les suppurations chroniques de la caisse, dont les lésions tendent progressivement à s'étendre en profondeur, que l'accident en question est le plus fréquemment observé.

Son pronostic
variable.

Il importe que vous sachiez que le nerf ne se montre pas toujours atteint au même degré et que, suivant ce degré, suivant aussi le résultat de l'exploration électrique sa signification pronostique est variable.

Dans les cas légers, lorsqu'il y a simplement inflam-

mation de la gaine fibreuse du nerf, on observe une paralysie incomplète du nerf, limitée le plus souvent à sa distribution faciale supérieure et notamment à l'orbiculaire palpébral, d'où impossibilité d'une occlusion complète de l'œil; d'autre part le territoire parésié demeure excitable à l'électrisation faradique et aux courants continus. L'accident est alors transitoire et sans gravité.

Renseignements fournis par l'électrisation

Dans d'autres cas, au contraire, liés souvent à des lésions nécrotiques de la paroi profonde de la caisse, la paralysie faciale se montre bientôt complète, occupant toute une moitié de la face. En outre, dès le début, le territoire paralysé cesse de répondre à la faradisation, tandis que les courants continus y provoquent pendant quelque temps des réactions exagérées; mais dans les cas les plus sérieux qui doivent aboutir à la dégénérescence du nerf, ce mode d'électrisation cesse lui-même, à un moment donné, de réveiller la contractilité musculaire.

Tel est l'ensemble de manifestations chimiques auquel se borne la symptomatologie de l'otorrhée chronique, en dehors de l'examen méthodique du fond de l'oreille.

Importance de l'examen otoscopique pour la différenciation des diverses formes cliniques.

Vous pouvez en conclure que, sauf les cas exceptionnels d'apparition d'une hémiplégie faciale complète, avec réaction de dégénérescence précocce, ou dans les cas de perte complète de l'ouïe, pouvant faire songer à des lésions profondes de la paroi profonde de la caisse, rien, en dehors de l'inspection de l'oreille, ne peut nous renseigner sur le degré de gravité d'un cas déterminé, sur la nature et le siège des lésions et sur le traitement rationnel à y opposer. Aussi peut-on dire que, pour le public non médical, et même pour les médecins non familiarisés avec la pratique de l'otoscopie, *toutes les*

otorrhées se ressemblent, et qu'un traitement de l'otorrhée non basé sur un examen préalable de l'oreille ne saurait être qu'un traitement routinier, empirique, dans le choix duquel le raisonnement et le discernement n'ont aucune part.

Aussi ne nous étonnerons-nous pas, qu'avant la généralisation de l'otoscopie, les médecins aient cherché des points de repère, pour l'appréciation du degré de gravité des divers cas d'otorrhée, dans les caractères de l'écoulement, et qu'ils aient attaché à son abondance et à son plus ou moins de fétidité une importance que nous ne reconnaissons guère aujourd'hui, sachant que la mauvaise odeur du pus est l'œuvre de bactéries qui n'ont rien de pathogène et que certains écoulements, tellement insignifiants qu'ils sont méprisés par les malades, peuvent avoir pour eux des conséquences mortelles.

Tout autre est la valeur des signes tirés de l'inspection du fond du conduit auditif, car ils nous renseignent directement sur la nature et le siège des lésions auxquelles est liée la persistance de l'écoulement, et cela surtout dans les cas (d'ailleurs les plus habituels) où de vastes destructions de la membrane tympanique nous permettent d'explorer *de visu* ou au moyen d'un stylet l'intérieur de la caisse

Renseignements fournis par le lavage de l'oreille.

Cette exploration devra être précédée d'un lavage destiné à débarrasser le fond du conduit du pus et des autres produits pathologiques qui pourraient gêner l'examen : mais vous n'omettez pas d'inspecter le liquide ayant servi à ce lavage.

Vous pourrez ainsi constater qu'il a entraîné, dans certains cas, outre du pus, soit des lamelles épidermiques naquées, dont j'établirai dans une leçon spéciale la signification pronostique toute particulière, soit des

fungosités végétantes qui, en se détachant sous l'action du jet liquide, donnent lieu à un léger écoulement sanguin.

Le fond de l'oreille, une fois nettoyé et étanché, se présente à l'observateur sous des aspects très variés qui peuvent toutefois se ramener à un certain nombre de types.

Aspects divers
du tympan et de
ses pertes de
substance.

Un premier classement s'impose suivant les dimensions de la perforation qui est tantôt petite, parfois même malaisée à découvrir, tantôt se présente sous l'aspect d'une vaste destruction tympanique.

Dans le premier cas elle occupe le plus souvent la région postéro-supérieure de la membrane, et il n'est pas rare qu'elle soit liée à une participation de l'aditus et de l'antre à la suppuration (fig. 7, Schéma 3).

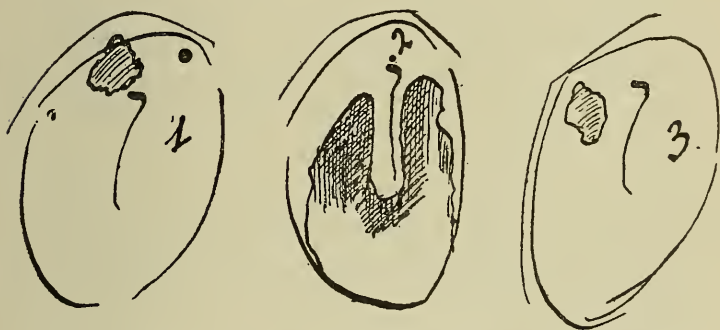

FIG. 7. — Principaux types de perforation tympanique, dans l'otorrhée chronique

Ou bien elle siège au-dessus de la petite apophyse du marteau, intéressant cette région de la membrane connue sous le nom de membrane flaccide (fig. 7, Schéma 1). Une pareille constatation a une valeur diagnostique et pronostique très particulière. Les perforations occupant ce siège correspondent en effet à des suppurations très tenaces, ayant leur siège dans la logette des ossèlets et fréquemment entretenues par une ostéite fongueuse

de ces derniers ou des parois de leur loge. Je compte d'ailleurs, étant donné le caractère très particulier de cette variété d'otorrhée, en faire l'objet d'une leçon spéciale.

Les larges perforations sont de beaucoup la règle dans les otorrhées chroniques. Leur disposition la plus habituelle est celle d'une perte de substance, de forme rénale ou semi-lunaire, embrassant le manche du marteau dans sa concavité. A ce type se rattachent, avec des degrés divers de destruction, la plupart des larges perforations observées dans le cours des otorrhées chroniques. A un degré moindre, en effet, on observera deux perforations, l'une antérieure, l'autre postérieure au manche du marteau, séparées inférieurement par un pont de tissu sain, et esquissant incomplètement la disposition précédente. A un degré de plus, au contraire, le tympan presque complètement détruit, n'est plus représenté que par une mince bordure périphérique, laissant voir, en bas et en avant, la fenêtre ronde, en haut et en arrière, l'articulation de l'enclume et de l'étrier, et au milieu de laquelle pend, souvent dévié en dedans, faute de support, le manche du marteau dénudé mais intact, ou, au contraire, épaissi, ou plus ou moins détruit par l'ostéite et réduit à un moignon informe (fig. 7, Schéma 2).

Inspection de
la caisse à tra-
vers la perfora-
tion.

Les larges perforations tympaniques se prêtent à l'inspection directe de la presque totalité de l'étage inférieur de la caisse. Or vous comprendrez aisément que le pronostic, ainsi que les indications thérapeutiques d'un cas déterminé, varieront considérablement suivant que l'on découvre ou non dans cette région de la caisse accessible à l'œil et aux manœuvres opératoires *par le conduit*, des lésions pouvant expliquer, à elles seules, la persistance de la suppuration, ou encore

suivant que des lésions ayant été notées dans la caisse puis traitées opératoirement par le conduit, la suppuration cesse ou persiste.

Effectivement la persistance de la suppuration, alors que la région de la caisse accessible par le conduit ne renferme pas de lésions de nature à l'entretenir, ou après que des lésions constatées à son intérieur ont été traitées avec toute l'énergie nécessaire, nous amènera tout naturellement à la conclusion, que la véritable source du pus ne réside pas dans l'étage inférieur de la caisse, mais que cette source est ailleurs, soit dans son étage supérieur ou attique, soit dans son prolongement postérieur ou antral, auquel cas la portion de l'oreille moyenne explorable par le conduit ne joue, par rapport au pus, que le rôle d'un lieu de passage.

Conclusion à tirer de l'absence de lésions dans la région inférieure de la caisse.

J'aurai plus d'une fois l'occasion de vous répéter ce raisonnement qui me paraît de la plus haute valeur, quand il s'agit de poser les indications des interventions opératoires dans le cours des otorrhées chroniques.

Lorsque la caisse participe activement à la suppuration, l'examen otoscopique y révèle la présence du tissu fongueux que je vous ai signalé plus haut, en vous entretenant des modifications de la muqueuse dans l'otorrhée chronique.

Présence de fongosités dans la caisse.

Ce tissu se présente à l'examen sous deux aspects, suivant qu'il affecte ou non la disposition pédiculée.

Dans le premier cas on observe de véritables polypes insérés soit sur les bords de la perforation tympanique, soit sur les osselets, atteints de carie, soit sur les parois de la caisse, parfois tirant leur origine de l'entrée de l'antre et pénétrant dans la caisse à travers l'aditus, ou bien émergeant à travers une perforation de la membrane de Schrapnell, d'autre part extrêmement va-

riables dans leurs dimensions, tantôt remplissant complètement le conduit auditif et venant même faire saillie au dehors, tantôt affectant l'aspect d'un ou plusieurs grains minuscules.

Dans le second cas, le tissu fongueux forme une nappe continue, de coloration rouge ou lie de vin, tapissant la paroi profonde de la caisse et visible à travers la perforation tympanique.

Dans les deux cas, sa structure est la même et il présente, à l'exploration au stylet, une mollesse caractéristique et une grande facilité à saigner au moindre attouchement.

Parfois ce tissu fongueux fait défaut. La surface interne de la caisse peut alors se montrer blanche, sèche, brillante, à la suite d'un travail de cicatrisation ayant déterminé la formation d'un épiderme solide sur toute son étendue.

Présence de masses ou de lamelles nacrées.

Dans d'autres cas, l'épidermisation n'a pas les mêmes caractères de solidité, le fond de la caisse présente une teinte gris sale, sans brillant, ou gris nacré; elle est le siège d'une desquamation continuelle de lamelles de même couleur, et en provoquant avec le stylet ou avec une curette la chute de ces lamelles, on découvre au-dessous d'elles du pus et de petites fongosités. Loin de marquer la guérison de la suppuration, ces productions épidermiques ne font donc que la dissimuler.

Dans les cas où la suppuration persiste, en l'absence de lésions de la caisse pouvant l'expliquer, on s'efforcera d'en déterminer la véritable provenance par l'exploration de ses deux prolongements supérieur ou attique et postérieur ou antral.

Pour cette exploration on ne comptera guère sur l'emploi du stylet bon tout au plus pour apprécier la sensation spéciale que donne au doigt la présence d'un

sequestre osseux, et souvent dangereux s'il n'est manié avec prudence.

L'instrument de choix, en pareil cas, est la canule de Hartmann (fig. 8) consistant, comme vous le savez, en un tube de métal s'adaptant par sa plus grosse extrémité à un tuyau en caoutchouc fixé lui-même à la canule d'une seringue ordinaire et se terminant à son autre extrémité très fine par un coude brusque faisant un angle presque droit avec la direction première de l'instrument, et ne dépassant pas 2 millimètres de longueur.

Services rendus par la canule de Hartmann pour la localisation des lésions dans l'attique ou dans l'antre.

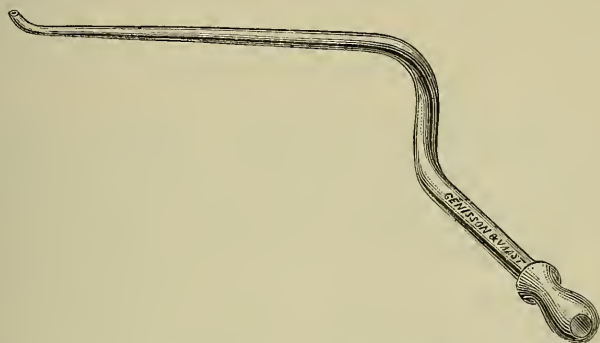

FIG. 8. — Canule coudée de Hartmann modifiée par Luc.

Il résulte de cette disposition que le liquide chassé par la seringue, à travers la canule en question, s'échappe de son extrémité par un long jet, faisant un angle presque droit avec la direction de l'instrument.

Il est de toute évidence que cet instrument, opérant suivant le principe du tir par ricochet, permet, de faire pénétrer le liquide dans les prolongements de la cavité tympanique situés en dehors de l'axe du conduit et par conséquent non accessibles à la vue ou à des lavages directs. Pour ce qui est de l'attique, il suffira d'engager l'extrémité de la canule sous le bord supérieur de la perforation, en en dirigeant l'ouverture en haut, tandis

que, dans l'hypothèse d'une suppuration antrale, la partie coudée terminale de l'instrument sera insinuée sous le bord postéro-supérieur de la perforation, vers l'aditus, l'orifice de la canule étant orienté dans la même direction.

Supposons maintenant que la loge inférieure de la caisse, la seule accessible à la vue, ait été préalablement nettoyée par un lavage ordinaire, puis étanchée. Si un nouveau lavage pratiqué immédiatement après, au moyen de la canule de Hartmann, vers l'attique ou l'antré, provoque une nouvelle expulsion de pus liquide, ou en grumeaux, ou de lamelles épidermiques nacrées, vous en conclurez légitimement, qu'indépendamment du foyer suppuratif tympanique inférieur, il en existe un autre, tympanique supérieur ou antral, d'un traitement plus compliqué, puisqu'il échappe à l'inspection, et ne peut être atteint que par des lavages en ricochet, ou par des instruments coudés, d'un maniement difficile, ou encore par des procédés opératoires ayant pour but de modifier complètement les dispositions anatomiques de l'oreille, de telle sorte qu'aucune de ses anfractuosités ne puisse se dérober à nos moyens d'action.

Exploration
au stylet.

L'exploration par le lavage en ricochet que je viens de vous décrire sera utilement complétée par l'exploration au moyen du stylet.

Vous vous servirez, à cet effet, d'une tige d'argent coudée au voisinage de son manche, comme tous les instruments destinés à être maniés dans le conduit auditif.

La malléabilité de ce métal vous permettra de donner à l'extrémité de la sonde toutes les variétés de courbure et de direction réclamées par chaque cas particulier.

Grâce à cet instrument, vous pourrez apprécier la mobilité d'une végétation polypeuse ou d'un sequestre osseux, ou la friabilité d'un point osseux carié. Le même instrument introduit dans une fistule de la paroi postérieure du conduit permettra d'établir si ce trajet conduit dans une cavité mastoïdienne. Enfin, dans le cas d'une suppuration de l'étage supérieur de la caisse, avec ostéite destructive de sa paroi supérieure, ou tegmen, la sonde maniée avec douceur pourra parfois permettre au doigt de sentir que, sur une étendue variable, la résistance osseuse fait défaut et que vraisemblablement la dure-mère est dénudée sur une étendue correspondante.

Je crois vous avoir suffisamment montré par ce qui précède combien sont variables en siège et en étendue les lésions de la caisse et de ses dépendances qui entretiennent la persistance de la suppuration dans les otorrhées chroniques.

Je m'efforcerai d'établir dans la leçon suivante comment de ces variétés nettement reconnues par un examen méthodique découlent naturellement le pronostic et les indications thérapeutiques et opératoires de chaque cas donné.

LEÇON VIII

PRONOSTIC ET INDICATIONS THÉRAPEUTIQUES DES DIVERSES VARIÉTÉS D'OTORRHÉE CHRONIQUE

L'époque n'est pas lointaine où l'écoulement de pus par l'oreille était considéré par la majorité du public non médical et même par un certain nombre de médecins comme un phénomène salulaire, un *exutoire*, dont la suppression exposait le malade aux accidents les plus terribles. Ce préjugé n'a malheureusement pas encore complètement disparu. Il a conservé des racines profondes dans les classes peu éclairées de la société, et il vous arrivera sans doute plus d'une fois d'avoir à le combattre.

Péril vital
inhérent à toute
otorrhée rebelle.

Nous savons au contraire aujourd'hui que l'otorrhée est l'expression symptomatique d'un danger permanent pour la vie de celui qui en est porteur, étant donnée la possibilité toujours à redouter de l'explosion d'accidents intra-crâniens dans le cours de toute otite moyenne suppurée.

C'est là un premier point qui domine la question de pronostic qui nous occupe.

Il n'existe pas
au même degré
dans les diverses
formes.

Mais, je me hâte de l'ajouter : l'expérience nous a appris que cette éventualité est très inégalement à redouter suivant les diverses formes de la maladie, et surtout suivant les divers sièges de ses lésions.

D'autre part, l'otorrhée chronique ne présente au-

cune tendance à la guérison spontanée. Elle demande à être traitée, et la guérison obtenue dans certains cas par des moyens fort simples, se heurte, dans d'autres, à de grandes difficultés, réclamant pour sa réalisation des opérations plus ou moins étendues.

Difficulté très variable de la guérison suivant les cas.

Enfin je ne dois pas omettre de vous dire que, bien que, dans la très grande majorité des cas, les circonstances qui influent, de la sorte, sur le pronostic soient d'ordre local, certaines causes générales telles que la tuberculose, la syphilis, le diabète, ou tout simplement de mauvaises conditions d'hygiène et d'alimentation peuvent exercer une influence marquée sur l'éternisation de la maladie, et que c'est là une considération qui mérite d'intervenir dans la réglementation du traitement.

Influences d'ordre local et d'ordre général.

Mais, je ne saurais trop le répéter, l'importance de beaucoup la plus grande appartient au traitement local.

Importance prédominante du traitement local.

Que de fois il vous arrivera de rencontrer, dans votre pratique, des sujets parfaitement bien constitués, n'ayant aucune tare, mais porteurs d'un écoulement d'oreille, datant de nombreuses années et dont l'examen de l'oreille vous expliquera immédiatement l'éternisation, en vous révélant, au fond du conduit, une simple fongosité qu'il vous suffira d'extraire pour obtenir une guérison complète en quelques jours ! tandis que dans d'autres cas, le même symptôme vous conduira à la constatation otoscopique de lésions osseuses dépassant les limites du cadre tympanique et réclamant une sérieuse intervention chirurgicale.

Dans ces deux exemples, la cause de la chronicité de l'écoulement était exclusivement locale et un traitement exclusivement local pouvait en avoir raison : mais seul l'examen otoscopique permet de fixer à

Importance de l'examen otoscopique pour le pronostic et les indications du traitement.

l'avance les limites de l'intervention et de prévoir les difficultés très variables au prix desquelles ce résultat sera obtenu.

Je ne saurais donc trop insister sur la valeur considérable de l'examen du fond de l'oreille dans le classement de toutes ces otorrhées que les hasards de la pratique amènent devant nous et qui pour les observateurs superficiels, non initiés aux nuances de l'otologie, paraissent se ressembler les unes aux autres.

Ce terrain est assurément un de ceux où vous pourrez le plus utilement faire œuvre de spécialistes, en distinguant des différences ou même simplement des nuances de pronostic là où d'autres ne verraient que similitude, en pouvant annoncer, par exemple, que tel cas guérira vraisemblablement en quelques jours, après une simple cautérisation suivie de quelques tamponnements secs, tandis que, dans tel ou tel autre, la guérison ne pourra être obtenue qu'au prix de l'ablation d'un osselet carié, ou d'un curettage de la caisse remplie de fongosités, ou même après l'ouverture et le nettoyage des cavités antro-mastoïdiennes, alors que pourtant ni l'inspection ni la palpation de la région rétro-auriculaire ne permettent d'y constater aucune modification.

Divers types otoscopiques observés dans les otorrhées chroniques.

Je vous demande la permission de vous exposer avec quelques détails les diverses constatations otoscopiques sur lesquelles reposera le classement auquel je viens de faire allusion.

Je vous prie, d'autre part, de me pardonner le caractère un peu schématique que je crois devoir donner à cet exposé, en le condensant dans un certain nombre de types otoscopiques tranchés, dans le but de le rendre plus clair et plus frappant.

TYPE A. — *Perforation tympanique petite, non accompagnée de fongosités apparentes, et ne permettant pas l'inspection de l'intérieur de la caisse.*

1^{er} Type.
Petite perforation. — Pas de fongosités.

Il s'agit d'une perforation communiquant avec la grande cavité tympanique, ainsi que l'établit la production du bruit de perforation, lors de l'insufflation d'air dans la trompe, mais le plus souvent mal placée, (soit en haut et en avant, ou plus souvent en haut et en arrière), au point de vue de l'écoulement du pus.

Dans le type en question, il s'agit souvent moins d'une otite suppurée chronique, à proprement parler, que d'une suppuration subaiguë, traînant en longueur, soit par le fait de l'insuffisance de l'ouverture tympanique, soit par la défectuosité ou l'irrégularité du traitement local suivi. Souvent aussi dans ces otorrhées tenaces, que n'explique la constatation d'aucune lésion osseuse, l'éternisation de l'écoulement dépend, au moins en partie, de mauvaises conditions constitutionnelles. Aussi est-ce dans les cas de cet ordre qu'il est le plus indiqué de se préoccuper de l'état général du malade, et, notamment quand on a affaire à un sujet ayant dépassé la période moyenne de la vie, de rechercher le sucre dans ses urines et, en cas de justification de ce soupçon, de le soumettre à un régime alimentaire rigoureux.

Se préoccuper de l'état général.

Localement le traitement se bornera d'abord à assurer le facile écoulement du pus, en agrandissant la perforation de haut en bas, après quoi la caisse sera régulièrement nettoyée, une ou deux fois par jour, au moyen d'irrigations d'eau boricuée ou mieux d'eau oxygénée, pratiquées, soit par le conduit, soit par la sonde introduite dans la trompe d'Eustache.

Assurer le facile écoulement du pus.

Irrigations d'eau boricuée ou oxygénée.

Dans l'intervalle des lavages une mèche de gaze stérilisée introduite profondément dans le conduit, jusqu'au niveau de la perforation, et même jusqu'à travers elle, si elle a été suffisamment élargie, assurera, à la façon d'une mèche de lampe, l'élimination ininterrompue de la suppuration hors de la caisse.

Inconvénients
des insufflations
de poudre quand
la perforation
est très petite

Comme nombre de mes collègues, je suis peu partisan de l'emploi de poudres antiseptiques en insufflation (acide borique, salol...) dans ces cas à petite perforation, les faibles dimensions de cette dernière ne permettant pas au médicament pulvérisé de se répandre dans l'intérieur de la caisse et pouvant, en revanche, occasionner l'occlusion mécanique de la perforation par quelque agglomérat de la substance insufflée.

Cautérisations
légères.

En cas d'insuccès de ces moyens il sera indiqué de recourir à quelques cautérisations légères, consistant à instiller dans le fond de l'oreille, la tête étant complètement inclinée vers le côté opposé, quelques gouttes d'une solution de nitrate d'argent ou de chlorure de zinc au 20° ou au 30°. Ces cautérisations seront renouvelées 2 ou 3 fois par semaine, et pourront accélérer la guérison, dans les cas où il n'existe encore que des lésions peu profondes de la muqueuse tympanique, et lorsque l'antre ne participe pas à la suppuration.

2° Type
Perforation
large. — Fongosités
accessibles
par le conduit.

TYPE B. — *Large perforation tympanique accompagnée de lésions fongueuses accessibles par le conduit.*

Aspects divers
des fongosités.

Ainsi que je vous l'ai dit plus haut, les lésions fongueuses en question se présentent sous des aspects très divers : tantôt c'est un vaste polype remplissant plus ou moins complètement le conduit, tantôt une ou plusieurs granulations plus ou moins pédiculées, appendues sur les bords de la perforation, ou visibles à travers

cette dernière, et alors implantées sur la paroi profonde ou le plancher de la caisse, ou bien descendant de la région de l'aditus ; ou bien enfin le tissu fongueux, au lieu d'affecter la disposition pédiculée, forme une couche continue, de couleur rouge, ou lie de vin, dont la perforation tympanique laisse apercevoir une étendue variable, et saignant au contact du stylet, tout comme les végétations de même nature.

Quel que soit celui de ces divers aspects sous lequel se présente la lésion en question, on ne doit pas, en pareil cas, attendre la guérison du drainage simple, comme on pouvait l'espérer en face du type précédent. Il faut en effet préalablement détruire ce tissu fongueux à l'existence duquel est liée la ténacité de la suppuration, puisqu'il n'a aucune tendance à la disparition spontanée.

Nécessité de détruire le tissu fongueux.

Cette destruction une fois réalisée par un moyen quelconque, le drainage pourra entrer utilement en jeu et fera souvent rapidement merveille.

Les moyens à employer pour la destruction du tissu fongueux varieront suivant la forme sous laquelle se présente ce dernier.

Procédés divers pour opérer cette destruction.

Une irrigation pratiquée avec force dans le conduit suffit souvent à déterminer l'expulsion des fongosités pédiculées. Pour peu que le polype soit volumineux, s'il a résisté au moyen précédent, on se servira de préférence d'un serre-nœud armé d'une anse de fil de fer malléable, pour en pratiquer l'extraction. Seulement cet instrument respecte toujours la base d'implantation qu'il importe de détruire, après coup, soit au moyen d'une curette fine, soit à l'aide du galvano-cautère, ou d'un caustique, de préférence le chlorure de zinc en solution suffisamment forte (1 pour 5), ou l'acide chronique en cristaux que l'on fait fondre sous forme d'une perle adhérente à l'extrémité d'un stylet.

Irrigations fortes.

Serre-nœud.

Cautère ou caustiques.

Curette.

L'emploi de la curette montée sur un manche coudé à angle obtus, ou en baïonnette, convient tout particulièrement aux petites fongosités ou au tissu fongueux disposé en nappe étendue. Mais il demande à être précédé d'une anesthésie locale, d'ailleurs très facilement réalisée par l'instillation et le séjour, pendant dix minutes au moins, dans le conduit, de quelques gouttes d'une solution de chlorhydrate de cocaïne à 20/00 préalablement chauffée, cette élévation de la température rendant le médicament plus efficace.

S'agit-il d'une fongosité isolée, elle pourra être détachée d'un seul coup de curette ; si au contraire on a affaire à une seule nappe fongueuse, étendue, on se livrera à un véritable grattage de la surface suspecte, en s'aidant d'abord de la vue, puis, quand le sang commence à affluer, en s'en rapportant surtout à la sensation tactile, qui indique s'il n'y a plus de tissu mou, interposé entre la surface osseuse et l'instrument. Le curettage est suivi d'une injection avec de l'eau bien chaude destinée à arrêter l'écoulement du sang et à expulser les fragments de fongosités détachées ; après quoi, l'on étanche l'eau résiduelle avec de l'ouate, puis on cautérise toute la surface curettée avec un tampon imprégné d'une solution de chlorure de zinc à 1 pour 5 ou pour 10.

On saupoudre alors la caisse avec de l'iodoforme et on la tamponne à fond avec de la gaze iodoformée qui est laissée en place 48 heures.

Quand on aura affaire, moins à des fongosités pédiculées ou isolées, qu'à une transformation fongueuse et étendue de la muqueuse de la caisse, on pourra, avant de recourir à la curette, tenter d'emblée l'effet du chlorure de zinc. Enfin, quand les granulations fongueuses seront de petites dimensions, on pourra fort bien en

réaliser la destruction par l'emploi de l'acide chromique en cristaux ou du galvano-cautère, sous forme d'une tige de platine à extrémité aplatie. Mais je vous avouerai préférer pour mon compte l'emploi des petites curettes dont l'action me paraît plus radicale, en même temps que plus facile à limiter. Il va sans dire qu'une prudence toute spéciale est de règle quand on pratique le curettage de la caisse au voisinage du coude du facial, et qu'il sera bon de confier à un aide le soin de surveiller le visage de l'opéré, afin d'y surprendre la moindre contraction musculaire indiquant un contact entre l'instrument et le nerf. Du reste on acquiert vite, après quelques séances opératoires de ce genre, une légèreté de main spéciale pour le maniement de la curette, au fond du conduit, et cet instrument donne, entre des doigts exercés, de merveilleux résultats difficiles à obtenir par d'autres moyens.

A partir du moment où la destruction du tissu fongueux a été obtenue par l'un des moyens que je viens de vous indiquer, le traitement consécutif doit se borner à un drainage ou à un étanchement ininterrompu du foyer au moyen d'une longue mèche de gaze absorbante.

J'emploie la gaze iodoformée immédiatement après le curettage et la cautérisation, puis, dès le pansement suivant, je la remplace par la gaze au traumatol qui n'a pas l'odeur désagréable ni les effets irritants de l'iodoforme sur la peau.

Après que la gaze du pansement précédent a été enlevée, on doit trouver le fond du conduit et la caisse aperçue à travers la perforation parfaitement étanche, sinon, c'est que la gaze n'a pas été introduite suffisamment à fond ou que la fréquence des pansements n'est pas suffisante.

Emploi des tamponnements secs après destruction des fongosités.

Avant d'introduire une nouvelle mèche de gaze, il sera bon de baigner le foyer pendant quelques minutes avec petite quantité d'eau oxygénée préalablement tiédie, puis de le saupoudrer avec de la poudre fine d'acide borique.

Quant à l'introduction de la mèche, je ne crains pas de vous répéter encore qu'elle doit être poussée jusque dans la caisse. Pour cela, on se servira d'une mince pince coudée, tandis que, de la main gauche, on soulèvera le pavillon de l'oreille pour maintenir le conduit élargi. En outre, on suivra la manœuvre *de visu*, en s'éclairant avec le miroir frontal. D'ailleurs, pour cette manœuvre comme pour le curettage, on arrive promptement à se guider surtout sur la sensation tactile qui indique nettement que la pointe de la pince coiffée de la mèche de gaze a atteint le fond de la caisse.

Telle est la méthode dite des *tamponnements secs* de la caisse. Je la tiens pour excellente quand elle est pratiquée régulièrement par une main exercée.

Indices
de guérison

Quand on a acquis quelque expérience dans ce mode de traitement, on arrive à saisir, à une série de particularités en apparence insignifiantes, les progrès de la guérison.

Quelques jours après le curettage, la surface osseuse grattée se recouvre de granulations de bonne nature, d'une teinte rouge vif, siège d'une sécrétion purulente modérée.

Dans les débuts de la pratique, on s'imagine à tort devoir en réprimer la formation au moyen de caustiques divers. Je dis : à tort, car, en réalité, ces granulations préparent le développement d'un tissu cicatriciel blanchâtre qui peu à peu tend à se substituer à elles. En même temps, on note que, d'un jour à l'autre, diminue la longueur de gaze imprégnée de pus. Enfin vient un jour où le malade accuse quelques démangeaisons dans

le conduit. En cherchant à retirer la mèche de gaze, on constate qu'elle adhère au fond du conduit et ne s'en détache qu'en produisant une crépitation particulière. Ce jour-là, on peut se flatter que la guérison est proche, sinon complètement réalisée. On retrouve en effet dans la caisse la plus grande partie de la poudre boriquée insufflée la veille et que la minime proportion de pus sécrétée a été insuffisante pour dissoudre. On peut dès lors espacer de plus en plus les pansements, et quand enfin on est arrivé à ce résultat, que, après un intervalle de cinq jours, la gaze extraite de l'oreille se montre sèche, et que la poudre d'acide borique provenant du pansement précédent est encore trouvée intacte, on peut considérer la guérison comme complète.

Mais cette marche favorable n'est pas toujours observée. Il n'est pas rare au contraire que, malgré un curettage complet de toutes les parties fongueuses accessibles par le fond du conduit, et malgré un drainage consécutif régulièrement exécuté, la suppuration persiste non diminuée, présentant parfois une fétidité marquée qui indique nettement que ni le drainage ni les lavages n'atteignent la totalité du foyer. Il se peut, dans les mêmes conditions, qu'on assiste à la reproduction de masses polypeuses ayant leur insertion au delà des limites de la région de la caisse accessible par le conduit et ayant, de ce fait, échappé au premier curettage. La situation est alors la même que dans les deux cas correspondant aux deux types suivants que nous allons maintenant étudier.

Signes d'insuccès du traitement.

TYPE C. — *Large perforation tympanique accompagnée de formations fongueuses qui ne sont que partiellement visibles et accessibles par le conduit.*

3^e Type.
Large perforation avec fongosités incomplètement accessibles par le conduit.

Les fongosités de la caisse coexistant avec la suppura-

Implantation
diverse des fon-
gosités.

tion chronique, qu'elles entretiennent d'ailleurs, peuvent occuper des sièges très inégalement favorables pour le nettoyage radical. Rien n'est plus simple que de les extraire quand elles occupent soit les bords de la perforation, soit la région moyenne du fond de la caisse, soit la partie inférieure du marteau atteint d'ostéite.

Leur implantation sur le plancher de la caisse présente déjà certaines difficultés pour l'extraction, en raison de la différence de niveau existant entre ce plancher et la paroi inférieure du conduit auditif. Là pourtant on peut encore les atteindre à l'aide de curettes coudées presque à angle droit, à quelques millimètres de leur extrémité, et auxquelles on fait exécuter des mouvements de demi-rotation, derrière le ressaut de l'extrémité du plancher du conduit.

On aura soin, lors des tamponnements consécutifs, de tasser soigneusement la première partie de la mèche de gaze de haut en bas dans cette même anfractuosité pour y prévenir la rétention du pus et la reproduction du tissu fongueux.

Mais ce n'est pas de ce côté que vous attendent les plus sérieuses difficultés. Vous savez en effet que c'est en haut vers l'attique, et en haut et en arrière vers l'antra que la cavité de l'oreille moyenne dépasse le plus les limites du cadre tympanal. Or ces prolongements de la caisse ne participent que trop fréquemment à ses processus suppuratifs, et il se peut que des fongosités nées sur leurs parois atteintes d'ostéite se frayent une voie jusque dans l'étage inférieur, visible par le conduit.

Quand vous constatez, à l'otoscopie, une de ces végétations fongueuses, dont la racine se perd au delà de la limite supérieure de la perforation, la question qui

se pose à vous et à laquelle se trouvent liés et le pronostic et les indications opératoires, est celle de savoir si la fongosité en question peut être ou non extraite en totalité par le conduit.

Avant de renoncer à obtenir ce résultat on se sera placé dans les meilleures conditions de succès, en faisant précéder la séance opératoire d'une cocaïnisation suffisante de la région, et en employant de petites eurettes eoudées au voisinage de leur extrémité, de telle sorte que leur partie tranchante puisse remonter le plus haut possible au-dessus du bord supérieur de la perforation ou en haut et en arrière, vers l'aditus.

Ce n'est que, plusieurs jours, ou plusieurs semaines après le curettage pratiqué avec les précautions que je viens de vous indiquer, que l'on pourra en apprécier le succès ou l'échec.

L'échec des tentatives de curettage par le conduit indique la nécessité d'opérations plus complexes.

Dans le premier cas, en effet, la destruction des fongosités aura été radicale et l'on assistera à la diminution progressive de la suppuration, tandis que, dans l'autre cas, celle-ci persistera, non modifiée, et l'on ne tardera pas à voir de nouvelles végétations apparaître et grossir, à partir de la limite supérieure de la perforation.

Dans ces conditions, les tentatives de curettage par le conduit ont révélé leur impuissance et force est de recourir à des procédés opératoires de nature à reculer les limites de nos moyens d'action sur le foyer suppuratif, tels que l'ablation des deux premiers osselets, quand le pus paraît provenir de l'attique, ou l'ouverture large de toutes les cavités de l'oreille moyenne, par voie rétro-auriculaire, suivant une des méthodes que j'aurai à vous décrire ultérieurement.

4^e Type.TYPE D. — *Perforation de la membrane de Schrapnell.*

Perforation de
la membrane de
Schrapnell.

Dans cette variété d'aspect otoscopique, le siège du foyer suppuratif est pour ainsi dire écrit au fond du conduit, sous forme d'une petite perforation située exactement au-dessus de la petite apophyse du marteau, intéressant la portion très limitée de la membrane tympanique connue sous le nom de membrane flaccide, à cause de son faible degré d'épaisseur et de résistance, ou sous le nom de membrane de Schrapnell, mais agrandie parfois par le fait de la destruction concomitante de la région contiguë de la marge osseuse, servant à l'insertion du tympan.

Caractère re-
belle de cette va-
riété de suppu-
ration.

Les suppurations liées à cette lésion sont assez spéciales pour que je croie devoir leur consacrer une leçon à part. Je me contente de vous dire aujourd'hui que, liées généralement à une ostéite fongueuse de la tête des deux premiers osselets ou de la paroi de leur logette, et rendues d'un drainage difficile par le fait de l'appareil ligamenteux compliqué qui relie ces osselets aux divers points de leur loge, elles représentent une des variétés d'otorrhée les plus rebelles, dont la guérison n'est le plus souvent obtenue qu'au prix de l'extraction de ces osselets, ou de la résection de la paroi externe de leur logette.

5^e Type.TYPE E. — *Large perforation tympanique, avec otorrhée persistante, non explicable par l'aspect de la partie accessible de la caisse.*

Large perfora-
tion, sans lésions
de la partie vi-
sible de la caisse
pouvant expli-
quer la persis-
tance de la sup-
puration.

Ici le tympan largement perforé laisse voir une caisse dépourvue de toute production fongueuse, et tapissée par une membrane cicatricielle.

A chaque pansement, cette caisse sans lésion se montre remplie de pus. La source de ce dernier ne résidant pas dans l'étage inférieur, le seul visible de la caisse, doit être soupçonnée ailleurs, c'est-à-dire dans l'attique ou dans l'antre, ou plutôt disons : dans la cavité attico-antrale, car je ne saurais trop vous répéter que l'une de ces cavités est le prolongement de l'antre, en sorte qu'elles sont le plus souvent pathologiquement solidaires l'une de l'autre.

Le pus ne peut provenir alors que des parties non visibles de l'oreille moyenne.

Le lavage explorateur au moyen de la canule de Hartmann sera le meilleur moyen de confirmer ce soupçon. Il suffira, après avoir bien étanché la partie visible de la caisse, d'envoyer par ricochet un jet de liquide dans la direction de l'aditus, après avoir insinué l'instrument sous le bord postéro-supérieur de la perforation, pour déterminer l'expulsion de produits pathologiques : pus en flocons ou en grumeaux, lamelles nacrées, fragments de polypes détachés par le choc du liquide, ne permettant aucun doute sur le siège et la nature des lésions.

Services rendus alors par la canule de Hartmann.

Cette première épreuve pourra être suivie d'une exploration de la même région au moyen d'un stylet recourbé et boutonné à son extrémité, en vue de rechercher l'existence d'une substance osseuse cariée ou nécrosée, ou d'une perforation de la paroi tympanique supérieure, ou tegmen. Mais ce genre d'investigation, toujours douloureux et moins probant dans ses résultats que le précédent, n'est exempt de danger qu'à la condition d'être pratiqué par une main exercée.

Exploration au stylet.

Il n'est pas rare, dans cette variété d'otorrhée, que la suppuration de l'antre mastoïdien ait abouti à la production d'un trajet fistuleux, soit au niveau de sa paroi externe, soit au niveau de sa paroi antérieure, c'est-à-dire de la paroi postérieure du conduit auditif. Dans ce

Fistule mastoïdienne externe ou antérieure.

dernier cas, l'exploration du trajet découvert à l'otoscopie, soit à l'aide du stylet, soit au moyen de la canule de Hartmann lèvera toute espèce de doute.

Indications opératoires résultant de la constatation de l'origine attico-antrale de la suppuration.

Je reviendrai d'ailleurs sur ce sujet dans la leçon que je compte consacrer à la question des mastoïdites chroniques. Qu'il me suffise de vous dire aujourd'hui que la démonstration du siège du foyer suppuratif dans la cavité attico-antrale entraîne d'une façon absolue l'indication de l'ouverture chirurgicale et du curetage de cette cavité par voie rétro-auriculaire.

Il ressort de ce qui précède que le pronostic d'un cas donné d'otorrhée chronique varie de gravité en proportion des indications opératoires plus ou moins sérieuses qu'elle entraîne, suivant que la suppuration qui la caractérise trouve, ou non, son explication dans la constatation de lésions limitées, ou non, à la région de la caisse accessible par le conduit à notre œil et à nos instruments.

Importance du siège des lésions au point de vue du pronostic et des indications opératoires.

On peut donc dire que, dans cette question du pronostic de l'otorrhée, l'importance du *siège* des lésions est dominante.

Importance de la nature des lésions.

Mais, à côté du siège des lésions il y a lieu, aussi au même point de vue, de tenir compte de leur nature. Si la fongosité représente la lésion la plus habituelle de l'ostéite liée à la persistance de l'otorrhée, elle n'est pas la seule, et surtout elle n'est pas la plus grave.

Gravité spéciale du cholestéatome.

J'aurai à vous entretenir ultérieurement, dans une leçon spéciale, d'un produit pathologique tout particulier n'ayant pas son pareil dans les processus suppuratifs dont les autres organes peuvent être le siège, et caractérisé par des amas de lamelles épidermiques imbriquées, présentant un reflet nacré spécial, et auxquelles la présence de cristaux de cholestéarine au milieu de leurs éléments constitutants a valu le nom de cholestéatome.

J'aurai l'occasion de vous montrer combien la constatation de pareils produits dans les cavités d'une oreille suppurante aggrave le pronostic de l'otorrhée, d'une part, en raison de leur tendance à se reformer, malgré les curettages les plus minutieux de la paroi osseuse, d'autre part, et surtout, par suite du travail insidieux de destruction ulcéreuse qu'ils semblent provoquer sur les parois osseuses qui leur sont contiguës, et qui amène, à un moment donné, la dénudation, puis l'infection des enveloppes membraneuses de l'encéphale.

Malgré la part considérable, dominante, que j'ai cru devoir faire à l'élément local de la maladie, dans cette description du pronostic des otorrhées et de leurs indications thérapeutiques, je ne dois pas omettre de vous rappeler le rôle important que joue, dans certains cas, l'état général, dans l'éternisation de la suppuration. Il va de soi que les tuberculeux, les diabétiques réclament une hygiène et un régime particuliers. Ne voir chez ces malades que les lésions de la caisse du tympan serait faire preuve d'une singulière étroitesse de vues. Mais, même chez les sujets moins profondément atteints dans leur constitution, notamment chez les enfants lymphatiques, chez les sujets nerveux, anémiques, à fonctions digestives languissantes, après avoir fait localement le nécessaire, au point de vue opératoire, on abrégera souvent singulièrement la durée du travail de réparation à la faveur d'un séjour de quelques semaines au bord de la mer, en prenant toutefois les mesures nécessaires pour que, dans cette résidence, les pansements nécessités encore par l'oreille continuent d'être exécutés méthodiquement et régulièrement.

Une dernière remarque : il importe de ne pas perdre de vue que le jour où la suppuration de la caisse se

Importance relative de l'état général.

Il doit être pris en considération dans le traitement.

Précautions à prendre, une fois la suppuration tarie, pour en prévenir le retour.

montre tarie, la guérison obtenue n'est que relative, en ce sens que le tympan restant le plus souvent plus ou moins largement perforé, l'oreille demeure, de ce fait, beaucoup plus exposée que dans les conditions normales aux infections extérieures.

Aussi complétez-vous votre tâche, en pareil cas, par quelques conseils d'hygiène locale, et notamment en avertissant les malades que toute pénétration d'eau impure dans leur oreille les expose au retour de l'otorrhée. C'est principalement à la suite de l'immersion de la tête dans l'eau, pendant les bains de mer ou d'eau douce, que cette réinfection de l'oreille a chance de se produire. D'où l'indication de recommander aux malades de s'abstenir de tout plongeon, au moins sans avoir pris la précaution préalable de se tamponner le conduit avec du coton non hydrophile.

LEÇON IX

DES SUPPURATIONS DE LA CAVITÉ DE SCHRAPNELL

Parmi les nombreuses variétés d'otorrhée chronique, il en est une qui, en raison de ses particularités de siège, d'allures cliniques et de pronostic, m'a paru mériter une description à part, à la suite de l'étude générale que je viens de consacrer aux suppurations de l'oreille moyenne ; il s'agit des otorrhées ayant leur source dans l'étage supérieur de la caisse, au niveau de la logette des osselets et s'écoulant dans le conduit à travers une perforation de cette région limitée de la membrane du tympan connue sous le nom de membrane flaccide ou membrane de Schrapnell.

Coup d'œil général sur la variété d'otorrhée en question.

Voici tout d'abord, en quelques traits, la physionomie clinique sous laquelle la maladie se présentera à votre observation.

Parmi les sujets atteints de cette variété d'otite, les uns viendront réclamer vos soins pour ce qu'ils appelleront un léger suintement de l'oreille, persistant depuis des années et présentant une fétidité prononcée malgré des lavages pratiqués régulièrement ; d'autres accuseront en outre des douleurs accompagnées d'une sensation de pesanteur dans la moitié correspondante de la tête et compliquées parfois de sensations vertigineuses. Dans d'autres cas, au contraire, l'otorrhée sera si peu abondante que le malade n'y prêterait pour ainsi dire

Variétés symptomatiques.

pas attention, et c'est à propos d'un examen otoscopique provoqué par une circonstance quelconque que l'écoulement sera comme par hasard découvert par le spécialiste.

Résultats de
l'examen otosco-
pique.

Cet examen vous révélera des particularités très caractéristiques. Après une injection destinée à débarrasser le fond du conduit de la petite quantité de pus qui s'y est accumulée, vous serez d'abord fort surpris de trouver la membrane tympanique intacte, quant à sa forme et à sa coloration : mais en y regardant de plus près, vous découvrirez la lésion pathognomonique de l'otorrhée spéciale que nous étudions, sous l'aspect d'une minuscule perforation n'occupant aucune des variétés de siège que je vous ai décrites précédemment comme les plus fréquentes, mais siégeant au-dessus de la petite apophyse du marteau, au niveau de la région spéciale de la membrane connue sous le nom de membrane flaccide ou membrane de Schrapnell. Quand la maladie est reconnue à une époque relativement voisine de son début, la perforation est de très petites dimensions, occupant la partie antérieure de la membrane flaccide et ne descendant pas tout à fait jusqu'à la petite apophyse du marteau. Lorsque, au contraire, l'otorrhée remonte à un grand nombre d'années, le travail ulcératif a non seulement détruit la totalité de la membrane flaccide, mais il a gagné le rebord osseux auquel s'attache la partie supérieure de la membrane et constituant la paroi externe de la logette des osselets derrière laquelle la tête de ces derniers se dérobe normalement à notre investigation, lors de nos examens otoscopiques. Il en résulte que, dans ces conditions anormales, il nous est donné d'apercevoir sur le vivant une plus ou moins grande partie des détails anatomiques de la cavité de l'attique normalement interdits à nos regards; non

seulement la tête du marteau et son articulation avec l'enclume, mais aussi la niche de la fenêtre ovale et parfois même la saillie faite au-dessus d'elle par l'aqueduc de Fallope.

Quelles que soient les dimensions de la perforation, pour peu que la maladie soit de quelque durée et ait eu le temps de se compliquer d'ostéite fongueuse des parois et du contenu de l'attique, elle donne passage à une ou plus souvent à plusieurs fongosités polypiformes appendues en forme de grappe à la partie supérieure de la membrane et dont le point d'implantation remonte plus ou moins haut dans l'étage supérieur de la caisse.

Le lavage explorateur au moyen de la canule coudée de Hartmann, que je vous vantais dans ma précédente leçon comme moyen de diagnostic, rend ici ses services les plus signalés. Si vous introduisez en effet l'extrémité de cette canule, l'orifice en étant dirigé en haut, à travers une de ces perforations, d'où semble suinter une quantité insignifiante de pus, vous serez souvent surpris de la proportion relativement considérable des déchets pathologiques que vous verrez s'échapper de l'oreille, sous l'action expulsive du liquide injecté : c'est d'abord du pus et le plus souvent du pus en grumeaux et fétide, double particularité dénotant qu'il a plus ou moins longtemps séjourné dans le foyer : ce sont en outre fréquemment des fragments de petites fongosités polypeuses, détachées par la force de projection du liquide : enfin, autre signe de la rétention du pus dans le foyer et des modifications consécutives des parois de ce dernier, ce sont des lamelles épidermiques nacrées, isolées ou agglomérées que je vous ai déjà décrites précédemment, d'une façon sommaire, sous le nom de cholestéatomes, mais dont je compte vous entretenir ultérieurement dans une leçon spéciale. Qu'il vous

Résultats du lavage en ricochet dans l'attique.

Fréquence du cholestéatome.

Examen otos-
copique après le
lavage.

suffise de savoir, pour aujourd'hui, que la localisation de l'otorrhée qui nous occuper présente, au même titre que l'antre mastoïdien, le siège de prédilection de ces singuliers produits pathologiques. C'est après avoir pratiqué ce nettoyage de la cavité suppurante et après avoir détaché à la curette ou au serre-nœud les fongosités qui parfois en encomrent l'entrée, que vous pourrez, par la vue aidée du styilet, en apprécier les dimensions parfois considérables, que celles de la perforation tympanique étaient loin de pouvoir vous faire soupçonner. Vous rencontrerez même des cas invétérés dans lesquels une énorme masse cholestéatomateuse occupe la place du marteau et de l'enclume plus ou moins complètement détruits et se prolonge jusque dans l'antre mastoïdien qui continue presque directement en arrière la cavité de l'attique élargie par le travail de raréfaction osseuse.

Rareté du
bruit de perfora-
tion lors de
l'insufflation
d'air dans la
trompe.

Si vous pratiquez une insufflation d'air dans la trompe des malades de cette catégorie, vous n'obtiendrez pas, dans la majorité des cas, de bruit de perforation, particularité qui s'explique par ce fait que le foyer ne communique que très imparfaitement avec l'étage inférieur de la caisse et ne se trouve pas sur le trajet de l'air lancé à travers la trompe.

Caractère va-
gus des commé-
moratifs.

Après avoir fait les constatations qui précèdent, si vous interrogez les malades sur les causes apparentes et la date du début de leur affection, vous n'obtiendrez généralement d'eux, à ce sujet, que les renseignements les plus vagues. La plupart en feront remonter le début à leur enfance, mais sans pouvoir en préciser les conditions étiologiques.

Evolution
insidieuse.

Pour compléter ce tableau clinique, j'ajouterai, qu'abandonnée à elle-même ou traitée suivant des pratiques empiriques telles que des injections lancées à

l'aveugle par le conduit, la variété d'otorrhée dont nous nous occupons, continuer d'évoluer insidieusement jusqu'au jour où, par suite d'un développement plus considérable des fongosités du foyer, ou par le fait d'une accumulation de masses cholestéatomateuses, le pus éprouvant des difficultés de plus en plus grandes à s'écouler au dehors, éclatront soit des accidents mastoïdiens, soit des signes d'infection intracrânienne. Ce dernier ordre de complications est tout particulièrement à redouter dans le cours de ces suppurations chroniques de l'étage supérieur de la caisse, étant donnée la minceur de la lamelle osseuse qui forme la paroi supérieure du foyer et seule le sépare de la dure-mère. Cet étroit voisinage explique déjà fort bien, par l'hypothèse fort plausible de poussées congestives transitoires des méninges, les crises de céphalalgie unilatérale, à allures migraineuses, auxquelles un certain nombre de ces malades se montrent sujets, et qui cessent d'ailleurs comme par enchantement dès que l'on vient de pratiquer un nettoyage de leur foyer à l'aide de la canule de Hartmann : mais si l'affection est négligée, un jour peut venir où, la fragile lamelle osseuse en question étant détruite par les progrès de l'ostéite, la dure-mère exposée directement à l'action des germes infectieux contenus dans le foyer finit par se laisser traverser par eux, éventualité redoutable, dont l'accomplissement se traduit cliniquement par un ensemble de symptômes caractéristiques auxquels je n'ai pas à m'arrêter aujourd'hui.

Fréquence relative des complications mastoïdiennes et intracrâniennes.

Crises de céphalalgie, leur cause.

Je viens de vous tracer sommairement les traits cliniques essentiels de l'otorrhée ayant son foyer dans l'étage supérieur de la caisse. J'ai hâte maintenant de

Considérations
anatomiques.

vous fournir des particularités de ce tableau clinique un ensemble d'explications basé sur l'anatomie de la région limitée où évoluent les suppurations en question.

Ces explications vous seront rendues plus claires par les deux schémas ci-joints (fig. 9) ¹.

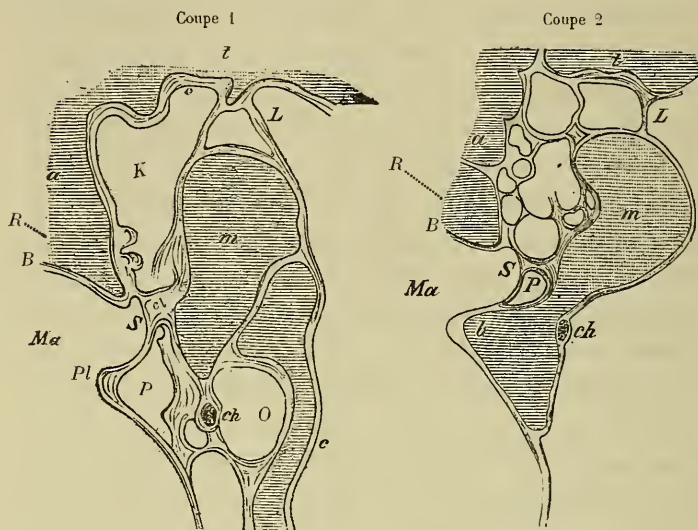

FIG. 9. — Coupes schématiques de la logette des osselets (d'après Schmiegelow).
B. paroi supérieure du conduit auditif; *a*, paroi externe de la caisse; *t*, tegmen tympanique; *Mα*, conduit auditif externe; *S*, membrane flaccide de Schrapnell; *m*, tête du marteau; *c*, longue apophyse de l'enclume; *L*, ligament suspenseur du marteau; *ch* corde du tympan; *P*, Loge de Prussak; *K*, cavité de Kretschmann.

Tous deux représentent une coupe verticale transversale de la partie supérieure de la caisse, la première passant plus en arrière, au niveau de la grande branche de l'enclume (*c*), la seconde passant par la pointe de la petite apophyse du marteau *b*).

Cette petite apophyse ne figure pas sur le schéma 1, où elle est remplacée par le pli (*Pl*) résultant du sou-

1. Empruntés à un article publié en 1891 par le docteur Schmiegelow (de Copenhague), dans le *Zeitschrift für Ohrenheilkunde*.

lèvement de la membrane tympanique par l'apophyse en question.

En considérant ces deux schémas, vous serez tout d'abord frappés de la différence de niveau qui existe entre la paroi supérieure du conduit *B* et la paroi supérieure de la caisse ou tegmen *t*. C'est à cette différence de niveau que correspond la hauteur de l'attique ou étage supérieur de la caisse, désigné encore sous les noms de cavité de Schrapnell ou logette des osselets. Cette dernière dénomination est assez exacte, car vous remarquerez que la plus grande partie du marteau et de l'enclume se trouve dissimulée derrière le rebord *R* marquant la brusque terminaison de la paroi supérieure du conduit en dedans. Ce détail anatomique établit déjà l'impossibilité où nous nous trouvons, d'inspecter les foyers suppuratifs occupant cette région, sauf dans les cas exceptionnels où le rebord en question a été détruit par les progrès de l'ostéite, et celle d'y faire pénétrer d'autres instruments que des instruments coudés à leur extrémité, ni d'autres jets liquides que des jets lancés par ricochet. Vous noterez, d'autre part, combien la configuration interne de la cavité comprise entre la paroi osseuse *a*, en dehors, et les osselets en dedans se complique d'arrière en avant. Sur la coupe 1, en effet, entre le repli *Pl*. (qui marque la limite inférieure de la cavité de Schrapnell et renferme dans son épaisseur la corde du tympan *ch*.) et le ligament suspenseur du marteau *L*, nous ne trouvons qu'un cloisonnement *cl*, divisant la cavité en question en deux logettes de dimensions inégales, l'une supérieure et plus grande, dite cavité de Kretschmann (*K*), l'autre inférieure et plus petite *P*, représentant la cavité de Prussak. Vous constatez, au contraire, sur la coupe 2, que par suite de l'apparition d'un grand nombre de feuillets

étendus d'une paroi à l'autre et se subdivisant dans tous les sens, la grande cavité primitive se trouve divisée, à son tour, en une foule de logettes. Ces logettes communiquent les unes avec les autres, mais seulement par l'intermédiaire d'orifices étroits, sujets à s'oblitérer facilement.

D'autre part, elles sont en communication, en arrière, avec la cavité indivise figurée par la lettre O sur la coupe 1, et qui, elle-même, communique inférieurement, par un orifice étroit, avec l'étage inférieur de la caisse, tandis qu'en arrière elle s'ouvre beaucoup plus largement en face de l'orifice de l'antre mastoïdien, qui représente véritablement son prolongement postérieur, disposition qui explique parfaitement la solidarité pathologique fréquente de ces deux cavités.

Quant à la petite cavité de Prussak, limitée en dehors par la moitié inférieure de la membrane flaccide et généralement indivise, elle s'ouvre en arrière dans l'étage inférieur de la caisse, va se rétrécissant d'arrière en avant, et se termine par un cul-de-sac étroit, un peu en avant de la petite apophyse du marteau.

Je réclame votre indulgence pour les détails anatomiques un peu arides dans lesquels j'ai cru devoir entrer. Vous allez voir qu'ils jettent un jour lumineux sur l'étiologie et les particularités d'évolution des foyers suppuratifs qui se développent dans cette région.

Début obscur
des suppurations
en question.

Je vous ai dit combien leur début est en général obscur, la plupart des malades le faisant remonter à leur enfance sans pouvoir en préciser la cause. Cette particularité étiologique a beaucoup frappé les otologistes, et quelques-uns ont cru devoir en conclure à un mécanisme complètement différent pour le développement des suppurations des deux étages de la caisse : tandis

Théories relatives à leur
étiologie.

que celles de l'étage inférieur reconnaissent presque toujours pour cause une infection d'origine pharyngotubaire, celles de l'attique tireraient leur origine d'une infection par la voie du conduit auditif, notamment à la suite d'une furonculose de cette région : effectivement, disent les partisans de cette théorie, l'étage supérieur de l'attique ne se trouve pas sur le passage du courant d'air tubo-tympanique : jamais, en cas de perforation de la membrane de Schrapnell, on n'obtient, par une insufflation d'air dans la trompe, le bruit de perforation. Enfin on n'observe pas de suppurations aiguës de Schrapnell, à la suite d'une des causes pharyngées banales, qui président presque toujours au développement des otites moyennes aiguës habituelles. Mais pour quoi l'étage supérieur de la caisse serait-il plus accessible à l'infection par le conduit que l'étage inférieur ? Un auteur allemand Walbe a prétendu expliquer l'infection fréquente de l'attique par le conduit par l'hypothèse de la persistance, après la naissance, d'un fin pertuis, le foramen de Rivini, qui établirait une communication persistante, à travers la membrane de Schrapnell, entre l'attique et le conduit.

Infection
par le conduit.

Théorie
de Walbe.

Persistance
du foramen de
Rivini.

Schmiegelow (de Copenhague) a fait justice de cette théorie dans le remarquable article auquel j'ai fait allusion plus haut.

Faits de
Schmiegelow
établissant l'ori-
gine pharyngo-
tubaire de ces
suppurations.

Tout d'abord, dans les nombreuses coupes de la membrane flaccide qu'il a pratiquées chez des nouveau-nés, il n'a jamais réussi à mettre en évidence l'existence d'un orifice normal.

Pour ce qui est du prétendu rôle infectant de la furonculose du conduit sur l'attique, à travers la membrane de Schrapnell, il fait observer que l'affection en question n'a jamais été observée au voisinage de cette membrane, et qu'elle ne saurait d'ailleurs se développer

dans une région du conduit dépourvue de follicules pileux, et de glandes sébacées c'est-à-dire de la condition anatomique *sine quâ non* de la production furonculaire !

Pour Schmiegelow, les suppurations de l'attique sont d'origine pharyngo-tubaire, tout comme celles de la partie inférieure de la caisse. Et ce n'est pas là une simple vue de son esprit. Il cite effectivement dans son article trois cas où il vit une suppuration aiguë de l'attique survenir une fois, dans le cours d'une grippe, une autre fois, à la suite de l'extraction de végétations adénoïdes, et la troisième fois, à la suite d'une douche d'air donnée dans le cours d'un coryza. D'autre part, chez un quatrième malade, la perforation de la membrane de Schrapnell coexistait avec les traces d'une perforation guérie de la partie inférieure de la membrane tympanique. Enfin, pour ce qui est du bruit de perforation, Schmiegelow fait remarquer qu'il était facilement obtenu chez le premier de ses malades. Bezold l'a obtenu 2 fois sur 7 cas ; Morpurgo 2 fois sur 11 cas. Le phénomène n'est donc pas aussi exceptionnel que certains auteurs l'ont prétendu.

Ces prémisses posées il nous sera facile de suivre l'auteur que je viens de citer dans le raisonnement sur lequel il a édifié sa théorie de l'étiologie des suppurations de Schrapnell, théorie, qui, je me hâte de l'ajouter, réunit aujourd'hui la majorité des suffrages.

Théorie
de cet auteur.

Toute suppuration aiguë de l'oreille moyenne, après avoir pris naissance à la suite d'une infection pharyngée, s'étend facilement à l'étage supérieur de la caisse, de même qu'elle peut se propager à son prolongement postérieur ou mastoïdien. Mais une fois installé dans les deux étages de la cavité tympanique, le processus suppuratif va y évoluer différemment. En effet, une

fois la membrane tympanique perforée, le pus s'échappera facilement de l'étage inférieur, où il ne se trouve arrêté dans sa marche par aucun éloignement. Il n'en va pas de même dans les cavités de Schrapnell et notamment dans leur prolongement antérieur, dont je vous ai décrit la disposition aréolaire et les nombreuses logettes résultant du éloignement de plus en plus compliqué de la cavité primitive. A ce propos, l'auteur se livre à une très ingénieuse comparaison entre les cavités mastoïdiennes et celles de Schrapnell. D'après lui, l'antre pétreux, avec sa cavité simple à laquelle succède inférieurement la disposition compliquée des cellules mastoïdiennes, est assimilable à la cavité postérieure de Schrapnell à laquelle succède antérieurement l'intrication éloignée, aboutissant à la constitution d'une foule de logettes communiquant mal les unes avec les autres. Aussi, pour compléter la comparaison, propose-t-il la dénomination d'antre de Schrapnell pour la cavité postérieure, indivise, réservant celle de cellules de Schrapnell pour le système des petites cavités antérieures.

Analogie entre les cavités mastoïdiennes et de Schrapnell.

Si la rétention de pus dans cette région ne donne pas lieu aux mêmes phénomènes réactionnels et douloureux qu'à l'apophyse mastoïde, la raison en est, qu'au lieu de se trouver emprisonné, comme dans ce dernier cas, entre des parois osseuses inextensibles, le pus peut se faire jour à travers la membrane flaccide qui commence par se laisser distendre, puis finit par se perforer. Si cette perforation se produit le plus souvent au niveau de la partie antérieure de la membrane, cela tient, comme je vous l'ai dit, à ce que c'est en avant que les cavités de Schrapnell présentent leur maximum de complexité et réalisent par conséquent les meilleures conditions pour la rétention. Si, d'autre part, la perfo-

ration, au moins au début, siège habituellement un peu au-dessus de la petite apophyse du marteau, au lieu de confiner à elle, la raison en est que la cavité de Prussak immédiatement sus-jacente à cette apophyse se prête mal à la rétention purulente, par suite de la rareté de son cloisonnement et de sa directe communication avec la grande cavité tympanique en arrière.

Mécanisme de l'évolution ultérieure de l'affection.

Voilà donc la suppuration de Schrapnell constituée. Si l'on était appelé à la traiter à cette période initiale, elle ne résisterait vraisemblablement pas longtemps aux moyens rationnels dont nous disposons aujourd'hui pour favoriser l'écoulement du pus hors de cette région que nous pouvons facilement nettoyer par la méthode des lavages en ricochet.

Écoulement defectueux du pus.

Altérations osseuses.

Mais il n'en est pas le plus souvent ainsi : le malade prête peu d'attention au suintement insignifiant qui est, pendant des mois et des années, la seule manifestation symptomatique de ce foyer. Cependant, faute d'un traitement rationnel, le mal persiste et progresse. De proche en proche l'infection s'étend d'une logette à une autre, et comme les communications de ces petites cavités, les unes avec les autres, sont plus propres à l'extension de l'infection qu'à l'écoulement du pus, celui-ci s'altère par le fait de la stagnation et, devenant irritant pour les parois qu'il baigne, ne tarde pas à provoquer à son contact une ostéite fongueuse des osselets et de leur logette. De là des lésions destructives qui, d'une part, englobent le rebord osseux voisin de la membrane flaccide dans la perforation de cette dernière, et, d'autre part, traversant la tête des deux premiers osselets, ou leur articulation, ou leur ligament suspenseur, envahissent la région interne de leur logette primitivement respectée, tandis que les formations fongueuses exubérantes qui accompa-

gnent ce processus gênent de plus en plus l'écoulement du pus et aggravent proportionnellement les phénomènes de rétention. Lorsque cet état de choses s'est prolongé pendant des années, un nouvel ordre de lésions peut se surajouter aux précédentes, sous forme de lamelles épidermiques nacrées qui, se desquamant et s'accumulant les unes sur les autres, finissent par former les masses dites cholestéatomateuses auxquelles j'ai fait allusion plus haut. Le fait que ces produits pathologiques particuliers sont presque exclusivement rencontrés dans les cavités mastoïdiennes et dans celles de Schrapnell justifie encore l'analogie anatomique et pathologique proclamée par Schmiegelow entre ces deux régions de l'oreille moyenne.

Apparition
du
cholestéatome.

Je ne m'arrêterai pas à un long diagnostic différentiel entre les suppurations de Schrapnell et les affections qui pourraient la simuler. Les signes en sont effectivement assez caractéristiques pour qu'une semblable confusion ne soit guère possible ; mais comme ces signes consistent, en somme, en une lésion de très minimes dimensions, ce à quoi l'on est surtout exposé c'est à la laisser passer inaperçue, faute d'un examen suffisamment attentif. Il est pourtant deux circonstances dans lesquelles une erreur d'interprétation est possible.

Diagnostic.

Il arrive que des bouchons de cérumen et surtout des bouchons épidermiques, après être demeurés longtemps en contact avec les parois du conduit, finissent par déterminer, par le fait de la pression prolongée qu'ils exercent sur certains points de ces parois, de petites altérations fongueuses. La même lésion est susceptible de se produire sur la membrane tympanique, sous forme d'une myringite fongueuse circonscrite, et

Pourquoi l'affection passe facilement inaperçue.

Myringite
fongueuse.

notamment au niveau de la membrane flaccide. Il est évident que la constatation, après expulsion du bouchon cérumineux ou épidermique, d'une petite ulcération fongueuse, au-dessus de la petite apophyse du marteau, éveille immédiatement dans l'esprit l'idée d'une suppuration de Schrapnell, erreur qui pourra d'ailleurs être immédiatement réformée par l'exploration avec le stylet et la canule de Hartmann établissant l'absence d'une perforation, au niveau de la région suspecte. D'ailleurs on verra, les jours suivants, l'ulcération se cicatriser spontanément ou à la suite d'une cautérisation légère.

Confusion possible entre un cholestéatome et un bouchon cérumineux.

Autre cause d'erreur en sens inverse : en inspectant le fond du conduit d'un sujet accusant un suintement purulent intermittent de l'oreille et des crises de céphalalgie, de pesanteur de tête et de vertige, il arrivera parfois que l'on constatera simplement la présence d'une petite masse cérumineuse appliquée sur la partie supérieure de la membrane tympanique.

Cette masse résistant aux lavages, si l'on cherche à la détacher avec l'extrémité d'un stylet, l'on découvre sous la croûte cérumineuse brunâtre une masse d'un blanc nacré, se prolongeant dans l'étage supérieur de la caisse, à travers la membrane de Schrapnell perforée. Souvent même cette perforation s'accompagne d'une destruction du rebord osseux supérieur contigu à la membrane. Si alors, glissant une canule de Hartmann sous la masse en question, jusque dans l'attique, on y lance une ou plusieurs injections, ou provoque l'expulsion d'un véritable cône de substance cholestéatomateuse qui par sa base recouverte d'une mince couche de cérumen occupait exactement l'entrée du foyer, tandis qu'il s'y enfonçait profondément par sa pointe. Cette expulsion une fois obtenue, l'on a

toute facilité pour inspecter l'intérieur de la cavité pathologique, grâce à la destruction habituelle d'une partie de sa paroi osseuse externe, et l'on est surpris des dégâts étendus qui se dissimulaient sous l'aspect d'une simple petite masse de cérumen, au fond du conduit.

Ceci m'amène à vous parler de la gravité toute spéciale de la variété d'otite dont je viens de vous entretenir, gravité qui dérive surtout de son siège spécial et des particularités anatomiques de la région où elle évolue.

C'est effectivement le siège du foyer dans une loge cloisonnée en tous sens, en sorte que les meilleures conditions s'y trouvent réalisées pour la situation du pus, qui fait qu'il ne présente aucune tendance à la guérison spontanée : c'est d'autre part sa situation, en quelque sorte, dissimulée derrière le rebord osseux formé par le prolongement de la paroi supérieure du conduit auditif, qui fait qu'il se soustrait facilement à nos regards et à nos moyens d'action ; enfin c'est encore par suite de leur siège spécial, au voisinage de la cavité crânienne, dont ils ne sont séparés que par une mince cloison osseuse, que ces foyers suppuratifs constituent pour ceux qui en sont porteurs un danger permanent de méningo-encéphalite, danger qui va s'accroissant, au fur et à mesure que s'accroît la destruction des parois osseuses, et qui atteint son maximum lorsque, le contenu normal de la logette des osselets étant remplacé par des agglomérats cholestéatomateux, et le tegmen ayant disparu en partie, la dure-mère se trouve directement en contact avec les germes infectieux du foyer.

Pronostic.

-Caractère rebelle de la suppuration.

Danger d'infection intracrânienne.

Dans la prochaine leçon, je me propose de vous entretenir des ressources thérapeutiques, c'est-à-dire des manœuvres opératoires à diriger contre les suppurations de Schrapnell, manœuvres qui varieront nécessairement suivant la phase à laquelle le processus sera parvenu et qui seront d'autant plus laborieuses que les lésions seront elles-mêmes plus avancées.

LEÇON X

TRAITEMENT DES SUPPURATIONS DE SCHRAPNELL

ABLATION DES GROS OSSELETS

Les suppurations de Schrapnell se présentent à l'examen otoscopique avec des caractères objectifs variant suivant leur ancienneté et le degré atteint par les lésions. Les indications thérapeutiques variant nécessairement aussi suivant ces aspects différents, nous allons les envisager successivement.

Indications du traitement variables suivant le degré des lésions.

A. — *Perforation petite, sans végétations fongueuses.*

Cet aspect appartient en général aux cas récents. Ici la principale et souvent la seule indication est de faciliter l'écoulement du pus et de maintenir le foyer aseptique dans la mesure du possible. Les faibles dimensions de l'ouverture du foyer rendant son tamponnement irréalisable, le seul moyen de remplir cette double indication est de pratiquer quotidiennement des lavages dans la cavité pathologique à l'aide de la canule de Hartmann dont l'orifice est maintenu dirigé en haut. Comme liquide à employer à cet usage je vous recommande soit les solutions concentrées d'acide borique, soit et de préférence l'eau oxygénée à 12 volumes. Dans les cas rares où la douche d'air s'accompagne de bruit de perfora-

1^{er} Cas.
Petite perforation ; pas de fongosités.

Lavages avec la canule de Hartmann.

tion, on se servira en outre de ce moyen pour opérer le balayage de toute trace de pus hors du foyer. Après quoi, le fond du conduit sera étanché, puis, la tête étant inclinée vers l'épaule du côté opposé, on versera dans le conduit quelques gouttes de glycérine phéniquée, à $1/15$ ou $1/30$, que l'on fera facilement pénétrer dans le foyer, en ayant la précaution d'appliquer pendant quelques secondes le tragus sur l'entrée du conduit. Dans les cas favorables où la suppuration n'occupe encore que les premières logettes de Schrapnell, ces moyens très simples suffiront le plus souvent pour assurer en quelques semaines la disparition progressive de l'écoulement. Lorsque ce résultat tarde à se produire il sera indiqué de pratiquer de loin en loin quelques cautérisations légères du foyer au moyen d'une solution de chlorure de zinc à $1/20$ ou $1/30$, ou de nitrate d'argent à $1/10$ ou $1/20$, que l'on y fera pénétrer à l'aide de la canule de Hartmann adaptée à une petite seringue *ad hoc*.

Cautérisations.

Chaque cautérisation sera immédiatement suivie d'une injection d'eau simplement bouillie ou d'eau salée.

En cas d'échec de ces moyens, on se trouverait amené à recourir à l'une des interventions opératoires dont il sera question plus loin.

2^e Cas.
Large perforation sans fongosités.

B. — *Large perforation de Schrapnell sans fongosités.*

Ici les dimensions de la perforation permettront d'appliquer au foyer la méthode des tamponnements si efficace, d'une façon générale, dans le traitement des otorrhées.

Après un lavage de la cavité pathologique au moyen

de la canule de Hartmann, un tampon d'ouate enroulé à l'extrémité d'un stylet est introduit à travers la perforation, afin de bien sécher le foyer, puis, l'extrémité du tube d'un insufflateur chargé de poudre d'acide borique ou d'iodoforme étant glissée au fond du conduit, en face de la perforation, on projette à l'intérieur de la cavité une petite quantité de l'une ou l'autre de ces poudres, suivant que le pus présentera ou non de la fétidité. Pour compléter le pansement, il restera à faire pénétrer dans le foyer, à travers la perforation, soit un petit tampon allongé d'ouate hydrophile, derrière lequel on en accumulera d'autres, au fond du conduit, soit l'extrémité légèrement tordue, pour la rendre effilée, d'une mince mèche de gaze. Cette introduction sera pratiquée sous le contrôle du miroir, cela va sans dire, à l'aide d'une pince coudée, à extrémité fine.

Après lavage
du foyer, insuff-
lations bori-
quées,

puis, tampon-
nements secs, à
travers la perfo-
ration.

Ces pansements seront renouvelés tous les jours, après avoir été précédés ou non de lavages avec de l'eau oxygénée, suivant l'abondance de la suppuration.

Au bout de quelques jours, la proportion du pus diminuant, les pansements pourront être de plus en plus espacés. On pourra considérer la guérison comme obtenue, quand on retirera sec le tampon d'ouate introduit dans le foyer, trois jours auparavant.

C. — *Large perforation bordée de végétations fongueuses.*

3^e Cas.
Large perfora-
tion bordée de
fongosités.

Dans ce cas, la méthode des tamponnements et des insufflations de poudre à l'intérieur du foyer devra, pour être efficace, être précédée d'une ablation, à l'aide d'une curette fine, et après cocaïnisation, des petites fongosités insérées sur ses bords. Puis les surfaces saignantes seront touchées avec un petit tampon d'ouate imprégné

Nécessité de
détruire d'abord
les fongosités.

d'une très forte ($1/5$) solution de chlorure de zinc. Immédiatement après cette cautérisation, j'ai l'habitude de saupoudrer le foyer d'iodoforme et d'y appliquer un tamponnement de gaze iodoformée que je laisse en place 48 heures, et que je fais suivre d'insufflations boriquées et de tamponnements à la gaze traumatolée.

D. — *Polypes fongueux à insertion profonde.*

4^e Cas.
Polypes fongueux à insertion profonde.

Ici, il ne s'agit plus de petites fongosités insérées sur les bords de la perforation ou sur le col du marteau, mais de longs polypes symptomatiques d'une ostéite fongueuse des parois de la logette des osselets ou de son contenu, insérés dans les parties les plus profondes de cette logette et dont nous n'apercevons, à travers la perforation de Schrapnell, que l'extrémité inférieure.

La meilleure preuve de leur insertion profonde c'est qu'ils récidivent invariablement à la suite d'une extraction avec le serre-nœud qui ne peut évidemment en détacher que ce qui dépasse l'ouverture du foyer.

Curettage de l'attique par le conduit.

Avant de songer à une intervention plus compliquée, il est indiqué de recourir tout d'abord, en pareil cas, au curettage de l'intérieur du foyer qui, entre des doigts exercés, peut donner des résultats inespérés.

Pour cela on commencera par insensibiliser la région en maintenant pendant 10 minutes au moins, au fond du conduit, quelques gouttes d'une solution de chlorhydrate de cocaïne à $1/3$. préalablement chauffée la tête du malade reposant par son côté opposé sur un oreiller. Par des pressions exercées sur le tragus on force en outre le liquide à pénétrer dans le foyer. Au bout du délai indiqué, le fond du conduit est étanché, le malade est mis en position d'examen otoscopique, la face étant disposée de trois quarts fuyant par rapport à l'opéra-

teur et la tête solidement maintenue par un aide. On introduit alors, à travers la perforation, le long de la fongosité, une curette de largeur proportionnée à celle de la perforation et légèrement coudée au voisinage de son extrémité, afin de pouvoir remonter le plus haut possible dans le foyer. D'un seul eoup, la curette ramenée au dehors doit *cueillir* la plus grande partie, sinon la totalité de la fongosité. Immédiatement après, la curette est réintroduite dans le foyer et orientée successivement et systématiquement en divers sens, de façon à exercer son action dans toutes les directions.

Au cours de ces manœuvres délicates, la vue ne peut être évidemment d'aucun secours. Les renseignements fournis par le toucher sont les seuls qui guident l'opérateur. Du reste ce curettage doit être exécuté sans aucune violence, avec une grande légèreté de main, mais de telle sorte que les manœuvres de grattage, dans une certaine direction, ne soient abandonnées pour passer à une autre que lorsque la curette donne aux doigts une sensation de surface osseuse unie. Le curettage est suivi de l'injection d'eau oxygénée très chaude destinée à entraîner au dehors les débris curettés et à arrêter l'écoulement du sang. Le foyer est alors étanché, puis cautérisé à fond au moyen d'un petit tampon d'ouate monté sur un stylet légèrement coudé vers son extrémité et que l'on a trempé dans une solution forte de chlorure de zinc. Des mouvements tournants imprimés au manche du stylet permettront de mettre successivement le tampon au contact de tous les points de l'intérieur du foyer. Immédiatement après cette cautérisation, on pratique un nouveau lavage du foyer, pour calmer les douleurs souvent fort vives causées par elle, puis, comme dans le cas précédent, la cavité est saupoudrée d'iodoforme et tamponnée à fond avec de la gaze iodoformée.

Cautérisation
consécutive.

Puis tampon-
nements secs.

De la persistance de la suppuration et surtout de la reproduction des fongosités, à la suite de cette intervention, on conclura naturellement à son insuccès et partant à l'impossibilité d'atteindre les limites extrêmes du foyer et la totalité des lésions sans une effraction opératoire préalable ayant pour résultat de rendre la cavité suppurante plus accessible à nos moyens d'action.

4^o Cas.
Cholestéatome.

D. — *Perforation de Schrapnell
compliquée de cholestéatome.*

Nettoyage du
foyer par l'injec-
tion en ricochet.

Ici la première indication qui s'impose est évidemment le nettoyage du foyer que l'on exécutera en général sans difficultés, au moyen de la canule de Hartmann et d'un jet puissant de liquide.

Aspect trom-
peur de guérison
après ce lavage.

Lorsque à travers la perforation de Schrapnell, généralement large en pareil cas, on inspecte l'intérieur du foyer, on en trouve habituellement la surface blanche, lisse et nette, et en dehors de l'expérience acquise par des faits semblables antérieurs, on serait tenté de croire que cet aspect est significatif d'une complète guérison et que les choses vont infiniment rester en cet état. Il n'en est malheureusement pas ainsi : sous les lames nacrées qui tapissent les parois du foyer et qui lui donnent ce faux aspect de guérison se dissimulent trop souvent des fongosités qui continuent de sécréter du pus, et bientôt les lamelles en se détachant donneront lieu à de nouvelles agglomérations qu'il faudra recommencer à expulser.

Nécessité d'un
curettage et
d'une cautérisa-
tion difficilement
exécutable à
fond sans une
opération préli-
minaire.

Aussi ne doit-on pas s'en tenir à cette expulsion simple, et est-il indiqué de faire suivre le nettoyage du foyer d'un curettage général de la surface, suivi d'une cautérisation avec une forte solution de chlorure de

zine. Mais même ces moyens se montrent en pareil cas le plus souvent inefficaces, d'autant plus qu'il est de règle que le processus occupe simultanément l'autre mastoïdien et l'attique.

Aussi se trouvera-t-on généralement amené, en pareilles circonstances, à recourir à l'une des méthodes opératoires dont nous disposons aujourd'hui pour reculer les limites de nos moyens d'action sur les formes les plus rebelles des otorrhées chroniques.

Parmi ces méthodes, l'extraction des deux premiers osselets doit être rationnellement décrite tout d'abord. Elle marque en effet comme une première étape dans la série des opérations de plus en plus sérieuses et étendues qui s'offrent à nous, dans notre marche vers la conquête d'un résultat radical. C'est à elle qu'il est sage de s'adresser, à titre de première tentative opératoire, en dehors de certains signes établissant à l'avance son inefficacité, comme dans le cas où l'on a acquis la certitude de la participation de l'autre à la suppuration des cavités de Schrapnell.

Elle représente en effet le traumatisme le plus léger pour le patient et, comme elle n'exige pas d'incision extérieure, ni souvent la narcose générale, on risque en la proposant, moins que pour toute autre intervention, de se heurter à la résistance des malades ou de leur entourage.

Il y a, il est vrai, la question de la fonction de l'audition que les gens peu experts en otologie pourraient craindre de voir affaiblie par le fait de la disparition de deux osselets, dont le rôle dans la transmission des vibrations sonores est indiscutable ; mais il est bien prouvé aujourd'hui que, si ces osselets sont utiles à l'audition, à l'état normal, ils la desservent plutôt, lorsqu'ils sont immobilisés et altérés dans leur position et leur forme,

L'extraction des osselets est la première mesure opératoire à tenter.

Cette opération est plus souvent favorable que préjudiciable à l'audition.

à la suite de processus inflammatoires prolongés, en sorte que, lorsque l'on se décide à les extirper, en vue de mettre un terme à une otorrhée rebelle, le malade se trouve bénéficier de cette mesure, aussi bien au point de vue de son audition, qu'au point de vue du but poursuivi.

Il résulte en effet d'une statistique publiée en 1891 par le Dr Ludewig (de Halle) que, sur un total de 28 opérations, on observa 9 fois une absence de modification de l'ouïe, 16 fois une amélioration de cette fonction, et 3 fois seulement une aggravation de la surdité.

Je me hâte d'ajouter que ma propre expérience m'a conduit à des conclusions absolument semblables.

Influence de
cette opération
sur la guérison
de l'otorrhée.

Et maintenant, comment pouvons-nous nous expliquer l'influence si fréquemment favorable de cette opération dans le traitement des otorrhées limitées à l'attique ? Par une triple raison :

1° Par le fait de l'élimination de ces osselets qui, par leur participation habituelle à l'ostéite fongueuse développée autour d'eux, contribuent d'une façon active à entretenir la suppuration que l'on se propose de tarir ;

2° Par les facilités que l'on éprouve, une fois les osselets enlevés, à curetter les parois de leur logette, où leur présence gênait et limitait antérieurement le jeu des curettes ;

3° Par la transformation consécutive d'un foyer multiloculaire en une cavité suppurante unique et la simplification du drainage ultérieur.

Choix du
mode d'anesthésie.

Une question assez délicate à résoudre est celle du choix du mode d'anesthésie à employer pour cette opération.

On ne doit pas se dissimuler, ni dissimuler au malade que l'anesthésie locale ne donnera le plus souvent ici qu'une insensibilité relative. Aussi me paraît-il

rationnel de la réserver pour les adultes et, parmi eux, pour les sujets doués de sang-froid et d'endurance, ou pour lesquels la narcose générale se trouve contre-indiquée par le fait de quelque tare organique. L'anesthésie générale (chloroformisation ou éthérisation) convient au contraire aux enfants, ainsi qu'aux sujets nerveux, impressionnables ou pusillanimes. Il ne saurait être question, dans tous les cas, de recourir pour cette opération, souvent longue et laborieuse, à l'emploi du bromure d'éthyle, qui, comme vous le savez, ne confère qu'une insensibilité fugace et ne saurait convenir, en conséquence, qu'aux interventions de courte durée.

Comme anesthésique local, vous aurez le choix entre les solutions fortes de chlorhydrate de cocaïne versées chaudes et laissées pendant 10 ou 15 minutes au fond du conduit, et le mélange de menthol, d'acide phénique, et de chlorhydrate de cocaïne conseillé par le Dr Bonain, de Brest, dont je vous ai parlé dans une précédente leçon.

En pareil cas, la perforation tympanique donne accès à l'agent anesthésique jusqu'à l'intérieur du foyer, mais le même système de cloisonnement multiple qui s'oppose au facile drainage du pus, met aussi obstacle à la diffusion de l'agent en question ; aussi voit-on souvent la sensibilité reparaitre à plusieurs reprises, au cours de l'opération, ce qui oblige à l'interrompre, pour pratiquer de nouvelles instillations de la solution anesthésique.

En cas d'emploi de l'anesthésie générale, le malade devra, cela va sans dire, être opéré couché, la tête étant maintenue légèrement relevée au moyen d'un coussin dur.

L'anesthésie locale donne au contraire l'avantage de permettre d'opérer le patient assis, en position d'examen

Position à
donner au ma-
lade.

otoscopique, la tête étant fortement maintenue par un aide.

Nécessité d'un bon éclairage.

Un bon éclairage étant une importante condition de succès, on le réalisera pour le mieux, au moyen d'un photophore électrique frontal, ou d'une puissante source quelconque de lumière, pourvu qu'elle soit blanche, réfléchi sur le miroir frontal.

Instrumentation.

L'instrumentation opératoire est des plus simple :

1° Des spéculums d'oreille.

2° Des bistouris fins ou lancettes montés de préférence en baïonnette sur leur manche.

3° L'anneau tranchant de Delstanehe pour la section du tendon du muscle du marteau.

4° Des pinces fines à articulation voisine de l'extrémité, destinées à saisir et à extraire cet osselet.

5° Des pinces coudées habituellement usitées pour les pansements d'oreille et destinées ici à étancher le fond du conduit, en y portant de petits tampons d'ouate.

6° Des eures fines, de dimensions diverses, et diversement coudées ou courbées, au voisinage de leur partie tranchante (fig. 11).

7° Un petit crochet mousse, pour s'assurer au besoin de la mobilité du marteau.

8° Un petit bistouri latéral destiné à sectionner les adhérences possibles du manche du marteau au promontoire.

9° Le levier du Ludewig (fig. 10), consistant en une tige d'acier courbé à angle droit à son extrémité, suivant une longueur à peu près égale à celle de la paroi externe de la logette des osselets et destinée à l'extraction de l'enclume. Cet instrument est différemment conformé pour chaque oreille, la partie coudée dérivant une légère courbure dont la concavité doit regarder en arrière, vers l'enclume à extraire.

10° Enfin un stylet porte-ouate, dont l'extrémité est légèrement coudée de bas en haut, suivant un angle obtus sur une longueur à peu près égale à la hauteur de l'attique, de façon à pouvoir, après l'extraction des osselets, porter la solution de chlorure de zinc sur toute l'étendue des parois du foyer.

FIG. 10. — Crochet de Ludewig.



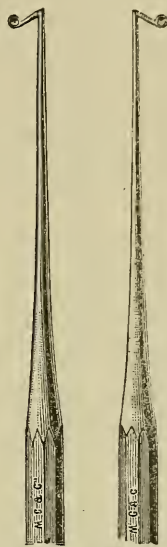

FIG. 11 — Petite curette coudée.

Cet arsenal sera complété : par de nombreux petits tampons d'ouate hydrophile imprégnés d'une solution de formol à 1/1,000, puis étanchés et auxquels on aura donné une forme allongée ; par une solution de chlorure de zinc à 1/5 ou à 1/10 ; par de l'eau oxygénée à 40° de température ; par un insufflateur chargé de poudre d'iodoforme, enfin par des bandelettes de gaze iodoformée destinées au tamponnement post-opératoire.

Le marteau est normalement maintenu en place 1° par son adhérence à la membrane du tympan, 2° par l'attache du tendon de son muscle en arrière de son col. Or les deux premiers temps de l'opération consistent

à rompre ces deux liens. En cas d'adhérence cicatricielle du manche de l'osselet ou promontoire, on aura à le libérer au moyen d'un crochet ou d'un petit bistouri à lame coudée latéralement. Ce sera là un temps supplémentaire, d'ailleurs exceptionnel.

Circoncision
de la membrane
tympanique,
puis mobilisation
du marteau.

Le premier temps de l'opération consiste donc à pratiquer la circoncision de la membrane, c'est-à-dire sa section le long de son insertion périphérique, en commençant au niveau de la perforation de Schrapnell, à laquelle l'instrument se trouve ramené, après avoir fait le tour du cadre d'insertion tympanique.

Hémostase,
chemin faisant.

Si, cette section terminée, l'écoulement de sang gêne la vue, on pratique au fond du conduit une injection d'eau oxygénée très chaude, puis on y tasse plusieurs tampons d'ouate bien étanchée, qu'on laisse en place pendant une minute. Les tampons enlevés, on peut poursuivre l'opération, détacher avec l'une des pinces mentionnées précédemment, le lambeau flottant de la membrane, à moins qu'on puisse, au temps suivant, l'engager avec le manche du marteau dans l'anneau de Delstanche.

Emploi de
l'anneau tran-
chant de Dels-
tanche.

Cet excellent instrument me paraît avoir singulièrement simplifié la manœuvre de la mobilisation du premier osselet. Il consiste en une tige d'acier coudé à angle obtus sur un manche, à la façon des instruments destinés à être maniés dans le conduit auditif, et terminée à son extrémité libre par un petit anneau à bord supérieur tranchant. C'est dans cet anneau que l'on engage de bas en haut le manche du marteau libéré en partie par le premier temps de l'opération. Par le mouvement d'ascension de l'anneau, le long du manche de l'osselet, accompagné de petits mouvements de scie latéraux, on sectionne forcément le tendon du muscle du marteau que l'anneau rencontre sur sa route. En même temps, en faisant exécuter à l'instrument des mouve-

ments de va-et-vient, dans un plan horizontal, on contribue à mobiliser l'osselet et l'on a la sensation du degré de mobilisation obtenu. Lorsque celui-ci paraît suffisant, on peut passer au 3^e temps de l'opération : l'extraction du marteau.

Pour saisir l'osselet, quelques-uns de mes collègues se servent d'un serre-nœud pour polypes d'oreille monté avec un mince fil de laiton. Je vous avouerai n'en être nullement partisan, cet instrument ne donnant pas du tout au doigt la notion de degré de constriction exercée par le fil, d'où la section fréquente de l'appendice osseux et l'échec de l'opération.

Extraction
du marteau.

Je préfère de beaucoup me servir d'une des deux pinces que je vous ai signalées dans la nomenclature instrumentale qui précède. La pince à articulation terminale notamment donne une force de constriction très suffisante pour que l'osselet ne puisse s'en échapper, et en même temps la largeur des mors n'expose guère à sa section.

Il est vrai que l'extrémité de l'instrument représente une masse assez volumineuse dont il est difficile de suivre les mouvements au fond d'un conduit étroit, mais j'ai acquis l'expérience qu'on peut très facilement opérer la capture de l'osselet à l'aveugle au moyen de cet instrument. Il suffit pour cela de l'introduire entr'ouvert au fond du conduit, l'écartement des mors correspondant à peu près à la largeur du conduit. Une fois les mors enfoncés jusque dans la caisse, si on les rapproche, elles rencontrent et saisissent forcément le manche du marteau. Une fois celui-ci saisi, avec quelque instrument que ce soit, il est une règle capitale que l'on devra observer sous peine de briser l'osselet que l'on se propose d'extraire. Elle consiste à ne pas chercher à opérer cette extraction en faisant basculer le manche du marteau de

dedans en dehors, mais à *tirer directement sur l'osselet de haut en bas*. On obtient ainsi facilement la rupture de ses attaches à l'enclume et celle de son ligament suspenseur. On peut alors passer au temps suivant de l'opération qui est l'extraction de l'enclume.

Extraction
de l'enclume.

Ce temps doit être forcément exécuté à l'aveugle, l'osselet en question se dissimulant plus ou moins complètement derrière le rebord osseux qui forme la paroi externe de la logette. A cet effet le levier de Ludewig est introduit jusque dans la caisse, sa partie coudée terminale étant dirigée verticalement en haut. On pousse alors celle-ci, de bas en haut, dans l'attique où elle disparaît, regardant par sa surface concave le 2^e osselet à extraire. On fait alors exécuter au manche de l'instrument une série de mouvements de quart de rotation, de haut en bas et, en outre, de gauche à droite, pour l'oreille gauche, et de droite à gauche pour l'oreille droite, mouvements ayant pour effet d'abaisser sa partie coudée vers l'enclume et de détacher celle-ci. Ces mouvements doivent être exécutés avec douceur. Toute forte résistance osseuse rencontrée par l'instrument indique qu'il butte contre une saillie des parois de l'attique et qu'il y a lieu de le déplacer. Au contraire, la sensation tactile d'une surface osseuse cédant aux pressions de l'instrument révèle le contact de l'enclume.

En continuant ces mouvements on voit, à un moment donné, un petit corps blanchâtre dépasser le rebord de la paroi supérieure du conduit, puis descendre complètement dans la partie visible de la caisse. C'est l'enclume enfin libérée et délogée que l'on peut souvent amener au dehors, à l'extrémité du levier qui a servi à la détacher, ou dont on peut être forcé de demander l'extraction définitive soit à l'emploi d'une pince, soit à une irrigation lancée avec force dans la caisse.

Dès lors la tâche essentielle et en même temps la plus difficile se trouve accomplie ; mais l'opération ne donnerait pas tout ce qu'on peut lui demander si on la terminait à ce moment. Il est en effet tout indiqué de profiter, tant de l'état d'anesthésie dans lequel se trouve le malade, que de l'accès donné dans l'attique par l'absence des osselets, pour pratiquer un curettage minutieux de ses parois, au moyen de petites curettes coudées à angle droit ou à angle obtus, au voisinage de leur extrémité tranchante, et orientées de diverses façons, de façon qu'aucune partie du foyer n'échappe à leur action. Ce curettage devra être pratiqué avec une légèreté de main spéciale dans la région du nerf facial qui peut se trouver dénudé par le fait de l'action destructive de l'ostéite. Le foyer est ensuite irrigué avec de l'eau oxygénée, étanché de nouveau, puis badigeonné avec une solution forte de chlorure de zinc, au moyen d'un petit tampon monté sur un stylet coudé, au voisinage de son extrémité.

Curettage
complémentaire
de l'opération.

Cautérisation
puis tamponne-
ment sec.

Cela fait, on insuffle au fond du conduit de l'iodoforme finement pulvérisé, puis le foyer est tamponné avec une longue mèche de gaze iodoformée, dont on s'attache à faire pénétrer l'extrémité de bas en haut, dans l'attique, au moyen d'un stylet fourchu à son extrémité. Ce pansement complété par l'application d'un épais gâteau d'ouate hydrophile pourra être laissé en place 2 ou 3 jours.

On augurera bien de ce fait, que la gaze retirée sera sans odeur et que l'on ne trouvera pas de pus en stagnation derrière elle. Les pansements ultérieurs seront renouvelés tous les jours ou tous les deux jours. Au bout de quelques jours, on pourra substituer à l'iodoforme et à la gaze iodoformée l'acide borique et la gaze au traumatol. On pourra en outre, de temps en temps, nettoyer le foyer par une injection d'eau oxygénée.

Soins et pan-
sements consé-
cutifs.

Signes
de guérison.

Environ huit jours après l'opération se montrent sur les surfaces osseuses grattées, des granulations qui, dans les cas favorables, disparaissent au bout de 3 ou 4 semaines, en faisant place à du tissu cicatriciel, d'un blanc brillant.

La guérison complète est obtenue dans un délai variant de 4 à 6 semaines après l'opération. On peut être assuré qu'elle est obtenue quand on retrouve, parfaitement sèche et légèrement adhérente au fond de la caisse, l'extrémité de la mèche de gaze introduite depuis 3 ou 4 jours dans le foyer.

Signes d'échec
opératoire.

Lorsque, au contraire, on voit, après un délai de plus de 6 semaines, la suppuration persister, non modifiée, lorsque, d'autre part, un lavage pratiqué vers l'aditus, au moyen de la canule de Hartmann, provoque l'expulsion de pus, et surtout de pus fétide et grumeleux ; quand enfin, par surcroît, on voit, plusieurs semaines après le curettage pratiqué dans l'attique, de nouvelles fongosités descendre de la région de l'aditus, on se trouve en face d'un faisceau de preuves établissant nettement que l'ostéite fongueuse s'étend au delà des limites accessibles aux instruments introduits par le conduit et occupe notamment la cavité de l'antre, et l'on sera amené à cette conclusion pratique, qu'en pareil cas, la guérison ne peut être obtenue qu'au prix d'une opération plus étendue, dont je vous donnerai ultérieurement la description, et qui permet, par une brèche pratiquée en arrière du conduit auditif, d'atteindre la totalité des parties malades.

Nécessité
d'une opération
plus étendue.

LEÇON XI

LES MASTOÏDITES CHRONIQUES

Exceptionnellement, la région mastoïdienne peut être le siège d'un foyer osseux, suppuratif, fongueux, par le fait d'une infection venue du sang, et sans otorrhée préalable. Il s'agit généralement alors d'une lésion tuberculeuse, frappant l'os temporal au même titre que n'importe quel autre point du squelette.

Mais dans l'immense majorité des cas, la mastoïdite est liée pathogéniquement à une suppuration de l'oreille moyenne et le plus souvent à une suppuration d'origine tubaire, et alors elle peut être d'emblée chronique, ou bien, après avoir primitivement affecté des allures aiguës, elle passe secondairement à l'état chronique, soit par le fait du mauvais état général du sujet, soit à la suite d'un traitement local défectueux, notamment, lorsque, en présence d'accidents manifestes de rétention de pus dans l'antre, avec formation consécutive d'une collection purulente sous-périostée, au lieu d'ouvrir largement le foyer osseux, on s'est contenté d'inciser les parties molles, de telle sorte que l'on a simplement assuré l'écoulement du pus par une fistule qui n'aura aucune tendance à se fermer, puisque la source de la suppuration a été respectée.

Mais si la mastoïdite chronique est presque invaria-

La mastoïdite est presque toujours d'origine otique.

La chronicité s'établit d'emblée ou secondairement.

Causes de la chronicité.

Coexistence ou
non coexistence
d'une otorrhée.

blement liée à ses débuts à une suppuration de la caisse, deux cas distincts peuvent se présenter, lorsque nous sommes appelés à la traiter : ou bien la suppuration tympanique persiste, ou bien elle est tarie depuis un temps variable. Dans ce dernier cas, le pus antro-mastoïdien s'écoule au dehors par un trajet fistuleux ; dans le premier il s'écoule, soit exclusivement par l'aditus et la caisse, soit simultanément par cette voie et par une fistule.

Anatomie
pathologique.

Ainsi que je vous l'ai dit dans la précédente leçon, les lésions mastoïdiennes coïncident très fréquemment avec des lésions similaires de la caisse et surtout de son étage supérieur, qui est comme le prolongement antérieur de l'antre. Mais, considérées dans la région mastoïdienne même, ces lésions se montrent, tantôt limitées à l'antre, tantôt étendues à la presque totalité de l'apophyse.

Celle-ci peut être alors transformée en une vaste caverne suppurante dont la paroi n'est représentée que par une coque mince, facile à perforer.

Danger
de l'hyperostose.

Dans le cas contraire, par suite d'un travail d'hyperostose, le foyer est limité à un antre minuscule, logé à une grande profondeur, sous une couche épaisse d'os compact. Et ne croyez pas que ce soit là un moyen de protection pour la cavité crânienne et son contenu. L'expérience a en effet montré que ce travail d'hyperostose, qui s'étend souvent au conduit auditif, en le rétrécissant considérablement, ne se retrouve pas au niveau de la mince lame osseuse qui forme la paroi supérieure de la cavité tympano-antrale, ni au niveau de sa paroi postérieure ou sigmoïde ; en sorte, qu'en cas d'obstruction de l'aditus, le pus, séparé par une énorme épaisseur de tissu compact de la surface extérieure de

l'os, a, au contraire, toute facilité pour faire irruption sous la dure-mère de l'étage moyen du crâne, ou vers le sinus latéral.

Vous comprendrez donc que les fistules extérieures soient exceptionnelles dans ces cas de foyers étroits et profonds, enfouis sous une épaisse couche d'os éburné. Vous les rencontrerez fréquemment, au contraire, en cas de vastes cavernes mastoïdiennes suppurantes. Le plus habituellement la fistule siège au niveau de la face externe de la mastoïde, au voisinage de sa base, vers le lieu d'élection de son ouverture chirurgicale, beaucoup plus rarement elle traverse la paroi antérieure de l'antre, aboutissant à l'intérieur du conduit auditif. Enfin je vous rappelle que chez un de mes malades, dont je tiens le cas pour unique en son genre, jusqu'ici, le trajet fistuleux consécutif à une perforation de la paroi interne de la mastoïde, passait sous la face profonde du muscle sterno-cléido-mastoïdien et aboutissait à un orifice cutané situé derrière son bord postérieur, à plus de cinq centimètres de la pointe mastoïdienne.

En certains points, la paroi osseuse du foyer ayant été détruite par les progrès de l'ostéite, la dure-mère ou le sinus latéral peuvent se montrer dénudés et baignant dans le pus, sans que ce contact se soit manifesté par une symptomatologie spéciale. J'aurai l'occasion de revenir ultérieurement sur cette remarquable résistance que l'enveloppe la plus externe de l'endo-crâne peut ainsi opposer, et parfois pendant un temps fort long, aux germes infectieux.

Les lésions rencontrées à l'intérieur des foyers suppuratifs chroniques des cavités mastoïdiennes ne diffèrent pas de celles que je vous ai décrites à propos des suppurations chroniques des deux étages de la caisse.

Là aussi la surface interne se montre recouverte,

Fistules
mastoïdiennes.

Leur siège
variable.

1° Face
externe.

2° Face
antérieure.

3° Paroi interne
de la pointe.

Dénudation
latente de la dure
mère.

Lésions à l'in-
térieur du foyer.

Fongosités.

Lamelles
nacréées.

tantôt de fongosités plus ou moins exubérantes, tantôt de ces lamelles nacréées, que je vous ai déjà décrites sommairement, sous le nom de lamelles choléostomateuses, comme marquant la lésion caractéristique du stade le plus avancé du processus suppuratif intra-osseux, avec écoulement insuffisant du pus.

Caractères variables du pus.

Ce dernier se présente exceptionnellement dans ces formes invétérées avec les caractères objectifs du pus dit *crémeux*. Il se montre au contraire : mal lié, chargé de grumeaux, souvent fétide ; ou bien, épaissi par son mélange avec des débris pulvérulents de tissu osseux mortifié, il présente l'aspect d'une bouillie, d'un mortier remplissant les anfractuosités déclives du foyer et au milieu duquel baignent des séquestres mobiles, en voie de destruction moléculaire.

Séquestres.

Cholestéatome.

Dans les formes caractérisées par les productions épidermiques nacréées, le contenu du foyer diffère : il consiste en une masse d'un blanc nacré, de forme arrondie, souvent ovoïde, remplissant l'ensemble des cavités mastoïdiennes agrandies par le travail destructeur de l'ostéite et généralement fusionnées en une caverne unique. C'est particulièrement dans ces formes, où la présence du tissu cholestéatomateux semble exalter les tendances ulcéra-tives de l'ostéite, qu'il est fréquent d'observer la dénudation de la dure-mère, au niveau du tegmen ou du sillon sigmoïde.

Symptomato-
logie.

Mastoïdite
avec fistule et
mastoïdite la-
tente.

Cliniquement, la mastoïdite chronique suppurée se présente sous deux types distincts : la mastoïdite accompagnée d'une fistule et la mastoïdite sans fistule, ou mastoïdite latente. Nous allons en aborder successivement l'étude symptomatique.

Sièges varia-
bles de la fistule.

Dans la majorité des cas, la fistule mastoïdienne, ainsi que je vous l'ai dit plus haut, occupe la face

externe de l'apophyse, au niveau de sa base ; mais on peut la rencontrer siégeant plus en arrière, ou au niveau de la pointe.

Elle se présente sous l'aspect d'un orifice petit, rétracté, bordé extérieurement par un liséré de tégument violacé et en dedans par des fongosités saignant avec la plus grande facilité. De cet orifice suinte le pus, mal lié, grumeleux, souvent fétide, dont je vous ai parlé plus haut. Un stylet introduit dans ce trajet arrive facilement au contact de la surface osseuse, dénudée, résistante ou friable, appartenant à la paroi externe de l'apophyse ; puis pénétrant à travers l'orifice osseux qui résulte de la perforation de cette paroi, il se meut plus ou moins facilement dans la cavité osseuse pathologique, suivant les dimensions de celle-ci, en sorte que ces dernières peuvent être assez approximativement évaluées avant toute ouverture chirurgicale.

A l'intérieur de la caverne osseuse, le stylet pourra rencontrer, soit des fongosités, soit des séquestres mobiles, soit une certaine étendue de la dure-mère dénudée, et en transmettre au doigt l'impression tactile.

La sortie de l'instrument est généralement suivie de l'écoulement d'une quantité plus ou moins abondante de pus mélangé de sang.

En somme, rien de plus simple à diagnostiquer que ces lésions explorables à travers un orifice situé de façon à ne pouvoir être méconnu.

Il n'en est pas précisément de même lorsque la fistule occupe la paroi postérieure du conduit auditif et surtout quand elle siège profondément au voisinage de la membrane tympanique.

J'ai eu tout récemment l'occasion d'observer un cas de ce genre. Il s'agissait d'une dame diabétique âgée d'une cinquantaine d'années qui m'avait été adressée

Caractères
objectifs.

Exploration
au stylet.

Diagnostic dif-
ficile de la fistule
antérieure.

comme atteinte d'otorrhée simple. Une première particularité frappa mon attention : l'insufflation d'air dans la caisse ne s'accompagnait pas de bruit de perforation.

D'autre part, le fond du conduit était obstrué par une fongosité implantée sur sa paroi postérieure. Après avoir extrait cette granulation avec une curette, je constatai l'intégrité du tympan et, à la place de la granulation, un orifice fistuleux, d'où je vis du pus s'échapper en abondance. Je soupçonnai aussitôt une fistule mastoïdienne antérieure.

En pareil cas, ce diagnostic est en général confirmé par l'exploration du stylet permettant d'introduire l'instrument jusque dans la cavité osseuse où il se meut facilement, et aussi par l'exploration au moyen de la canule de Hartmann, l'injection pratiquée directement dans le foyer provoquant l'expulsion d'une quantité souvent considérable de pus, d'aspect et parfois d'odeur caractéristiques.

Dans le cas de ma malade, je fus privé de ces renseignements complémentaires, par suite de l'étroitesse et de l'obliquité du trajet osseux, mais les éléments de diagnostic dont je disposais m'ayant paru suffisants pour proposer une intervention chirurgicale, j'eus, quelques jours après, l'occasion de vérifier l'exactitude de l'opinion que j'avais émise. L'ouverture de la mastoïde me montra effectivement la totalité de l'apophyse convertie en une énorme caverne suppurante, d'où le pus ne s'écoulait que par trop plein, à travers l'étroite perforation de sa paroi antérieure.

Diagnostic
plus difficile en-
core de la fistule
interne.

Déjà délicat, quand la perforation osseuse occupe cette situation, le diagnostic devient tout à fait difficile lorsque, consécutivement à une mastoïdite de Bezold devenue chronique, elle siège au niveau de la face interne ou inférieure de l'apophyse, le pus s'écoulant de là le

long d'un trajet profond, sous-jacent au muscle sterno-cléido-mastoïdien, pour aboutir à un orifice cutané, très éloigné de la région mastoïdienne, en sorte que la première idée qui vient à l'esprit est qu'il s'agit là de l'orifice fistuleux d'un abcès froid cervical, banal. Vous vous souvenez sans doute que, dans le cas du malade atteint de cette forme rare de mastoïdite chronique et dont je vous ai raconté l'histoire dans ma leçon consacrée aux mastoïdites de Bezold, c'est la coexistence de la lésion cervicale avec une otorrhée ancienne qui me mit sur la voie du diagnostic et que ma conviction s'affirma, après l'exploration du trajet, à l'aide d'une sonde que je pus faire pénétrer de bas en haut, d'abord sous le muscle sterno-cléido-mastoïdien, puis jusqu'en dedans de l'apophyse.

Mais c'est dans le cas de mastoïdite chronique, sans trajet fistuleux établissant une communication directe du foyer avec l'extérieur, et en dehors de tout phénomène de rétention purulente, que le diagnostic présente son maximum de difficultés.

Diagnostic
de la mastoïdite
sans fistule.

Aussi le terme de *mastoïdite latente* me paraît-il convenir à cette forme de la maladie qui nous occupe.

Latence
de cette forme.

Ici, en effet, l'inspection et la palpation de la région mastoïdienne n'y révèlent absolument aucune particularité anormale : il n'y a ni fistule, ni rougeur, ni gonflement, ni sensibilité à la pression : toute l'expression symptomatique de la mastoïdite se borne à une otorrhée rebelle, dans le sens habituel du mot, c'est-à-dire résistant aux moyens thérapeutiques les plus variés, appliqués par la voie du conduit auditif, y compris l'extraction des osselets.

Que nous apprend, en pareil cas, l'examen de la membrane tympanique ? Nous la trouvons toujours perforée, cela va sans dire ; mais ses perforations peuvent

Renseignements
fournis
par l'examen
otoscopique.

généralement être ramenées à trois types distincts, faciles à schématiser.

1° Il y a d'abord le type *perforation de Schrapnell* siégeant au-dessus de la petite apophyse martellaire (fig. 7. Schéma 1) ;

2° Puis le type *perforation circum-martellaire*, caractérisé par une vaste destruction tympanique, s'étendant tout autour du marteau, qui pend au milieu d'elle (fig. 7. Schéma 2). Souvent des végétations fongueuses, occupant la région postérieure de la perforation, c'est-à-dire le voisinage de l'aditus, indiquent que c'est de ce côté que vient le pus, et les lavages pratiqués dans cette direction avec la canule de Hartmann confirment cette présomption, en provoquant l'expulsion de pus grumeleux et fétide :

3° Le type *postéro-supérieur* (fig. 7. Schéma 3) caractérisé par une petite perte de substance de la membrane, siégeant en haut et en arrière, c'est-à-dire vers l'aditus. Cette perforation livre fréquemment aussi passage à de petites masses polypeuses récidivant invariablement après toutes les tentatives d'extraction, et les lavages avec la canule de Hartmann donnent les mêmes résultats que dans le cas précédent.

Indépendamment des végétations polypeuses qui, ainsi que je viens de vous le dire, font souvent hernie à travers ces divers types de perforation, la perte de substance permet parfois d'apercevoir une partie de ces masses nacrées formées par des agglomérations de lames épidermiques et correspondent, ainsi que je vous l'ai déjà dit, aux formes les plus invétérées et les plus rebelles de la maladie. En pareil cas, d'ailleurs, les lavages pratiqués jusque dans le foyer à l'aide de la canule de Hartmann manquent rarement de provoquer l'expulsion de produits pathologiques de même nature.

Comme vous le voyez, dans ces formes de mastoïdite latente, tant qu'aucun obstacle ne s'oppose à l'écoulement du pus mastoïdien par l'aditus et la caisse, la source véritable de la suppuration ne peut être soupçonnée puis reconnue que par exclusion, l'hypothèse d'un foyer mastoïdien pouvant seule expliquer l'écoulement intarissable du pus, après que la caisse débarrassée de toute fongosité et l'attique privé de ses osselets et dûment cureté ne peuvent plus en être tenus responsables. Cette hypothèse se confirme singulièrement en cas de reproduction tenace de fongosités dans la région de l'aditus, en dépit de tentatives répétées d'extraction; et surtout quand on réussit, par des lavages exécutés dans la direction de l'antre au moyen de la canule de Hartmann, à provoquer l'expulsion de pus et de produits pathologiques divers, après un premier lavage infructueux dirigé simplement vers le fond du conduit.

Réduite à cette symptomatologie ultra-simple qui se résume, comme je vous le disais plus haut, en une otorrhée rebelle, la mastoïdite chronique peut se prolonger indéfiniment sous cette forme torpide, sans douleur, sans fièvre, sans réaction d'aucune sorte. Mais après bien des années de cette latence trompeuse, un jour viendra où éclatera inopinément quelque une des redoutables complications dont l'affection en question n'est que trop coutumière et qu'il importe que vous connaissiez bien afin de pouvoir saisir la valeur des moindres signes susceptibles d'en révéler l'imminence.

Le malade, par exemple, se réveillera, un beau matin, avec la bouche déviée vers l'oreille saine et avec une impossibilité marquée de clore complètement l'œil du côté de l'otorrhée.

Il s'agit là manifestation d'une hémiplegie faciale dont les signes iront en s'accroissant, les jours suivants,

La participation mastoïdienne prouvée par l'inefficacité des manœuvres limitées à la caisse.

Services rendus par la canule de Hartmann.

La latence de la mastoïdite peut cesser brusquement par le fait d'une complication.

Hémiplegie faciale.

et tenant soit à une compression momentanée du nerf par des fongosités ou un séquestre, auquel cas elle pourra disparaître à la suite d'une intervention faite à temps, soit à une névrite résultant d'une extension de l'infection à la gaine du nerf, auquel cas le trouble fonctionnel est irrémédiable, ce dont on ne tardera pas à être averti par la réaction de dégénérescence donnée par l'exploration électrique du nerf.

Son pronostic
et sa signifi-
cation.

Quoi qu'il en soit, l'expérience nous a appris que l'apparition de la paralysie faciale dans ces circonstances, après bien des années de latence de l'affection otique, marque une tendance à l'extension des lésions et une menace de complications intra crâniennes à laquelle il est indiqué de répondre par une prompte intervention.

Rétention
mastoi'dienne.

Dans d'autres cas, vous assisterez à l'explosion des symptômes de rétention mastoi'dienne que je vous ai décrits à propos de la mastoi'dite aiguë ; c'est-à-dire que, en même temps que l'otorrhée s'arrête spontanément, le malade se plaint d'une douleur derrière l'oreille bientôt suivie de l'apparition d'un gonflement de la région mastoi'dienne, avec sensibilité plus ou moins vive à la pression.

Le mécanisme de cet accident est des plus simples : l'écoulement purulent qui s'était jusque-là effectué sans difficultés, de l'antre dans la caisse, a trouvé, à un moment donné, sa route barrée par des fongosités, au niveau du conduit étroit de l'aditus, d'où rétention puis migration du pus à travers la paroi mastoi'dienne externe, dans le cas où celle-ci ne présente pas une épaisseur trop considérable.

Cas dans les-
quels elle ne
peut aboutir à
un abcès externe.

Dans le cas contraire, alors que l'antre de dimensions minimales se trouve enfoui sous une couche de plus d'un centimètre de tissu compact, la rétention purulente ne peut aboutir à l'abcès sous-périosté. Il n'y a donc pas

de gonflement rétro-auriculaire et toute l'expression symptomatique des accidents se borne à une douleur profonde, intense, continue, mais sujette à des exacerbations extrêmement vives, et souvent, mais non constamment, accompagnée d'une sensibilité d'un point limité de l'apophyse (le plus ordinairement vers sa base). Douleurs plus ou moins mal localisées et suppression ou diminution de l'otorrhée : voilà donc toute la symptomatologie d'accidents qui mettent le malade sous le coup d'autres complications bien autrement graves ; car, d'un moment à l'autre, le pus ne pouvant se faire jour vers l'extérieur ne manquera pas d'envahir tôt ou tard l'espace sous-dure-mérien, et une première étape vers l'infection intracrânienne se trouvera franchie.

A quoi se réduit alors sa symptomatologie.

Menace d'infection intracrânienne.

Mais je tiens à vous avertir que cette infection ne reconnaît pas toujours pour cause déterminante une rétention purulente intramastoïdienne, préalable. Elle peut être l'aboutissant du travail destructif de l'ostéite qui arrive à créer, à un moment donné, une dénudation plus ou moins étendue de la dure-mère de l'étage moyen du crâne, en haut, ou du sinus latéral, en arrière. Dans ces circonstances, les symptômes caractéristiques de la méningo-encéphalite ou de la phlébite sinusienne, que j'aurai à vous décrire ultérieurement, au lieu d'être précédés par la phase réactionnelle et douloureuse de la mastoïdite aiguë par rétention, apparaissent de la façon la plus insidieuse, dans le cours de l'otorrhée, sans que même celle-ci se trouve modifiée dans son abondance.

Il résulte de ce qui précède que tout malade porteur d'un foyer suppuratif intramastoïdien, se trouve constamment, de ce fait, sous le coup d'un danger vital, étant donnée la possibilité de l'apparition de complications intracrâniennes, avec ou sans signes préalables de rétention purulente.

L'existence d'une fistule mastoïdienne qui constitue sans doute une sorte de garantie contre cette rétention ne met donc pas le malade à l'abri des accidents en question, mais elle présente au moins l'avantage d'attirer l'attention sur le siège véritable du foyer suppuratif et de l'empêcher d'être méconnu.

Le danger est évidemment plus grand chez les sujets à antre petit et profond, à apophyse éburnée, chez lesquels toute la symptomatologie de la mastoïdite se réduit à une otorrhée rebelle accompagnée ou non de polypes récidivants de la région de l'aditus.

Gravité spéciale du cholestéatome.

Mais où le pronostic offre son maximum de gravité c'est lorsque le pus écoulé spontanément du foyer, ou expulsé par un lavage direct de l'antre avec la canule coudée de Hartmann, révèle la présence de lamelles épidermiques nacrées, l'expérience nous ayant appris que, de toutes les formes de mastoïdites chroniques, celles qui s'accompagnent de la présence de masses cholestéatomateuses détiennent le record, au point de vue de la rapidité du travail de destruction osseuse et de la fréquence des complications intra-crâniennes.

Indication opératoire plus ou moins pressante.

Nous arrivons donc à cette conclusion toute naturelle, que tout malade chez lequel on a reconnu l'existence d'un foyer suppuratif des cavités mastoïdiennes doit être opéré dans le plus bref délai possible.

Symptômes d'urgence.

Mais cette règle générale d'opérer sans retard s'impose urgente et impérieuse en présence de certaines éventualités de nature à indiquer que le péril vague, indéterminé, dont on savait le malade menacé, est devenu une réalité et une réalité pressante.

L'apparition d'une hémiparésie faciale, dans le cours d'une otorrhée chronique rebelle, rentre, ainsi que je vous l'ai dit plus haut, dans cette catégorie de symptômes précurseurs à signification fâcheuse; elle marque, en

effet, une étape dans la marche progressive de l'ostéite : mais bien autrement significative est l'apparition d'une céphalée accompagnée ou non de fièvre, surtout si elle se complique de vertiges, de nausées et de vomissements bilieux, ou bien l'explosion de grands accès fébriles précédés de frissons et séparés par des intervalles complètement apyrétiques. En présence de l'un ou l'autre de ces deux tableaux symptomatiques, dont le premier exprime la menace, à courte échéance, sinon déjà le début d'une méningite ou d'une encéphalite et le second celle d'une phlébite sinusienne, on peut dire qu'il n'y a pas une heure à perdre pour procéder à l'ouverture du foyer osseux, en se tenant prêt à aller plus loin, si les signes d'infection crânienne s'accroissent ultérieurement, au lieu de se dissiper.

La façon de procéder à cette ouverture chirurgicale variera suivant que la suppuration limitée à la région mastoïdienne s'écoule au dehors par une fistule cutanée, ou qu'au contraire, tirant sa source aussi bien de la caisse que de son prolongement antral, elle se déverse par le conduit, sous forme d'otorrhée.

Dans ce dernier cas, la brèche osseuse doit être évidemment étendue à la caisse.

Dans le premier, au contraire, l'intervention limitée aux cavités mastoïdiennes diffère peu de l'ouverture chirurgicale de l'antre, dont je vous ai décrit le manuel opératoire, à propos du traitement des mastoïdites aiguës. On aura soin seulement d'utiliser la fistule mastoïdienne pour la recherche du foyer osseux.

Lorsque la perforation spontanée de l'os se trouve située, ainsi qu'il arrive le plus fréquemment, à la base de l'apophyse, immédiatement en arrière du pavillon, l'incision cutanée passera naturellement à travers la fistule. Dans le cas où celle-ci se trouverait placée plus

Dans quels cas la brèche opératoire doit être étendue à la caisse.

Exécution de l'opération, en cas de fistule et en l'absence d'otorrhée.

en arrière, on commencerait par pratiquer l'incision verticale, rétro-auriculaire classique, puis on y adjoindrait une incision horizontale prolongée jusqu'à la fistule.

Les bords des incisions sont alors refoulés à l'aide de la rugine, de façon que la plus grande partie de la surface osseuse mastoïdienne se trouve dénudée, y compris la région malade correspondant à la fistule.

Celle-ci sera alors explorée, soit avec une sonde cannelée, soit avec l'instrument que je vous décrirai dans ma prochaine leçon, sous le nom de protecteur de Stacke. et l'os sera attaqué à partir de là d'abord avec la gouge et le maillet, puis, quand l'étendue de la brèche le permettra, avec des pinces coupantes, dans la direction connue de l'antra où aboutit d'ailleurs habituellement le trajet fistuleux intra-osseux.

Souvent, dans ces cas de fistules mastoïdiennes, ainsi que je vous l'ai dit plus haut, on a affaire à de vastes cavités mastoïdiennes. Aussi découvre-t-on presque toujours alors de véritables cavernes osseuses s'étendant parfois de la base jusqu'à la pointe de l'apophyse. D'une façon générale, on peut dire que l'étendue des dégâts causés par l'ostéite dépassent presque toujours ce à quoi l'on pouvait s'attendre, à en juger d'après les signes extérieurs fournis par l'examen pré-opératoire de l'apophyse.

Nécessité
d'une large ou-
verture osseuse.

Vous ne craignez pas de faire l'ouverture osseuse aussi large que possible, de façon à ne pas laisser de rebords osseux derrière lesquels l'ostéite suppurée puisse continuer à évoluer ultérieurement, sous forme de clapiers. Je résumerai cette règle en disant que la cavité osseuse, une fois ouverte, doit présenter ses plus grandes dimensions au niveau de la brèche extérieure.

Curettage du
foyer.

Cela fait, vous procéderez au nettoyage de la cavité pathologique à l'aide de curettes d'assez fortes dimensions, que vous aurez soin de manier avec une prudence

spéciale, en arrière, là où le sinus latéral se trouve souvent privé de sa paroi osseuse normale et dissimulé sous une simple couche de fongosités.

Vous ne tiendrez le curettage pour suffisant que lorsque, après étanchement, la totalité de la cavité osseuse offrira une surface parfaitement lisse.

L'action de la curette sera d'ailleurs complétée par un badigeonnage de toute l'étendue du foyer avec un tampon d'ouate imprégné d'une forte solution de chlorure de zinc.

Cautérisation
et soins post opératoires.

Après quoi la cavité sera saupoudrée d'iodoforme et tamponnée avec de la gaze iodoformée. Chez les sujets qui ne supportent pas l'iodoforme, la moindre parcelle de ce médicament donnant lieu chez eux à des poussées eczémateuses, on le remplacerait par le salol ou mieux par le traumatol que j'ai toujours vu bien supporté par les malades auxquels je l'ai appliqué.

Si l'opération n'est pas suivie de fièvre, le premier pansement sera laissé en place une huitaine de jours. Je crois au contraire qu'il y a intérêt, pour la rapidité de la guérison, à renouveler les pansements ultérieurs quotidiennement.

L'opération bornée à la région mastoïdienne, que je viens de vous décrire, s'applique aux cas de suppuration également limitée à cette région.

Lorsque, au contraire, les lésions entretenant la suppuration occupent, non seulement l'antre, mais aussi la caisse et notamment son étage supérieur ou attique qui, ainsi que je vous l'ai déjà dit, prolonge l'antre en avant, il est indispensable d'étendre la brèche osseuse à la totalité de ces cavités suppurantes.

Extension de
la brèche à la
caisse, en cas
d'otorrhée.

L'opération par laquelle on répond à cette indication représente une des plus récentes et des plus belles conquêtes de la chirurgie auriculaire : sa description fera l'objet de ma prochaine leçon.

LEÇON XII

OUVERTURE CHIRURGICALE DE TOUTES LES CAVITÉS DE L'OREILLE MOYENNE

Traitement
chirurgical des
otorrhées rebel-
les avant Stacke.

Avant ces dix dernières années, les méthodes opératoires les plus radicales qu'on eût encore appliquées au traitement des otorrhées rebelles, liées à des lésions attico-antrales étaient, d'une part, l'ablation des osselets, proposée par Ludewig, et l'ouverture de l'antre, pratiquée par Schwartze, en dehors de tout phénomène de rétention mastoïdienne, en vue de créer une contre-ouverture pour l'écoulement du pus de l'otorrhée et de faciliter les lavages du foyer. Mais ces deux méthodes se montraient trop souvent inefficaces, en cas de lésions simultanées de l'attique et de l'antre, la première permettant tout au plus le curettage de l'étage supérieur de la caisse, mais ne pouvant atteindre les fongosités de l'antre, tandis que celles de la logette des osselets restaient inaccessibles à la seconde.

Résumé de la
méthode de
Stacke.

Le Dr Stacke (d'Erfurt) proposa, en 1890, un procédé opératoire nouveau, qui comblait parfaitement les lacunes des précédents, procédé consistant, après incision rétro-auriculaire, décollement du pavillon et incision du conduit auditif membraneux, pratiquée le plus profondément possible, à aller extraire les osselets et les débris de la membrane tympanique, au fond du

conduit auditif, dont la longueur se trouve ainsi diminuée de toute celle de sa partie membraneuse, puis à réséquer avec la gouge et le maillet la paroi externe de la logette des osselets, de façon à mettre sur un même niveau la paroi supérieure de la caisse et celle du conduit et à ne permettre à aucun point de l'attique d'échapper à l'action de la curette, consistant ensuite, en cas de participation de l'antre à la suppuration, à prolonger la brèche osseuse le long de la paroi externe de l'aditus, puis au niveau de la partie supérieure de la paroi postérieure du conduit auditif, jusqu'à ce que l'on pénètre dans l'antre, qui se confond bientôt avec la caisse en une même cavité largement ouverte et accessible, d'une part, par le conduit auditif, d'autre part, par la plaie rétro-auriculaire.

Les pansements consécutifs sont d'abord pratiqués par ces deux voies ; mais peu à peu on laisse la plaie se fermer et les pansements sont exclusivement exécutés par le conduit, jusqu'à complète guérison.

Telle est, très sommairement résumée, la méthode opératoire de Stacke.

Un an environ après l'apparition de la première publication de cet auteur, Zaufal (de Prague) donna la description d'un procédé opératoire aboutissant au même résultat, mais par une marche inverse, cet auteur commençait par ouvrir l'antre, puis prolongeait la brèche osseuse vers l'attique, en réséquant, à l'aide d'une pince coupante, la paroi externe de l'aditus, puis celle de la logette des osselets.

Vous pourrez, suivant les cas, adopter de préférence l'une ou l'autre de ces méthodes, celle de Zaufal étant peut-être plus indiquée lorsque la présence d'une fistule mastoïdienne coïncidant avec l'otorrhée facilite la recherche de l'antre, ou lorsque les manœuvres opéra-

Méthode
de Zaufal.

toires, au fond du conduit, sont rendues particulièrement laborieuses par une étroitesse anormale de sa portion osseuse, ou par un écoulement de sang rebelle masquant le champ opératoire.

Pourtant, le procédé consistant à aller de l'attique vers l'antre s'applique mieux à la généralité des cas et paraît avoir réuni le plus grand nombre de partisans. Il présente, en effet, le grand avantage de permettre de toujours trouver l'antre, alors même que celui-ci est réduit aux plus faibles dimensions et logé à une grande profondeur, sous une couche épaisse de tissu osseux compact.

Description
détaillée de l'o-
pération de
Stacke.

Je vais donc procéder à sa description avec tous les détails nécessaires pour vous permettre de bien l'appliquer au cas échéant.

Instrumentation

L'arsenal instrumental exigé pour l'exécution de cette méthode diffère peu de celui que je vous ai décrit à propos de l'ouverture chirurgicale de l'antre. Il comprend seulement en plus :



FIG. 12. — Protecteur de Stacke.

1° L'instrument connu sous le nom de *protecteur de Stacke* (fig. 12) et consistant en une lame d'acier qui va en s'effilant vers son extrémité terminée par un bord arrondi. Cette lame est coudée deux fois : une première fois à son union avec son manche, à la façon des instruments destinés à être maniés au fond du conduit auditif, une deuxième fois au voisinage de son extrémité qui se redresse à angle obtus sur une longueur de quelques millimètres, longueur approximativement égale à la

hauteur de l'attique. C'est que précisément cette partie terminale doit être engagée dans l'attique et appliquée de dedans en dehors contre sa paroi externe au moment où l'on résèque cette dernière, de façon à protéger les parties profondes. Elle est ensuite engagée dans l'aditus, pour garantir le nerf facial contre les coups de gouge, pendant le temps de l'opération consistant à étendre la brèche osseuse vers l'antre.

FIG. 13. — Gouges de Stacke:

2° Des gouges creuses de largeur diverse, recourbées légèrement vers leur dos au voisinage de leur extrémité (fig. 13): cette courbure ayant pour but de les empêcher de déraper, quand on les applique sur une surface osseuse qu'on ne peut aborder qu'obliquement, par exemple l'extrémité interne de la paroi supérieure du conduit, correspondant à la paroi externe de la logette des osselets.

3° Une paire de petites rugines coudées latéralement à angle droit et diversement courbées pour le côté droit et le côté gauche.

4° Une paire de petits bistouris courbés sur la surface de leur lame et différemment aussi, suivant le côté à opérer, et destinés à l'incision du conduit auditif membraneux (fig. 14).

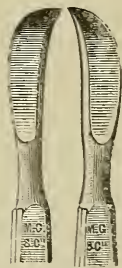

FIG. 14. — Bistouris courbes de Stacke.

Je m'empresse d'ajouter, qu'à l'exception du protecteur de Stacke, aucun de ces instruments

supplémentaires ne me paraît indispensable pour le succès de l'opération.

Lorsque le sujet est dans la résolution chloroformique, après que les cheveux ont été rasés dans une étendue suffisante, au-dessus et en arrière du pavillon de l'oreille, et après nettoyage et désinfection de la peau de la région rétro-auriculaire et temporale, du pavillon et du conduit, on procède à l'opération de la façon suivante :

Incision
cutanée.

On commence par pratiquer une longue incision qui, partant au-dessus du pavillon et se dirigeant d'abord en arrière, descend ensuite le long de son attache, à un demi-centimètre en arrière d'elle, puis s'en éloigne inférieurement, pour aboutir à la pointe mastoïdienne.

Cette incision doit respecter supérieurement l'aponévrose temporale, mais elle doit entamer le périoste au-dessous du muscle temporal.

L'incision terminée, on pince toutes les branches artérielles ouvertes et l'on peut même, afin de ne pas s'encombrer de pinces, lier de suite celles qui donnent le plus abondamment.

Dénudation
de la surface os-
seuse opératoire.

On procède alors au refoulement des deux bords de la plaie, y compris le périoste, en avant et en arrière, de façon à bien découvrir le champ opératoire. En arrière, les deux tiers antérieurs de la mastoïde doivent être dénudés. En avant, le refoulement périosté doit être poussé au point de découvrir non seulement le bord postérieur, mais aussi les bords supérieur et inférieur de l'entrée du conduit auditif osseux. Pour la facilité de ce refoulement, tout en évitant de sectionner le muscle temporal, on pratiquera une incision horizontale du périoste immédiatement au-dessous du bord inférieur de ce muscle. On pourra alors soulever la masse charnue

de ce dernier avec la rugine et la maintenir refoulée en haut au moyen d'un bon écarteur. La racine postérieure de l'arcade zygomatique se trouve ainsi parfaitement découverte, ainsi que le rebord supérieur du conduit osseux.

On procède alors au décollement du conduit auditif membraneux, de la surface vers la profondeur, et on le poursuit le plus profondément possible jusqu'au voisinage de la membrane tympanique, en se servant, pour ce temps de l'opération, soit d'une rugine ordinaire, soit de l'une des petites rugines coudées latéralement que je vous ai décrites plus haut. On aura soin d'agir avec douceur, afin d'éviter de déchirer le conduit membraneux qui devient de plus en plus mince, au fur et à mesure qu'on se rapproche du tympan.

Décollement
du conduit
membraneux.

Quand ce décollement est jugé suffisant, on procède à la section transversale du doigt de gant représenté par ce conduit membraneux, en respectant seulement sa partie antérieure, qui reste adhérente à la paroi correspondante du conduit auditif osseux. Cette section est pratiquée le plus près possible de la membrane du tympan, soit au moyen d'un bistouri fin ordinaire, soit à l'aide d'un des petits bistouris courbes mentionnés plus haut. Quand le conduit osseux est étroit, on éprouve une grande difficulté à sectionner le conduit membraneux à quelque profondeur. J'ai l'habitude, en pareil cas, de me donner du jour en entamant par quelques coups de gouge plate le bord postérieur du conduit osseux, au niveau de sa moitié supérieure. On aura eu soin, en outre, avant d'inciser le conduit membraneux, de le bourrer avec du coton ou de la gaze, afin d'en rendre le sectionnement plus facile, tout en évitant de blesser sa paroi antérieure. On débourse alors le conduit, puis on introduit, au moyen d'une longue et

Section du
conduit mem-
braneux.

mince pince à pansements d'oreille, par le méat auditif, une longue mèche de gaze, dont on fait ressortir une extrémité par l'orifice de section du conduit, tandis que l'autre est restée en dehors du pavillon. En attirant en avant les deux chefs de la mèche, on se trouve entraîner dans la même direction le pavillon et la plus grande partie du conduit membraneux qui lui est attenante.

Résection du
derme - périoste
du conduit, en
haut et en
arrière.

Si profondément qu'on se soit efforcé de sectionner le conduit membraneux, il reste toujours une rondelle de dermo-périoste tapissant la partie la plus profonde du conduit osseux, qui, si on la laissait en place, gênerait l'action de la gouge dans le temps suivant de l'opération. Cette action devant s'exercer au niveau de la paroi supérieure et au niveau de la paroi postérieure, on aura soin de dépouiller ces deux parois du revêtement en question. A cet effet, un mince bistouri droit est introduit au fond du conduit osseux, le tranchant dirigé en haut, puis on le retire en appuyant son tranchant et sa pointe à la partie la plus antérieure de la paroi supérieure du conduit. On recommence la même manœuvre en dirigeant le tranchant de l'instrument en arrière et en bas et en sectionnant le reste de revêtement dermo-périosté, à l'union des parois postérieure et inférieure du conduit osseux. Le lambeau ainsi libéré est saisi avec une pince à dissection et facilement arraché.

Hémostase au
fond du conduit.

Généralement, à ce moment, le sang s'écoule assez abondamment des parties molles incisées au fond du conduit osseux, remplissant le puits représenté par ce conduit et rendant impossible la constatation des points de repère indispensables pour la continuation de l'opération. On cherchera à se rendre maître de ces petites hémorragies tenaces en injectant au fond du conduit, soit de l'eau oxygénée très chaude, soit une solution

très concentrée d'antipyrine : après quoi, le conduit sera tamponné avec une longue mèche de gaze qui y sera maintenue serrée pendant une minute. Il est bon, je vous le dis en passant, d'avoir, toutes préparées d'avance, un bon nombre de mèches de gaze imprégnées d'une solution antiseptique quelconque, puis bien étanchées, de façon à pouvoir renouveler ce tamponnement hémostatique du foyer aussi souvent qu'il est nécessaire.

Le temps de l'opération auquel nous sommes arrivés marque le moment indiqué pour faire intervenir l'éclairage électrique, de préférence sous forme d'une petite lampe fixée au front de l'opérateur.

Ainsi armé, celui-ci peut, après avoir retiré la mèche de gaze qui tamponnait le conduit, en inspecter facilement le fond. Cette inspection otoscopique, ainsi que les manœuvres qui vont suivre, se trouvent, en effet, facilitées par le retranchement de la totalité du conduit membraneux et le rapprochement consécutif de la région tympanique par rapport à l'œil de l'opérateur. Le temps suivant de l'opération consiste à inciser circulairement la membrane tympanique et à l'extraire, ainsi que les deux premiers osselets. Dans le cas où l'extirpation de ceux-ci offrirait des difficultés spéciales, ou même échouerait, cela serait sans importance, car on les enlèverait facilement avec la curette après abatage de la paroi externe de l'attique.

La membrane tympanique une fois enlevée avec ou sans les osselets, on passe au temps suivant de l'opération, qui consiste à réséquer le rebord osseux formant la paroi externe de l'attique, en même temps que la différence de niveau entre la paroi supérieure de cette cavité et celle du conduit auditif.

On peut dire que c'est là le temps essentiel de l'opé-

Utilité d'un
fort éclairage.

Extraction de
la membrane
tympanique et
des osselets.

Abatage de la
paroi externe de
l'attique.

ration, du moins quand elle est limitée à l'attique : il change, en effet, radicalement l'anatomie de cette région, dont aucun point ne peut plus, comme auparavant, échapper à la vue et à la eurette.

Cette résection est pratiquée soit avec de petites gouges ordinaires, soit avec les gouges courbes, imaginées par Stacke, et pouvant, du fait de leur forme, aborder la surface osseuse perpendiculairement, malgré l'obliquité de cette dernière.

Emploi du
protecteur.

C'est à ce moment que le protecteur, que je vous ai décrit plus haut, trouve son emploi pour garantir la paroi profonde de la caisse et notamment le nerf facial contre les dérapements toujours possibles de la gouge. A cet effet, l'extrémité coudée du protecteur est engagée de bas en haut dans l'attique, puis appliquée sous le rebord osseux, formant sa paroi externe, qu'il s'agit d'abattre. L'instrument est alors confié à un aide, avec recommandation d'exercer sur lui une pression, comme si on voulait, par un mouvement de bascule, s'en servir pour soulever le rebord osseux ; ou bien l'opérateur continue de tenir lui-même le protecteur et prie son aide de se charger d'administrer les coups de maillet sur la gouge appliquée et maintenue par *lui* (*l'opérateur*). Il a soin de toujours appliquer la gouge en face du protecteur, de telle sorte que ces deux instruments séparés par le rebord osseux tendent à se rencontrer après l'abatage de chaque copeau.

Curettage du
foyer.

Une fois la paroi externe de l'attique complètement réséquée et sa paroi supérieure mise de niveau avec celle du conduit auditif, on a toute facilité pour opérer le curettage à fond de cet étage supérieur de la caisse. Si les osselets n'ont pu être extraits préalablement, rien n'est plus simple que de les trouver alors et de les enlever avec une pince ou avec la curette.

Dans ses premières publications, Stacke conseillait de limiter l'opération à cette ouverture et à ce curetage de l'attique, dans tous les cas où l'exploration de l'antre, au moyen d'un stylet introduit dans cette cavité par l'aditus, ne paraissait pas révéler sa participation au processus suppuratif. Mais un certain nombre de récidives observées à la suite de l'opération ainsi limitée ne tardèrent pas à le convaincre de la presque constance de cette participation et de la nécessité consécutive d'adjoindre systématiquement, dans tous les cas, l'ouverture de l'antre à celle de la logette des osselets. Moi-même, après avoir, chez mes premiers opérés, borné mon intervention à l'attique, j'étais arrivé à la même conclusion pratique, ainsi que je le déclarai dans un travail basé sur une statistique de 14 opérations et publié il y a 3 ans, dans les *Archives internationales de laryngologie et d'otologie*.

Nécessité d'adjoindre l'ouverture de l'antre à celle de l'attique.

L'extension de la brèche osseuse à l'antre s'opère avec la même instrumentation que l'abatage de la paroi externe de l'attique. Seulement c'est maintenant en haut et en arrière vers la partie supérieure du bord postérieur du conduit auditif que se continue l'attaque de l'os avec la gouge, sous la conduite du protecteur introduit d'avant en arrière, de bas en haut dans l'aditus et maintenu de telle façon que son extrémité coudée tende à soulever la paroi externe de l'aditus, afin d'éviter la blessure du facial, au moment du détachement de chaque copeau osseux sectionné par la gouge.

De proche en proche la brèche osseuse commencée au niveau de la paroi externe de l'aditus, au fond du conduit, gagne le bord postérieur du conduit auditif, puis la région mastoïdienne. L'autre se trouve dès lors ouvert et les dimensions à donner à la brèche osseuse, à ce niveau, dépendent de celles de la cavité en ques-

tion. La règle très justement formulée par Stacke, à cet égard, consiste, en effet, à ne respecter aucun rebord osseux, pouvant aboutir ultérieurement à la formation d'un clapier et gêner le drainage consécutif du foyer.

Aspect du
foyer osseux à la
fin de l'opération.

Lorsque l'ouverture osseuse a été exécutée suivant ce principe, l'ensemble des cavités de l'oreille moyenne se présente à l'opérateur sous l'aspect d'une cavité unique, en bissac, offrant un prolongement antérieur, tympanique, et un prolongement postérieur, mastoïdien. Ces deux prolongements sont très nettement séparés par une crête arciforme concave dont il importe de réduire la hauteur, car sa présence pourrait créer ultérieurement des difficultés, lors des pansements du foyer par le conduit, après fermeture de la plaie rétro-auriculaire. Cette réduction sera pratiquée au moyen d'une gouge plate et d'un maillet, avec prudence toutefois, surtout au niveau de la profondeur du foyer, pour éviter la lésion du facial dont le massif correspond à la base de la crête en question.

Curettage de
l'antre.

L'ouverture osseuse terminée, c'est le tour de la curette d'entrer en ligne pour extirper toute trace de tissu pathologique (fongosités, lames épidermiques nacrées, séquestres) de la surface du foyer.

Danger de
blesser le sinus
latéral.

Je vous recommande d'éviter, pour ce temps de l'opération, l'emploi de curettes trop petites, qui exposent plus que les grosses à la blessure du facial et du sinus latéral, en raison de leur plus grande faculté perforatrice. De récents travaux tendent à établir que c'est à la curette que serait dû le plus grand nombre des ouvertures accidentelles du sinus, ce qui s'explique facilement par la fréquence des perforations osseuses, au niveau du sinus sigmoïde. Aussi le curettage devra-t-il être pratiqué tout d'abord avec une grande douceur dans la région en question, et on n'y procédera avec

plus de force qu'après s'être assuré qu'il n'existe pas de solution de continuité de la paroi osseuse à ce niveau

La majorité des cas de blessure opératoire du nerf facial paraît également due à l'action de la curette. On aura donc soin, toutes les fois que l'instrument opère dans la région connue de l'aqueduc de Fallope, de faire surveiller par un aide le visage de l'opéré, et de manier la curette avec douceur, afin qu'aucun dégât irréparable n'ait pu encore être produit, au cas où une contraction musculaire de la moitié correspondante de la face viendrait à révéler qu'un contact a eu lieu entre l'instrument et le tronc nerveux.

et le nerf facial.

Pour ce qui est de la blessure du sinus latéral, l'expérience a montré que cet accident n'entraînait pas en général les suites graves qu'on aurait pu craindre, pourvu, cela va sans dire, que l'opération ait été pratiquée suivant les règles de l'antisepsie.

Conduite à tenir, en cas d'ouverture du sinus.

On se rendra maître de l'hémorragie, sans trop de difficultés, par un tamponnement serré de gaze iodoformée que l'on ne devra pas laisser en place moins de 5 à 8 jours. Au bout de cet intervalle, la plaie pourra être détamponnée et l'opération reprise et terminée.

Le curettage du foyer ne sera jugé suffisant que lorsque la surface osseuse présentera sur toute son étendue l'aspect lisse de l'ivoire poli. On se méfiera de certaines anfractuosités où les fongosités peuvent se dissimuler.

De ce nombre est la région du plancher de la caisse pour le curettage duquel je vous conseille l'emploi de petites curettes eoudées latéralement à leur extrémité et pénétrant facilement derrière le rebord formé par l'extrémité du plancher du conduit.

Curettage du plancher de la caisse.

L'action du curettage est complétée, comme pour les opérations que je vous ai décrites antérieurement, par un badigeonnage de tous les points du foyer osseux

Cautérisation.

avec une solution de chlorure de zinc à 1/5 ou à 1/10.

L'opération serait terminée à ce moment, et il ne resterait plus qu'à tamponner la cavité osseuse avec de la gaze iodoformée, après l'avoir saupoudrée d'iodoforme, si l'on se proposait de laisser ultérieurement la plaie rétro-auriculaire largement béante et de se servir d'elle, pour tamponner le foyer, à chaque pansement, jusqu'à complète guérison.

Ouverture de la paroi postérieure du conduit membraneux en vue des pansements ultérieurs par cette voie.

Mais il n'en est pas ainsi : il importe au contraire de pouvoir le plus tôt possible pratiquer exclusivement les pansements par le méat auditif, et il faut pour cela, non seulement empêcher le conduit membraneux de s'atrophier, mais créer, au niveau de sa paroi postérieure, une sorte de fenêtre largement ouverte vers la portion antérieure du foyer.

Ce résultat serait facilement réalisé par la résection pure et simple de cette paroi postérieure, suivant la pratique préconisée par Zaufal, mais Stacke a montré que dans l'attente du travail de réparation qui consistera non dans la disparition de la brèche osseuse opératoire, mais dans son tapissement par une couche de tissu épidermique doublée d'une mince couche de tissu fibreux, au lieu de sacrifier le moindre lambeau cutané, il y a intérêt à le faire concourir à cette épidermisation désirée. Aussi, tout en taillant un lambeau aux dépens de la paroi postérieure du conduit auditif membraneux, le laisse-t-il adhérent par son bord inférieur, et a-t-il soin de l'appliquer sur le plancher du foyer.

Voici exactement comment on procède à ce détail opératoire : le conduit membraneux est maintenu béant au moyen d'une pince à dissection à ressort que l'on y introduit, fermée, par le méat, et dont on laisse ensuite les branches s'écarter librement. Cela fait, au

moyen d'un bistouri mince et pointu, une incision est pratiquée de dehors ennd dedans, à partir du pavillon, le long de la paroi supérieure du conduit membraneux, jusqu'à son extrémité interne sectionnée au début de l'opération. Ensuite le bistouri est replacé à l'extrémité externe de l'incision, sectionnant d'avant en arrière, puis de haut en bas la paroi postérieure du conduit, le long de son attache au pavillon, jusqu'au niveau de la paroi inférieure.

On se trouve ainsi avoir transformé la paroi postérieure du conduit en un volet rectangulaire mobile qui n'est plus adhérent au reste du conduit que par son bord inférieur. C'est autour de ce bord, comme autour d'un axe, qu'on le fait pivoter, et la gaze introduite par le méat au moment du pansement du foyer le maintiendra appliqué sur sa paroi inférieure. On peut même, pour le mieux maintenir en place, fixer son bord antérieur par un ou deux points de suture, à la partie inférieure de la lèvre antérieure de la plaie rétro-auriculaire. Il ne reste plus, pour terminer l'opération, qu'à tamponner le foyer et à panser la plaie.

Quelques auteurs, en particulier le D^r Garnault (de Paris) et le P^r Moure (de Bordeaux), ont proposé, dans ces derniers temps, après avoir réséqué complètement la paroi postérieure du conduit membraneux, de réunir la plaie rétro-auriculaire par première intention, et de pratiquer exclusivement, dès le début, les pansements du foyer par le conduit.

Avantages de la réunion immédiate de la plaie rétro-auriculaire.

J'ai fait moi-même l'essai de cette méthode sur mes derniers opérés et j'ai pu me convaincre qu'elle abrège notablement la durée de la période des soins consécutifs, outre qu'elle procure aux opérés l'avantage très apprécié d'eux, d'être débarrassés, au bout d'une quinzaine de jours, de tout bandage autour de la tête.

Je suis, pour mon compte, bien décidé à ne plus recourir à d'autre procédé à l'avenir, sauf dans les cas de caverne mastoïdienne très étendue et surtout d'ostéite accompagnée de cholestéatome, où il peut y avoir intérêt à se ménager une large voie de drainage et de surveillance ultérieure du foyer.

En dehors de ces faits exceptionnels, je suis donc partisan des tamponnements exclusifs de la cavité osseuse par le conduit.

Tamponnement du foyer et premier pansement.

Il importe que ces tamponnements soient pratiqués bien à fond, au moyen de deux mèches de gaze distinctes, dont l'une est introduite obliquement en haut et en arrière dans l'antre, et l'autre directement en dedans, dans la caisse. Il est indispensable que ces mèches viennent remplir les moindres anfractuosités de la cavité osseuse, afin d'éviter toute stagnation purulente. On veillera, d'autre part, à ce qu'elles soient modérément tassées, de façon que leur pouvoir absorbant ne soit en rien diminué.

Le pansement est complété par une bonne épaisseur de gaze chiffonnée mise au contact de celle introduite dans le conduit, afin qu'elle puisse s'imprégner, à un moment donné, des sécrétions pompées par cette dernière, au fond du foyer.

Au-dessus de la gaze, on applique de la ouate hydrophile, puis de la ouate ordinaire plus élastique, et rendant supportable la pression de la bande qui maintient le pansement. Vous vous servirez avec avantage, comme moyen de contention du pansement, des bandes de crêpe Velpeau qui, en vertu de leur élasticité, permettent d'exercer sur les pièces de pansement une compression uniforme et constante et ne sont pas sujettes à se déplacer.

Ce premier pansement post-opératoire sera laissé en place au moins huit jours, si le thermomètre régulière-

ment appliqué pendant cet intervalle, matin et soir, ne révèle aucune élévation thermique. Il serait au contraire indiqué de le lever prématurément en cas de fièvre, ou si le pansement se montrait imprégné de pus et surtout de pus fétide, ce qui indiquerait une désinfection imparfaite du foyer, au moment de l'opération.

Le premier changement de pansement est douloureux, s'il n'est exécuté avec une grande douceur. Aussi doit-on y procéder avec lenteur et ménagements, en imprégnant d'un filet d'eau tiède bouillie les pièces de pansements transformés au voisinage de plaie par le sang coagulé en une carapace rigide, difficile à détacher. Les mèches de gaze introduites à l'intérieur même du foyer se trouvent tout naturellement humectées par la sécrétion de la cavité pathologique et se laissent plus facilement enlever. On aura soin toutefois, en vue d'épargner à l'opéré toute souffrance inutile, de les extraire avec la plus grande lenteur.

Levée du premier pansement.

Les pansements ultérieurs seront heureusement de moins en moins douloureux.

A l'exemple de l'auteur de la méthode, je ne saurais trop vous recommander de procéder à chacun de ces pansements avec d'aussi minutieuses précautions antiseptiques que pour l'opération elle-même. Les pinces et les autres instruments employés à chaque pansement seront soigneusement flambés, l'opérateur se sera lavé et antiseptisé les mains, et les mèches de gaze destinées au tamponnement de la plaie, conservées dans un bocal hermétiquement fermé dans l'intervalle des pansements, n'en seront retirées que juste au moment d'être introduites dans le foyer et préservées de tout contact impur, grâce à la précaution d'appliquer une compresse antiseptisée immédiatement au-dessous de la plaie et sur l'épaule du malade.

Nécessité d'une rigoureuse antiseptie.

Intervalle à
laisser entre les
pansements.

Je vous ai dit, qu'en l'absence de toute complication, un intervalle d'au moins huit jours pouvait être laissé entre l'opération et le premier changement de pansement. L'intervalle entre le deuxième et le troisième pansement devra déjà être moins considérable et ne pas dépasser 3 ou 4 jours; car, dès cette époque, la sécrétion de la surface du foyer commence à se prononcer. Mais, à partir du quatrième pansement, je suis d'avis que le renouvellement des pansements ait lieu très régulièrement tous les jours. J'ai en effet très nettement constaté que le fréquent changement des pièces de pansement était le meilleur moyen de prévenir la formation de fongosités exubérantes et abrégait très notablement la durée du travail de cicatrisation.

Avantages des
pansements fré-
quents.

A chaque pansement, j'ai l'habitude, après avoir retiré les pièces de gaze du tamponnement précédent, d'étancher soigneusement toutes les anfractuosités du foyer au moyen de petits tampons d'ouate montés sur une pince, ou même d'y pratiquer de temps en temps une irrigation à faible pression avec de l'eau boriquée ou de l'eau oxygénée, quand la plaie présente tant soit peu de fétidité. Après quoi, le foyer, après avoir été de nouveau étanché, est saupoudré d'iodoforme et tamponné de nouveau avec de la gaze iodoformée.

J'insiste encore une fois sur la nécessité de faire pénétrer la gaze tamponnante au fond de toutes les anfractuosités de la brèche osseuse, sous peine de voir se former, tout particulièrement au niveau de la crête séparant la portion antrale de la portion tympanique du foyer, des fongosités qui pourraient s'opposer ultérieurement à ce que le prolongement antral fût accessible par le conduit, après occlusion de la plaie.

Lorsque, en dépit de cette précaution, apparaissent ces fongosités qui ont d'ailleurs une tendance plus mar-

quée à se produire chez certains sujets que chez les autres, et sont particulièrement fréquentes et rebelles chez les jeunes enfants anémiés et scrofuleux, il importe d'en réprimer, dès le début, la formation par des cautérisations énergiques; et à cet égard, je ne connais pas de meilleur agent que le galvano-cautère dont on rendra l'action supportable grâce à une cocaïnisation préalable de la région à cautériser. A défaut de ce moyen, on recourrait simplement au nitrate d'argent en nature, ou à l'acide chromique fondu sous forme de perle à l'extrémité d'un stylet. Cette dernière substance sera appliquée avec tous les ménagements indiqués par ses tendances à fuser.

Lutte contre
les fongosités.

Stacke conseille de laisser le foyer non tamponné pendant le nycthémère qui suit la cautérisation, en raison du gonflement qui est la conséquence de cette dernière. Au bout de ce délai, on retrouverait les parties cautérisées affaissées et l'on pourrait reprendre les tamponnements.

Je vous ai recommandé jusqu'ici l'emploi de l'iodoforme, sous forme de poudre insufflée, ou avec la gaze comme véhicule. Outre ses propriétés désinfectantes, cette substance présente en effet l'avantage de stimuler la vitalité des tissus et leur tendance à la réparation. Malheureusement on ne peut y recourir dans tous les cas, certains sujets présentant à l'égard de ce médicament une intolérance toute spéciale qui se traduit par de violentes poussées eczémateuses. Chez ces malades j'ai l'habitude de remplacer l'iodoforme, pour le saupoudrage du foyer, par l'acide borique, le salol ou le traumatol, et la gaze iodoformée par la gaze au traumatol.

Emploi de l'iodoforme.

Intolérance de
certains sujets à
son égard.

Chez tous mes opérés j'abandonne d'ailleurs l'iodoforme, dès que diminue nettement la suppuration, et

que le travail d'épidermisation commence à se dessiner.

Pansements
par le conduit et
par la plaie, en
cas de maintien
temporaire de
cette dernière.

Ainsi que je vous l'ai dit plus haut, il est des cas où il est prudent de laisser, au moins pendant quelque temps, la plaie rétro-auriculaire ouverte inférieurement. Les pansements sont alors exécutés, pendant plusieurs semaines, à la fois par la plaie et par le conduit. On s'attachera toutefois alors à diminuer progressivement la proportion de gaze introduite par la plaie, de façon à dériver, en quelque sorte, le drainage de la totalité du foyer vers le conduit, et l'on finira par abandonner la plaie à son occlusion naturelle. Ce jour-là, dont l'échéance varie beaucoup suivant les malades, est le bienvenu pour tous, car ils sont dès lors débarrassés de la nécessité d'avoir la tête enveloppée de pièces de pansement.

A partir de ce moment, les pansements, pour se faire exclusivement par le conduit, n'en exigent que plus de soin et d'habileté de la part de l'opérateur, et il commettrait une grosse faute en les confiant à un aide inexpérimenté. Il importe, en effet, comme je vous l'ai dit plus haut, de faire pénétrer, à chaque pansement, les tampons de gaze, à fond, dans la caisse et dans la cavité antro-mastoïdienne.

Or cette dernière région ne peut être atteinte par le conduit que grâce à un tour de main né d'une longue expérience, en attirant fortement le pavillon de l'oreille en dehors et en enfonçant un large speculum auris obliquement en haut et surtout en arrière.

Signes de guérison.

Au fur et à mesure que se dessine le travail de réparation, on voit peu à peu le tissu de granulation, qui était apparu quelques jours après l'opération sur les surfaces osseuses avivées, disparaître pour faire place à un tissu blanc nacré sec et lisse. Bientôt ce tissu s'étend

à la plus grande partie de la surface du foyer, et il ne reste plus que quelques îlots granuleux dont les derniers se montrent généralement sur la crête de séparation entre les deux prolongements tympanique et antral du foyer.

Bonne épidermisation.

La suppuration diminue naturellement en proportion de l'extension de cette épidermisation, et les pansements peuvent dès lors être raréfiés.

La guérison peut être considérée comme réalisée, quand après un intervalle de huit jours, la poudre boriquée et la gaze introduites au pansement précédent sont retrouvées intactes, et quand, après un lavage définitif, la totalité du foyer se montre tapissée d'un tissu épidermique, sec et brillant.

La date à laquelle ce résultat est obtenu varie énormément d'un malade à un autre. Il n'est guère permis d'en espérer l'obtention avant un délai de 8 à 10 semaines. Mais un pareil résultat peut être considéré comme exceptionnel, et l'on peut évaluer à 4 mois la durée moyenne du travail de réparation. Il faudra même s'attendre à ce que, sous l'influence de certaines conditions défavorables, ce délai se trouve plus ou moins considérablement allongé.

Durée variable de la période de réparation.

Parmi ces mauvaises conditions, la plus ordinaire réside dans l'irrégularité des pansements, certains malades croyant pouvoir en prendre à leur aise, dès que leur plaie est fermée et que leur suppuration est réduite à un suintement insignifiant. Chez d'autres sujets, la lenteur du travail de réparation paraît être la conséquence d'un état général défectueux ou de conditions hygiéniques mauvaises. Il suffit souvent alors de modifier ces conditions pour obtenir rapidement un résultat que l'on ne pouvait obtenir au prix du traitement local le plus rationnel et le plus minutieux. C'est ce que

Influences retardantes.

nous observons chez certains enfants parisiens chétifs et serofuleux, dont la plaie est le siège de productions fongueuses rebelles, tant qu'ils sont soignés dans la capitale, tandis que, si nous pouvons les envoyer au bord de la mer, à la condition toutefois qu'ils continuent de recevoir des soins locaux éclairés, l'épidermisation de leur foyer commence à se dessiner dès les premiers jours de leur nouvelle résidence et se complète en quelques semaines.

Importance
des soins post-
opératoires.

Je désire, en terminant, appeler toute votre attention sur l'importance capitale de ce traitement post-opératoire. Il est au moins aussi délicat que l'opération elle-même et nécessite, pour être mené à bonne fin, une expérience qui ne peut être que le fruit d'une longue pratique.

Je ne doute pas que, si l'on connaissait à fond le détail des soins reçus par les malades qui figurent dans les diverses statistiques ayant trait à l'opération en question, on verrait que les plus beaux résultats appartiennent non aux plus brillants opérateurs, mais à ceux qui ont apporté le plus de soin, de méthode, de patience et de précautions antiseptiques dans leurs pansements consécutifs.

LEÇON XIII

LE CHOLESTÉATOME DE L'OREILLE

La question que je vais traiter aujourd'hui devant vous et par laquelle je veux clore la première série de mes leçons consacrée aux suppurations de l'oreille est une des plus curieuses, des plus intéressantes, mais encore, à l'heure qu'il est, une des plus obscures de la pathologie auriculaire : curieuse, parce qu'elle nous fournit un exemple d'un processus qu'on ne rencontre qu'exceptionnellement sur d'autres points de l'organisme ; intéressante, parce que la complication dont il s'agit est grave, au plus haut degré, par sa résistance à nos moyens d'action et par les accidents mortels qui en sont trop facilement la conséquence ; obscure enfin, parce que les théories qui ont surgi pour en expliquer la pathogénie prouvent assez par leur nombre même et leur variété combien l'accord est loin encore de régner à son égard entre otologistes et anatomo-pathologistes.

Vous savez qu'à l'état normal la muqueuse des cavités de l'oreille moyenne est tapissée par un épithélium cylindrique, muni, dans le voisinage de la trompe, de cils vibratiles. Or, dans certaines conditions pathologiques, à la faveur d'une mise en communication plus ou moins large de la caisse avec l'extérieur, à la suite de processus suppuratifs ayant perforé ou détruit le

Aperçu général
du sujet.

Processus d'é-
pidermisation
sur les parois de
l'oreille moyenne
dans le cours des
otorrhées.

tympan, il n'est pas rare de voir cette muqueuse devenir le siège d'un travail d'épidermisation aboutissant à la substitution, à son épithélium cylindrique, d'un véritable épiderme dont les cellules constitutantes, trois fois supérieures en volume aux cellules cylindriques antérieures, présentent l'agencement caractéristique des diverses couches de l'épiderme cutané (réseau de Malpighi, cellules à éléidine, cellules cornées).

Leur signification variable suivant les cas.

Suivant les circonstances, ce processus aura une signification et des conséquences éminemment variables.

Épidermisation curatrice.

Il est en effet souvent *curateur* : il représente alors la façon de se tarir des suppurations chroniques de l'oreille accompagnées de vastes pertes de substance tympanique, à travers lesquelles nous pouvons voir peu à peu un tissu sec et blanc nacré se substituer à la surface granuleuse et suppurante du fond de la caisse.

Épidermisation desquamante non curatrice.

Chez d'autres sujets nous voyons l'otorrhée, notamment dans les cas où elle tire sa source des régions à drainage difficile, (l'attique et l'antre), se compliquer de l'exfoliation tenace de lamelles nacrées, composées de couches de cellules épidermiques emboîtées : et, le jour où nous mettrons opératoirement le foyer suppuratif à découvert, nous trouverons ses parois tapissées de lamelles semblables, non encore desquamées, et, en les grattant, nous découvrirons fréquemment au-dessous d'elles des fongosités qui semblent jouer à leur égard le rôle d'une souche génératrice, tandis que, dans d'autres cas, les lamelles nacrées seront directement appliquées sur le périoste.

Épidermisation nocive aboutissant au cholestéatome.

D'autre part, les formations épidermiques en question peuvent, dans une troisième variété, au lieu d'affecter la disposition lamellaire, se présenter sous forme

de masses arrondies, de dimensions variables, depuis les globes minuscules décrits par Politzer et auxquels il attribue une origine glandulaire, jusqu'aux plus volumineux agglomérats atteignant les dimensions d'une noix, d'une prune, voire même d'un œuf de poule.

Mais, pour que de pareilles limites puissent être atteintes, il faut bien que les cavités de l'oreille aient été modifiées elles-mêmes dans leur étendue. C'est bien là ce qui a lieu effectivement : d'abord emprisonnées dans l'attique ou dans l'antre, sur la conformation desquels elles se moulent, les masses épidermiques provoquent autour d'elles un travail de raréfaction osseuse, dont la pièce anatomique que je vous présente vous offre un remarquable exemple : vous y voyez la caisse et la totalité de la région mastoïdienne converties en une énorme caverne largement mise au jour par mon intervention (laquelle n'empêcha malheureusement pas le malade de succomber quelques jours plus tard à un vaste abcès cérébelleux). Vous remarquerez en outre que, sur deux points, au niveau du tegmen et au niveau du sillon sigmoïde, la caverne en question présente de larges perforations spontanées, au niveau desquelles la dure-mère et le sinus latéral se montraient dénudés.

Travail de raréfaction osseuse.

Chez d'autres sujets la perforation spontanée se produira au niveau de la paroi mastoïdienne externe ou au niveau de la paroi postérieure du conduit auditif.

Les formations épidermiques qui remplissent les cavités plus ou moins agrandies de l'oreille se présentent sous l'aspect de masses arrondies, d'une teinte blanche, légèrement jaunâtre, avec un reflet nacré caractéristique, dû à l'interférence des rayons lumineux entre les cellules emboîtées. Si l'on pratique une coupe d'une de

Caractères objectifs du cholestéatome.

ces masses, on constate qu'elle est formée d'une série de feuillets imbriqués concentriquement, à la façon des lamelles constitutives d'un oignon, mais que ces feuillets se dissocient et se détachent facilement. Parfois, mais non constamment, le centre est occupé par un noyau caséeux.

D'autre part, les parties périphériques qui baignent dans le pus peuvent se montrer désagrégées et atteintes d'une sorte de ramollissement putride accompagné d'une fétidité prononcée.

Les parties qui ont conservé leur intégrité offrent la consistance d'un marron cuit. Les parois de la cavité osseuse sont tapissées par des lamelles nacrées non encore détachées et entremêlées de fongosités. Là où elles sont perforées, on peut observer des produits similaires adhérents à la surface dénudée de la dure-mère.

Caractères microscopiques.

L'examen microscopique des lamelles isolées ou agglomérées nous les montre formées par une série de couches de cellules juxtaposées, rappelant, ainsi que je vous l'ai dit plus haut, les diverses couches de l'épiderme normal. Fréquemment, mais non constamment, on observe, dans l'intervalle des cellules, des cristaux de cholestéarine, d'où la dénomination impropre (puisqu'elle s'appuie sur un caractère inconstant) de *cholestéatome* proposée par Joannes Muller. Cruveilhier, qui le premier fit mention de ces produits pathologiques, s'était servi, pour les caractériser, de l'expression de *tumeurs nacrées*, qui au moins avait l'avantage de ne pas préjuger de leur nature.

Cholestéatome indépendant de tout travail suppuratif.

Il me reste, avant de quitter ce terrain de l'anatomie pathologique, à vous signaler une quatrième variété de cholestéatomes : celle qui se présente indépendante de tout processus suppuratif, actuel ou antérieur.

Dans ces conditions, le cholestéatome forme des

masses plus ou moins volumineuses, ayant la même structure que les produits épidermiques que nous venons d'étudier, mais entourées en outre d'une fine membrane d'enveloppe. Notez que cette forme n'est pas absolument propre aux cavités de l'oreille, mais qu'on en a rencontré des spécimens semblables dans d'autres os du crâne (frontal, occipital) et même à l'intérieur du crâne, à la surface de la dure-mère. Enfin elle s'est toujours montrée jusqu'ici unilatérale.

Virchow, dont les recherches anatomiques paraissent avoir particulièrement porté sur cette variété, y vit de véritables néoplasmes d'ordre hétéroplasique, c'est-à-dire caractérisée par l'apparition d'éléments anatomiques normalement étrangers à la région en question. La plupart des otologistes, au contraire, frappés de la coïncidence habituelle des produits cholestéatomateux avec les suppurations chroniques de l'oreille, et de la prédilection de leur développement dans certaines parties de l'oreille (antre, attique), d'où les produits pathologiques éprouvent des difficultés spéciales à s'éliminer, les ont considérés comme des déchets inflammatoires, résultant d'une transformation des éléments anatomiques de la muqueuse, à la faveur d'une suppuration prolongée, et qui s'accumulent dans les régions en question, par suite des mauvaises conditions de leur drainage naturel. Schmiegelow, de Copenhague, ne voit même là qu'un cas particulier des phénomènes anato-mo-pathologiques accompagnant les suppurations prolongées des muqueuses. S'appuyant sur les modifications de la muqueuse nasale des ozéneux étudiées par Schuchardt, il nous montre, là comme dans les otorrhées chroniques, l'épithélium cylindrique disparaissant,

Théories diverses émises sur la pathogénie de l'affection.

Opinion de Virchow,

de Schmiegelow,

pour faire place à un véritable épiderme dont les couches cornées s'éliminent du nez, au fur et à mesure de leur desquamation.

Mais une objection se présente aussitôt à l'esprit : si les formations cholestéatomateuses sont le résultat de la suppuration chronique et de la rétention combinées, comment se fait-il que nous n'en observions pas d'exemples dans les autres foyers suppuratifs, notamment dans les sinus maxillaires, où les conditions de chronicité de la suppuration et la rétention sont, pour ainsi dire, idéalement réalisées ? Il y a donc là malgré tout quelque chose de spécial à l'oreille.

C'est ce que plus d'un auteur a compris et deux théories ont eu la prétention de donner la clef de l'énigme.

de Mikulicz,
Böttcher, Küster,

L'une plutôt favorable à la conception de Virchow a été défendue par Mikulicz, Böttcher, Küster. Ces auteurs ont pensé que les produits pathologiques en question dérivait de quelque résidu du bourgeon épidermique issu du feuillet externe du blastoderme, dont l'enfoncement au niveau du premier arc branchial préside au développement de l'appareil auditif, et dont l'aqueduc du vestibule représente d'ailleurs une sorte de reliquat normal.

de Bezold, de
Habermann.

L'autre théorie plaide, au contraire, dans le sens du cholestéatome secondaire à l'otorrhée. Bezold et Habermann y ont surtout attaché leurs noms. Ces auteurs ont constaté la présence, dans un certain nombre de cas d'otorrhée compliquée de cholestéatomes, d'une traînée d'épiderme qui, partant du conduit auditif, franchissait la perforation tympanique et, pénétrant dans la caisse, allait aboutir à l'amas cholestéatomateux occupant l'attique ou l'antre. Chez d'autres sujets, c'est au niveau d'une fistule mastoïdienne qu'a été noté

le passage de la traînée épidermique reliant le cholestéatome central à l'épiderme de la peau du crâne.

Forts de ces constatations, les auteurs en question ont pensé que l'épidermisation pathologique des cavités de l'oreille moyenne aboutissant ou non à l'accumulation de masses cholestéatomateuses était due à une sorte d'invasion de ces cavités par un bourgeonnement épidermique tirant son origine des territoires eutanés avoisinants, mais exigeant, comme condition *sine qua non*, une mise en continuité de la muqueuse tympanique avec ces territoires, par le fait d'une perforation tympanique ou de l'établissement d'une fistule mastoïdienne.

Parmi les nombreuses théories proposées pour expliquer la genèse du cholestéatome de l'oreille, j'ai tenu à ne vous citer que les plus typiques. Vous voyez que le nombre en est déjà imposant. Essayons maintenant de conclure.

Vous remarquerez d'abord qu'aucune de ces théories ne saurait avoir la prétention de s'appliquer, à l'exclusion des autres, à la totalité des faits. Chacune est en effet passible d'objections :

A celle de Virchow on opposera les faits précis de cholestéatome secondaire à l'otorrhée :

A celle de Schmiegelow l'absence de cholestéatome dans des cavités suppurantes telles que le sinus maxillaire, où les conditions de chronicité de la suppuration et de rétention de ses débris sont tout aussi bien réalisées que dans l'antre ou l'attique ;

A celle de Bezold et d'Habermann enfin, les faits bien établis de cholestéatome chez des sujets dont le tympan est intact et dont l'oreille n'a jamais suppuré.

En présence de ces faits disparates et contradictoires, on tend généralement à admettre aujourd'hui l'exis-

Aucune des théories précédentes ne peut expliquer la totalité des faits.

Nécessité d'admettre deux variétés de l'affection, l'une primitive, indépendante de toute suppuration, l'autre secondaire aux vieilles otorrhées.

tence de deux variétés de cholestéatome : l'une primitive, paraissant avoir une prédilection marquée pour les cavités de l'oreille moyenne, peut-être en raison des particularités embryologiques mentionnées plus haut, mais pouvant aussi, bien qu'exceptionnellement, se montrer dans d'autres régions du crâne ; l'autre secondaire aux vieilles otorrhées, qui pourrait bien, conformément aux faits notés par Bezold et Habermann, tirer son origine d'une sorte d'invasion épidermique se faisant à travers la solution de continuité du tympan, ou à travers quelque trajet fistuleux mettant directement la muqueuse antrale en continuité de tissu avec le tégument extérieur.

Mais pourquoi dans certains cas cette épidermisation offre-t-elle les caractères d'un processus cicatriciel, curateur, tandis que, dans d'autres, elle se manifeste par une desquamation incessante, aboutissant à des accumulations de produits pathologiques, bien moins favorables à la cessation de la suppuration qu'à son entretien et à son extension au voisinage ?

Rôle de la rétention purulente dans ce dernier cas.

Le premier cas nous paraît se produire lorsque le processus suppuratif est limité à la caisse à proprement parler et que cette cavité communique largement avec le conduit par une vaste perte de substance du tympan.

Le second serait au contraire la conséquence de la pénétration du tissu épidermique dans les régions anfractueuses de l'oreille moyenne (attique, antre), ne pouvant évacuer leurs déchets inflammatoires que par des trajets étroits et tortueux aboutissant à de minces perforations. Il semble se passer alors dans ces cavités ce que nous observons au niveau de certains territoires eutanés des sujets obèses affectés d'érythème intertrigo ; à la faveur de la chaleur et de l'humidité entrete-

nue par une suppuration incessante, les éléments épidermiques venus du dehors, au lieu de rester à l'état de dépôts sur les parois de la cavité, se gonflent, prolifèrent, se desquament, s'accumulent, formant des amas plus ou moins volumineux, puis fermentent et deviennent, à leur tour, les agents d'un processus infectieux qui, d'abord localisé à l'oreille, peut ultérieurement, par une sorte d'usure ulcéreuse du tissu osseux, gagner les organes intracrâniens.

Développement secondaire de fermentations putrides.

Les mêmes phénomènes de fermentation putride pourront se produire secondairement, au niveau d'un cholestéatome primitif, occupant depuis des années les cavités de l'oreille et demeuré jusqu'alors latent, le jour où une otite suppurée d'origine quelconque viendra à éclater. Cette otite provoquant la rupture du tympan sera, en quelque sorte, l'occasion de la découverte du cholestéatome ; mais, si l'on prend en considération l'époque relativement peu éloignée du début de la suppuration, on évitera de tomber dans l'erreur d'interprétation consistant à méconnaître le caractère primitif de l'amas épidermique.

Mais ce point n'a qu'un intérêt théorique : une fois infecté, le cholestéatome se comporte cliniquement de la même façon, qu'il soit antérieur ou secondaire à la suppuration.

Caractères cliniques.

Je pense donc, qu'au point de vue de la clinique, il y a tout avantage à décrire successivement le cholestéatome sans otorrhée et le cholestéatome avec otorrhée.

Si la première forme est exceptionnelle, cela tient sans doute à ce qu'elle est généralement latente. Pourtant des cas ont été publiés dans lesquels l'affection se révélait subjectivement par des phénomènes vertigi-

Latence habituelle du cholestéatome sans otorrhée.

neux résultant de la compression labyrinthique et objectivement par une voussure et une teinte jaune clair de la membrane tympanique soulevée par la masse cholestéatomateuse accumulée dans la caisse.

Cholestéatome
avec otorrhée.
Siège de prédi-
lection.

Services ren-
dus, en pareil
cas, par la ca-
nule de Hart-
mann.

Dans les cas infiniment plus fréquents où le cholestéatome coïncide avec une suppuration de l'oreille, il se révèle otoscopiquement par la présence de lamelles nacrées en desquamation, encombrant le champ de la perforation tympanique. Celle-ci a le plus souvent alors son siège au niveau de la membrane de Schrapnell, au-dessus de la petite apophyse du marteau, ou bien en arrière du marteau, dans la région de l'enclume et de l'*aditus ad antrum*. Dans ces conditions, les meilleurs renseignements nous sont fournis par la canule de Hartmann, ce merveilleux petit instrument de diagnostic et de traitement dont j'ai déjà eu si souvent l'occasion de vous parler. Introduite à travers la perforation tympanique, son orifice dirigé en haut, vers la région de l'attique, ou obliquement en haut et en arrière vers l'*aditus*, cette canule permet, par le jet en ricochet qu'elle fournit, de faire pénétrer le liquide détersif dans des régions autrement inaccessibles de l'oreille moyenne et provoque l'expulsion d'une quantité souvent insoupçonnée à l'avance de lamelles et d'agglomérats cholestéatomateux, dont l'abondance même donnera une idée des dimensions de la caverne osseuse pathologique d'où émanent ces produits. Souvent, en même temps que ces débris épidermiques, le lavage déterminera l'expulsion de pus fétide, entremêlé de grumeaux et parfois de petites fongosités détachées par la force du courant.

Dans certains cas, dont j'ai observé plusieurs exemples, les lavages cessent, au bout de quelques jours, de provoquer l'élimination de nouvelles lamelles, l'amas

cholestéatomateux emprisonné dans l'antre ou l'attique ne se laissant plus dissocier par l'eau injectée, mais sa présence se manifeste de loin par une fétidité du fond de l'oreille, résistant à tous les désinfectants que l'on cherche à faire pénétrer dans le foyer. Seules l'ouverture chirurgicale de l'oreille et l'expulsion en masse du corps de délit peuvent avoir raison de ce symptôme tenace. A un moment donné (et ce peut être là la première manifestation clinique de l'affection), le cholestéatome se révèle par des phénomènes de perforation osseuse dont les conséquences sont bien différentes suivant que la perforation porte sur la paroi mastoïdienne externe ou antérieure (paroi postérieure du conduit), ou qu'au contraire elle se produit vers la cavité crânienne, au niveau du tegmen ou du sillon sigmoïde.

Dans le premier cas, le tableau clinique est celui d'une poussée de mastoïdite aiguë, survenant dans le cours d'une otorrhée chronique. Un gonflement douloureux bientôt accompagné de rougeur de la peau apparaît derrière le pavillon qui se montre comme écarté du crâne tandis que le soulèvement du tégument de la paroi postérieure du conduit rétrécit d'autant la lumière de ce dernier.

La palpation de la région mastoïdienne permet non seulement de constater l'infiltration des tissus sous-cutanés, mais parfois même d'apprécier l'amincissement de la paroi mastoïdienne réduite à une mince coque déjà en partie perforée, qui se laisse défoncer sous la pression du doigt, tandis que, par l'effet de cette même pression, un flot de pus s'échappe du conduit.

L'ouverture chirurgicale de l'apophyse, impérieusement indiquée en pareil cas, met au grand jour les ravages anatomo-pathologiques que je vous ai suffisamment décrits tout à l'heure pour n'avoir pas à y revenir ici.

Fétidité persistante de l'oreille dans les cas où le cholestéatome ne peut être expulsé.

Phénomènes de perforation osseuse :

1° au niveau de la paroi mastoïdienne externe ;

2^e au niveau
de la paroi sous-
dure-mérienne.

Danger d'in-
fection intracrâ-
nienne.

Dans la seconde hypothèse, c'est-à-dire quand, à la suite de la dénudation de la dure-mère, au niveau du tegmen ou du sillon sigmoïde, l'infection aura gagné soit la cavité arachnoïdienne, soit le lobe sphénoïdal du cerveau en haut, soit le sinus latéral ou le cervelet en arrière, nous serons avertis de cette grave complication par un ensemble de symptômes caractéristiques dont je réserve la description pour une leçon ultérieure. Je veux seulement aujourd'hui appeler votre attention sur ce fait, que trop souvent ce sont les symptômes en question qui seuls éveillent l'alarme dans l'entourage des malades et qu'ils auront pu déjà faire leur apparition lorsque vous serez pour la première fois consultés à ce sujet.

Telle fut l'histoire du malade dont je faisais tout à l'heure circuler le rocher parmi vous : lorsqu'il se présenta pour la première fois à cette clinique, il souffrait déjà de la céphalée et des vertiges qui devaient s'accroître les jours suivants, aboutir à un foudroyant et court coma et trouver leur explication, à l'autopsie, dans un énorme abcès cérébelleux.

Ces redoutables accidents peuvent assurément se montrer dans les formes non cholestéatomateuses des otorrhées chroniques, mais il est incontestable que le cholestéatome y expose tout particulièrement les malades, par suite du terrain particulièrement favorable qu'il paraît offrir aux fermentations putrides. C'est cette menace constante de complications intracrâniennes qui confère au pronostic de l'affection en question une gravité toute spéciale.

Ténacité de
l'affection.

Ce pronostic est d'autre part assombri par le caractère tenace des lésions. Une fois que des phénomènes de desquamation épidermique ont commencé à se produire à la surface d'un foyer pétreux ou mastoïdien, il

n'est pas pour l'otologiste de tâche plus difficile que de tarir, une fois pour toutes, ce processus.

Je vais revenir sur ce point à propos du traitement du cholestéatome de l'oreille qu'il me reste à aborder maintenant.

Ici comme ailleurs nous nous conformerons au principe qui, en dehors de l'urgence créée par des symptômes menaçants, doit gouverner toute bonne thérapeutique. c'est-à-dire que nous procéderons du simple au composé.

Indications
thérapeutiques.

En présence d'une perforation tympanique, au niveau de laquelle se montre une accumulation de produits cholestéatomateux, la première indication est de nettoyer le foyer à fond. Nous ne saurions mieux y répondre que par l'emploi de la canule de Hartmann qui nous permettra de faire pénétrer le liquide détersif dans toutes les anfractuosités de la région suppurante, puis, quand tout aura été expulsé, d'en modifier les parois par l'injection d'une solution de chlorure de zinc à 1/10^e ou même à 1/5^e.

Nettoyage du
foyer, au moyen
de la canule de
Hartmann, suivi
de cautérisations.

Dans certains cas favorables, ces manœuvres, suivies de pulvérisations iodoformées et de tamponnements pratiqués jusqu'à travers la perforation, pourront donner un résultat radical.

Mais trop souvent elles se montrent insuffisantes et la suppuration, accompagnée de son cortège de desquamation épidermique, continue désespérément. Si, dans ces circonstances, le foyer paraît limité à l'attique, on sera autorisé, avant d'en arriver à de sérieux délabrements chirurgicaux, à tenter préalablement l'extraction des deux premiers osselets souvent atteints d'ostéite fongueuse, cette intervention offrant l'avantage de

En cas d'é-
chec, extraction
des osselets.
quand les lésions
paraissent limi-
tées à l'attique.

mettre l'attique en large communication avec la caisse et d'en faciliter le curettage et le drainage.

Si les lésions paraissent étendues à toute l'oreille moyenne, évidemment at-liquo-antral.

L'échec de cette nouvelle tentative nous mettra dans la nécessité de recourir à une mesure plus radicale : l'ouverture large de toutes les cavités de l'oreille moyenne par la méthode Stacke-Zaufal que je vous ai décrite lors de notre dernière entrevue.

Nécessité de modifier la surface du foyer.

L'indication dominante de l'opération en question pratiquée en pareilles circonstances consiste, après avoir ouvert largement le foyer, à en *modifier* la surface, de façon à mettre définitivement un terme aux formations cholestéatomateuses.

Emploi du thermo-cautère.

Or c'est là, ainsi que je vous l'ai dit plus haut, une tâche des plus difficiles à remplir. Trop souvent le curettage le plus énergique, le plus complet, suivi de l'emploi des solutions caustiques les plus concentrées, n'aboutit pas au résultat désiré. Zaufal recommande, comme une très efficace mesure à cet égard, l'emploi du thermo-cautère fin appliqué sur la totalité de la surface du foyer. Je n'ai pas, pour mon compte, fait l'essai de cette méthode dont l'application ne me paraît pas exempte de dangers dans la région de l'aqueduc de Fallope, et j'ai adopté depuis ces dernières années une méthode différente communément exécutée en Allemagne, avec quelques variantes, dans les faits semblables et qui trouve son indication spéciale dans les cas de vaste destruction osseuse, à l'égard desquels le conduit auditif représente une voie de drainage et de surveillance ultérieure insuffisante.

Méthode de l'ouverture permanente rétro-auriculaire.

La méthode en question vise à modifier complètement les conditions du foyer osseux en le mettant en large communication avec l'extérieur par la création d'une ouverture permanente derrière l'oreille.

Dès lors, plus d'humidité, ni de rétention possible

dans la cavité pathologique; en outre, les lambeaux cutanés appliqués sur sa surface ne tardent pas à s'y greffer et à devenir le point de départ, l'*amorce*, pour ainsi dire, d'une épidermisation, cette fois de bon aloi, qui gagne bientôt la totalité du foyer, épargnant aux malades des mois de suppuration et de pansements.

Le procédé auquel j'ai habituellement recours et que plusieurs d'entre vous ont pu me voir appliquer, il y a quelques jours, sur une fillette de 6 ans, est celui de Kretschmann, de Magdebourg. Il consiste, une fois le foyer ouvert et cureté, à pratiquer à 2 centimètres environ, en arrière de la première incision rétro-auriculaire et parallèlement à elle, une seconde incision, puis à les réunir toutes deux, à leur partie moyenne, par une petite incision, intéressant comme elles le périoste. Les deux lambeaux quadrangulaires ainsi obtenus sont disséqués avec leur périoste, l'un de bas en haut, l'autre de haut en bas, puis appliqués sur le bord correspondant de la brèche osseuse et maintenus en place par des sutures obliques. Le tamponnement avec la gaze employée pour le pansement contribue à assurer le maintien des lambeaux dans leur position respective.

Quand, dans deux jours (ce qui fera 6 jours écoulés depuis l'opération), je lèverai devant vous le pansement de ma petite opérée, je ne doute pas que vous ne trouviez déjà les lambeaux soudés à leur surface osseuse respective. Leur extrémité libre seule se montrera encore mobile, mais ne tardera pas à adhérer, à son tour, à l'os, par le fait du travail de cicatrisation.

Cette méthode aura l'avantage d'abréger considérablement la durée des soins consécutifs, de tarir une fois pour toutes les formations cholestéatomateuses et nous mettra à l'abri de toute surprise désagréable dans l'avenir, en faisant du vaste foyer dont vous avez pu constater

la profondeur et l'étendue, lors de l'opération, une simple dépression de la peau extrêmement facile à inspecter et à maintenir propre. J'ajoute que la déformation consécutive de la région n'est pas, à beaucoup près, aussi disgracieuse qu'on pourrait le craindre, qu'elle est d'ailleurs facilement dissimulable sous les cheveux, qu'enfin rien ne serait plus simple ultérieurement, après constatation prolongée de la guérison radicale, que de la faire disparaître, en affrontant, après avivement, les bords de la dépression, qui continuera d'ailleurs à être en communication avec l'extérieur par le conduit auditif.

LEÇON XIV

EMPYÈME DU SINUS MAXILLAIRE

J'ai terminé dans ma dernière leçon l'étude des supurations de l'oreille moyenne. Je puis donc aborder aujourd'hui, conformément au programme que je me suis tracé, celle des supurations des cavités accessoires des fosses nasales, et je commence par l'empyème du sinus maxillaire, le plus fréquemment observé.

Nos connaissances cliniques, relativement à cette affection, sont de date toute récente. Il eût été d'ailleurs difficile aux médecins de l'époque prérhinoscopique de s'en faire une idée exacte, étant donné que, dans la très grande majorité des cas, ainsi que j'aurai l'occasion d'y insister ultérieurement, les signes, par lesquels elle se manifeste, sont presque exclusivement d'ordre rhinoscopique, les symptômes subjectifs accueillis par les malades prêtant plutôt à la confusion avec d'autres affections nasales. Aussi la description qu'en donnèrent les anciens auteurs, basée sur l'observation de cas exceptionnels de kystes suppurés du sinus ou de périostite, d'origine dentaire, de sa paroi antérieure, ne correspond-elle aucunement aux notions que nous avons acquises et à la conception nouvelle que nous nous sommes faite de la maladie, à la faveur de l'inspection méthodique des fosses nasales.

L'empyème maxillaire n'est bien connu cliniquement que depuis la rhinoscopie.

Travaux
de Ziem.

Sans vouloir me livrer ici à une étude historique détaillée, je dois vous dire qu'un homme a joué un rôle tout à fait décisif dans cette révolution. C'est à Ziem (de Danzig) que revient en effet le mérite d'avoir montré, dans un travail publié en 1886, que, dans la grande majorité des cas, l'empyème maxillaire est une affection latente, se traduisant uniquement cliniquement par un écoulement purulent, au niveau du méat moyen de la fosse nasale correspondante, avec ou sans accompagnement de productions polypeuses. Particularité curieuse qui établit bien la part du hasard et des circonstances dans nos progrès scientifiques : Ziem fut conduit aux recherches qui devaient illustrer son nom par un empyème maxillaire contracté par lui-même et compliqué, à la suite d'un accident opératoire, d'accidents infectieux qui parurent mettre ses jours en danger. Il était naturel que la même affection excitât ultérieurement son intérêt chez les autres, et il fut ainsi amené à l'étudier avec grand soin et à en fixer la symptomatologie vraie. Un autre nom que l'on ne peut se défendre de citer, à propos de l'histoire de cette question, est celui de Heryng, de Varsovie, à qui nous sommes redevables de la méthode de la translumination des cavités de la face, qui constitue, pour le diagnostic de l'empyème maxillaire, le moyen le plus péremptoire dont nous disposions.

Je vous demande la permission de faire précéder mon exposé clinique de la question de quelques courtes considérations anatomiques, indispensables pour la facile compréhension de ce qui suivra.

Considérations
anatomiques.

Vous savez que l'os maxillaire supérieur est creusé d'une cavité, le sinus qui porte son nom, ou antre

d'Highmore, tendant à reproduire en creux sa forme pyramidale extérieure. Cette reproduction est plus ou moins exacte, suivant que la cavité s'étend plus ou moins loin dans chacune des apophyses de l'os, et, sous ce rapport, les dissections nous révèlent, d'un os à l'autre, les écarts les plus considérables. Ces divergences peuvent même exister entre les deux maxillaires d'une même face. Il est donc impossible d'énoncer à priori, dans un cas déterminé, quelle est la capacité d'un sinus et jusqu'où il s'étend dans les diverses directions.

Ce qui rendrait cette évaluation essentiellement trompeuse, c'est le développement éminemment variable de la couche osseuse qui sépare la paroi du sinus de la surface de l'os. Cette couche est parfois tellement considérable que le sinus est réduit à une cavité irrégulièrement arrondie, sans prolongements vers les apophyses, et n'atteignant, dans la direction du bord alvéolaire, que le fond de l'alvéole des deux premières grosses molaires, celles, entre toutes les dents, dont les racines se rapprochent le plus de la cavité du sinus. Dans certains cas de développement minimum de l'antra, l'alvéole de ces dents est séparé de la cavité sinusienne par une couche de tissu spongieux qui va s'épaississant en arrière, vers la dent de sagesse, mais bien plus, en avant, vers les incisives, dont elle maintient l'alvéole constamment éloigné de la cavité antrale, même sur les os où le sinus se montre le plus développé.

Par un mécanisme inverse, lorsque la couche de tissu spongieux en question est peu considérable, la cavité du sinus tend à se rapprocher de la surface extérieure de l'os, et émet des prolongements correspondant à chacune de ses saillies apophysaires. Zuckerkandl a décrit cinq prolongements ainsi constitués : un alvéolaire ou inférieur, creusé dans le bord inférieur

Dimensions
variables du si-
nus maxillaire.

Rapports de
son plancher avec
les alvéoles den-
taires.

Prolongements
du sinus.

de l'os, un palatin, résultant de la pénétration de la cavité de l'antre dans l'intervalle des deux lames de l'apophyse palatine du maxillaire, un sous-orbitaire, correspondant à l'apophyse montante : un zygomatique, formé par la continuation de la cavité du sinus dans l'apophyse de ce nom et séparé du précédent par une crête qui correspond au canal osseux du nerf sous-orbitaire, enfin un prolongement postérieur, creusé dans l'épaisseur de l'apophyse orbitaire de l'os palatin.

De tous ces prolongements, le premier présente, au point de vue de la pathologie du sinus, de beaucoup la plus grande importance. En effet, dans les cas où il est très développé, l'antre n'a pour paroi, sous le bord alvéolaire, que le fond de l'alvéole d'un certain nombre de dents, dans l'intervalle compris entre la deuxième grosse molaire et la canine, et, quand on a l'occasion d'ouvrir un sinus réalisant cette disposition, on voit les alvéoles en question faire saillie à son intérieur, comme autant de petits mamelons ; parfois même la paroi alvéolaire de certaines racines fait défaut et celles-ci plongent directement dans la cavité sinusienne.

Je n'ai pas à vous faire ressortir l'importance de ces détails. Ils vous font pressentir la solidarité qui existe entre la pathologie dentaire et celle du sinus ; ils vous expliquent l'ouverture de l'antre, consécutive à certaines extractions dentaires ; enfin ils vous donnent la raison du rôle prépondérant joué par la carie des deux grosses molaires dans la pathogénie des suppurations du sinus.

Rapports du
sinus avec la ca-
vité nasale.

Les rapports du sinus maxillaire avec les dents ne sont, en somme, que des rapports de voisinage ; avec la cavité nasale il présente en outre des rapports de continuité ; c'est en effet la même muqueuse qui, subissant de légères modifications de texture, passe de l'une des cavités dans l'antre. L'inspection de l'orifice

du sinus maxillaire, sur le squelette et surtout sur le maxillaire isolé, donne une idée très inexacte de sa disposition sur le vivant. Déjà, sur le squelette, ce large orifice se trouve rétréci par l'adjonction de l'os palatin en arrière, du cornet inférieur en bas, et de l'ethmoïde. C'est surtout ce dernier os qui, par certains de ses prolongements, prépare, pour ainsi dire l'aspect spécial de la région en question, à l'état frais. L'ethmoïde présente en effet, au-dessous du méat moyen, d'une part, une saillie arrondie, en forme de bulle, connue effectivement sous le nom de *bulle ethmoïdale*, d'autre part, une saillie mince, allongée, recourbée en forme de cimeterre, et placée au-dessous de la bulle qu'elle embrasse dans sa concavité : c'est l'*apophyse uniforme*. A l'état frais, la muqueuse nasale adossée à celle du sinus, remplit l'intervalle compris entre l'apophyse et la bulle, formant un sillon profond, courbe à concavité supérieure, étroit dans sa portion inférieure qui correspond à l'*hyatus semi-lunaire* des auteurs allemands, mais s'élargissant en haut et en avant pour former l'*infundibulum*.

Quand on examine, sur le cadavre, la région du méat moyen, on découvre aussitôt le sillon que je viens de vous décrire, et en écartant ses lèvres, on distingue, dans sa portion postérieure étroite et profonde, un petit orifice généralement allongé d'avant en arrière : c'est l'*ostium maxillaire* ou orifice constant par lequel le sinus communique avec la fosse nasale correspondante.

L'ostium est assez variable dans sa forme et dans ses dimensions. Exceptionnellement circulaire, il est le plus ordinairement, comme je viens de vous le dire, allongé d'avant en arrière, présentant un contour elliptique ou réniforme. Le plus petit que Zuckerkandl ait rencontré dans ses dissections était arrondi et mesurait

seulement trois millimètres de diamètre ; le plus grand mesurait dix-neuf millimètres de long et cinq millimètres de large. Cet auteur ajoute que, dans la majorité des cas, sa longueur varie entre 7 et 11 millimètres et sa largeur entre 2 et 6 millimètres.

Sa situation défavorable pour l'écoulement du pus sinusien.

Ce qui nous intéresse surtout, au point de vue de la pathologie du sinus, c'est que cet orifice s'ouvre dans l'antre, tout contre sa paroi supérieure, et débouche, d'autre part, au fond d'un sillon étroit, formé d'une muqueuse tuméfiée et dont la lèvre inférieure se relève fortement, en dépassant souvent le niveau de la paroi supérieure du sinus, conditions défavorables, au suprême degré, pour l'écoulement naturel du pus formé à l'intérieur de l'antre. Je dois ajouter que l'ostium regardant obliquement en haut et en arrière offre la disposition la plus désavantageuse pour nos tentatives de cathétérisme, si même nous faisons abstraction de l'obstacle créé pour cette manœuvre par la présence du cornet moyen.

Ostium accessoire.

Indépendamment de l'orifice que je viens de vous décrire, Giraldès en a mentionné un autre, inconstant, l'*ostium maxillaire accessoire*, situé hors de l'hyatus, en arrière et au-dessous du précédent, et correspondant, sur le squelette, à l'intervalle compris entre l'apophyse unciniforme et l'os palatin. Cet orifice a été, depuis, trouvé par Zuckerkandl dans un neuvième ou dixième des cas. Il est arrondi et limité par un bord tranchant. Ses dimensions varient entre celles d'un grain de millet et celles d'une lentille. Quand il existe, il est généralement bilatéral. Tout inconstante que soit son existence, cet orifice n'est pas sans importance, au point de vue de la pathologie de l'antre ; en effet, n'étant pas exposé comme le premier à disparaître derrière le gonflement de la muqueuse de l'hyatus, et occupant une situation

plus décline, il se prête mieux que lui, à l'écoulement du pus épanché dans le sinus. Killian réussit même à l'utiliser pour pratiquer des lavages dans cette cavité, à l'aide d'une sonde.

La membrane muqueuse qui tapisse l'intérieur du sinus maxillaire ne rappelle les caractères macroscopiques de la pituitaire que dans le voisinage de l'*ostium maxillare*. Dans la plus grande partie de son étendue, sa pâleur et sa minceur lui donnent une extrême analogie d'aspect avec une membrane séreuse. Quand on la saisit avec une pince, on constate qu'elle se sépare assez facilement en deux feuillets : l'un superficiel, constituant la couche muqueuse, à proprement parler ; l'autre profond, adhérent à l'os, à l'égard duquel il joue le rôle de périoste. L'intervalle de ces feuillets est occupé par du tissu cellulaire lâche, très apte à se gonfler sous l'influence des infiltrations inflammatoires. En fait, il est curieux d'observer avec quelle facilité, à la suite d'une suppuration datant seulement de quelques semaines, cette muqueuse mince et pâle se transforme en une couche de tissu fongueux et myxomateux dont l'épaisseur atteint rapidement et dépasse bientôt un centimètre.

Muqueuse
du sinus.

Cet épaissement remarquable de la muqueuse sinusienne, avec transformation fongueuse et myxomateuse, constitue la lésion essentielle et constante de l'empyème maxillaire. Nous la retrouverons dans l'empyème des autres cavités accessoires des fosses nasales. Et je vous répète que ce n'est pas là la conséquence d'un processus ancien et invétéré. Il m'est arrivé en effet d'opérer des cas datant de quelques semaines et

Anatomie pa-
thologique de
l'empyème ma-
xillaire.

Modifications
de la muqueuse.

de constater que la muqueuse présentait déjà une épaisseur d'un bon centimètre.

Quand on examine au microscope des coupes de la muqueuse ainsi transformée, on y constate des modifications analogues à celles que je vous ai décrites, à propos de l'anatomie pathologique de la muqueuse tympanique, à la suite des otorrhées tant soit peu prolongées : chute de l'épithélium, infiltration du chorion de la muqueuse par des leucocytes, dilatation énorme des vaisseaux. Mais, à un degré de plus, nous observons dans la muqueuse sinusienne une modification particulière, consistant en une sorte d'état œdémateux, aboutissant bientôt à la formation de myxomes qui encombrement la cavité de l'antre. Ces lésions restent rarement limitées à la cavité en question : soit par continuité de tissu, soit par le fait de l'irritation et de l'infection exercées par l'écoulement ininterrompu du pus, au niveau de l'hyatus semi-lunaire, la muqueuse de cette dernière région se transforme à son tour, s'hypertrophiant au point que la lèvre interne de l'hyatus, ainsi que l'a fort bien montré Kaufmann (de Prague), arrive à former un gros bourrelet simulant, à la rhinoscopie, le véritable cornet moyen qui se trouve refoulé en haut et masqué ; d'où une apparence rhinoscopique trompeuse, sur laquelle je me propose de revenir. De même que la muqueuse sinusienne, celle du méat moyen subit en outre presque invariablement, au bout de peu de temps, la transformation myxomateuse ; d'où la coexistence si fréquente de polypes muqueux du méat moyen avec les suppurations sinusiennes, de quelque durée. La muqueuse ainsi transformée est constamment baignée par un pus ayant des caractères très particuliers, même comparativement avec les autres empyèmes péri-nasaux. Ces caractères, il les

Extension des
lésions à la mu-
queuse du méat
moyen.

doit d'une part à sa fréquente origine dentaire et au voisinage de la bouche, mais surtout à la rétention qui, ainsi que je vous l'ai dit plus haut, est la conséquence forcée de la situation de l'*ostium maxillare*. Ce pus ne s'écoule en effet du sinus que par trop plein, et comme, d'autre part, il communique librement avec l'air, il se trouve réaliser les meilleures conditions pour le développement de fermentations putrides. Il présente en effet presque constamment la fétidité très forte, particulière aux suppurations buccales, d'origine dentaire.

Je n'ai noté l'absence de cette fétidité dentaire que dans des cas récents et indépendants de toute carie dentaire. Dans les mêmes conditions, le pus peut se montrer bien lié ; mais, pour peu, au contraire, que la suppuration date de plusieurs mois, il est mal lié et chargé de grumeaux. Parfois même, et notamment dans les cas tout à fait anciens, ou bien dans les cas de sinus partiellement cloisonnés, réalisant les conditions les plus désavantageuses pour l'écoulement du pus, il arrive que celui-ci se concrète sous forme d'énormes masses caséeuses, remplissant, non seulement les anfractuosités du sinus, mais pouvant même s'accumuler dans le méat moyen.

L'observation de plusieurs faits de cet ordre m'a amené à l'opinion, que les prétendus cas de *rhinite caséeuse* publiés par certains auteurs devaient être rangés dans cette catégorie, et que l'entité pathologique en question n'existait pas. En raison de la libre communication de l'empyème maxillaire avec l'air, il va sans dire que l'examen bactériologique du pus n'offre d'intérêt que dans les cas récents. En effet, pour peu que la suppuration soit ancienne, il se produit dans le foyer des infections secondaires, d'où la multiplicité des espèces microbiennes observées dans le pus, en pareil cas.

Les caractères
bactériologiques.

Voici par exemple le résultat de l'examen bactériologique d'un pus provenant d'un empyème maxillaire chronique, d'origine dentaire, dont j'avais confié un échantillon à mon ami le D^r Ledoux Lebard, à cette époque, chef du laboratoire de l'hôpital des Enfants malades. Ce pus renfermait :

- 1° Des amas de cocci (staphylocoques) ;
- 2° Du diplocoque ;
- 3° De longs filaments composés de courts articles, arrondis, ovales ou bacillaires ;
- 4° Des bacilles isolés ;
- 5° Des microcoques plus ou moins volumineux.

Quand, au contraire, l'empyème maxillaire est de date récente et s'est développé à la suite d'une infection d'origine nasale, l'examen bactériologique peut y déceler l'agent pathogène à l'état de pureté. J'en ai observé dans ma pratique deux remarquables exemples : dans le premier cas, il s'agissait d'une femme de 65 ans ne présentant pas de carie dentaire au niveau des molaires et dont la sinusite apparut dans le cours d'un érysipèle facial développé lui-même à l'occasion d'une petite épidémie régionale de cette affection : bien que je n'aie été appelé à examiner la malade que plusieurs mois après le début de son affection, le pus du sinus examiné, sur ma prière, par le D^r Ledoux Lebard ne contenait, en fait d'autres espèces microbiennes, que des streptocoques.

Le deuxième fait est relatif à un jeune étudiant en médecine qui, à la suite de l'autopsie d'un sujet mort de pneumonie, fut pris d'une sinusite fronto-maxillaire gauche. Il ne présentait d'ailleurs aucune trace de carie dentaire. L'examen du pus extrait de son méat moyen y révéla exclusivement des pneumocoques.

Étiologie.

La situation intermédiaire de l'antre d'Highmore,

entre les alvéoles dentaires et la cavité nasale l'expose à être infecté par cette double voie. C'est bien à tort, à notre sens, que le monde des rhinologistes, s'était, à un moment donné, partagé en deux camps, à propos de la pathogénie de l'empyème maxillaire. les uns prétendant que l'infection était constamment d'origine dentaire, les autres voulant qu'elle fût d'origine nasale. En fait, l'observation clinique nous montre ces deux ordres de causes intervenant tour à tour, indépendamment les unes des autres, et à peu près, je crois dans la même proportion. Tantôt, en effet, nous voyons les premiers signes de l'empyème se montrer dans le cours d'une maladie générale, infectieuse, compliquée de localisation sur la muqueuse nasale et tout particulièrement dans le cours de la grippe. Lorsque, en même temps, ainsi que j'en ai observé plusieurs exemples, il n'existe pas de carie dentaire au niveau des molaires de la moitié correspondante du maxillaire supérieure, l'origine dentaire de l'empyème ne peut évidemment être invoquée et son origine nasale est de toute évidence. Réciproquement vous rencontrerez des cas où le malade commence à mouclier du pus, en même temps qu'il éprouve des phénomènes douloureux, au niveau de l'une des grosses molaires voisines du sinus correspondant, ou bien, à l'occasion de l'extraction de l'une de ces dents, ou, plus souvent encore, à propos de manœuvres quelconques (plombage, déplombage, cautérisations..., etc.) à leur niveau. L'origine de l'empyème est alors aussi manifestement dentaire qu'elle était nasale dans le premier cas.

Origine nasale
ou dentaire.

Une observation de Schutz (de Manheim) paraît établir assez clairement la façon dont les choses se passent lorsque l'empyème se manifeste à la suite d'une extraction dentaire.

Mécanisme de
l'empyème d'ori-
gine dentaire.

Dans le fait en question, le malade se fit extraire la première grosse molaire qui occasionnait des douleurs et du gonflement de la joue. Or ce ne fut que trois heures plus tard, qu'il éprouva, pour la première fois, une sensation de fétidité dans la fosse nasale droite : et, le lendemain matin seulement, un écoulement purulent fétide commençait à se produire par la narine de ce côté. Le fond de l'alvéole de la dent extraite communiquait avec l'antre, et un lavage pratiqué par cette voie déterminait l'expulsion de pus fétide par la fosse nasale.

L'auteur conclut très rationnellement de ces constatations que, consécutivement à la périostite alvéolaire de la molaire, une collection de pus s'était formée sous la muqueuse du sinus et que la secousse produite par l'extraction dentaire déterminait la rupture de cette dernière et l'épanchement du pus dans la cavité sinu-sienne.

Tout récemment j'ai eu l'occasion de vous montrer un cas où l'empyème du sinus maxillaire se montra très nettement consécutif à un abcès sous-périostique de sa paroi antérieure, secondaire lui-même à des cautérisations pratiquées sur la canine cariée. Il s'agissait, vous vous en souvenez, d'une jeune fille chez qui une tuméfaction fluctuante était apparue à l'union de la joue et du nez, à la suite des manœuvres en question.

Ce ne fut que cinq jours plus tard que la malade commença à sentir du pus descendre dans son nez et sa gorge. Le lendemain, la canine ayant été extraite, du pus s'écoula aussi par l'alvéole. Je vous montrai qu'un stylet introduit par le fond de cet alvéole pénétrait, non dans le sinus, mais dans le foyer prémaxillaire, soulevant les parties molles de la joue.

Quelques jours plus tard, ayant procédé à l'ouverture du sinus par la fosse canine, suivant ma méthode,

je trouvai d'abord, conformément au diagnostic posé, une collection purulente sous-périostée, puis un point nécrosé de la paroi antérieure du maxillaire, avec une perforation spontanée, à travers laquelle s'était produite secondairement l'infection sinusienne.

Ainsi, dans le fait de Schutz, que je considère comme répondant à la grande majorité des cas d'empyème maxillaire, d'origine dentaire, l'épanchement de pus dans le sinus avait eu lieu consécutivement à un abcès sous-muqueux du plancher du sinus, au niveau de l'alvéole de la molaire cariée : dans mon cas qui représente une éventualité plus rare, répondant, ainsi que je vous l'exposerai plus tard, aux seules formes d'empyème maxillaire connues des anciens auteurs, l'infection sinusienne avait été secondaire à un abcès sous-périostique de la paroi antérieure du maxillaire.

Les symptômes de début de l'empyème maxillaire ont une physionomie variable suivant la cause de l'infection. Suivant en effet qu'elle est d'origine dentaire ou nasale, les symptômes en question se fusionnent, soit avec les manifestations douloureuses de la carie dentaire, soit avec le coryza grippal ou autre, qui en constitue l'origine. Dans ce dernier cas, en outre, le sinus frontal peut se montrer simultanément touché, accusant sa participation à l'infection par un endolorissement de la moitié correspondante du front. Il n'est pas rare, en même temps, que le malade éprouve des élancements dans l'orbite, accompagnés de congestion conjonctivale et d'un trouble léger de la vue. Ce sont là des phénomènes réflexes dont l'origine peut s'expliquer par les rapports de voisinage entre la muqueuse

Symptoma-
tologie.

sinusienne enflammée et le nerf sous-orbitaire, sous-jacent à elle, dans une partie de son trajet.

Le symptôme constant et caractéristique est l'écoulement purulent par la fosse nasale.

Mais ces symptômes sont aussi inconstants que variables en intensité. Le symptôme constant et caractéristique de l'affection est l'écoulement du pus sinusien par la fosse nasale, correspondante.

Fétidité subjective.

Ce pus est toujours fétide. dès le début, quand l'affection est d'origine dentaire. La fétidité primitive manque, au contraire, fréquemment dans les suppurations sinusiennes, d'origine nasale. Quand elle existe, les malades en sont désagréablement impressionnés : ils se plaignent de sentir dans la fosse nasale correspondante une odeur d'égout, d'évier, de pourriture, etc., et il est remarquable, qu'à l'inverse de ce qui se passe pour les ozéneux, cette mauvaise odeur, qui les incommodent tant, n'est aucunement sensible pour leur entourage. Cet écoulement de pus n'est pas continu : il se produit (et parfois alors sous forme d'un véritable jet), quand la tête est subitement inclinée en bas et en avant, ou bien quand le malade se mouche, ou éternue. D'autre part, la sensation de mauvaise odeur éprouvée par le sujet peut exister indépendamment de l'écoulement du pus fétide et, notamment en cas d'origine dentaire de l'empyème, précéder de plusieurs heures la première apparition de la blennorrhée nasale.

Dans cette première période, le pus est généralement bien lié : ce n'est qu'ultérieurement, en cas de passage de la maladie à la chronicité, qu'il prendra le caractère grumeleux que je vous ai signalé plus haut.

Résultats de l'examen rhinoscopique.

Si vous pratiquez l'examen de la fosse nasale correspondante à cette phase initiale, vous constaterez une simple rougeur et un léger gonflement de la muqueuse, dans la région du méat moyen. Cette muqueuse se montre en outre baignée par du pus présentant les ca-

ractères que je viens de vous signaler. Si ce dernier fait défaut, il vous sera facile d'en provoquer l'apparition, ou la reproduction, après l'avoir étanchée, au moyen d'un tampon d'ouate monté sur un stylet, en faisant étendre pendant quelques instants le malade sur un canapé, de façon que sa poitrine repose sur le rebord latéral du siège, sa tête pendant le plus bas possible vers le sol.

Aspect de la
muqueuse du
méat moyen.

A quelques détails près, c'est à cela que se borne toute la symptomatologie de la maladie à ses débuts. Vous remarquerez que, dans cette très sobre description, il n'est question ni du gonflement douloureux, ni de la sensation de tissu osseux distendu, aminci et pareheminé signalés par les auteurs de la période pré-rhinoscopique comme des traits caractéristiques de la maladie dont nous nous occupons. Ziem (de Danzig) a le premier fait justice de cette description symptomatique qui ne saurait s'appliquer qu'à des cas d'ailleurs exceptionnels, de kystes suppurés du sinus maxillaire, ou à des faits de périostite prémaxillaire analogues à celui que nous avons observé ensemble et que je viens de vous rappeler.

Tout ce qui précède a trait au début de l'abcès du sinus maxillaire. Il n'est pas rare, surtout quand l'affection est d'origine nasale, qu'elle ne dépasse pas cette première période. Il vous arrivera de rencontrer fréquemment dans votre pratique des individus qui, dans le cours d'un coryza, se plaindront de ressentir une odeur extrêmement désagréable, puis de moucher du pus offrant la même fétidité. L'application à ces cas des moyens de diagnostic précis, dont nous disposons aujourd'hui (je veux parler de l'éclairage électrique des cavités de la face, dont il sera question plus loin) établit qu'il s'agit bien réellement alors d'une sinusite

Forme bénigne
de la maladie.

maxillaire, parfois compliquée de sinusite frontale. Ces symptômes persistent quelques jours ou quelques semaines, puis vont en décroissant et disparaissent complètement, alors même qu'aucun traitement n'a été institué.

C'est là la forme la plus bénigne de l'affection. Je vous répète qu'elle s'observe tout particulièrement à la suite des infections d'origine nasale. Je l'ai, pour mon compte, notée dans un cas d'infection à pneumocoques. De nouvelles observations seraient indispensables pour autoriser un rapprochement entre cette variété d'infection et la bénignité en question de la sinusite.

Forme
chronique.

Malheureusement il s'en faut que cette évolution spontanée vers la guérison corresponde à la majorité des cas. Il est au contraire beaucoup plus habituel que l'affection, abandonnée elle-même, passe à l'état chronique. Alors se produisent peu à peu, dans la muqueuse du sinus et dans la muqueuse nasale de la région de l'hyatus, les modifications anatomiques profondes, dont je vous ai parlé plus haut, conférant à la maladie tous les caractères de la chronicité et ne permettant plus d'attendre la guérison que d'une intervention chirurgicale s'attaquant à la totalité de la surface suppurante.

Il importe que vous sachiez que c'est bien moins à la phase initiale de la sinusite qu'à cette période avancée de l'affection, alors que celle-ci date de plusieurs mois ou de plusieurs années, que vous serez consultés par les malades. En effet la plupart d'entre eux ont traité légèrement les premières manifestations de leur mal, le considérant comme un épisode passager, comme un simple rhume. Ce n'est que quand ils constatent que ce prétendu rhume et la désagréable fétidité qui l'accompagnent s'éternisent indéfiniment, qu'ils

commencent à s'en inquiéter et croient devoir enfin solliciter un avis médical. D'autres ne s'y décident que lorsqu'un nouveau symptôme est venu s'ajouter aux précédents, l'écoulement ininterrompu du pus sinusien dans leur cavité nasale ayant provoqué, à la longue, la formation de masses myxomateuses qui entraîne l'obstruction nasale plus ou moins complète, avec toutes ses conséquences.

Phénomènes
d'obstruction na-
sale.

Ainsi : écoulement de pus fétide par une des narines ou par la gorge, avec ou sans signes d'obstruction nasale, telle est dans la grande majorité des cas la seule manifestation symptomatique subjective de l'empyème maxillaire et la raison pour laquelle les malades viendront vous consulter. Souvent, quand vous les interrogerez sur la date de début de leur affection, ils en auront perdu le souvenir, et se contenteront de la faire remonter à plusieurs mois, sinon à plusieurs années.

En présence de ces renseignements l'inspection de la fosse nasale s'impose, et voici quels en seront les résultats.

Diagnostic.

Tout d'abord la cavité nasale peut se montrer complètement oblitérée par des polypes muqueux, descendant jusqu'au voisinage de la narine et qu'il vous faudra extraire, afin de rendre accessible à vos regards la région dont l'exploration est capitale, en pareil cas, pour le diagnostic ; je veux parler du méat moyen.

Valeur de la
rhinoscopie.

Cette région se montre habituellement le siège de lésions hypertrophiques de la muqueuse, se présentant sous des aspects divers : tantôt le méat moyen vous apparaîtra farci de masses myxomateuses, dans l'intervalle desquelles suinte du pus fétide, grumeleux, dont

Constataction de
myxomes et de
pus dans le méat
moyen.

Hypertrophie
de la muqueuse
simulant le cor-
net moyen.

l'écoulement devient plus manifeste après que le malade a tenu pendant quelques instants la tête penchée en avant, tantôt vous verrez le pus s'échapper immédiatement en dedans d'un gros bourrelet de la muqueuse que vous prendrez, au premier abord, pour le cornet moyen. Or, s'il s'agissait du cornet moyen, le pus devrait, venant de l'hyatus, s'écouler en dehors de lui, par rapport à l'axe médian du corps : en réalité, ainsi que l'a tort bien montré Kaufmann, le repli en question n'est autre que la lèvre inférieure de l'hyatus considérablement hypertrophiée, qui a pris la place du cornet moyen, le refoulant en haut et en dedans. Il suffit d'ailleurs de réséquer cette masse, avec un serre-nœud ou une pince coupante, pour que le véritable cornet moyen reparaisse et reprenne peu à peu sa position normale.

Expulsion de
masses caséuses.

Dans des cas plus rares, après avoir extrait les masses myxomateuses qui masquaient le méat moyen, j'ai vu cette région occupée par de véritables masses caséuses dont le malade provoquait l'expulsion en se mouchant. L'ouverture chirurgicale ultérieure du sinus montrait ses anfractuosités occupées par des masses semblables. Je vous répète que je crois devoir considérer les cas de ce genre comme correspondant à la prétendue rhinite caséuse décrite par certains auteurs comme une entité morbide spéciale.

Les signes pré-
écedents ne sont
pas propres à
l'empyème ma-
xillaire.

De l'ensemble des signes qui précèdent vous pouvez seulement conclure à l'existence d'un foyer suppuratif se vidant dans la cavité nasale au niveau du méat moyen, mais cette région servant également de débouché à l'extrémité inférieure du canal frontal et au groupe antérieur des cellules ethmoïdales, vous ne pourrez, sans l'appui d'autres éléments de diagnostic, vous prononcer sur la source exacte du pus.

Le fait, que le début que l'affection a paru coïncider

avec des manifestations douloureuses, au niveau d'une des grosses molaires cariée, non plus que le fait que le pus grumeleux et d'une fétidité rappelant celle de l'abcès dentaire s'écoule beaucoup plus abondamment, à la suite de l'inclinaison de la tête en bas et en avant, ne sauraient être considérées autrement que comme des éléments de forte présomption en faveur de la sinusite maxillaire.

Avant ces dix dernières années, nous ne pouvions acquérir l'absolue certitude du diagnostic qu'au prix de la ponction du sinus pratiquée soit par l'alvéole d'une des grosses molaires extraites, soit au niveau de la paroi externe de la cavité nasale, à la hauteur du méat moyen ou du méat inférieur, les tentatives de lavage du sinus par son orifice naturel étant trop souvent suivies d'échec.

Nous disposons heureusement aujourd'hui, depuis la mémorable communication d'Heryng (de Varsovie), au congrès de Paris en 1889, d'un nouveau moyen de diagnostic qui, joint aux résultats de l'examen rhinoscopique, donne une solution équivalant presque à une certitude.

Dans son travail, Heryng arrivait à cette conclusion pratique, que si, dans une chambre complètement obscure, on introduit dans la bouche d'un sujet porteur d'un empyème maxillaire unilatéral, une petite lampe électrique, plate, permettant par ses petites dimensions le rapprochement des arcades dentaires et la parfaite adaptation des lèvres, la face éclairante de la lampe étant tournée vers la voûte palatine, et si la bouche étant maintenue bien fermée, on fait passer le courant, on obtient une translumination de la région sous-orbitaire et notamment de la paupière inférieure du côté sain, tandis que la même région demeure complètement obscure du côté malade. Ce signe est resté connu sous le nom de Heryng.

Valeur de la méthode de la translumination faciale pour la détermination de l'origine du pus.

Signe de Heryng,

Mais d'autres auteurs sont venus donner à la découverte de Heryng une extension plus grande.

Signe de Vohsen-Davidson,

C'est ainsi que Vohsen et Davidson ont montré que chez la majorité des sujets, atteints d'empyème maxillaire unilatéral, la pupille oculaire du côté sain s'illumine pendant l'éclairage intrabuccal, tandis que l'autre reste obscure.

C'est le signe Vohsen-Davidson.

de Garel-Burger,

D'autre part on désigne généralement sous le nom de signe Garel-Burger une particularité signalée par ces deux auteurs et consistant en ce que, si le sujet porteur d'un empyème maxillaire unilatéral maintient les yeux fermés pendant l'éclairage intrabuccal, il perçoit une sensation lumineuse dans l'œil du côté sain seulement.

de Robertson.

Enfin j'adois vous mentionner aussi le signe Robertson fondé sur cette constatation, que l'examen rhinoscopique pratiqué pendant l'éclairage intrabuccal montre la fosse nasale du côté sain mieux éclairée que celle du côté malade.

Valeur relative de ces divers signes.

La valeur diagnostique de ces divers signes n'est évidemment pas absolue. Ainsi il suffit d'une épaisseur tant soit peu anormale des os de la face pour empêcher la translumination de l'œil ou de la région sous-orbitaire, en dehors de toute suppuration du sinus. D'autre part, il n'y a pas que cette dernière affection, qui puisse constituer un obstacle au passage des rayons lumineux, le même résultat pouvant être réalisé par un néoplasme quelconque de la même cavité. Aussi, comme je vous l'ai dit plus haut, les résultats de l'éclairage intrabuccal devront-ils être rapprochés de ceux de l'examen rhinoscopique. Il est hors de doute que la constatation simultanée de pus dans le méat moyen et d'un défaut de translumination du sinus du même côté

constitue des éléments de quasi-certitude. D'un autre côté, comme il est bien avéré aujourd'hui que l'obstacle au passage des rayons lumineux, en cas de sinusite, est formé non par la présence de pus dans le sinus mais par l'épaississement de la muqueuse, les signes tirés de l'éclairage buccal se montrent, dans une certaine mesure, supérieurs à la ponction exploratrice du sinus, susceptible de donner un résultat trompeur, si elle se trouve être pratiquée à un moment où l'autre ne renferme pas de pus. Les résultats de la méthode de Heryng sont au contraire indépendants des alternatives de réplétion et de vacuité du sinus, cette cavité restant imperméable aux rayons lumineux tant que sa muqueuse n'est pas revenue à un degré de minceur voisin de l'état normal, circonstance qui, ainsi que je vous l'exposerai ultérieurement, peut être utilisée pour la vérification de la guérison.

Avant de quitter cette question, je erois devoir entrer dans quelques détails, relativement aux précautions dont il est sage de s'entourer pour les diverses épreuves de l'éclairage intrabuccal.

Ces épreuves seront faites dans une pièce rigoureusement obscure avec une source de lumière aussi intense que possible. On s'assurera préalablement que le malade ne porte pas de râtelier dans la bouche ni de tampon dans la cavité nasale.

Dans l'épreuve Vohsen-Davidson, on se servira avec avantage d'un masque ne laissant voir que les yeux du sujet ; l'illumination des pupilles ne risquera pas ainsi d'être méconnue, faute de ressortir sur les parties voisines.

Dans les cas douteux, on réussit parfois à déceler l'éclairage pupillaire dans certaines positions du globe oculaire ; aussi ai-je l'habitude de prier le ma-

lade de regarder successivement dans diverses directions.

La valeur du résultat de cette épreuve varie évidemment suivant que la pupille s'illumine ou non. Elle est naturellement moindre dans ce dernier cas. *surtout si l'obscurité pupillaire est bilatérale* : on peut en effet soupçonner, en pareil cas, une épaisseur insolite des parois osseuses. Au contraire, l'éclairage d'une pupille donne la *presque* certitude de l'intégrité sinusienne. Je dis *presque*, car nous connaissons aujourd'hui un certain nombre de faits exceptionnels, il est vrai, dans lesquels la pupille s'éclaire malgré un empyème maxillaire vérifié opératoirement.

L'épreuve Garel-Burger paraît donner des résultats plus constants : elle est malheureusement fondée sur un phénomène subjectif, par conséquent difficile à contrôler.

Dans la recherche de ce signe, le malade sera, comme dans les épreuves précédentes, plongé dans l'obscurité. On lui fera fermer les yeux pendant quelques instants, puis brusquement on fera passer le courant. On se mettra ainsi dans les meilleures conditions pour que la sensation lumineuse soit perçue par l'œil du côté sain.

Cette ingénieuse méthode de l'éclairage électrique, intrabuccal, appliqué au diagnostic de l'empyème maxillaire n'a pas rencontré partout et notamment en Allemagne, l'accueil favorable sinon enthousiaste, auquel elle avait bien droit. On lui a reproché que ses résultats n'étaient pas péremptoires !

Mais, comme le fait remarquer très justement Wilkens, l'auteur d'une très bonne dissertation sur ce sujet, y a-t-il beaucoup de signes péremptoires en médecine, et les erreurs de diagnostic trop souvent com-

mises, dans le domaine des affections de poitrine, en dépit de moyens aussi excellents que l'auscultation et la percussion empêchent-ils les cliniciens d'y recourir chaque jour ? En pareil cas, ce n'est pas la méthode qui est fautive, mais bien l'interprétation qui a été défectueuse ; il en est de même de bien des erreurs mises à l'actif de la translumination sinusienne par ses détracteurs et qui eussent peut-être été évitées, si ceux-ci, au lieu de se contenter d'une technique défectueuse, se fussent rigoureusement conformés aux préceptes que je viens de vous énoncer.

LEÇON XV

LES SUPPURATIONS DU SINUS MAILLAIRE

(Pronostic et traitement.)

Pronostic de l'empyème variable suivant son origine.

Je vous ai montré dans la précédente leçon que l'empyème maxillaire pouvait se développer sous l'influence de deux ordres de causes ; que tantôt, en effet, il était la conséquence d'une infection qui l'atteignait par voie nasale, tandis que, dans d'autres cas, son développement était consécutif à un abcès dentaire, formé sous la muqueuse du plancher du sinus, au fond de l'alvéole de l'une des grosses molaires cariée, puis épanché à son intérieur, à travers cette muqueuse.

A ces variétés d'origine paraissent correspondre des différences dans le pronostic de l'affection. Il semble en effet que la sinusite maxillaire d'origine nasale soit, plus que les autres formes, susceptible d'aboutir à la guérison spontanée.

Bénignité relative de l'empyème d'origine nasale.

J'avais été, pour mon compte, consulté à diverses reprises, dans ces dernières années, par des personnes qui, dans le décours d'un coryza, avaient éprouvé une sensation de fétidité dans l'une des fosses nasales et avaient mouché, pendant plusieurs jours, du pus répandant la même odeur : puis ces symptômes s'étaient complètement dissipés d'eux-mêmes, à la suite d'un traitement anodin. J'avais constaté la présence de pus au niveau du méat moyen de l'une des cavités nasales, mais ne disposant pas alors des éléments nécessaires pour pra-

tiquer la méthode de translumination, je n'avais pas été en état de déterminer si le sinus maxillaire avait été bien réellement en cause chez ces malades. J'ai pu donner plus de précision à mon diagnostic, chez un jeune étudiant en médecine traité par moi l'an dernier, conjointement avec mon ami le Dr Lermoyez, pour une sinusite fronto-maxillaire droite, contractée à la suite de l'autopsie d'un sujet mort de pneumonie. En fait, l'examen du pus extrait du méat moyen y révéla la présence exclusive du pneumocoque. Ici le diagnostic fut solidement établi sur le résultat de la méthode de la translumination, qui donna une obscurité complète de la paupière inférieure à gauche et de la pupille du même côté et une non moindre obscurité de la moitié gauche du front, comparativement au côté droit. Mais le point sur lequel je tiens à insister ici, c'est que la guérison complète de ce cas fut obtenue en quelques semaines, sans opération, le traitement employé ayant consisté, suivant l'avis du Dr Lermoyez, en des inhalations de vapeurs chaudes de menthol, et en des applications de compresses chaudes fréquemment renouvelées au-devant de la moitié gauche du front et au-dessous de l'œil du même côté.

Certains faits observés par moi me portent également à penser que la sinusite maxillaire liée à la carie de l'une des grosses molaires peut guérir spontanément, quand la dent malade est extraite dès le début des accidents. Pour peu, au contraire, que cette extraction soit différée, la muqueuse sinusienne, restant exposée à l'action infectante du foyer dentaire, ne tarde pas à subir des modifications incompatibles avec la possibilité d'une régression spontanée de l'affection. A un moment donné, après quelques mois de durée, l'empyème maxillaire, qu'il soit d'origine nasale ou dentaire, s'accom-

Caractère rebelle de l'empyème chronique.

Extension possible de l'infection à d'autres cavités osseuses.

pagne fatalement des modifications de la muqueuse que je vous ai décrites dans la précédente leçon. Dès lors, l'affection est constituée à l'état chronique et justifie pleinement la réputation de maladie rebelle dont elle jouit. Est-on autorisé à l'abandonner à elle-même, et un médecin, spécialiste ou non, peut-il conseiller au malade de la traiter par l'indifférence. Il est certain que le sinus maxillaire n'a pas le voisinage dangereux du crâne qui entre si fortement en ligne de compte dans le pronostic des autres foyers péricrâniens, que nous aurons à étudier ultérieurement. Mais je ne saurais trop insister sur le danger d'infection que constitue l'empyème du sinus maxillaire pour les cavités osseuses voisines et tout particulièrement pour le sinus frontal. Je me propose d'étudier ultérieurement le mécanisme de cette infection des cavités périnasales les unes par les autres, dans une leçon spécialement consacrée aux sinusites multiples. Qu'il vous suffise, pour aujourd'hui, de savoir que la suppuration du sinus maxillaire représente bien réellement à la longue une menace pour le sinus frontal et qu'il importe, par conséquent, de la guérir, avant que cette grave éventualité ait eu le temps de se réaliser.

Inconvénients et dangers inhérents à l'empyème maxillaire.

Mais, même en attendant que cette complication puisse se produire, ne croyez-vous pas qu'il soit indiqué, même au prix d'une opération, de débarrasser le malade d'un foyer déversant sans discontinuité, dans une des fosses nasales, un pus dont la fétidité l'obsède sans cesse et qui s'écoulant autant en arrière par le pharynx qu'en amont par la narine, descend dans les voies digestives, occasionnant souvent un état de dyspepsie continue, sinon de sub-infection, avec altération marquée de l'état général ? Ajoutez à cela les érysipèles faciaux, récidivants, auxquels sont sujets certains de ces malades et

dont la cause première, trop souvent méconnue, réside en un vieil abcès à streptocoques du sinus maxillaire, dont les agents pathogènes, après être demeurés inactifs, pendant de longs mois, peuvent présenter, à un moment donné, sous une influence quelconque, une recrudescence de leur virulence latente. Remarquez enfin qu'aux désagréments de la suppuration nasale viennent presque fatalement, tôt ou tard, s'ajouter les inconvénients d'une obstruction nasale, due à des formations myxomateuses, qui récidivent obstinément en dépit de tentatives réitérées d'extraction, tant que le foyer sinusien n'a pas été tari.

Voilà, je pense, plus de raisons qu'il n'en faut pour établir la nécessité d'opposer à l'empyème maxillaire, non une simple médication palliative, telle que des irrigations nasales destinées à faire prendre patience au malade en lui masquant son mal, au lieu de le guérir, suivant la méthode adoptée par certains esprits timorés, mais bien un traitement curatif, dont l'énergie sera évidemment proportionnée à l'ancienneté et au caractère rebelle de l'affection.

On doit donc
en poursuivre la
cure radicale.

Plusieurs cas peuvent se présenter à nous : lorsque vous serez appelé à traiter le malade, les symptômes de la sinusite auront pu apparaître tout récemment, à la suite d'une infection par voie nasale, les dents molaires se montrant parfaitement saines ; ou bien à l'occasion de phénomènes douloureux au niveau d'une de ces dents, fréquemment provoqués par des manœuvres odontologiques telles que cautérisations, plombage, déplombage, etc.

Traitement
des formes ai-
guës :
1° d'origine
nasale :

Dans le premier cas, un traitement opératoire serait absolument inopportun, étant donnée la possibilité d'une guérison spontanée.

On se contentera donc de prescrire au malade le séjour à la chambre et, suivant la méthode adoptée par Lermoyez, des applications fréquemment renouvelées de compresses chaudes sur la région sous-orbitaire, enfin des inhalations de vapeurs d'eau chaude mélangées de vapeurs de menthol, en vue d'obtenir une décongestion de la muqueuse nasale et de faciliter l'issue du pus hors du sinus. Ces inhalations se font de la façon la plus pratique au moyen de l'appareil Moura qui se compose, comme vous le savez, d'un petit récipient dans lequel on met l'eau bouillante, additionnée de quelques gouttes d'alcool mentholé à 1/10, et d'une cloche destinée à recouvrir ce récipient et se prolongeant latéralement par un tube évasé, en forme d'entonnoir. C'est dans ce tube que le malade engage le nez et la bouche, ayant soin de tenir cette dernière fermée, afin que les vapeurs médicamenteuses s'engagent exclusivement dans ses fosses nasales.

Ces inhalations sont renouvelées deux ou trois fois par jour, chaque séance durant de cinq à dix minutes.

On ne devra pas craindre de continuer ce mode de traitement pendant 3 ou 4 semaines.

Si, au bout de ce délai, la suppuration ne montre aucune tendance à diminuer, si surtout la muqueuse du méat moyen, au lieu de se décongestionner, ainsi que le fait se produit en cas de terminaison favorable, s'hypertrophie et devient le siège de formations myxomateuses, on en conclura que la sinusite tend à passer à l'état chronique et qu'une intervention opératoire s'impose pour en obtenir la guérison.

2° d'origine
dentaire.

Je passe maintenant au cas d'un malade présentant des symptômes de sinusite, à l'occasion de la périostite d'une des premières grosses molaires.

La première mesure qui s'impose sans retard, en

pareil cas, est l'extraction de la dent. Immédiatement après cette extraction, on s'assurera, au moyen d'un stylet, si le fond de l'alvéole ne communique pas avec la cavité sinusienne, et s'il ne s'échappe pas de pus par cette voie.

Dans ce cas, il serait indiqué d'utiliser cette porte d'entrée pour chercher à obtenir la guérison de la sinusite encore à la période initiale, en désinfectant le foyer par des irrigations antiseptiques répétées. A cet effet, on se servira d'une canule molle et fine pouvant être engagée sans difficulté dans l'alvéole dentaire, et adaptée à un enema ou à un siphon. Les premiers lavages seront pratiqués avec une solution tiède de formol à 1/1000, et les suivants tout simplement avec de l'eau boricuée. Ces irrigations seront répétées au moins deux fois par jour.

En raison des faibles dimensions de la perforation du fond de l'alvéole, il n'y a guère à craindre la pénétration de parcelles alimentaires dans la cavité du sinus. On pourra toutefois, pendant les premiers jours, recommander au malade de maintenir l'alvéole tamponnée avec un peu d'ouate ordinaire, dans l'intervalle des lavages, et de mâcher exclusivement ses aliments avec la moitié opposée des mâchoires.

Dans le cas où le fond de l'alvéole ne se montre pas ouvert dans le sinus, je suis d'avis, du moment que la sinusite paraît récente, et que le méat moyen n'est pas encore le siège de fongosités myxomateuses, constatation qui plaide en faveur d'un début récent, je suis d'avis, dis-je, de recourir, avant toute autre opération, à l'ouverture du plancher du sinus par l'alvéole de la molaire extraite.

Pour cette opération l'instrument de choix me paraît être la petite couronne de trépan mue par le tour élec-

trique, que l'on introduit au fond de l'alvéole, après que celui-ci a été mis en contact, pendant cinq minutes, avec un tampon imprégné d'une solution forte de chlorhydrate de cocaïne, et qui, grâce à la grande rapidité de la rotation de l'appareil, permet d'ouvrir le sinus en quelques secondes.

Quelles dimensions importe-t-il de donner à cette perforation ? Je vous avoue que j'ai à cet égard modifié mes idées et ma pratique, depuis que je me suis décidé à demander la cure radicale de la sinusite maxillaire invétérée à une méthode opératoire différente. Auparavant, comme la plupart de mes collègues, je pratiquais, dans tous les cas d'empyème maxillaire accompagnés de la carie d'une des grosses molaires, l'ouverture du sinus par l'alvéole de cette dent préalablement extraite. Il était donc naturel, surtout quand j'avais affaire à une forme ancienne, vraisemblablement accompagnée de dégénérescence fongueuse et myxomateuse de la muqueuse, que je m'appliquasse à faire cette ouverture aussi large que possible, afin de pouvoir inspecter l'intérieur du sinus, et même en curetter les parois sur toute l'étendue possible. Aussi employais-je alors couramment une couronne de trépan ne mesurant pas moins de 9 millimètres de diamètre.

Aujourd'hui, au contraire, que j'ai été amené à réserver l'ouverture alvéolaire pour les cas récents ne nécessitant pas le curettage de la muqueuse, qu'il est d'ailleurs impossible de faire complet par cette voie, je me borne à créer un orifice juste suffisant pour se prêter à des lavages et même à des tamponnements de la cavité pendant quelques jours. Ces tamponnements sont facilement pratiqués, grâce à la surface lisse du petit tunnel osseux créé par le trépan, au moyen d'une longue pince à pansements nasaux.

On insuffle d'abord un peu d'iodoforme, dans le sinus, puis on y introduit une longue mèche d'une seule largeur de gaze iodoformée, d'un tissu serré et s'effilochant difficilement.

Ces lavages et ces tamponnements sont renouvelés tous les jours, pendant 4 ou 5 jours seulement. Au bout de ce délai, on renonce aux tamponnements, mais on continue les lavages tant que l'orifice s'y prête, de façon à ne pas contrarier la tendance de la fistule à se refermer spontanément.

Ainsi que je l'ai montré, il y a quelques années, les malades peuvent, en pareil cas, pratiquer très simplement, eux-mêmes, le lavage de leur sinus, en se rinçant la bouche avec un certain effort de contraction des joues, qui force le liquide à pénétrer dans la cavité sinusienne et à ressortir par le nez. Ils se servent, à cet effet, d'un verre d'eau tiède additionné d'une cuillerée à soupe de stomatol. Ils commencent par se nettoyer la bouche en la rinçant une première fois, tandis que la fistule alvéolaire est maintenue bouchée, au moyen d'un petit tampon d'ouate non hydrophile, puis ils recommencent la manœuvre, après avoir enlevé la ouate.

Le jour où le liquide cesse de pénétrer dans le sinus, je considère le traitement comme terminé : s'il a échoué, c'est qu'il ne convenait pas au cas en question, et j'en conclus qu'il faut passer à une méthode plus radicale.

L'ouverture alvéolaire n'est donc, dans ma pensée, qu'une sorte de méthode d'essai applicable seulement aux formes aiguës, d'origine dentaire, et j'entends que les ennuis de la communication bucco-sinusienne, qu'elle impose aux malades, ne durent pas plus de quelques jours.

Depuis deux ans que j'applique systématiquement aux formes dermiques la méthode opératoire nouvelle

Traitement de
l'empyème chro-
nique.

dont je vais bientôt vous entretenir, je n'ai de nouveau recouru à l'ouverture alvéolaire, comme traitement de l'empyème maxillaire chronique, que chez un de mes confrères que sa terreur du chloroforme faisait se refuser à l'opération plus radicale que je lui avais tout d'abord proposée. Voilà bientôt cinq mois qu'il maintient sa fistule ouverte au moyen d'un obturateur en aluminium et qu'il y pratique très régulièrement et très consciencieusement, chaque jour, des irrigations avec des solutions antiseptiques variées.

Méthode opératoire
Caldwell-Luc.

La grande majorité des malades se montrent partisans d'un mode de traitement plus expéditif et acceptent volontiers l'opération radicale que je vais maintenant vous décrire, opération que j'ai pratiquée pour la première fois, le 16 février 1897, et dont j'ai soumis les résultats, d'ailleurs très satisfaisants, à mes collègues de la *Société française d'otologie*, d'abord au mois de mai de la même année, avec une statistique de 4 cas, puis, de nouveau l'année suivante, avec une statistique de 20 cas.

Aujourd'hui (janvier 1900), le nombre de mes opérés, pour la plupart radicalement guéris, s'élève à 35. Comme, d'autre part, un grand nombre de mes collègues ont bien voulu adopter la même méthode, qui, entre leurs mains, n'a pas donné de moins satisfaisants résultats, je erois pouvoir dire qu'elle a fait ses preuves et je n'hésite pas à vous la recommander comme offrant, au prix du minimum de souffrances et d'incommodités pour les malades, le maximum de chances pour la guérison radicale.

Si j'ai conçu le principe et le mode d'exécution de l'opération en question, sans m'inspirer d'aucun travail antérieur au mien, il est pourtant de la plus élémentaire justice que je reconnaisse ici, comme je l'ai

fait au dernier congrès de la *Société française d'otologie*, la priorité du Dr Georges W. Caldwell, de New-York qui, dès le 4 novembre 1893, avait donné dans le *New York medical Journal*, la description sommaire d'une opération radicale de l'empyème maxillaire, dont les lignes essentielles paraissent analogues à celles de ma propre méthode. Je me hâte d'ajouter que je n'eus connaissance de l'article en question que plus d'un an après mes premiers essais opératoires.

Il semble que l'article, d'ailleurs très sommaire de Caldwell, ait passé presque inaperçu dans son pays. car il ne m'en fut pas fait mention par les divers collègues américains devant lesquels j'eus l'occasion de pratiquer l'opération en question, et ce n'est qu'au commencement de l'an dernier que j'eus, pour la première fois, connaissance de la priorité de Caldwell.

Voici tout d'abord le principe de cette méthode.

Son principe.

Depuis longtemps les chirurgiens ont pratiqué l'ouverture large du sinus maxillaire au niveau de la fosse canine, dans les formes chroniques et invétérées d'empyème de cette cavité, en vue de se créer par là une voie suffisante pour l'inspection de la totalité du foyer et le curettage de la muqueuse transformée, dans sa totalité, en une membrane fongueuse suppurante, *une membrane pyogénique*, comme on disait autrefois.

En fait, ce procédé a maintes fois donné la cure radicale recherchée, mais à quel prix ? Le sinus une fois nettoyé était laissé largement ouvert, en vue des lavages ou des tamponnements, qui devaient être ultérieurement pratiqués par la bouche, et ce n'était qu'après de longs mois de ces manœuvres post-opératoires, qu'on laissait peu à peu la fistule sinusienne se refermer.

Pendant tout ce temps, le malade restait condamné aux graves incommodités de la communication bucco-

sinusienne, ne pouvant mâcher sa nourriture que péniblement avec une seule moitié de ses mâchoires, tandis que le goût et l'odeur des substances médicamenteuses introduites dans la cavité malade se mêlaient à ceux de ses aliments. J'ajoute que, pendant toute la durée du traitement, le sinus restait exposé aux nombreuses causes d'infection, d'origine buccale. D'autre part, on avait bien songé à opérer le sinus malade par voie nasale, mais, de ce côté, l'étroitesse des parties ne permettait rien de plus qu'une ponction par l'un des méats, suivie de quelques lavages : il ne pouvait être évidemment question de s'attaquer par cette voie à la muqueuse dégénérée, en d'autres termes, de tarir la source du pus. C'est en m'inspirant des excellents résultats que j'avais obtenus antérieurement pour l'empyème du sinus frontal, en curettant cette cavité par une large brèche faite à sa paroi antérieure, puis en refermant immédiatement la plaie et en opérant exclusivement le drainage consécutif par voie nasale, que je songeai à appliquer la même façon de faire au sinus maxillaire, en curettant à fond le foyer à travers une vaste ouverture pratiquée au niveau de la fosse canine, puis en refermant immédiatement la plaie buccale, après avoir assuré le drainage nasal du sinus au moyen d'un drain plongeant dans la cavité du sinus par une de ses extrémités, et passant dans la cavité nasale à travers un hyatus artificiellement pratiqué, à la fin de l'opération, au niveau de la région antérieure du méat inférieur.

Temps successifs de l'opération.

L'opération, telle que je suis arrivé à la régler, non sans quelques tâtonnements, comprend six temps successifs bien tranchés :

- 1° Incision de la muqueuse :
- 2° Ouverture de la paroi antérieure du sinus ;
- 3° Nettoyage de la cavité sinusienne :

- 4° Création de l'hyatus artificiel ;
 - 5° Installation du drainage naso-maxillaire :
 - 6° Réunion de la plaie buccale.
- Examinons en détail ces différents temps.

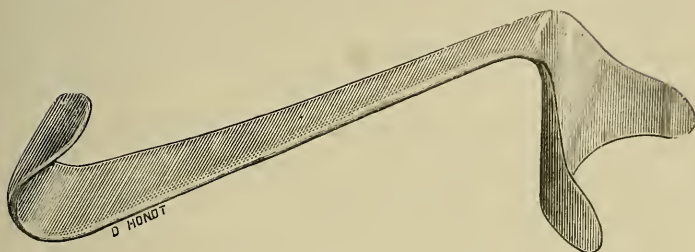

FIG. 15. — Ecarteur d'Amoëdo.

Le malade étant profondément endormi, et la tête à peine surélevée par rapport au niveau de la table d'opération, la lèvre supérieure et la joue sont maintenues écartées de l'arcade dentaire, soit à l'aide d'un écarteur ordinaire, soit au moyen de l'écarteur spécial imaginé par le Dr Amoëdo (fig. 15). Une longue bande de gaze est logée vers le point de rencontre des deux arcades dentaires, prête à absorber le sang qui ne cessera de couler vers le fond de la bouche, à partir de l'incision de la muqueuse, et dont l'abondance augmentera considérablement, lors du curettage du sinus. Cette bande de gaze devra être fréquemment renouvelée au cours de l'opération : on réduira ainsi au minimum la proportion de sang déglutie par le malade.

Cela fait, la muqueuse gingivale est incisée jusqu'à l'os, d'arrière en avant, au moyen d'un bistouri ordinaire, depuis le niveau de la 1^{re} grosse molaire, jusqu'à celui de la canine, soit exactement le long de sa ligne de jonction avec la muqueuse de la joue, soit à quelques millimètres au-dessous, pour rendre la suture plus facile. Je commence ainsi mon incision moins en ar-

Incision de la
muqueuse.

rière, et je la prolonge plus en avant que je ne le faisais au début : la suture s'en trouve encore facilitée, et, d'autre part, l'extension antérieure de la plaie jusqu'au niveau de la canine se prête à la mesure aujourd'hui adoptée par moi, de pousser la résection de la paroi antérieure du sinus jusqu'à sa jonction avec la paroi interne.

Les lèvres de la plaie sont alors fortement refoulées en haut et en bas, à l'aide d'une large rugine, puis la supérieure est maintenue écartée, en même temps que la joue, au moyen d'un écarteur de Farabœuf légèrement modifié.

Ouverture de
la paroi anté-
rieure du sinus.

La paroi antérieure du sinus est attaquée avec une large gouge plate, bien tranchante et un maillet de bois, en commençant, de préférence, le plus haut possible. Pour cela on se sert de la gouge pour refouler de bas en haut la lèvre supérieure de la plaie, et l'on se trouve ainsi avoir accompli la partie la plus laborieuse de la résection osseuse avant d'être gêné par l'abondance du sang qui ne manquera pas de s'écouler plus tard du sinus une fois ouvert. L'ouverture du sinus est généralement annoncée par l'écoulement d'un pus très fétide que l'on étanche aussitôt avec de longues mèches de gaze stérilisée. La brèche osseuse est agrandie dans tous les sens, soit au moyen de la gouge, soit à l'aide d'une forte pince coupante. Je suis d'avis de lui donner les plus grandes dimensions possibles. C'est ainsi que je l'étends inférieurement jusqu'au niveau du plancher du sinus, et en dedans jusqu'à sa paroi interne. L'extension de la brèche, dans ce dernier sens, donne de précieuses facilités pour la création de l'hyatus artificiel. J'insiste également pour qu'elle soit étendue assez loin en dehors, car, ainsi que j'y reviendrai plus loin, j'ai été plus d'une fois frappé de l'abondance des fongosités implantées

Large dimen-
sions à donner
à la brèche os-
seuse.

derrière la partie externe de la paroi antérieure du sinus. L'ouverture osseuse terminée doit admettre au moins un fort index et permettre, à la faveur d'un bon éclairage, l'inspection de toute l'étendue de la cavité.

Dès ce temps de l'opération, je ne saurais trop vous recommander l'emploi des mèches de gaze stérilisée auxquelles j'ai fait allusion plus haut. Ces mèches doivent être longues et larges, préalablement trempées dans une solution antiseptique puis étanchées et placées en grand nombre sur une table, à portée de l'opérateur, de façon qu'il puisse les saisir rapidement à l'aide d'une longue pince nasale coudée et les introduire, à travers la brèche osseuse, jusqu'au fond du sinus qui se trouve ainsi immédiatement étanché.

Le sinus une fois largement ouvert, le moment est venu de procéder au nettoyage de sa cavité. Ce temps de l'opération est capital, car de sa bonne exécution dépendra uniquement l'absence ultérieure de récidives. Il exige absolument, comme adjuvant, l'emploi de la lumière électrique, de préférence au moyen d'une lampe frontale portée par l'opérateur. Grâce à ce mode d'éclairage, on pourra, chaque fois qu'une mèche de gaze servant à étancher le sang aura été retirée du sinus, en explorer la cavité et suivre les progrès de son nettoyage. Même dans les formes dont le début remonte à quelques mois seulement, on trouve le sinus rempli, non seulement de pus, mais de très abondantes fongosités.

Lors de mes premières opérations, je me servais, pour le curettage de ces fongosités, de fortes curettes ordinaires ; mais, depuis lors, certains échecs attribuables à un curettage incomplet et certaines constatations faites au cours de mes ouvertures sinusiennes m'ont convaincu de la nécessité de modifier pour cette manœuvre notre outillage chirurgical habituel. J'ai été

Nettoyage de sa
cavité.

Nécessité d'un
bon éclairage.

Sièges de prédilection des fongosités.

frappé effectivement de la presque constance de certains sièges de prédilection des fongosités qui les rendent inaccessibles aux curettes droites, ordinaires. Ces sièges spéciaux sont : 1° la partie la plus reculée de la paroi interne ou nasale, au voisinage de l'hyatus naturel ; 2° les anfractuosités du plancher correspondant aux intervalles des saillies alvéolaires des molaires ; 3° la partie externe de la paroi antérieure.

Ces divers sièges d'implantation exigent des curettes à courbures spéciales, dont la fabrication a été fort bien réalisée sur mon indication par MM. Génisson et Vaast.

Emploi de curettes spéciales.

Pour les deux premières variétés de siège, je me sers de curettes de dimensions variables, dont la cuiller tranchante est placée sur le côté gauche de la tige (fig. 16). La curette de ce modèle demande à être maniée par un mouvement de rotation de la main pareil à celui qui caractérise le maniement d'une clef. Quand on opère avec cet instrument, au voisinage de l'hyatus naturel, on ne craindra pas de défoncer la paroi nasale, très mince à ce niveau, et l'on ramènera souvent ainsi d'abondantes masses myxomateuses occupant une position intermédiaire entre la cavité sinusienne et le méat moyen.

Le second modèle de curette (fig. 17) est caractérisé par un léger coude de l'extrémité de la tige, dans le sens du tranchant de la cuiller, permettant, par des mouvements de raclage d'avant en arrière, de cueillir les fongosités implantées derrière la ponction externe, non réséquée de la paroi antérieure.

Quand l'inspection de la cavité sinusienne bien étanchée et l'exploration digitale ont permis de constater que toute trace de fongosités a disparu, il reste à compléter le nettoyage par une cautérisation de toute l'étendue de la surface de l'antre au moyen d'une solu-

Cautérisation du foyer.

tion de chlorure de zinc à 1/10 ou à 1/5 : après quoi, le sinus est saupoudré d'iodoforme et tamponné avec de la gaze iodoformée destinée à absorber le sang qui s'écoulera au moment de la création de l'hyatus artificiel et qui sera retirée avant la fermeture de la plaie.

Nous voici parvenus au temps le plus original de l'opération : la création de l'hyatus artificiel. Ce temps paraîtra d'une exécution très simple aux opérateurs qui auront bien voulu se conformer à mon précepte de pousser la résection de la paroi antérieure du sinus jusqu'à sa jonction avec la paroi interne. Je dois vous dire, en outre, que j'ai singulièrement modifié, dans ces derniers temps, à l'exemple de quelques-uns de mes collègues, et notamment des D^{rs} Lermoyez et Lubet-Barbon, les dimensions que je donnais primitivement à l'orifice chargé d'assurer le drainage nasal post-opératoire. Frappé, comme ces deux distingués collègues, de la tendance rapide que présen-



Fig. 16. — Cuirette latérale de Luc.



Fig. 17. — Cuirette coudée sur tige.

Création de l'hyatus artificiel.

tait ultérieurement l'orifice en question à se rétrécir, et des difficultés qu'on éprouverait souvent à le retrouver pour le lavage éventuel de la cavité sinusienne. au lieu de me contenter d'un simple trou d'un centimètre carré, je n'hésite pas aujourd'hui, après avoir tamponné la partie antérieure de la fosse nasale, de façon à éviter

la blessure de la cloison, à pratiquer la résection d'une grande partie de la paroi interne du sinus, que j'évaluais volontiers à son tiers antéro-inférieur. Je commençai cette résection avec une large gouge plate et le maillet, et quand la muqueuse est en vue, je retranche tout ce que je peux atteindre de cette dernière au moyen d'un bistouri et d'une forte pince à griffes, y compris une bonne moitié antérieure du cornet inférieur.

L'expérience m'a montré que l'écoulement de sang accompagnant cette large résection est modéré et ne tarde pas à s'arrêter spontanément.

Drainage naso-sinusal au moyen d'un tube ou d'une mèche de gaze.

Cette modification des dimensions à donner à la brèche de communication naso-maxillaire en a entraîné une autre, relative au choix de l'agent du drainage consécutif. Je me servais, en effet, comme instrument de drainage, chez mes premiers opérés, d'un tube de caoutchouc, du modèle utilisé antérieurement par moi pour le sinus frontal. Ce tube était facilement passé du sinus largement ouvert dans la cavité nasale, à travers l'hiatus artificiel, au moyen d'un stylet coudé et d'un fort fil de soie et logé de telle façon qu'il fût retenu dans le sinus par son extrémité évasée, incapable de franchir l'hiatus, sinon au prix d'une forte traction, tandis que son autre extrémité était coupée au ras de la narine.

Je préfère aujourd'hui, étant données les vastes dimensions de l'ouverture naso-maxillaire, qui assurent toutes facilités pour le lavage ultérieur de l'antre, remplacer le tube par une mèche de gaze iodoformée faite d'une seule pièce assez large et assez longue pour tamponner complètement la cavité du sinus, dans laquelle elle est laissée en place, pendant les cinq jours qui suivent l'opération, l'une de ses extrémités étant amenée jusqu'à l'entrée de la narine, à travers la perforation de la paroi interne du sinus, afin qu'on puisse facilement

l'extraire par cette voie. Le sinus une fois tamponné de la sorte, il ne reste plus qu'à suturer la plaie buccale.

Pour ce dernier temps, je me sers : 1° de cat-gut fin (n° 4) qui se résorbera au bout de quelques jours : 2° soit d'une aiguille de Reverdin, légèrement coudée sur sa longueur, soit d'une petite aiguille spéciale, coudée latéralement, à angle droit, à son extrémité, et décrivant environ une demi-circonférence, par sa partie coudée. Quel que soit l'instrument employé, il est indiqué de pratiquer les sutures à partir de l'extrémité profonde de la plaie, en s'aidant de la lumière électrique, la joue étant toujours maintenue écartée, et un aide étanchant continuellement la plaie au moyen de petits tampons montés. J'ai remarqué en outre qu'il était plus commode, quand il s'agit du côté gauche, de suturer la plaie en se plaçant à gauche de la tête du malade, le visage tourné vers le pied du lit. Quand on se sert de la petite aiguille coudée, on peut embrocher coup sur coup les deux lèvres de la plaie et faire passer ensuite le cat-gut d'une lèvre à l'autre. Quand, au contraire, on emploie l'aiguille de Reverdin, il est plus sûr et plus facile de transpercer et d'enfiler séparément et successivement chaque lèvre.

Réunion immédiate de la plaie buccale.

Pendant les vingt-quatre heures qui suivent l'opération, le malade ne nécessite pas de soins spéciaux. La diète à laquelle il se trouve condamné, du fait de sa chloroformisation, favorise tout naturellement la réunion de sa plaie buccale. A partir du second jour, on peut commencer à l'alimenter, en débutant par des aliments liquides, ou demi-liquides, que l'on ait couler au fond de la bouche, à l'aide d'une cuiller, afin d'en éviter le contact avec la plaie.

Simplicité des soins consécutifs.

Dès le troisième ou quatrième jour, si la plaie a été bien affrontée, elle est déjà réunie.

On observe généralement un léger gonflement de la joue, le lendemain ou le surlendemain de l'opération : mais c'est là un phénomène insignifiant et fugace. D'autre part, on constate tout au plus, le soir même de l'opération, une élévation thermique de quelques dixièmes de degrés, et à voir la facilité avec laquelle le malade reprend, vers le cinquième jour, son alimentation et presque sa vie habituelle, on ne soupçonnerait guère le sérieux traumatisme qu'il vient de subir.

Ainsi que je vous l'ai dit plus haut, dès le 4^e ou le 5^e jour post-opératoire, la mèche de gaze tamponnant le sinus pourra être extraite par le nez. On la trouve généralement dépourvue de toute fécondité.

On pourrait dès lors, à la rigueur, laisser le malade sans traitement. le fait de se moucher entraînant l'évacuation de toute sécrétion pathologique non seulement de la cavité nasale, mais aussi de celle du sinus, à la faveur de la large communication établie entre les deux. J'ai cependant l'habitude de pratiquer, pendant les 4 ou 6 semaines qui suivent l'opération, quelques lavages détersifs avec de l'eau boricuée, ou de l'eau oxygénée, au moyen d'une sonde à extrémité courbée, un simple cathéter de trompe d'Eustache, par exemple, que l'on introduit dans le sinus, à travers l'hyatus artificiel, afin de favoriser l'expulsion des croûtes qui, pendant quelques jours, encombrement l'entrée de la cavité nasale, et aussi en vue de mieux suivre les progrès de la guérison qui ne se fait guère attendre au delà de six semaines au plus. Ces lavages seront faits d'une façon de plus en plus espacée, au fur et à mesure que diminuera la proportion de pus entraînée par eux. On pourra en général considérer la guérison comme obtenue quand le liquide injecté ressortira clair, alors qu'un intervalle de cinq ou huit jours aura été laissé entre les deux lavages consécutifs.

Lavages par
l'hyatus.

On cherchera à confirmer la guérison par le résultat de l'éclairage électrique buccal. Il est certain que le retour de la perméabilité de l'œil, du côté opéré, aux rayons lumineux intenses dirigés vers lui à travers la paroi sinusienne inférieure, peut être regardé comme le meilleur élément de contrôle de la guérison de l'empyème maxillaire ; mais je ne crois pas devoir considérer ce signe comme la condition *sine qua non* de la proclamation de la guérison. Il peut arriver en effet que, malgré des signes indiscutables de guérison, les malades cessant complètement de moucher du pus, et les lavages intrasinusiens n'en expulsant pas non plus la moindre trace, la pupille demeure pendant de longs mois obstinément obscure, en dépit de l'éclairage le plus intense. Ces faits s'expliquent d'ailleurs fort bien par l'hypothèse de la formation d'une membrane cicatricielle, épaisse, à la surface du sinus. Mais vous ne devrez pas désespérer d'obtenir, au bout d'un temps, il est vrai, parfois fort long, le retour de la translumination oculaire, et vous n'hésitez pas à renouveler avec persévérance, de mois en mois, vos tentatives d'éclairage. En effet, chez une de mes malades opérée le 16 mai 1897, l'œil du côté malade, demeuré obscur à plusieurs séances d'éclairage buccal, notamment au mois de février 1898, s'éclairait enfin légèrement le 14 avril suivant. De même, un jeune homme de mes amis atteint de sinusite fronto-maxillaire aiguë, au mois de novembre 1897 et qui guérit d'ailleurs sans opération, ne présenta le retour de la translumination de l'œil du côté malade qu'au mois de février dernier, c'est-à-dire plus d'un an après le début de son affection.

L'opération, telle que je viens de vous la décrire, s'applique à l'empyème chronique limité à la cavité du sinus. La même opération me paraît indiquée dans les

Contrôlement
de la guérison
par la translumi-
nation.

Lenteur du
retour de la per-
méabilité des pa-
rois sinusiennes
aux rayons lu-
mineux.

Traitement
chirurgical de
l'empyème ma-
xillaire consécu-
tif à l'abcès sous-
périostique pré-
maxillaire, d'ori-
gine dentaire.

cas de sinusite maxillaire aiguë, ayant débuté par un abcès sous-périostique prémaxillaire. L'avantage présenté, en pareil cas, par ma méthode consiste en ce qu'on obtient du même coup la guérison radicale de la sinusite et l'évacuation, par la bouche, de la collection purulente sous-périostée qui, abandonnée à elle-même, tend à s'ouvrir à travers les téguments de la joue, au voisinage du nez. Il est donc indiqué quand on se trouve en présence d'accidents de ce genre, d'intervenir, autant que possible, avant que la peau de la joue soit infectée et sur le point de s'ulcérer. Après avoir pratiqué l'incision gingivale, au siège ordinaire, on refoulera la lèvre de la plaie au moyen de la rugine jusqu'au niveau de la région décollée du périoste ; de même, au moment de l'ouverture du sinus, la résection de sa paroi antérieure sera soigneusement étendue à la région atteinte d'ostéite, au niveau de laquelle l'abcès sous-périostique s'est ouvert dans le sinus. De cette façon, le foyer sous-périostique et le foyer sinusien sont confondus en un foyer unique qui est exclusivement drainé par voie nasale.

Résultats de
l'opération Cald-
well-Luc.

Telle est la méthode opératoire à laquelle j'ai exclusivement recours depuis deux ans, pour obtenir la cure radicale des formes chroniques de l'empyème maxillaire. Je crois pouvoir proclamer aujourd'hui que, bien exécutée, suivant les préceptes que je viens de vous exposer, et en dehors de certaines complications telles que la coexistence d'une autre sinusite voisine méconnue, ou la coexistence d'une rhinite atrophique fétide, jouant un rôle réinfectant, relativement au foyer opéré, elle donne invariablement la guérison qu'on lui demande. Mais je ne crois pas que ce soit là son seul avantage : je suis, en effet, loin de prétendre qu'elle soit seule à assurer la guérison des formes les plus rebelles de la maladie en question.

Nous avons tous, mes collègues et moi, antérieurement à ce procédé, obtenu la cure radicale de cas de cet ordre par l'ouverture large de la paroi antérieure du sinus, au niveau de la fosse canine, suivie d'un curettage complet de sa cavité, et même après l'ouverture alvéolaire du sinus, au moyen de couronnes dentées actionnées par le tour électrique, et donnant un orifice assez large pour permettre l'introduction et le maniement de curettes dans l'intérieur de l'antre.

Ses avantages
sur les modes de
traitement anté-
rieurs.

Mais, en admettant même que la guérison fût réalisée finalement dans ces conditions, combien peu récréante était la perspective ouverte à l'opéré pour une période, hélas! trop souvent indéterminée! Vous rappellerai-je les longs mois pendant lesquels le malade devait consciencieusement et quotidiennement irriguer son sinus avec les solutions les plus variées, et ces introductions douloureuses de mèches de gaze iodoformée empoisonnant d'une façon ininterrompue l'alimentation du malheureux condamné, ainsi que je l'ai dit ailleurs, à tout manger à la sauce iodoformée! Sans parler de sa crainte continuelle de laisser des parcelles alimentaires s'engager dans la cavité sinusienne.

A cette situation comparons celle du malade opéré par notre nouvelle méthode.

Avantages pour
l'opéré.

A son réveil du sommeil chloroformique, il n'a même pas la sensation d'une plaie dans la bouche, et il aurait peine à croire à la brèche qui vient d'être pratiquée dans cette cavité. Il éprouve seulement quelque gêne de la présence du drain ou de la gaze iodoformée qui, pendant quelques jours seulement, gêneront sa respiration nasale du côté opéré. Mais c'est là, je vous le répète, tout au plus l'affaire d'une semaine, et, dès le 3^e ou 4^e jour post-opératoire, il a pu s'alimenter presque comme à l'ordinaire, sans que la saveur de ses aliments

fût altérée par aucune odeur médicamenteuse : il a pu se lever, même sortir, et, le sinus une fois détamponné, il s'est trouvé ramené à un état absolument normal, puisque, du traumatisme qui vient de lui être infligé, il ne conserve d'autre trace qu'un orifice intranasal, dont il n'a pas plus conscience que de son hyatus naturel. A cette époque, il est assurément incommodé encore par le pus qu'il mouche: mais il s'agit là d'une suppuration dénuée de toute fétidité et qui, au bout de 3, 4 ou 6 semaines, aura complètement disparu.

Voilà pour l'opéré.

Avantages pour
l'opérateur.

Considérons maintenant le bénéfice de l'opérateur.

Je vous le demande. Messieurs : au malade qui, il y a quelques années, venait nous demander conseil et soulagement, pour une suppuration ancienne du sinus maxillaire, qu'avions-nous à proposer? une opération faite par l'alvéole, opération timide, donnant une brèche insuffisante pour l'exploration et le curettage du sinus, désagréable déjà par l'extraction dentaire dont elle devait le plus souvent être précédée, et douloureuse puisqu'elle n'avait pas l'importance justifiant l'emploi du chloroforme, et suivie des soins locaux interminables dont je vous ai déjà parlé ; ou bien nous nous décidions, souvent après avoir pratiqué sans résultat l'opération alvéolaire, à ouvrir largement la fosse canine après chloroformisation ; mais c'était là encore pour l'opéré la perspective de longs mois de communication buccosinusienne et de pansements iodoformés ou autres, et du mélange du pus et des substances médicamenteuses avec les aliments, au point qu'il pouvait lui sembler que le résultat le plus clair de l'intervention avait été de substituer à l'écoulement de pus par le nez l'écoulement de pus par la bouche !

Et pouvions-nous au moins, pour prix de ces souff-

frances et de ces incommodités, lui promettre fermement la guérison? et au bout de quel délai? Je pense que ceux de mes collègues, qui ont bien voulu faire l'essai de la nouvelle méthode que je viens de vous exposer, ne me contrediront pas si j'avance qu'elle a singulièrement amélioré et relevé notre situation vis-à-vis des malades. Nous sommes aujourd'hui en mesure de leur proposer, comme remède radical à leurs maux, une opération exigeant, il est vrai, l'anesthésie générale, mais précise dans ses temps d'exécution comme dans ses résultats, dont l'échéance curative peut être, à quelques jours près, fixée d'avance, et nous pouvons leur promettre qu'ils n'auront aucune souffrance à endurer, ni au cours de l'intervention, ni à leur réveil, ni les jours suivants.

Bien entendu, ainsi que j'y reviendrai plus tard, nous aurons le devoir de nous montrer moins optimistes, quand conjointement aux signes de l'empyème maxillaire, nous aurons relevé des signes de suppuration frontale ou ethmoïdale; mais là encore, nous aurons la satisfaction de pouvoir tenir un langage précis, et le malade instruit des lésions graves et multiples dont il est porteur, appréciera la prudence de nos réserves, et se soumettra aux interventions plus complexes qui lui seront proposées, comprenant qu'il ne s'agit plus seulement pour lui d'être débarrassé d'une affection gênante, mais d'être soustrait aux périls de lésions qui constituent une menace permanente pour son existence.

LEÇON XVI

SUPPURATIONS DES SINUS FRONTAUX

(Première partie.)

Considérations
anatomiques.

L'existence des sinus frontaux résulte d'un écartement des deux lames de l'os frontal à la partie inférieure du front. Cette cavité apparaît, vers la fin de la deuxième année, par suite de l'extension, en avant, de la cellule ethmoïdale la plus antérieure; mais ses dimensions restent, pendant plusieurs années, fort exigües, et ce n'est guère que vers l'époque de la puberté que, participant au développement de la face, elle acquiert une spaciosité voisine de son état définitif.

Dimensions
variables.

Arrivés à leur complet développement, les sinus frontaux offrent de grandes variétés de dimensions, non seulement d'un sexe à l'autre (ils sont en effet moins spacieux chez la femme que chez l'homme, environ dans la proportion des 2 tiers à 1), mais aussi d'un sujet à l'autre. D'après les recherches de Poirier, son diamètre moyen chez l'homme mesure 3 centimètres, aussi bien dans le sens vertical que dans le sens horizontal. Mais il s'en faut qu'il en soit toujours ainsi. Sa capacité peut être absolument exigüe; il peut même faire complètement défaut. Tout récemment, chez une

jeune fille de 20 ans que j'avais erue atteinte d'un double empyème frontal, je constatai l'absence de cette cavité du côté droit ; en effet, en creusant l'os, au siège d'élection, j'arrivai sur la dure-mère, sans l'avoir rencontré. A gauche, l'empyème soupçonné existait bien réellement, mais les dimensions du sinus n'étaient guère supérieures à celles d'un gros pois.

Chez d'autres sujets opérés par moi, j'ai vu, au contraire, la cavité des sinus occuper, dans le sens vertical, plus de la moitié de la hauteur du front, et s'étendre transversalement jusqu'à la région temporale.

Par suite de leur constitution résultant de l'écartement des deux lames du frontal, les sinus frontaux ont la forme d'un angle dièdre dont l'ouverture tournée inférieurement est fermée par une lame mince formant leur plancher et les séparant de l'orbite. Un peu moins mince, mais formée comme elle de tissu compacte, la paroi postérieure des sinus les sépare de la région de la dure-mère qui recouvre les lobes frontaux.

Forme.

La paroi antérieure mesure, au contraire, communément 5 ou 6 millimètres d'épaisseur et quelquefois davantage. Elle renferme une forte couche de diploé, circonstance qui explique l'écoulement de sang tenace qui accompagne son ouverture.

Épaisseur des
différentes pa-
rois.

Les deux sinus frontaux sont séparés l'un de l'autre par une mince cloison, souvent irrégulière, et ne correspondant que rarement au plan médian du corps. Le plus habituellement elle siège sur un des côtés de ce plan, ou bien son attache décrit un trajet sinueux, de façon qu'elle déborde successivement la ligne médiane à droite et à gauche. Cette cloison est facilement détruite, à la suite des processus suppuratifs de quelque durée, de telle sorte que les deux sinus se trouvent fusionnés en un foyer commun. J'ajouterai qu'il n'est pas rare de ren-

contrer, sur les parois de chaque sinus, de petites crêtes esquissant un cloisonnement partiel de ces cavités et nécessitant un soin tout spécial dans la pratique du curettage des fongosités qui entretiennent la suppuration, en cas d'empyème chronique.

Canal fronto-nasal.

La communication du sinus frontal avec la cavité nasale correspondante a lieu par l'intermédiaire d'un petit canal, dit canal frontal ou fronto-nasal, partant de sa partie la plus déclive (circonstance extrêmement favorable pour la réalisation du drainage du sinus, par voie nasale) immédiatement en dehors de la cloison. La direction du canal est oblique en bas, en dedans et en arrière. Après un trajet de 15 millimètres, il aboutit par une extrémité évasée dite *infundibulum* à la partie antérieure du méat moyen, tout près de la gouttière, au fond de laquelle gît l'orifice du sinus maxillaire. Il résulte de cette disposition qu'un liquide s'écoulant du sinus frontal vers la fosse nasale s'engage généralement dans l'antre d'Highmore, particularité importante qui nous explique la facilité d'infection de ce dernier sinus par le premier.

Je n'oserais pas chercher à évaluer même approximativement le calibre du canal fronto-nasal : je l'ai effectivement trouvé fort variable, d'un sujet à un autre.

J'appelle tout particulièrement votre attention, d'une part, sur sa direction susindiquée, d'autre part sur ses rapports, en arrière, avec les cellules ethmoïdales antérieures.

Sa direction.

Je vous ai dit que sa direction est oblique en bas et en arrière ; au contraire le trajet, depuis sa terminaison à l'*infundibulum* jusqu'à la narine, est oblique en bas et en avant. Ces deux directions représentent donc un angle ouvert en avant, ou une ligne courbe, à concavité antérieure. Aussi le stylet destiné, après ouver-

ture du sinus, à loger un drain, du sinus dans la cavité nasale, ne pourra-t-il ressortir par la narine, ainsi que l'a fort bien établi Panas, qu'à la condition de décrire une courbure correspondant à un peu plus de la moitié d'une circonférence.

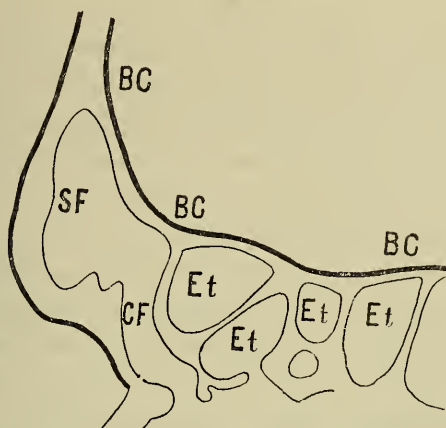

FIG. 18. — Coupe schématique frontale et des cellules ethmoidales.

Quant aux rapports du canal frontal (C F) avec les cellules ethmoïdales (E T), que j'ai cherché à représenter de la façon la plus schématique sur le croquis ci-joint (fig. 18), ils établissent la possibilité de pratiquer, après ouverture large du sinus frontal, suivant la méthode que j'ai préconisée, le curettage des cellules ethmoïdales, à travers la brèche frontale opératoire, la curette détruisant facilement la paroi postérieure du canal fronto-nasal, ainsi que les minces cloisons séparant les cellules ethmoïdales les unes des autres, tandis que la paroi osseuse beaucoup plus résistante (B C) formant le plancher de l'étage antérieur du crâne ne pourrait être que difficilement défoncée par le même instrument.

Importance
de ses rapports
avec les cellules
ethmoïdales an-
térieures.

Ces considérations anatomiques étaient indispensables pour la facile compréhension de ce que j'aurai à vous dire, relativement à la marche et aux complications possibles de l'empyème frontal et aussi de ce qui aura trait aux opérations chirurgicales qu'il réclame.

Étiologie.

L'étiologie de l'affection est souvent obscure, en ce sens que les malades qui en sont atteints viennent habituellement nous consulter à une époque éloignée du début, en sorte qu'ils sont peu à même de nous renseigner sur les circonstances au milieu desquelles la maladie a fait son apparition. Il n'est même pas rare que l'attention des malades ne soit éveillée, pour la première fois, à l'égard de leur affection fronto-nasale, qu'à l'occasion d'une complication tardive, telle que la perforation du plancher du sinus et l'envahissement de la paupière supérieure par la suppuration.

Début souvent obscur de la maladie.

Dépendance étiologique réciproque des empyèmes maxillaire et frontal.

Il n'en est pas moins clairement démontré par l'observation clinique que l'empyème frontal apparaît, tantôt primitivement, tantôt secondairement à un empyème du sinus maxillaire du même côté.

Dans le premier cas, le sinus frontal se prend dans le cours d'une maladie infectieuse, accompagnée de déterminations nasales, mais avec une fréquence toute particulière dans le cours de l'influenza. C'est du moins là la circonstance étiologique le plus souvent invoquée par les malades.

Je vous rappelle, à propos de cette question d'étiologie, l'histoire du jeune étudiant en médecine dont je vous ai déjà parlé dans ma leçon relative à l'empyème maxillaire, et chez lequel un empyème à pneumocoques se développa simultanément dans le sinus frontal et dans le sinus maxillaire, du côté gauche, quelques

heures après qu'il eut pratiqué l'autopsie d'un sujet mort de méningite cérébro-spinale à pneumocoques. Chez d'autres sujets l'empyème frontal apparaît, à la suite d'un plongeon dans l'eau, exécuté les pieds en bas, ou à la suite d'une irrigation nasale, lancée vers la région supérieure des fosses nasales, particulièrement quand, du fait de l'existence d'un ozène, d'une syphilis nasale, etc., la cavité nasale renferme des éléments septiques, qui se trouvent ainsi entraînés vers le sinus.

L'observation clinique apprend que, s'il est fréquent de rencontrer l'empyème maxillaire non compliqué d'empyème frontal, il est au contraire exceptionnel que l'empyème frontal existe sans participation du sinus maxillaire à la suppuration. On peut conclure de ce que je vous ai dit plus haut, relativement à la facilité de l'écoulement du pus frontal dans le sinus maxillaire que, dans la majorité des cas, c'est le sinus frontal qui infecte le maxillaire ; mais on sait aujourd'hui, ainsi que l'a fort bien montré mon ami, le D^r Lenhardt (du Havre) que la réciproque peut se produire, soit que le pus maxillaire gêné dans son écoulement par des accumulations polypeuses, au niveau du méat moyen, reflue dans le front, à la faveur du décubitus dorsal, soit, qu'après des années de suppuration maxillaire, la muqueuse nasale s'infecte de proche en proche, à partir du méat moyen, le long de l'infundibulum et du canal fronto-nasal, processus dont la réalité nous est souvent démontrée, au cours de nos opérations fronto-maxillaires, par la constatation d'une traînée de fongosités s'étendant d'un sinus à l'autre, suivant le trajet en question.

Enfin, bien souvent, comme dans l'exemple que je viens de vous relater, les deux sinus sont infectés simultanément par une cause générale commune, et la

coexistence des deux foyers justifie bien le terme d'*empyème fronto-maxillaire* par lequel j'ai cherché à caractériser l'entité morbide spéciale qui en résulte.

Anatomie
pathologique.

Modifications de
la muqueuse.

Les lésions de la muqueuse accompagnant l'évolution de l'empyème offrent ici les mêmes gradations que pour le sinus maxillaire. Au début, et dans les formes aiguës, il s'agit d'un simple gonflement léger, et de lésions inflammatoires de la muqueuse, pouvant, dans les cas favorables, se prêter à une rétrocession rapide : mais si, soit par défaut d'un traitement approprié, soit pour une raison qui souvent nous échappe, l'affection passe à l'état chronique, la transformation de la muqueuse devient profonde, et cette membrane, normalement si mince, devient une épaisse couche fongueuse, violacée, bourrant presque complètement la cavité du sinus, au point que l'écoulement du pus vers la cavité nasale devient de plus en plus difficile, d'autant plus que cette même transformation fongueuse se poursuit le long du canal fronto-nasal, jusque dans le méat moyen, et souvent dans les cellules ethmoïdales antérieures. Aussi arrive-t-il presque fatalement un jour, où se produisent des accidents de rétention marqués par des manifestations symptomatiques, dont nous aurons à nous occuper plus loin.

Lésions osseuses.

D'abord respectée, l'os sous-jacent à la muqueuse finit par s'infecter à la longue. En raison de la grande épaisseur de la paroi antérieure, le développement de cette ostéite ne se traduit guère pour elle que par un gonflement plus ou moins considérable. Elle peut au contraire aboutir à la perforation des deux autres parois, beaucoup plus minces, ainsi que je vous l'ai dit plus haut.

La perforation de la paroi inférieure du plancher du sinus est heureusement plus fréquente que celle de sa paroi postérieure. Elle aboutit, ainsi que je vous l'exposerai plus loin, à l'infiltration de la paupière supérieure, occasionnant des modifications locales on ne peut plus frappantes et de nature à inciter à une prompt intervention.

Perforation
de la paroi infé-
rieure,

Au contraire, la perforation de la paroi postérieure, qui aboutit à la mise en contact de la dure-mère avec le pus du foyer, reste latente jusqu'au jour où cette membrane, après avoir résisté un temps plus ou moins long à l'infection, finit par se laisser infiltrer par les éléments septiques et par les transmettre à l'endo-crâne.

de la paroi pos-
térieure.

L'examen bactériologique du pus frontal y a révélé les mêmes variétés que je vous ai énumérées dans mon étude générale des suppurations péri-crâniennes.

Caractères
bactériologiques
du pus.

Dans le cas d'empyème fronto-maxillaire auquel j'ai fait allusion plus haut et qui se développa chez un jeune étudiant en médecine, à la suite de l'autopsie d'un sujet mort de méningite cérébro-spinale à pneumocoques, l'examen du pus accumulé dans le méat moyen n'y révéla que cette même espèce microbienne. Ce cas s'étant terminé par la guérison spontanée, il y aurait lieu de rechercher dans l'avenir s'il n'existe pas un rapport entre la présence du pneumocoque dans le pus et une bénignité relative de la maladie.

La physionomie clinique de la maladie varie suivant qu'elle débute avec des allures aiguës, ou, qu'au contraire, elle revêt d'emblée le caractère de la chronicité.

Description
clinique.

Pour bien fixer dans vos esprits le tableau symptomatique de l'affection dans le premier cas, je ne crois

Forme aiguë.

pas pouvoir mieux faire que de vous décrire sommairement la façon dont les choses se passèrent chez le jeune homme auquel j'ai déjà fait plusieurs allusions. Quelques heures après avoir pratiqué l'autopsie qui parut jouer un rôle étiologique indiscutable dans le développement de ses accidents, ce jeune homme fut pris d'un frisson suivi d'un accès fébrile, au cours duquel sa température s'éleva à 40°. Dès le lendemain, il accusait de vives douleurs autour de l'œil gauche, et notamment dans la moitié gauche du front, qui se montrait sensible à la pression ; et, bientôt après, il constatait qu'il mouchait du pus par la narine du même côté.

Appelé auprès de lui, je constatai la présence de pus crémeux au niveau du méat moyen de la fosse nasale gauche, et l'éclairage électrique intra-buccal et sous-frontal permettait d'affirmer que l'on avait affaire à un empyème aigu, simultanément développé dans les sinus frontal et maxillaire du même côté.

Nous crûmes, le Dr Lermoyez et moi, devoir nous abstenir ici de toute intervention opératoire, et, en fait, la guérison fut obtenue, en quelques semaines, à la suite d'un traitement anodin, consistant en des applications de compresses chaudes et humides au-devant des sinus malades, et en inhalations de vapeurs d'eau chaude additionnée d'alcool mentholé.

Toute différente est l'allure symptomatique de la forme d'emblée chronique de la maladie.

Toute l'expression clinique de l'affection peut alors se borner à l'écoulement de pus crémeux, plus ou moins fétide, par une des narines ou par le pharynx. Les choses restent en cet état tant qu'aucun obstacle ne s'oppose à l'écoulement du pus vers la fosse nasale. Le malade n'éprouve spontanément aucune dou-

Forme
chronique.

Latence de
l'affection, tant
que le pus s'é-
coule facilement.

leur, et la pression ainsi que la percussion de la région frontale peuvent ne provoquer la moindre trace de sensibilité locale.

Ce tableau change, le jour où, soit par suite d'un épaississement plus considérable de la muqueuse sinusienne, ou de la formation d'abondants myxomes, au niveau du méat moyen, ou par le fait d'une formation exubérante de fongosités farcissant littéralement le sinus et le canal qui lui fait suite, le pus éprouve des difficultés croissantes à s'en écouler. Dès lors, l'empyème cesse d'être latent, et la rétention purulente s'accuse par un ensemble de manifestations au premier rang desquelles figure la douleur. Cette douleur correspond généralement au siège exact du sinus malade ; dans d'autres cas elle est ressentie dans la totalité de la région frontale, ou bien elle est plus particulièrement éprouvée dans l'œil.

Signes de la
rétention puru-
lente.

Douleur.

Elle n'est généralement pas continue, surtout dans les premiers temps de son apparition, mais prend plutôt le caractère névralgique et intermittent.

Presque toujours la pression et surtout la percussion exercées sur la paroi antérieure du sinus l'exaspèrent quand elle existe, ou la réveillent dans les périodes d'accalmie. A un moment donné, cet endolorissement local s'accompagne d'un gonflement limité à la moitié correspondante du front, et la palpation de la région atteste que cette manifestation n'est pas due à une infiltration des parties molles, mais à une sorte d'hyperostose de la paroi antérieure du sinus. Parvenue à cette période, on peut dire que la maladie est mûre pour les complications plus ou moins graves, auxquelles elle est susceptible d'aboutir.

Signes objec-
tifs au niveau de
la paroi antérieu-
re.

L'une des plus fréquentes est l'envahissement des tissus profonds de la paupière supérieure par la suppu-

Accidents con-
sécutifs à la ré-
tention.

Infiltration de
la paupière su-
périeure.

ration. à travers le plancher du sinus perforé. On voit alors se produire une défiguration très caractéristique du visage, que l'on ne saurait oublier, quand on l'a une fois observée.

En même temps que s'apaisent les douleurs frontales, dues à la rétention purulente, on voit s'effacer le creux qui, à l'état normal sépare le globe oculaire, recouvert de la paupière supérieure, de l'arcade sourcilière. La paupière paraît, en même temps, comme étalée et abaissée.

Si l'on n'intervient pas à temps, l'infiltration gagne le tégument de la paupière, qui rougit, puis devient violacé. et finit par s'ulcérer, livrant passage au pus sinusien par un orifice qui tend naturellement à rester fistuleux.

Conséquences
de la perforation
du plancher du
sinus.

Chez quelques sujets, la perforation du plancher du sinus se faisant à sa partie la plus postérieure, le pus commence par peser sur la capsule orbitaire et sur son contenu : il en résulte des troubles divers de la vision et un abaissement marqué du globe oculaire. Ce phénomène étant très manifeste, sur un malade Gr... que j'opérai à cette clinique, il y a un an, avant que l'infiltration purulente eût eu le temps de gagner la paupière. Le sinus ouvert, je constatai une perforation du plancher du sinus, donnant une explication complète des symptômes oculaires notés avant l'opération.

Possibilité de
l'infection intra-
crânienne à tra-
vers la paroi
postérieure per-
forée, ou non.

Ainsi que je vous l'ai dit plus haut, des trois parois du sinus. c'est l'inférieure qui, en raison de sa plus grande minceur. se perfore le plus fréquemment dans le cours de l'empyème frontal. Je dirais volontiers que l'apparition des accidents orbito-palpébraux qui en résultent peut être considérée comme une éventualité salubre, en ce sens qu'elle éveille l'alarme du malade et prévient, par suite, la production des accidents bien

plus graves qui pourraient résulter à un moment donné, de l'infection de l'endo-crâne, à travers la paroi postérieure du sinus. Cette infection est parfois précédée de la perforation de la paroi en question, mais elle peut fort bien se produire sans le secours de cette lésion macroscopique, par transport des germes infectieux dans le système canaliculaire et vasculaire de l'os.

J'ai tout récemment observé un triste et bien remarquable exemple de cette transmission de l'infection, à travers l'os non perforé, chez un jeune homme à qui je donnais depuis longtemps mes soins pour un double empyème frontal. L'affection avait, dans ce cas, résisté aux interventions chirurgicales les plus étendues, tentées contre elle, et ce caractère rebelle de la maladie trouva ultérieurement son explication dans la constatation d'une ostéite qui gagna successivement toute la hauteur de l'os frontal et la portion voisine des pariétaux.

A un moment donné se développa, à la suite d'une obstruction des conduits fronto-nasaux, un phlegmon diffus de tout le front qui fut traité très énergiquement par des incisions multiples et étendues. Malgré cette mesure et le soin apporté ultérieurement aux pansements du vaste foyer, de petits abcès sous-périostés se développèrent successivement, dans les semaines suivantes, en divers points de la moitié antérieure du cuir chevelu. Enfin un jour vint, où l'apparition d'une monoplégie crurale suivie d'hémiplégie fit soupçonner la formation d'un nouvel abcès développé cette fois à la face profonde de l'os, dans la région du lobule paracentral. L'opération tentée in extremis démontra l'exactitude de ce diagnostic, en révélant l'existence d'une plaque de pachyméningite suppurée, siégeant très exactement au niveau de la région incriminée. Malheureusement, croyant trouver dans cette constatation une explication

suffisante des phénomènes observés, je m'abstins d'ouvrir la dure-mère, mais la marche rapidement fatale des accidents me révéla, après coup, que l'infection avait déjà gagné la pie-mère ou le tissu cérébral, lors de mon intervention, qui s'était trouvée de ce fait insuffisante.

Ce cas peut évidemment être considéré comme tout à fait exceptionnel. L'infection endo-crânienne, consécutive à l'empyème frontal a pour localisation presque constante la région contiguë du lobe frontal, sous forme d'une méningite ou d'une encéphalite suppurée ; mais il va sans dire que, si ces lésions ne sont pas combattues par une prompte intervention, elles s'étendent peu à peu à des régions plus ou moins éloignées de leur point de départ. Je reviendrai sur ce sujet dans les leçons que je compte consacrer à cet ordre de complications.

Diagnostic.

Ses difficultés
toutes spéciales,
en dehors des ac-
cidents, de réten-
tion purulente.

Je reviens à l'empyème frontal, pour aborder la question tout particulièrement délicate de son diagnostic. Les difficultés de ce diagnostic sont très diverses, suivant que l'affection s'accompagne, ou non, de symptômes réactionnels et subjectifs, tels qu'on en observe, soit dans les formes aiguës, soit dans les formes chroniques, alors qu'il existe un degré plus ou moins marqué de rétention purulente. Il est de toute évidence, que la coexistence de douleurs persistantes dans une moitié du front avec un écoulement purulent dans la fosse nasale correspondante constitue une forte présomption en faveur de l'existence d'un empyème frontal, et que l'hypothèse de cette affection devient des plus vraisemblables, si la douleur frontale s'accompa-

gne de gonflement manifeste, au niveau de la paroi antérieure du sinus. Mais, dans la majorité des cas, ce n'est pas avec cette physionomie que la maladie se présentera à votre observation, et vous serez consultés, soit simplement pour un écoulement de pus nasal, unilatéral, soit aussi à l'occasion de la gêne respiratoire occasionnée par les myxomes nasaux, dont la formation accompagne si souvent les suppurations nasales, quel qu'en soit le foyer originel.

Habituellement les malades se plaindront de moucher du pus plus ou moins fétide, chez d'autres, notamment quand la partie antérieure de la cavité nasale est obstruée par des polypes, le pus s'écoule plutôt dans le pharynx. Ce dernier phénomène se produit d'ailleurs chez presque tous les sujets pendant le sommeil, à la faveur du décubitus dorsal.

La rhinoscopie antérieure indiquée par ces symptômes subjectifs révèle, au niveau du méat moyen, la présence d'un pus crémeux que l'on voit fréquemment sourdre au milieu de granulations myxomateuses, ou de véritables polypes. A ces renseignements il est bon de joindre ceux de la rhinoscopie postérieure, qui montre presque toujours aussi l'extrémité postérieure du cornet moyen baignée de pus.

Vous savez par la leçon que j'ai précédemment consacrée au diagnostic de l'empyème maxillaire, que cette affection donne lieu à des constatations rhinoscopiques absolument identiques. Or, étant donné que l'empyème frontal s'accompagne presque toujours de la présence de pus dans le sinus maxillaire, sans réciprocité d'ailleurs, la présence de pus dans le méat moyen entraîne la présomption d'un empyème maxillaire, mais le problème clinique qui se pose aussitôt consiste à savoir si le sinus frontal participe à la sup-

La rhinoscopie ne renseigne pas sur la source du pus.

puration. Nous disposons de plusieurs moyens pour arriver à le résoudre.

Je ne vous parlerai pas de la différenciation qui a été tentée entre les pus frontal et maxillaire, puisqu'ils se mélangent dans le méat moyen.

Valeur des signes locaux, au niveau de la région frontale.

La participation frontale sera établie par la constatation de symptômes locaux, au niveau de la région frontale, et par le résultat de l'éclairage électrique sous-frontal.

Examinons successivement ces deux modes d'exploration. On recherchera d'abord, par la simple inspection comparative des deux moitiés du front, l'existence d'un gonflement de la moitié correspondant au côté suspect. La constatation d'un gonflement osseux aurait évidemment une indiscutable valeur, en faveur de la sinusite frontale, surtout si elle s'accompagnait de sensibilité locale. Ce dernier signe peut d'ailleurs exister, sans gonflement frontal et sans douleur frontale spontanée. Il est donc indiqué de le rechercher très soigneusement. On tentera d'abord les effets d'une pression comparative exercée par les deux pouces appliqués en face des deux sinus frontaux, en s'attachant à ce que cette pression soit égale des deux côtés. Bien souvent, on décelera, de la sorte, une sensibilité locale très marquée, que l'absence complète de toute douleur spontanée n'aurait guère fait prévoir. Mais la pression n'est pas le seul moyen auquel on doive recourir dans la recherche du signe en question. Là où elle donne un résultat négatif, la percussion exercée alternativement sur la paroi antérieure des deux sinus, soit avec le doigt, soit avec un objet dur quelconque, éveillera une sensibilité plus marquée, du côté suspect.

Valeur de la translumination frontale.

Ces renseignements seront utilement contrôlés par les résultats de l'éclairage électrique sous-frontal.

Nous nous servons, pour cette recherche, d'une lampe électrique renfermée dans un manchon cylindrique, dont une des extrémités est fermée par une lentille qui concentre les rayons lumineux et augmente par suite le pouvoir éclairant de l'appareil (Fig. 19). Le malade étant placé dans une chambre aussi obscure que possible, l'extrémité libre du manchon garnie de la lentille est logée le plus profondément possible sous l'extrémité interne de l'arcade orbitaire, de façon que les rayons lumineux soient dirigés vers le plancher du sinus. Dans ces conditions, si la cavité en question est saine, on la voit se dessiner lumineuse dans toute son étendue et parfois avec certains détails spéciaux de conformation, tels que cloisonnement anormal, etc. Le sinus du côté opposé peut même se montrer partiellement éclairé à travers la cloison inter sinusienne. Cette translumination du sinus qui le fait apparaître avec sa forme et ses dimensions propres doit être distinguée du faux éclairage obtenu par la simple translumination du

Technique de
l'éclairage sous-
frontal.

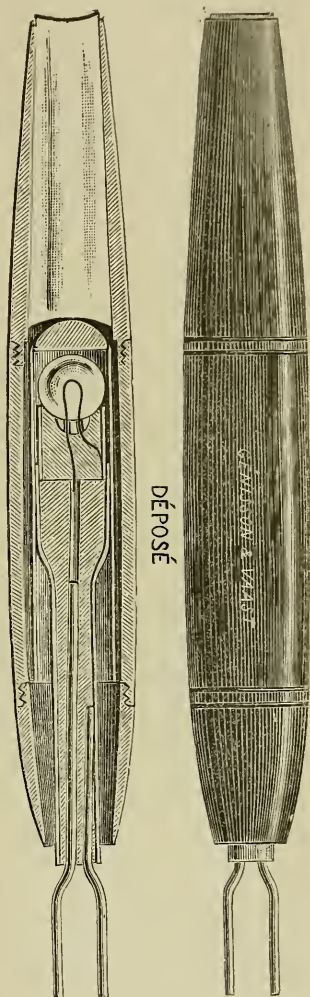

FIG. 19. — Lampe électrique pour l'éclairage sous-frontal.

tégument, lorsque l'on n'a pas eu soin de loger la lampe assez profondément derrière l'arcade sourcilière. L'aspect obtenu en pareil cas est d'ailleurs tout différent, la zone éclairée étant sans limites précises et ne rappelant en rien la conformation connue du sinus. Le résultat de l'éclairage sous-frontal, quand il se traduit par une obscurité complète de la région sus-orbitaire, ne présente évidemment de valeur qu'à la condition que l'expérience soit répétée du côté opposé et y aboutisse à une translumination nette du sinus. Dans le but de rendre la comparaison entre les deux côtés plus facile, mes collègues Lubet-Barbon et Furet ont eu l'ingénieuse idée de pratiquer simultanément l'éclairage sous-frontal bilatéral en faisant construire par la maison Génisson et Vaast une lampe double, en forme d'Y, dont les deux extrémités sont logées sous les deux arcades orbitaires.

Causes d'erreur inhérentes à cette méthode.

Malgré tout, les résultats de la méthode en question, si indiscutablement précieuse qu'elle soit, ne sauraient être considérés comme absolus ; et elle est passible d'un certain nombre de causes d'erreur sur lesquelles je crois devoir appeler votre attention.

Tout d'abord, la constatation d'une obscurité frontale bilatérale, en dehors d'un écoulement purulent dans les deux fosses nasales, peut s'expliquer par une épaisseur anormale des parois osseuses. L'obscurité unilatérale elle-même ne représente pas un argument sans réplique, en faveur de l'empyème, puisqu'il est bien établi, ainsi que je vous le disais, au début de cette leçon, que le sinus frontal peut manquer d'un seul côté. Nous disposons heureusement d'un autre élément de diagnostic, qui, en cas de doute et d'hésitation, permettra souvent de résoudre le problème clinique avec la plus grande somme possible de pro-

Diagnostic différentiel par exclusion entre les empyèmes frontal et maxillaire.

babilités; c'est ce que j'appellerais volontiers la méthode du diagnostic par exclusion. Elle consiste, après avoir pratiqué une ponction exploratrice du sinus maxillaire, soit par le méat inférieur de la fosse nasale, soit par l'alvéole d'une dent absente, à pratiquer un lavage de cette cavité et à explorer rhinoscopiquement la région du méat moyen, un quart d'heure plus tard. La réapparition de pus à ce niveau, après un aussi court intervalle, dénote presque sûrement l'existence d'un empyème frontal, car, d'une part, il n'est pas admissible que l'antre d'Highmore ait eu le temps de reproduire une quantité de pus suffisante pour refluer par l'hyatus, et, d'autre part, l'existence d'une suppuration des cellules ethmoïdales, indépendante d'un empyème frontal, est trop exceptionnelle pour que l'on puisse, avec quelque probabilité, invoquer cette source de suppuration comme expliquant la réapparition du pus dans la fosse nasale.

Je n'en ai pas fini encore avec cette question si complexe du diagnostic de l'empyème frontal. Certaines éventualités non exceptionnelles sont à envisager : d'abord l'empyème frontal bilatéral. Cette double lésion se produit rarement d'emblée. Le plus souvent c'est l'un des sinus qui infecte l'autre, à travers la cloison inter-sinusienne, perforée ou non.

Le diagnostic de cette double lésion sera fondé sur la bilatéralité des divers symptômes locaux que je vous ai énumérés et notamment, sur l'obscurité des deux moitiés du front pendant l'éclairage sous-frontal; mais il va de soi que ce signe a moins de valeur, quand il est bi-latéral, que dans le cas où, se limitant à un seul sinus malade, il contraste avec la translumination du côté opposé. On peut en effet songer alors à une épaisseur anormale des parois osseuses. Aussi ne posera-t-on le diagnostic

Diagnostic de
l'empyème fron-
tal bilatéral.

d'empyème frontal double. qu'en s'appuyant sur un ensemble d'autres signes probants, tels que la présence de pus dans les deux méats moyens, coïncidant avec une sensibilité marquée des deux moitiés du front à la pression ou à la percussion.

Diagnostic de l'empyème frontal, après production de certaines de ses complications.

Il vous arrivera, d'autre part, de n'être appelés à diagnostiquer l'affection en question que fort tardivement, alors qu'une des complications énumérées plus haut se sera produite : je devrais même dire : à l'occasion de l'une de ces complications, l'empyème frontal étant jusque-là resté latent.

Pour mon compte, l'un des premiers cas de cette maladie que j'eus l'occasion de traiter fut celui d'une jeune fille dont la paupière supérieure droite était le siège d'une infiltration purulente, d'origine méconnue. L'examen rhinoscopique m'ayant montré le méat moyen du même côté baigné de pus crémeux, je fus aussitôt mis sur la voie de l'origine exacte des accidents.

Une autre fois, un malade me fut adressé par l'oculiste qui le soignait pour un abaissement du globe de l'œil, compliqué de troubles de la vision, parce qu'il accusait, en même temps, un écoulement purulent par la fosse nasale du même côté. Ce dernier signe rapproché de la constatation d'une sensibilité marquée de la moitié gauche du front et d'une obscurité complète de cette même région, à l'éclairage sous-frontal, me fit porter le diagnostic d'empyème frontal gauche. Après avoir ouvert ce sinus, je trouvai son plancher en partie détruit et le pus du foyer en contact avec la capsule orbitaire.

Il peut arriver enfin que l'empyème frontal demeure latent jusqu'au jour où éclatent inopinément les accidents méningitiques ou encéphaliques, causés par l'in-

fection de l'endo-crâne, à travers la paroi profonde du sinus perforé ou non.

Ces faits ne sont pas rares dans les hôpitaux, où les malades de cette catégorie sont apportés dans un état comateux. On diagnostique une apoplexie ou un coma urémique : et c'est seulement à l'autopsie que la découverte d'un abcès dans l'un des lobes frontaux conduit à celle du foyer frontal, point de départ de tous les accidents.

LEÇON XVII

SUPPURATIONS DES SINUS FRONTAUX

(Pronostic et traitement.)

Pronostic.
Il varie suivant
le caractère aigu
ou chronique de
l'empyème.

La sinusite frontale suppurée doit être considérée comme une affection d'une gravité très différente, suivant qu'elle se manifeste avec un caractère d'acuité marquée, comme, par exemple, dans le cours d'une grippe, ou qu'elle se développe insidieusement et, le plus souvent alors, secondairement à d'autres foyers suppurés voisins de la même cavité nasale. Dans le premier cas, en effet, la maladie présente une tendance toute naturelle vers la guérison spontanée.

Tendance habituelle de la
forme aiguë à la
guérison spontanée.

Il se peut évidemment que, même dans cette forme, en cas d'étroitesse spéciale du canal fronto-nasal, apparaissent des phénomènes de rétention constituant une menace pour les régions voisines ; mais le symptôme douleur qui en est l'expression dominante, donne au médecin toute facilité pour faire accepter au malade l'intervention nécessaire qui, dans ces conditions, entraîne, au prix de faibles délabrements, une guérison facile, sûre et rapide.

Il en va tout autrement dans les formes anciennes et chroniques. Vous savez déjà par ce que je vous ai dit dans ma précédente leçon, qu'elles peuvent, après plusieurs années d'une évolution silencieuse, aboutir

brusquement à l'infection endo-crânienne, avec impossibilité pour le médecin d'intervenir à temps ; mais, même alors que l'on est parvenu à les diagnostiquer, on se heurte trop souvent, en cherchant à obtenir la guérison radicale, aux plus sérieuses difficultés.

D'abord l'empyème frontal chronique, tout comme la sinusite maxillaire chronique, réclame absolument l'ouverture chirurgicale large, sa guérison exigeant, pour première condition, la suppression du tissu fongueux qui s'est substitué à la muqueuse normale, dans toute l'étendue de la cavité sinusienne. Or ce tissu pathologique qui entretient la suppuration, parce qu'il recèle dans ses granulations les germes de l'infection, et qui, respecté à la faveur de quelque anfractuosité du foyer, dans lequel il se dissimule, déterminera fatalement la récurrence, ce tissu, dis-je, est souvent fort difficile à atteindre partout. Non seulement, en effet, la cavité sinusienne, qui en est farcie, peut présenter une étendue anormale, surtout dans le sens transversal, où ses limites sont parfois reculées jusqu'aux régions temporales, non seulement les fongosités peuvent trouver un abri facile contre la curette dans une disposition anormalement cloisonnée et anfractueuse du sinus, mais elles se prolongent trop souvent le long du canal fronto-nasal, jusque dans le méat moyen correspondant, et dans les cellules ethmoïdales antérieures.

Vous entrevoyez toutes les difficultés susceptibles de naître de pareilles dispositions pour la réalisation d'une cure immédiate et définitive. Mais ce n'est pas tout : un fait malheureusement observé par moi m'a amené à la conviction que, dans certaines formes invétérées, le caractère rebelle de l'affection défiant les interventions les plus répétées et les étendues, peut être lié à un état d'infection de la paroi osseuse profonde du sinus, entre-

Caractère rebelle de la forme chronique ou fongueuse.

Formes exceptionnelles graves, compliquées d'ostéite septique diffuse.

tenant la suppuration du foyer, jusqu'au jour, où elle se transmet à sa face profonde et à l'endo-crâne.

J'ai tenu à vous faire toucher du doigt, dès le début de cette leçon, les difficultés que vous rencontrerez dans votre pratique, dans le traitement de l'empyème frontal. Heureusement les cas semblables au dernier, auquel je viens de vous faire allusion, sont exceptionnels, et, en me basant sur les résultats de ma propre expérience, j'ai le droit de dire que, même dans les formes chroniques, vous obtiendrez la guérison radicale, en sachant proportionner l'étendue de votre brèche opératoire à celle des lésions : mais trop souvent le succès ne sera remporté qu'après plusieurs interventions répétées; d'où la règle que je me suis imposée et que je vous transmets sous forme de conseil : de ne pas promettre la guérison, du premier coup, au malade ou à son entourage, dans un cas donné de sinusite frontale, suppurée ancienne, en présence duquel vous serez invités à formuler votre opinion, relativement aux conséquences de l'opération que vous aurez proposée.

Fréquente nécessité d'interventions répétées.

Traitement des formes aiguës.

Ainsi que je vous l'ai dit plus haut, il ne saurait être question d'opération que pour les formes chroniques de la maladie, les formes aiguës présentant une tendance naturelle à guérir spontanément. Le séjour à la chambre, des applications fréquemment renouvelées de compresses chaudes au-devant du front, enfin des inhalations, plusieurs fois par jour, au moyen de l'appareil Moura, de vapeurs d'eau chaude additionnée de quelques gouttes d'alcool mentholé à 1/10, suivant la méthode préconisée par Lermoyez, constitueront un excellent adjuvant de cette tendance de l'affection à rétrocéder. Au bout d'une huitaine de jours, on verra la douleur frontale di-

Exclusivement médical, en dehors d'accidents de rétention,

minuer progressivement, puis disparaître. La suppuration nasale persistera un peu plus longtemps, puis se tarira graduellement ; mais il est un signe objectif de la maladie qui pourra survivre de plusieurs mois à l'ensemble de ses symptômes subjectifs c'est l'impénétrabilité des parois sinusiennes aux rayons lumineux, lors de l'éclairage sous-frontal. On ne conclura donc pas de sa persistance à celle de l'affection, ce phénomène exprimant simplement la lenteur du retour de la muqueuse sinusienne à sa minceur normale.

Il résulte de ce qui précède que le traitement de l'empyème frontal aigu doit être en général exclusivement médical. Cette règle cesse de subsister dans le cas où la sinusite s'accompagne de signes indiscutables de rétention purulente : diminution de la suppuration nasale, douleur frontale, violente, empêchant le sommeil, gonflement sus-orbitaire... Si ces symptômes vont en s'accroissant, en dépit de la médication que je viens de vous indiquer, il y a danger à laisser les choses suivre leur cours, et une intervention s'impose sans retard. Plusieurs méthodes ont été proposées pour opérer l'évacuation du pus accumulé dans le sinus ; elles se divisent naturellement en méthodes intranasales et extranasales.

Parmi les premières je ne vous signale celle de Schaffer, consistant à perforer le plancher du sinus de bas en haut, au moyen d'un foret, que pour la condamner comme dangereuse dans tous les cas, puisqu'elle expose à la pénétration de l'instrument dans le crâne, et comme inefficace dans les formes chroniques, puisqu'elle ne donne pas un accès suffisant dans le sinus, pour opérer le curettage de ses fongosités.

Au contraire, la méthode du lavage du sinus, au moyen d'une sonde coudée, telle qu'elle a été réglée

Nécessité d'intervenir en cas d'empyème aigu compliqué de rétention.

Méthodes intranasales.

et préconisée par Lichtwitz de Bordeaux, si elle est, comme la précédente, fatalement vouée à l'impuissance, à l'égard des formes chroniques, devra être tentée, en cas de sinusite aiguë compliquée de rétention. Pour peu que la cavité nasale soit large, on n'éprouvera pas trop de difficultés à faire pénétrer la canule coudée jusqu'à l'entrée du canal fronto-nasal, surtout si l'on a préalablement pratiqué la résection de l'extrémité antérieure du cornet moyen, opération préliminaire facilement exécutable à l'aide d'une petite pince à l'emporte-pièce et après une cocaïnisation de la région, de façon à supprimer la sensibilité du malade et à réduire le plus possible l'épaisseur de la muqueuse. On se servira comme liquide laveur, soit d'une solution saturée d'acide borique, soit d'une solution de formol à 1/1000. En cas de succès de la manœuvre, on verra le liquide ressortir en entraînant une proportion variable de pus.

Ouverture du sinus par voie externe, dans les cas aigus.

Parfois un seul lavage suffira ; dans d'autres cas, la reproduction des phénomènes de rétention nécessitera, à une ou plusieurs reprises, la répétition du même moyen.

En cas d'échec de cette méthode, ou de reproduction rebelle des accidents et de persistance de la douleur, l'ouverture chirurgicale du sinus par voie externe s'impose.

Cette opération indiquée dans tous les cas d'empyème chronique ne l'est donc qu'exceptionnellement en cas de sinusite aiguë, alors seulement que l'affection s'accompagne de phénomènes de rétention et que ceux-ci ont résisté aux modes de traitement énumérés plus haut.

Suivant qu'elle sera appliquée à des formes aiguës ou chroniques l'opération comportera des différences d'exécution dont la raison est facile à saisir. Son but

n'est pas en effet précisément le même dans les deux cas. Elle vise, il est vrai, pour les cas aigus comme pour les chroniques, à la complète évacuation du pus et à la désinfection du foyer ; mais, tandis que pour les sinusites aiguës, cette dernière indication est facilement remplie par un simple lavage antiseptique de la cavité pathologique, en cas d'empyème chronique, la complète désinfection des parois suppurantes ne peut être obtenue qu'à la condition d'une complète élimination, au moyen de la curette, du tissu fongueux, qui remplit toute la cavité sinusienne et se prolonge même le plus souvent le long du canal fronto-nasal, jusque dans le méat moyen et dans une partie des cellules ethmoïdales.

J'arrive donc à cette conclusion, que l'ouverture chirurgicale du sinus frontal, dans l'empyème aigu de cette cavité, n'exige pas une brèche opératoire aussi étendue que dans le cas d'empyème chronique accompagné de fongosités.

Inutilité d'une
brèche osseuse
étendue.

Entrons dans le détail de l'opération.

Le malade est chloroformé et la région frontale soigneusement antiseptisée. On aura eu soin, en outre, préalablement de raser la moitié interne du sourcil. C'est en effet au tiers interne de la région sourcilière et à la partie contiguë de la racine du nez que sera limitée l'incision cutanée dans le cas supposé de sinusite aiguë : on obtient ainsi, en écartant bien les lèvres de la plaie, un jour suffisant pour l'ouverture du sinus, et grâce à la réunion immédiate que j'ai adoptée, il ne restera ultérieurement, comme trace de l'opération, qu'une cicatrice linéaire, insignifiante, que la repousse du sourcil dissimulera presque complètement.

Technique
de l'opération.

L'incision doit décrire, comme la partie interne de l'arcade orbitaire qu'elle longe, une ligne courbe, à concavité inférieure. Elle doit intéresser, cela va sans

dire, toutes les parties molles, y compris le périoste. Elle donne habituellement lieu à de nombreuses petites hémorragies artérielles. Je suis d'avis de lier, séance tenante, toutes les artériolles coupées, afin d'éviter l'encombrement du champ opératoire par la présence de nombreuses pinces hémostatiques.

On passe ensuite au second temps de l'opération : l'ouverture du sinus. A cet effet, les lèvres de la plaie sont fortement écartées au moyen de minces écarteurs tenant le moins de place possible, puis l'os est attaqué avec une large gouge plate et le maillet, d'abord suivant une ligne parallèle au bord orbitaire et à un demi-centimètre de ce bord, puis en s'éloignant de ce bord en dedans et en dehors, de façon à circonscrire un espace arrondi mesurant environ 2 centimètres de diamètre, c'est-à-dire ayant des dimensions un peu inférieures à celles d'une pièce de 1 franc. En dedans l'attaque de l'os restera distante de 5 à 10 millimètres de la ligne médiane, afin d'éviter la forte épaisseur présentée par l'os à ce niveau, et aussi pour ne pas ouvrir le sinus du côté opposé, la cloison intersinusienne ne correspondant pas toujours à la ligne médiane. Une fois le copeau osseux bien circonscrit, on le mobilise par des coups de gouge plus profonds, le maillet étant toutefois manié avec prudence, afin d'éviter la lésion de la paroi profonde du sinus dénommé avec raison *paroi dangereuse*, par Montaz (de Grenoble) ; enfin quand il est bien mobilisé, on le fait facilement sauter par des mouvements de levier exécutés avec la gouge. On rencontre souvent alors la face profonde ou périostée de la muqueuse généralement fort épaissie, et ce n'est qu'après l'avoir incisée que l'on voit jaillir le pus crémeux emprisonné et comme à l'étroit dans le sinus.

Dans le cas où, après avoir traversé une épaisseur

d'environ 5 millimètres d'os, vous n'auriez pas rencontré la cavité sinusienne, vous ne vous hâteriez pas de conclure à son absence, ce qui est tout à fait exceptionnel, mais à un développement rudimentaire du sinus, et vous iriez le chercher, immédiatement au-dessus de la racine du nez, où il ne peut manquer d'être représenté, fût-ce par une simple dilatation ampullaire de l'extrémité supérieure du canal fronto-nasal.

Une fois le sinus ouvert, on procèdera à son nettoyage.

On se sert à cet effet d'une curette fenêtrée, d'une largeur modérée, afin qu'elle puisse pénétrer dans les prolongements étroits du foyer. A l'aide de cette curette, on commence par extraire toute la portion de muqueuse correspondant à la brèche osseuse qui vient d'être faite. afin de faciliter l'écoulement du pus. Au fur et à mesure que cet écoulement se produit, on lave abondamment la plaie avec une solution de sublimé ou de formol, ou mieux encore avec de l'eau oxygénée, afin d'éviter l'infection de ses bords. On procède ensuite au curettage de la muqueuse plus profondément située qui est généralement simplement épaissie, mais qui pourtant, même après quelques jours seulement de maladie, peut commencer à se montrer longueuse. Il y aura avantage, pour la sécurité de la guérison, à décortiquer cette muqueuse infectée le plus complètement possible, en se servant d'une longue curette, afin de pénétrer dans tous les prolongements du sinus.

Nettoyage du
foyer.

Néanmoins ce curettage n'a pas ici l'importance qu'il présentera dans les formes chroniques, et le lavage de la cavité sinusienne pratiqué avec l'une des solutions antiseptiques indiquées plus haut et suivi d'un badiageonnage avec une solution de chlorure de zinc à 1/10 suffira généralement pour la désinfection du foyer.

Il importe, en revanche, de curetter soigneusement la région du canal frontal, en vue de lui rendre sa perméabilité, et au besoin de l'élargir par des mouvements de rotation de la curette : après quoi on opérera un véritable ramonage de ce conduit au moyen d'un petit tampon d'ouate hydrophile monté sur un stylet et imprégné d'une solution de chlorure de zinc à 1/10. Cela



Drainage
fronto-nasal.

FIG. 20. — Drain
pour le drainage
du sinus frontal
par voie nasale.

fait, la cavité du sinus sera saupoudrée d'iodoforme, puis on procédera au dernier temps de l'opération : la suture immédiate de la plaie, que l'on pratiquera très soigneusement, en s'appliquant à en bien affronter les bords, en vue de rendre la cicatrice consécutive aussi peu visible que possible.

Enfin un pansement légèrement compressif sera appliqué, et, en l'absence de fièvre et de toute autre complication, laissé en place huit ou neuf jours. L'opération ainsi pratiquée compte un temps de moins que celle que j'avais adoptée lors de mes premières interventions sur le sinus frontal. J'avais en effet l'habitude, une fois le sinus ouvert et nettoyé, et avant de fermer la plaie, d'introduire, au moyen du stylet courbe de Panas,

dans le canal fronto-nasal un drain de caoutchouc légèrement évasé en entonnoir, à son extrémité supérieure (fig. 20), disposition qui assurait son maintien en place, la partie évasée se trouvant arrêtée à l'entrée du canal fronto-nasal. Ce tube coupé inférieurement, presque au ras de la narine était laissé dans la cavité nasale, tant que durait la suppuration postopératoire. J'avais cru en outre utile d'assurer

l'écoulement du pus et l'antisepsie du foyer, en y pratiquant de temps en temps, avec une grande douceur, quelques lavages au moyen d'une solution d'acide borique ou de formol, ou en y faisant pénétrer une petite quantité d'éther iodoformé. La plupart de ceux de mes collègues qui ont bien voulu adopter l'opération proposée par moi, se sont montrés hostiles à cette pratique, considérant la présence du tube comme inutile, sinon irritante, et les lavages comme susceptibles d'opérer le décollement des parties molles et l'infection de la plaie en voie de réunion. Je me suis rendu à leurs raisons et j'ai, depuis quelque temps, renoncé à l'emploi du drain : mais mon opinion n'est pas encore faite relativement à son inutilité et à ses inconvénients, et j'incline même à penser qu'il jouait un certain rôle, en maintenant large la communication rétablie pour l'opération entre le nez et le sinus.

Quoi qu'il en soit, si le drain peut être supprimé, je crois que c'est surtout en cas de suppuration aiguë de sinus, le danger d'encombrement du trajet fronto-nasal par des fongosités mal curettées n'existant pas alors.

Les suites de l'opération sont des plus simples.

En levant le premier pansement, au bout d'une huitaine de jours, on trouve la plaie parfaitement réunie. On peut dès lors couper les fils de suture. Le pansement ouaté légèrement compressif sera renouvelé encore, pour le même laps de temps : puis tout pansement sera inutile.

Quant à l'écoulement nasal post-opératoire, il se réduit, pendant les premiers jours, à un simple suintement sanguinolent, puis muco-purulent, qui se tarit, au bout d'une quinzaine de jours, et le malade ne garde comme trace de sa maladie et de son opération qu'une cicatrice à peine visible.

Soins
post-opératoires.

Modifications
de l'opération en
cas d'empyème
chronique.

L'intervention chirurgicale peut, comme vous le voyez, être considérée comme simple, dans les cas, d'ailleurs exceptionnels, où elle est indiquée dans le cours d'un empyème frontal aigu. La situation ne sera plus du tout la même, quand vous aurez à combattre chirurgicalement les formes invétérées de la même maladie. Là en effet vous vous trouverez en présence de lésions fongueuses, diffuses, recélant des germes infectieux, aptes, en cas d'une intervention incomplète, non seulement à déterminer, au bout d'un certain temps, la réapparition de la maladie, mais parfois aussi, par une sorte de recrudescence de leur virulence, à provoquer des accidents d'infection aiguë qui malheureusement ne se limitent pas toujours à l'extérieur du crâne.

Comme dans le cas précédent, l'opération exige l'anesthésie générale et une désinfection préalable, soigneuse de toute la région frontale, de la paupière supérieure et de la racine du nez. Le sourcil sera rasé au moins sur toute l'étendue de sa moitié interne.

Nécessité d'une
brèche osseuse
plus vaste.

Les limites de l'incision des parties molles ne peuvent être fixées à l'avance, car elles dépendent des dimensions du sinus et de l'étendue des lésions. Or il importe ici, non plus seulement de pratiquer sur la paroi antérieure du sinus une ouverture suffisante pour vider le pus retenu, et désoblitérer le canal fronto-nasal ; il faut que la brèche osseuse permette à la curette d'atteindre les limites extrêmes de la cavité et d'en fouiller les moindres anfractuosités. La paroi antérieure du sinus devra donc être dénudée sur une plus grande étendue que précédemment. On tentera toutefois d'abord de se contenter de l'incision sourcilière interne qui donne la cicatrice la plus dissimulable, et l'on commencera par pratiquer, au niveau de la paroi antérieure du sinus, une brèche arrondie aussi limitée que lors-

qu'il s'agit de cas aigus. Si l'on a la chance de tomber sur un sinus de dimensions très restreintes, on pourra en pratiquer le curettage et la désinfection par cette voie restreinte. Dans le cas contraire, rien ne serait plus simple que d'agrandir l'ouverture osseuse en différents sens, au moyen d'une forte pince coupante, qui est dans l'espèce l'instrument de choix, car elle permet d'aller vite en besogne, et n'expose pas à la lésion de la paroi osseuse profonde.

Dès que le sinus est ouvert, l'aspect que présente sa cavité, dans les formes anciennes d'empyème dont nous nous occupons, est caractéristique. On voit s'en échapper le pus épais, crémeux, dont on avait constaté préalablement la présence dans le méat moyen, mais on le trouve surtout littéralement farci de fongosités qui, avant l'ouverture de l'os, étaient apparemment à l'étroit dans sa cavité, car celle-ci n'est pas plus tôt mise au jour, qu'on les voit faire hernie au dehors. Il arrive même souvent que la place qu'elles laissent au pus est si réduite que sa présence passe pour ainsi dire inaperçue au milieu du sang qui s'écoule de l'os entamé.

Abondance
des fongosités.

Dans d'autres cas également anciens, il importe de savoir que le tissu fongueux, au lieu de se montrer sous l'aspect de granulations exubérantes, s'offre aux regards de l'opérateur sous la forme d'un énorme épaissement de la muqueuse transformée en un tissu gris violacé, *mais à surface lisse*. Cet aspect des lésions est de nature à embarrasser un débutant. Il m'arriva autrefois, dans un cas de ce genre, de croire à une destruction de la paroi profonde du sinus avec dénudation de la dure-mère et de m'abstenir de curetter ce que je croyais être cette membrane : d'où opération incomplète et récursive accompagnée d'infection du sinus de l'autre côté. A une seconde intervention je reconnus que ce que j'avais,

Leurs aspects
divers suivant les
cas.

pris pour la dure-mère n'était autre que la muqueuse sinusienne transformée en un tissu fongueux d'une épaisseur considérable.

Exploration
de la cavité sinu-
sienne.

Le premier soin de l'opérateur, après avoir extrait à la curette toutes les fongosités qu'il peut atteindre par la brèche provisoire, limitée, faite à l'os, est d'explorer soigneusement, au moyen d'un stylet courbé de diverses façons, l'intérieur du sinus, de façon à se rendre compte de sa spaciosité et de l'étendue de ses prolongements. En même temps, il portera ses investigations avec prudence vers la cloison intersinusienne, afin de s'assurer de son intégrité ou de sa destruction.

Nécessité d'une
seconde incision
cutanée en cas
de sinus très é-
tendu.

Pour peu que le sinus s'étende loin dans le sens vertical, ou vers la région temporale, il y a nécessité de sacrifier les considérations d'ordre plastique aux avantages d'une brèche suffisamment large. Dès lors il faut commencer par étendre la plaie cutanée, en faisant partir de l'extrémité interne de l'incision sourcilière déjà pratiquée une seconde incision frontale, menée soit le long de la ligne médiane du front, ou mieux suivant un des plis frontaux verticaux au fond duquel la cicatrice consécutive sera le mieux dissimulable.

Il en résulte un lambeau cutano-périosté triangulaire, que l'on isole avec la rugine et que l'on maintient soulevé et écarté en haut et en dehors. On dispose dès lors d'une vaste surface osseuse et l'on a toute facilité pour agrandir, au moyen d'une forte pince coupante, l'ouverture osseuse initiale. L'orifice sera jugé suffisant quand il permettra facilement à la curette d'atteindre en haut et en dehors les limites extrêmes du sinus.

Ce travail de la curette constitue, à coup sûr, le temps le plus important de l'opération, au point de vue des chances de ses résultats radicaux. On y procédera d'abord au moyen d'une assez forte curette fenêtrée, afin

de débayer rapidement le foyer, en enlevant le plus gros des fongosités, puis on se servira des curettes fines, pour bien atteindre le fond de l'angle dièdre de jonction des deux parois du sinus.

Inférieurement le curettage sera poursuivi dans le canal fronto-nasal, non seulement en vue de nettoyer ce conduit, mais afin d'atteindre par cette voie la traînée de fongosités qui s'étend habituellement jusque dans le méat moyen et dans les cellules ethmoïdales antérieures.

Extension du curettage au canal fronto-nasal, au méat moyen et aux cellules ethmoïdales antérieures.

Dans les cas d'étroitesse du canal fronto-nasal, on se servira de curettes de plus en plus larges, introduites à son intérieur et auxquelles on imprimera un mouvement de rotation énergique, pour en élargir le calibre ; quand cet élargissement a été obtenu, les curettes introduites dans le canal fronto-nasal se meuvent aisément à l'extrémité antérieure du méat moyen. J'ai pour habitude, à ce moment, de me servir d'un de ces instruments, après avoir dirigé son tranchant en haut et en arrière pour défoncer les parois friables des cellules ethmoïdales antérieures, souvent farcies de fongosités, qui, si elles étaient respectées, ne manqueraient pas d'entretenir la suppuration nasale, même après une complète désinfection des sinus frontal et maxillaire. J'ai la conviction que cette manœuvre n'offre aucun danger, le plancher du crâne présentant à ce niveau une épaisseur trop grande pour courir le risque d'être défoncé par l'instrument. Quant à l'orbite, on évite d'en perforer la paroi interne en ayant soin de ne pas faire dévier la curette en dehors ; et, en admettant même qu'on la lésât, le contenu de cette cavité resterait protégé très suffisamment par la capsule orbitaire.

Après que le curettage du foyer fronto-nasal aura été pratiqué avec toute la minutie qu'il comporte et qui est la condition *sine qua non* de son succès, on le fera suivre

Cautérisation consécutive.

d'un attouchement de toute la surface du sinus et de son canal avec une solution de chlorure de zinc au 10° ou au 5°, auquel on procèdera avec grand soin, introduisant, d'abord dans la cavité un gros tampon d'ouate ou de gaze imprégné de cette solution, puis faisant pénétrer de petits tampons, imprégnés de la même solution, dans les moindres anfractuosités du sinus. Le même traitement sera appliqué au canal fronto-nasal et aux cellules ethmoïdales antérieures, fraîchement ouvertes à l'aide de la curette.

Insufflation
iodoformée.

Le curettage et la cautérisation du sinus sont suivis d'une abondante insufflation de poudre d'iodoforme à son intérieur.

Drainage du
foyer au moyen
d'une longue
mèche de gaze
ressortant par la
narine.

Après avoir renoncé à l'usage du drain fronto-nasal, aussi bien pour les cas chroniques que pour les aigus, j'ai adopté, dans ces derniers temps, pour les empyèmes frontaux chroniques, une nouvelle pratique qui m'avait donné d'excellents résultats pour le sinus maxillaire, et que je pourrais appeler, dans l'espèce : le tamponnement fronto-nasal : elle consiste, en effet, à bourrer la cavité sinusienne, au moyen d'une seule mèche de gaze iodoformée, suffisamment longue pour que, après avoir complètement rempli la cavité du sinus, elle puisse, par son extrémité libre inférieure, être amenée par le canal frontal, jusqu'à l'entrée de la fosse nasale.

Pour installer cette mèche, on commence par passer, un fort fil de soie, de la fosse nasale dans le sinus, au moyen du stylet courbe de Panas (fig. 21) introduit de la cavité sinusienne ouverte dans la fosse nasale jusqu'à ce que son extrémité inférieure ressorte hors de la narine. C'est ce fil, qui, tiré ensuite de haut en bas sert à amener à l'entrée de la narine le bout inférieur de la mèche de gaze, dont la partie supérieure bourre complètement la cavité sinusienne.

La mèche peut être laissée en place, deux ou trois jours. Elle est alors retirée sans difficultés. Elle a si bien maintenu la large communication fronto-nasale opérée par la curette que, si l'on pratique un examen rhinoscopique, immédiatement après son extraction, on peut facilement apercevoir de bas en haut l'intérieur du sinus et profiter de la circonstance pour y pratiquer une nouvelle insufflation d'iodoforme ou de toute autre poudre.

Le tamponnement du foyer est immédiatement suivi de la suture complète de la plaie, sur laquelle on applique un pansement composé de nombreuses bandettes de gaze iodoformée, puis d'une bonne épaisseur

Suture immédiate de la plaie.



FIG. 21. — Stylet courbe de Panas.

de ouate hydrophile, enfin de ouate ordinaire, le tout étant maintenu un peu serré, au moyen d'une longue et large bande de crêpe élastique dite *crêpe Velpeau*, dont on ne craindra pas de faire passer quelques tours sous le menton et au-devant de l'œil du côté opéré, afin que la partie inférieure de la plaie ne risque pas d'être, à un moment donné, exposée à l'air, par suite d'un déplacement du pansement.

Pansement.

En dehors de l'apparition de tout symptôme inquiétant, ce premier pansement sera laissé en place neuf jours pleins. Il va sans dire que, pendant cette semaine

postopératoire, et ultérieurement d'ailleurs, tant que la guérison ne sera pas assurée, la température du malade sera prise régulièrement, matin et soir. Toute élévation sérieuse de la température, surtout si elle était accompagnée de douleurs frontales et d'une sensation de gonflement accusée par le malade, à la région fronto-orbitaire, indiquerait la levée prématurée du pansement. en vue d'une exploration de la plaie et de ses alentours.

Dans la grande majorité des cas, cette semaine se passe d'ailleurs sans incidents, le malade mouchant pendant le premier jour du sang, qui figure en proportion décroissante dans le muco-pus qui s'écoule les jours suivants.

Done le premier pansement est habituellement levé le 9^e jour. Il est de règle de trouver alors la plaie réunie et l'on peut enlever les fils ayant servi à la suturer.

Un second pansement compressif sera appliqué et enlevé au bout d'une nouvelle huitaine. Cette fois, la plaie est trouvée cicatrisée.

Dans les cas favorables on constate que la suppuration nasale postopératoire est devenue presque nulle. Il est prudent toutefois de maintenir encore, pendant une bonne quinzaine de jours. sur le front, soit un nouveau pansement ouaté, serré au moyen d'une bande de crêpe élastique. soit un certain nombre de larges bandelettes de gaze agglutinées au moyen de collodion.

Accidents consécutifs au nouveau de la plaie.

Pneumo-sinus.

Le but de ce pansement tardif est de suppléer à l'absence d'une partie de la paroi osseuse antérieure du sinus, et de prévenir la distension brusque des parties molles. à la suite d'un éternuement ou d'un effort de mouchage exagéré. Cet accident, très justement qualifié *pneumo-sinus* par Lermoyez, n'a pas toujours les mêmes conséquences. Il suffit souvent d'une compression maintenue pendant quelques jours, au-devant du front, pour

faire disparaître la distension aérienne. Dans d'autres cas, lorsque, en même temps que l'air, du pus provenant de la cavité nasale s'est trouvé projeté, dans les mailles du tissu cellulaire sous-cutané et jusque entre les lèvres de la plaie incomplètement réunie, on voit se produire, au niveau de la région frontale opérée, une tuméfaction accompagnée d'œdème palpébral, donnant au doigt une sensation de fluctuation et de crépitation par suite de la présence simultanée d'air et d'épanchement liquide sous la peau. Un phlegmon se trouve constitué et le succès de l'opération est compromis.

Phlegmon.

L'apparition de ce phlegmon frontal, post-opératoire peut encore être la conséquence d'une injection liquide poussée dans la fosse nasale, vers le canal fronto-nasal, ou dans un drain laissé à demeure ; mais il importe que vous sachiez qu'il peut aussi se montrer avec les apparences d'une complète spontanéité et qu'il ne saurait être alors attribué qu'à une désinfection incomplète du foyer, lors de l'opération.

Quelle est la conduite à tenir en pareil cas ?

Il arrivera souvent que l'on verra la plaie se rouvrir spontanément, à sa partie la plus déclive, donnant issue à du liquide plus souvent séreux qu'épais et purulent à proprement parler. Si cette éventualité ne s'est pas produite, on la réalisera en ponctionnant avec un bistouri la partie inférieure de la cicatrice obtenue. On insinuera ensuite un drain, de moyen calibre, par l'ouverture pratiquée profondément en plein sinus, puis se gardant d'y pratiquer aucun lavage, on appliquera un pansement sec, légèrement compressif, qui sera renouvelé chaque jour. Graduellement on insinuera dans la petite plaie des drains de plus en plus étroits et l'on finira par la maintenir à peine entr'ouverte, au moyen d'une petite mèche de gaze ou d'ouate hydrophile hu-

Réouverture spontanée de la plaie.

Conduite à tenir en face de ces accidents.

mide. Si, au bout de quelques jours, l'écoulement de la plaie est devenu insignifiant, on cessera d'y rien introduire et l'on aura souvent la satisfaction de la voir se refermer, sans qu'il en résulte de phénomènes de rétention dans le foyer ; et la guérison de la sinusite est obtenue bientôt, en dépit de cet accident intercurrent. Dans d'autres cas, au contraire, l'orifice créé volontairement ou formé spontanément demeure fistuleux.

Traitement de
l'empyème réci-
divé.

Alors une nouvelle intervention s'impose, visant à une désinfection du foyer plus complète que la première. Malgré l'infection des téguments, on ne désespérera pas, en pareil cas, ainsi que ma propre expérience et celle de quelque-uns de mes collègues en font foi, d'obtenir encore une réunion par première intention. Il suffira, pour réaliser ce résultat, de faire bifurquer la nouvelle incision cutanée, au niveau de la fistule, en faisant passer le bistouri, à une distance suffisante, au-dessus et au-dessous d'elle, de telle façon que la totalité de la région infectée des téguments, reconnaissable à sa teinte violacée, se trouve réséquée. On aura soin aussi, avant de suturer les lèvres de la plaie, d'en aviver la face profonde, avec une curette. Mais la partie essentielle de l'opération portera sur l'os. Elle consistera à agrandir la brèche osseuse primitive, afin de pouvoir atteindre facilement les limites extrêmes du sinus. On s'attachera, en outre, à utiliser la voie large, ainsi créée, pour renouveler le curettage du méat moyen, et des cellules ethmoïdales antérieures.

Opération de
Dünt.

Dans les cas rebelles, où plusieurs ouvertures du sinus, suivies de curettages minutieux, n'ont pas donné la guérison, un chirurgien allemand, Dünt, a proposé la résection complète de la paroi antérieure du sinus, suivie de l'application du tégument sur la paroi osseuse profonde respectée, de façon que la guérison de la sinu-

sité fût la conséquence de la suppression de la cavité sinusienne.

J'étais arrivé de moi-même à cette conception théorique, dès mes premières opérations, dans les cas de sinusite frontale rebelle, et j'ai pratiqué l'opération de Dünt, dans une ignorance complète des travaux de cet auteur, sur une de mes malades, la femme L..., dont l'observation classée sous le n° 2, figure dans une communication que je fis, le 4 mai 1897, à la *Société française d'otologie*. Dans ce cas, comme dans les autres, la plaie fut immédiatement réunie, et le drainage uniquement exécuté par voie nasale.

Je dois vous dire de suite que l'opération en question, excellente en théorie, n'est pas sans se heurter à quelques difficultés. D'abord, elle n'est guère réalisable, lorsque le sinus s'étend latéralement jusqu'à la région temporale. D'autre part, l'écaillement de la peau à la paroi profonde, en cas d'opération limitée à un seul sinus, a pour conséquence une déformation des plus disgracieuses de la face, par suite du brusque ressaut formé au niveau de la ligne médiane par la paroi antérieure du sinus respecté. Aussi l'opération de Dünt me paraît-elle tout particulièrement applicable aux cas de sinusite frontale double rebelle, et je n'y ai recouru, pour ma part, que dans des cas de cet ordre.

J'ai l'habitude de pratiquer alors une double incision figurant un T renversé, dont la branche transversale longe le tiers ou la moitié interne de chaque région sourcilière, sans s'interrompre sur la ligne médiane, tandis que la branche verticale, partant inférieurement du milieu de la précédente, s'élève plus ou moins sur le front, suivant la ligne médiane ou suivant un pli sourcilier. Après décollement des téguments avec la rugine, on obtient deux lambeaux triangulaires qui, maintenus

Traitement
chirurgical de
l'empyème fron-
tal double.

écartés de chaque côté, laissent à nu une grande partie de la surface de l'os frontal.

On délimite sur cette surface, par une série de coups de gouge, une zone circulaire, ayant environ 25 millimètres de diamètre et empiétant également de chaque côté de la ligne médiane. Peu à peu le copeau ainsi délimité est mobilisé par des coups de gouge plus profonds, appliqués dans le même sillon, puis on le fait sauter et l'on explore l'intérieur de la cavité des deux sinus, qui communiquent généralement l'un avec l'autre, par suite de la destruction de leur cloison de séparation.

Si l'intervention chirurgicale en question est la première à laquelle soit soumis le malade, il est rationnel de se contenter d'une brèche osseuse modérée, permettant toutefois à la curette d'atteindre les limites extrêmes des deux sinus. Dans le cas, au contraire, où cette double ouverture sinusienne serait pratiquée après échec d'autres opérations limitées le plus souvent à un seul sinus, il serait plus indiqué, en vue de multiplier les chances d'un résultat radical, de réséquer la plus grande partie, sinon la totalité de la paroi osseuse sinusienne antérieure. Dans le sens vertical, rien n'est plus simple à exécuter que cette résection totale : on aura soin seulement, après avoir atteint la limite supérieure des sinus, d'entamer l'os frontal au-dessus de cette limite, de façon que sa surface se continue sans ressaut avec celle de la paroi sinusienne profonde. Transversalement, au contraire, pour peu que les sinus se prolongent vers la région temporale, il est difficile de réséquer la totalité de la paroi sinusienne antérieure, et l'on se trouve forcé d'en respecter une partie qui formera après l'opération un rebord plus ou moins disgracieux.

A l'époque où je croyais devoir assurer le drainage fronto-nasal consécutif, au moyen d'un tube de caout-

chouc, j'avais adopté l'habitude, en cas d'ouverture des deux sinus frontaux, de loger dans la cavité osseuse un seul drain ordinaire de caoutchouc, dont les deux extrémités étaient coupées au ras des deux narines, tandis que sa partie moyenne percée d'une longue fenêtre latérale, était à cheval sur l'emplacement primitif de la cloison intersinusienne. Des lavages pratiqués dans ces conditions, par l'une des extrémités du tube, ressortaient facilement par l'autre; mais, ainsi que je vous l'ai dit précédemment, j'ai provisoirement renoncé à la méthode des lavages post-opératoires, et même à l'emploi de tout drain.

L'opération ayant été menée ainsi que je viens de vous l'exposer, le but de l'opérateur doit être d'obtenir la guérison par la suppression, aussi complète que possible, de la cavité sinusienne, c'est-à-dire par l'application de la face profonde du tégument sur la paroi postérieure des sinus. Pour cela, après une désinfection minutieuse du foyer, suivie d'une cautérisation de sa surface avec une solution de chlorure de zinc à 1/5, et d'un saupoudrage abondant d'iodoforme, la vaste plaie est soigneusement suturée, sur toute sa longueur, puis un pansement compressif, composé de nombreuses bandelettes de gaze iodoformée, de coton hydrophile et de coton ordinaire est appliqué autour de la tête. Dans ces conditions, la cavité sinusienne peut être complètement supprimée dans toute sa partie supérieure, mais il reste toujours au-dessus de la base du nez, un petit intervalle qui assure d'ailleurs le drainage des prolongements latéraux des sinus, dans les cas assez fréquents où ceux-ci existent.

Le pansement, en dehors de toute complication, est laissé en place huit ou neuf jours. Pendant ce délai, on recommandera au malade d'éviter de se moucher trop

fort, afin d'écarter le danger de la production d'un pneumo-sinus. La plaie se réunit et se cicatrise ordinairement d'emblée, mais, même après sa complète cicatrisation, il est prudent de maintenir au-devant du front un pansement légèrement compressif, jouant le rôle de soutien pour la paroi molle des sinus substituée à leur paroi osseuse normale.

Signification
de la dépression
progressive du
tégument fron-
tal, à la suite de
l'opération.

Je considère comme un signe favorable la constatation, à chaque changement de pansement, d'une tendance marquée des téguments à se déprimer, impliquant l'adhésion de ceux-ci à la paroi osseuse profonde, et la disparition de la cavité sinusienne. Cette constatation est tout à fait significative et en faveur de la guérison, quand elle coïncide avec la disparition progressive de toute suppuration nasale.

L'opération que je viens de vous exposer doit être considérée comme le plus grand effort chirurgical qui puisse être tenté pour la cure radicale d'une des affections les plus rebelles que nous ayons à combattre.

Je suis heureux d'ajouter qu'elle m'a donné les résultats les plus satisfaisants dans les cas les plus invétérés de sinusite frontale double, en dehors de complications spéciales heureusement exceptionnelles, telles que l'ostéite diffuse fronto-pariétal à laquelle j'ai fait allusion plus haut et qui, dans un cas que j'avais particulièrement à cœur de guérir, stérilisa tous mes efforts et ceux de plusieurs de mes collègues.

LEÇON XVIII

SUPPURATIONS DES CELLULES ETHMOÏDALES

Ainsi que je l'ai fait, au début de mes dernières leçons, je crois devoir faire précéder la description clinique de cette nouvelle localisation des suppurations périnasales, d'un court exposé anatomique, et, dans le cas présent, avec d'autant plus de raison que la topographie du labyrinthe osseux en question, si indispensable à posséder avec précision pour quiconque doit intervenir dans cette région, est en général assez mal connue.

Anatomie des
cellules ethmoi-
dales.

J'emprunte une partie des détails qui suivent à l'excellent travail présenté par mon élève et ami le professeur Mouret, de Montpellier, à la Société française d'otologie, en 1898.

Ainsi que vous pouvez vous en rendre compte, sur le schéma ci-joint (fig. 22), l'ensemble des cavités ethmoïdales renfermé dans la masse latérale correspondante de l'os, forme une sorte de bloc osseux aréolaire, irrégulièrement cubique, compris, dans le sens antéro-postérieur, entre le canal fronto-nasal et le sinus sphénoïdal, limité supérieurement par le plancher de l'étage antérieur du crâne (cr) confinant en dehors, à l'orbite, et fermé, de ce côté, par l'os planum et l'os lacrymal.

s'ouvrant au contraire librement, inférieurement et en dedans, dans la fosse nasale correspondante, par l'intermédiaire des gouttières osseuses ou méats, au fond desquels débouchent les orifices de ses nombreuses cavités. Ces cavités forment deux groupes distincts : les unes, cellules ethmoïdales postérieures (e. p.), situées en arrière, immédiatement au-devant du corps du sphénoïde, s'ouvrant au-dessus et la ligne d'insertion du cornet moyen (C. M.), c'est-à-dire dans le méat supérieur, ou dans le petit méat sous-jacent au quatrième cornet, lorsque ce dernier existe ; les autres, cellules ethmoïdales antérieures (e. a.), situées au-dessous ou en avant des précédentes et débouchant par leurs orifices au-dessous de la ligne d'attache du cornet moyen.



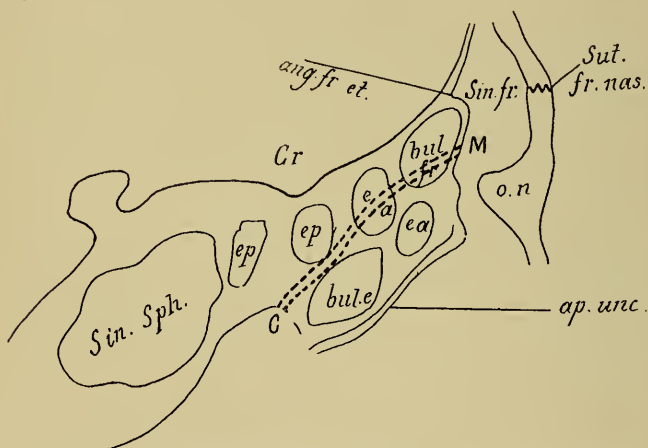

FIG. 22. — Coupe antéro-postérieure schématique du labyrinthe ethmoïdal.

Les premières sont moins nombreuses que les secondes. Leur nombre dépasse rarement trois ou quatre. Leurs orifices sont plus grands, d'où un moindre danger de rétention, en cas de suppuration à leur intérieur.

Les cellules ethmoïdales antérieures méritent de re-

tenir davantage notre attention, en raison de la plus grande fréquence de leurs processus suppuratifs, associés le plus souvent aux suppurations du sinus maxillaire et surtout à celles du sinus frontal. Parmi ces cellules, il en est une qui se distingue des autres, par son volume relativement considérable, sa situation inférieure, et le fait que ses parois sont exclusivement constituées par l'ethmoïde : c'est la bulle ethmoïdale (bul. e.) ainsi dénommée en raison de sa forme globulaire. On la découvre, immédiatement après extraction du cornet moyen qui la dissimule normalement, et l'on voit qu'elle forme la lèvre supérieure de l'hiatus semi-lunaire, dont l'apophyse unciforme (ap. unc.) forme la lèvre inférieure, et au fond duquel est l'orifice constant du sinus maxillaire. Cette bulle osseuse renferme une ou plusieurs cavités, suivant qu'elle est, ou non, cloisonnée, s'ouvrant par un orifice allongé, elliptique de sa face supérieure au fond du sillon (sillon rétro-bullaire) qui la sépare de l'attache du cornet moyen.

A l'inverse de la bulle, les autres cellules ethmoïdales se présentent sur l'ethmoïde isolé, sous l'aspect de simples gouttières ou dépressions, que transforme en cellules proprement dites leur adjonction à des dépressions semblables des os voisins : le frontal en haut, le lacrymal en avant et en dehors : d'où la distinction de ces cellules en ethmoïdo-frontales et en ethmoïdo-lacrymales. Parmi les premières, la plus digne de fixer notre attention est la cellule dite infundibulum, en raison de sa forme en entonnoir, dont l'orifice, placé inférieurement, débouche à l'extrémité antérieure de la gouttière dite de l'infundibulum, qui prolonge en avant et en haut l'hiatus semi-lunaire. Cette cellule a été très justement dénommée bulle frontale par Ho-

ward Lothrop (de Boston), en raison de la saillie d'aspect globulaire qu'elle constitue en arrière de l'extrémité inférieure du sinus frontal (bull. fr. sur le schéma). Cette saillie forme avec la paroi postérieure du sinus frontal un angle rentrant (ang. fr. et.) pour lequel je proposerai la dénomination d'angle fronto-ethmoïdal, et que je considère, ainsi que j'aurai l'occasion d'y revenir tout à l'heure, comme un point de repère capital pour les opérations chirurgicales pratiquées par voie faciale sur cette région. En arrière de l'infundibulum, on découvre une ou plusieurs cellules (cellules rétro-infundibulaires de Mouret) s'ouvrant, comme la bulle ethmoïdale, dans la gouttière rétro-bullaire. Au contraire, les cellules du groupe ethmoïdo-lacrimal s'ouvrent dans la gouttière de l'infundibulum.

Remarquons enfin que les cellules ethmoïdales, tant antérieures que postérieures, s'ouvrent dans leurs sillons respectifs par des orifices distincts, et ne communiquent généralement pas les unes avec les autres, à l'état normal.

Étiologie.

Origine habituellement nasale.

De même que les autres suppurations péri-nasales, l'empyème ethmoïdal est le plus souvent d'origine nasale, et la grippe paraît jouer un rôle prédominant dans son développement. Nous avons, d'autre part, fréquemment l'occasion d'observer des suppurations ethmoïdales passagères, à la suite d'interventions dans cette région, telles que les ablations de myxomes, suivies ou non de curettage et de cautérisations ignées. Il est toutefois à remarquer, qu'en dehors de cette circonstance particulière, la suppuration ethmoïdale se montre rarement isolée. Étant donnée la position centrale du labyrinthe ethmoïdal, par rapport à la cavité na-

Rareté de l'empyème limité aux cellules ethmoïdales.

sale, position par suite de laquelle il confine à tous les autres sinus : sinus frontal en avant et en haut, sinus maxillaire en bas et en dehors, sinus sphénoïdal en arrière, il était à prévoir qu'il dût être fréquemment infecté secondairement à l'empyème de ces cavités. En fait la coïncidence habituelle de l'empyème ethmoïdal avec celui des autres cavités sinusiennes est aujourd'hui parfaitement établie : seulement, en raison de l'obscurité qui entoure si souvent le début de ces suppurations, il est généralement très difficile de déterminer lequel des foyers coexistants est le premier en date et a infecté les autres, si tant est même que tous n'aient pas été simultanément infectés par la même cause générale.

Le labyrinthe ethmoïdal est le plus souvent infecté par les sinus voisins, ou, en même temps qu'eux, par une cause commune.

Pour ce qui est de l'influence infectante réciproque du sinus sphénoïdal et des cellules ethmoïdales postérieures, elle n'a guère été admise jusqu'ici que d'après des considérations théoriques, la situation profonde de la région en question rendant très difficile l'interprétation clinique de ses lésions.

Il n'en est pas de même de la coexistence de l'empyème ethmoïdal avec l'empyème frontal et surtout avec la forme clinique que j'ai décrite sous le nom d'empyème fronto-maxillaire. Dans les deux cas, je me sens fortement enclin à admettre que l'empyème ethmoïdal est secondaire, car, autant il est habituel de rencontrer la suppuration ethmoïdale en coïncidence avec la frontale, autant il est exceptionnel de l'observer isolée. Pour mon compte, je ne me souviens d'avoir observé qu'un seul cas de suppuration ethmoïdale, dans lequel l'exploration des cavités de la face à l'aide de la lumière électrique montrât une parfaite translucidité des cavités frontale et maxillaire et me permit, par suite, d'en présumer l'intégrité.

Coexistence toute spéciale de l'empyème ethmoïdal avec l'empyème fronto-maxillaire.

Il est donc tout à fait rationnel d'admettre que, dans la majorité des cas de sinusites suppurées, multiples, l'infection, quand elle n'a pas atteint d'emblée la totalité des cavités malades, a débuté, soit par le sinus frontal, pour gagner de là le sinus maxillaire, ou vice versa, rencontrant, dans les deux cas, sur son trajet, les cellules ethmoïdales antérieures qu'elle contamine, chemin faisant. Cette explication s'applique tout spécialement aux cas aujourd'hui bien connus d'empyème frontal, consécutif à l'empyème maxillaire, dans lesquels on ne peut évidemment admettre l'infection secondaire du sinus frontal par le reflux, à son intérieur, du pus maxillaire, mais où la seule hypothèse admissible est une altération progressive de la muqueuse, de l'un des sinus à l'autre, le long de la gouttière de l'infundibulum, altération qui ne peut manquer de s'étendre simultanément au groupe des cellules ethmoïdales dont les orifices débouchent dans cette région.

Il est vrai que, pour certains sujets, on a cru trouver l'explication de l'infection secondaire, tant du sinus frontal que des cellules ethmoïdales antérieures, consécutivement à l'empyème maxillaire, dans des irrigations nasales lancées maladroitement vers la région de l'infundibulum et entraînant dans cette direction le pus d'origine maxillaire. Je tiens cette explication pour parfaitement fondée ; je crois seulement qu'elle ne s'applique pas à la totalité des cas.

Empyème ethmoïdal d'origine orbitaire,

Mais ce ne sont pas là les seules origines de la suppuration ethmoïdale. La minceur de la cloison osseuse qui sépare le groupe ethmoïdo-unguéal de l'orbite pourrait faire présumer que, si l'empyème ethmoïdal, d'origine nasale, est sujet à se frayer une voie vers cette cavité, les suppurations primitivement orbitaires peuvent secondairement s'ouvrir dans le groupe contigu

des cellules ethmoïdales ; et, en fait, plusieurs cas de cette occurrence, assurément exceptionnelle, ont été nettement observés et relatés.

Nous connaissons enfin deux remarquables exemples d'abcès cérébral ouvert dans les cellules ethmoïdales antérieures, à travers la base du crâne. L'un, celui de Chiari, fut contrôlé par l'autopsie. Dans le second, celui de Gaudissant, qui se termina par la guérison, l'abcès cérébral était consécutif à des blessures du front, en sorte qu'on ne peut admettre qu'il y ait eu fausse interprétation du fait, et qu'il se soit agi d'un abcès ethmoïdal, ayant abouti à la formation d'un abcès encéphalique de voisinage.

d'origine
encéphalique.

Grünwald (de Munich), a très justement distingué deux variétés de suppurations ethmoïdales ; l'empyème clos et l'empyème libre.

Anatomie
pathologique.

Dans le premier cas, le pus est enfermé dans une cellule, dont l'orifice normal s'est secondairement obli-téré. Cette variété a été surtout rencontrée dans la bulle ethmoïdale. Je l'ai, pour mon compte, observée dans une cavité occupant la substance osseuse du cornet moyen. Il en résultait une disposition bulleuse du cor-net qui, par le fait de sa distension, refoulait la cloi-son vers la fosse nasale opposée. Le pus contenu dans cette cavité était épaissi au point de former une masse caséuse. On ne confondra pas cette variété avec les kystes suppurés de la même région, qui s'en distin-guent par la présence de mucus au milieu du pus.

Empyème clos.

Dans le cas d'empyème libre, le pus se déverse plus ou moins facilement dans la cavité nasale correspon-dante, suivant les dimensions et la situation de l'orifice naturel de la cellule, suivant aussi que le méat moyen

Empyème libre.

Ostéite fon-
gueuse raré-
fiante.

est libre ou encombré par le fait des altérations hypertrophiques de la muqueuse, dont je vais avoir à vous entretenir. Au reste, l'anatomie de la région se trouve notablement modifiée à la suite des suppurations de quelque durée. Consécutivement aux progrès de l'ostéite raréfiante, qui ne tarde pas à se développer, dans ces circonstances, les cellules osseuses perdent leur indépendance réciproque, en sorte qu'à un moment donné, le labyrinthe ethmoïdal forme une masse fongueuse dans la profondeur de laquelle l'élément osseux n'est plus représenté que par des lamelles friables disjointes, parfois même par de petits séquestres, le tout baigné de pus et comparable, dans son ensemble, à un fragment de ruche d'abeille pressé entre les doigts. En même temps que la muqueuse des cavités ethmoïdales infiltrée de cellules rondes présente la transformation fongueuse en question, celle du méat et du cornet moyens, par le fait de l'extension de l'inflammation à son niveau, et peut-être par suite de son contact incessant avec le pus, subit la transformation myxomateuse, accompagnée le plus souvent de la formation de masses pédiculées ou polypes muqueux.

Rapports de
l'ethmoïdite avec
les myxomes na-
saux.

L'extrême fréquence de la coïncidence des myxomes nasaux avec l'ethmoïdite a porté un médecin anglais, le Dr Woakes, à émettre l'opinion, qu'il n'y avait pas de polypes muqueux sans ethmoïdite. J'ai eu l'occasion de réfuter l'absolutisme tout à fait exagéré de cette théorie, lors d'un congrès tenu à Londres, il y a quatre ans, en m'appuyant sur des coupes histologiques préparées sur ma demande par mon ami le Dr Gombault, au niveau de fragments osseux servant de base d'implantation à des myxomes nasaux et dont le tissu ne présentait pas la moindre trace de lésion inflammatoire.

Je crois donc devoir vous répéter ici l'assertion que j'émis à cette époque : que les myxomes nasaux se développent sous l'influence d'irritations variables, s'exerçant sur la muqueuse nasale, irritations dont un bon nombre nous échappent et dont les suppurations péri-nasales ne représentent qu'un cas particulier, dont je ne conteste d'ailleurs pas la fréquence.

Le travail de destruction osseuse qui aboutit à la mise en communication des cellules ethmoïdales, les unes avec les autres, peut, dans des cas plus rares, avoir pour conséquence l'irruption du pus dans des cavités de voisinage. C'est au niveau de la paroi externe ou orbitaire du labyrinthe ethmoïdal que cette effraction est le plus habituellement observée, ce qui s'explique fort bien par sa grande minceur, tout particulièrement au niveau de l'unguis.

Irruption du
pus ethmoïdal
dans les cavités
voisines,

La capsule orbitaire oppose alors à l'envahissement du pus une barrière efficace qui l'oblige à fuser sous l'angle orbitaire interne et à venir former une collection sous le tégument de la paupière supérieure.

fréquente dans
l'orbite,

L'envahissement de la cavité crânienne est beaucoup plus rare, en raison de l'épaisseur de la paroi supérieure du labyrinthe,

rare dans la
cavité crânienne

Dreyfuss (de Strasbourg) a bien réuni un total de neuf cas d'infection intra-crânienne, d'origine ethmoïdale ; mais, dans deux de ces cas la lésion osseuse était de nature syphilitique ; les autres étaient des cas de suppuration aiguë et, à l'exception d'un seul dans lequel l'autopsie révéla une perforation de la paroi orbitaire supérieure, l'infection parut s'être transmise à l'endo-crâne à travers les orifices de la lame criblée.

Symptomato-
logie.

La *symptomatologie* des suppurations ethmoïdales

varie considérablement suivant qu'il s'agit d'un empyème libre ou d'un empyème clos.

1° Empyème
libre.

Dans le premier cas, le tableau clinique est celui de toute suppuration nasale et ne diffère guère de celui que je vous ai tracé à propos des empyèmes maxillaire et frontal. La malade se plaint de moucher ou de cracher du pus, suivant que la suppuration domine dans le groupe des cellules antérieures, ou dans les postérieures. Le plus souvent d'ailleurs ces deux phénomènes peuvent coexister, même en cas de suppuration ethmoïdale limitée, l'écoulement du pus se faisant vers la narine. ou vers le pharynx, suivant la position variable de la tête. C'est ainsi qu'un grand nombre de malades se plaignent de sentir, au réveil, leur gorge obstruée par du pus desséché qui s'y est amassé à la faveur du décubitus dorsal, prolongé.

Obstruction
nasale par des
myxomes.

D'autres sujets se montrent beaucoup moins incommodés par l'écoulement de pus que par l'obstruction nasale, consécutive aux formations polypeuses. Tels sont les symptômes les plus constants de l'affection ; mais il en est d'autres qui, pour moins fréquents, ne doivent pas moins vous être signalés. C'est ainsi que certains sujets accusent surtout des douleurs fronto-orbitaires, avec sensation de pesanteur de tête et inaptitude à tout travail intellectuel, ces manifestations douloureuses s'accompagnant souvent d'une sensibilité marquée, à la pression ou à la percussion. au niveau de l'angle orbitaire interne. Conjointement à ces troubles, ou indépendamment d'eux, peuvent encore s'observer des troubles variés de la vue, sans lésions appréciables du fond de l'œil. ou encore des poussées répétées de conjonctivite que rien n'explique, en dehors de l'examen rhinoscopique.

Symptômes sub-
jectifs divers.

Ces divers symptômes subjectifs constituent habituel-

lement toute l'expression clinique de l'empyème clos, à moins que celui-ci ne soit complètement latent.

L'examen rhinoscopique indiqué par les manifestations précédentes, révèle, en cas d'empyème ethmoïdal ouvert, des lésions fort analogues, sinon identiques à celles qui signalent l'évolution des suppurations frontales et maxillaires : gonflement myxomateux de la muqueuse nasale du cornet et du méat moyens, accompagné le plus souvent de la formation de myxomes pédiculés, dépassant inférieurement le bord libre du cornet moyen, ou visibles seulement après résection de son extrémité antérieure ; présence, dans la même région, d'une nappe de pus crémeux, doué d'une fétidité spéciale, que l'on voit suinter dans l'interstice des formations fongueuses et myxomateuses, et qui se montre souvent, au réveil, concrété sous forme de croûtes.

Résultats de
la rhinoscopie
antérieure,

La rhinoscopie postérieure permet d'apercevoir des dépôts purulents semblables, sous-jacents à l'extrémité postérieure du cornet moyen, quand ils sont d'origine ethmoïdale antérieure, sus-jacents à lui, au contraire, quand ils proviennent exclusivement des cellules ethmoïdales postérieures.

et postérieure.

L'examen rhinoscopique antérieur demande à être complété, suivant les principes formulés par Grünwald, par l'emploi du stylet et de la curette.

Exploration
complémentaire
au moyen du
stylet et de la
curette.

Cet examen complémentaire se trouve grandement facilité, si l'on a soin de le faire précéder d'un tamponnement de la région nasale à explorer, au moyen d'une longue mèche de gaze imprégnée d'une solution de chlorhydrate de cocaïne à 1/5.

Quand, au bout de cinq minutes, on enlève cette gaze, on trouve la muqueuse du cornet et du méat moyen, non seulement insensibilisée, mais étanchée, rétractée, et laissant un accès facile aux instruments

que l'on veut faire pénétrer dans le labyrinthe ethmoïdal.

Avantages de la conchotomie pour la facilité de cette exploration.

Pour peu que l'extrémité antérieure du cornet moyen soit gênante par sa situation et son volume, on n'hésitera pas à la réséquer, avant toute autre manœuvre, soit au moyen d'une pince coupante, ou mieux, si sa forme s'y prête, à l'aide de l'anse froide ou galvanique.

Vous ne sauriez croire les facilités que vous donnera cette mesure préliminaire pour votre examen et vos manœuvres ultérieures. Du coup, la région de l'infundibulum et de l'hyatus se trouve découverte, et la voie vous est largement ouverte vers le labyrinthe à explorer.

L'examen avec le stylet demande à être fait au moyen d'un instrument à extrémité mousse, fait d'un métal malléable, de façon à se laisser couder et courber dans tous les sens. Avec de la légèreté de main, et sans rien forcer, l'on arrive à faire pénétrer cette tige au milieu des fongosités et à percevoir la sensation de travées osseuses fragmentées, caractéristique de l'ethmoïdite parvenue à un degré avancé de son développement.

Cet examen doit être évidemment précédé de l'ablation, à l'aide de l'anse, des myxomes pédiculés qui encombrant le méat moyen. Il peut être suivi, avec avantage de l'emploi de curettes fines permettant d'extraire de petites masses fongueuses, ou myxomateuses, trop profondément situées pour être accessibles à l'anse, d'ouvrir largement les dépôts purulents dissimulés derrière ces dernières, et enfin d'amener au dehors les petits séquestres enfouis au milieu des fongosités.

2° Empyème clos.

Dans le cas d'empyème ethmoïdal clos, qui peut d'ailleurs fort bien coexister avec la suppuration à écoulement libre d'autres groupes cellulaires, la rhi-

noscopie antérieure révélera parfois un état hypertrophique, avec aspect bulliforme, de la tête du cornet moyen. Si, dans ces conditions, le cornet ainsi augmenté de volume presse contre la cloison nasale et paraît fournir l'explication de certains symptômes subjectifs, accusés par le malade, il est indiqué de l'enlever. L'anse froide ou chaude me paraît l'instrument de choix pour cette ablation. En ouvrant après coup la tête du cornet ainsi décapité, on pourra y trouver la collection purulente soupçonnée.

Renseignements fournis par la rhinoscopie et la conchotomie.

Dans d'autres cas, c'est à l'intérieur de la bulle ethmoïdale que du pus se trouve emprisonné, ce dont on pourra se rendre compte seulement après avoir pratiqué la conchotomie. La bulle ethmoïdale se montre alors, sous le cornet enlevé, plus ou moins augmentée de volume, et l'on aura toute facilité pour l'ouvrir avec une curette ou une pince coupante et pour donner issue au pus emprisonné à son intérieur.

Nous pouvons avoir à diagnostiquer un empyème ethmoïdal dans les quatre circonstances suivantes : en cas d'empyème clos, en cas de suppuration limitée aux cellules antérieures, en cas de suppuration des cellules postérieures, enfin en cas d'ouverture de l'empyème ethmoïdal antérieur vers l'orbite. Je ne m'arrêterai pas longtemps à la question du diagnostic de l'empyème clos, que j'ai déjà été amené à traiter plus haut. Cette lésion ne peut être que soupçonnée, en présence de certains symptômes subjectifs, coexistant avec un état de distension ampulliforme du cornet moyen, ou de la bulle ethmoïdale. Elle peut, d'autre part, être simulée par un kyste suppuré, ou non, des mêmes parties. En pareil cas, c'est l'ouverture chirur-

Diagnostic.

1° En cas d'empyème clos.

gicale de la cavité suspecte qui résout le problème, après constatation de son contenu, et l'on se trouve conduit, de la sorte, à trancher du même coup la double question du diagnostic et du traitement.

2° En cas de suppuration libre des cellules antérieures.

Reconnaître la présence du pus dans les cellules ethmoïdales antérieures, en cas d'empyème libre de ces cavités, est une tâche qui n'offre, à vrai dire, aucune difficulté, surtout après que l'on a pratiqué l'extraction de toutes les masses myxomateuses pédiculées, et réséqué au besoin la tête du cornet moyen, puisque l'on se trouve alors avoir la lésion sous les yeux. Ainsi que je vous l'ai indiqué précédemment, il est facile dans ces conditions, par l'exploration avec la curette et le stylet, de compléter les renseignements fournis par la vue, et de se rendre mieux compte de l'étendue des lésions.

L'important et parfois le difficile, en pareil cas, est de s'assurer si l'empyème ethmoïdal est isolé, ce qui est d'ailleurs tout à fait exceptionnel. ou s'il est associé à une suppuration frontale ou fronto-ethmoïdale.

La translumination indique si l'empyème ethmoïdal est isolé ou non.

La méthode de la translumination de la face appliquée aux sinus frontal et maxillaire et dont je vous ai précédemment exposé la technique, constitue alors le moyen le plus simple de résoudre cette question, autant, toutefois, que la région explorée se laisse nettement traverser par les rayons lumineux, ce qui exclut l'hypothèse d'un empyème à son intérieur. L'opacité de la région suspecte contrastant avec la parfaite translumination de la cavité homologue du côté opposé, fournirait une forte présomption en faveur de l'existence d'un empyème dans la cavité opaque. Si, au contraire, l'opacité existe aussi bien d'un côté que de l'autre, il sera sage de rester dans le doute et d'admettre la possibilité d'une épaisseur anormale des parois osseuses. et l'on s'adressera dès lors à d'autres moyens de diag-

nostic tels que : la ponction du sinus maxillaire par voie nasale ou buccale, et la recherche de la sensibilité de la région frontale à la pression ou à la percussion.

Quant à la suppuration des cellules ethmoïdales postérieures, elle se rencontre rarement sans empyème concomitant des cellules antérieures, et l'on aura toutes raisons d'en admettre l'existence, lorsque la rhinoscopie postérieure aura montré la présence d'une nappe de pus au-dessus de l'extrémité postérieure du cornet moyen. Il est vrai que le même signe peut exister, en cas d'empyème du sinus sphénoïdal. Si donc la suppuration nasale survivait à un traitement rationnel et radical, appliqué à la totalité du labyrinthe ethmoïdal, il serait rationnel de soupçonner une participation du sinus en question à la suppuration, et d'en pratiquer la ponction, suivant la méthode que j'aurai à vous décrire dans ma prochaine leçon.

Je dois enfin vous parler du diagnostic de l'empyème ethmoïdal ouvert à la partie antérieure de l'orbite.

Il pourra vous arriver d'être consultés pour la première fois par des malades déjà atteints de cette complication, ou, plus souvent, ils vous seront adressés par l'oculiste, dont ils auront commencé par prendre l'avis, se croyant porteurs d'une affection exclusivement oculaire. L'altération du visage de ces malades est tout à fait caractéristique. Je vous l'ai déjà décrite à propos de l'ouverture de l'empyème frontal dans la même cavité. Je vous rappelle sommairement que la défiguration en question résulte de la présence d'une saillie fluctuante, sous l'angle orbitaire interne, dépliant et abaissant la paupière supérieure, et rétrécissant d'autant l'ouverture palpébrale. L'accident ne varie guère que par son degré, en ce sens que le gonflement se montre plus ou moins saillant, plus ou moins

3° En cas de suppuration libre des cellules postérieures.

4° En cas d'empyème ethmoïdal ouvert dans l'orbite.

Facies du malade.

fluctuant et que le tégument se présente, soit encore intact, soit aminci et violacé, soit déjà ulcéré et percé d'une fistule.

En présence d'une lésion aussi caractéristique, vous devrez immédiatement songer à une suppuration fronto-ethmoïdale, et l'examen rhinoscopique indiqué sans retard confirmera votre soupçon en vous révélant dans la région du méat moyen, les altérations que je vous ai suffisamment décrites plus haut. Il reste dès lors, pour compléter le diagnostic, à établir en quel point précis du squelette s'est faite la perforation qui a mis le foyer nasal en communication avec l'orbite. Dans le cas où une fistule existe déjà au niveau de l'angle orbitaire interne, ce détail sera parfois élucidé, avant toute opération, au moyen d'un stylet introduit dans le trajet fistuleux et que l'on pourra faire pénétrer, suivant les cas, soit de dehors en dedans, à travers une perforation de l'unguis ou de l'os planum, dans le groupe des cellules ethmoïdales contiguës, soit, de bas en haut, dans le sinus frontal, à travers une perforation de son plancher.

Détermination
du siège de la
perforation os-
seuse, en cas de
fistule,

en cas d'inté-
grité du tégu-
ment.

Lorsqu'au contraire le tégument est encore intact, on différera la détermination du siège précis de la perforation osseuse jusqu'à l'opération externe, qui se trouve d'ailleurs indiquée avec urgence et qui, mieux que tout autre procédé d'investigation, mettra les lésions osseuses, dans toute leur étendue, sous les yeux du chirurgien.

Pronostic.

Ainsi que je vous l'ai dit plus haut, l'ouverture de l'empyème ethmoïdal vers le crâne est tout à fait exceptionnelle. Donc l'extension d'une suppuration frontale ou maxillaire au labyrinthe ethmoïdal ne peut être con-

sidérée comme empirant sensiblement, au point de vue vital, le pronostic de l'affection préexistante ; mais elle l'aggrave à un autre point de vue, en rendant plus laborieuses et plus compliquées les opérations faites en vue d'un résultat radical. Je ne saurais trop ériger en principe que c'est la participation méconnue des cellules ethmoïdales à l'empyème du sinus maxillaire et surtout à celui du sinus frontal qui voue d'avance à l'inefficacité les tentatives opératoires, limitées à ces deux cavités.

Aussi je crois que rien ne sera plus propre à améliorer les statistiques des opérations entreprises sur les sinus périmasaux, qu'une généralisation du soin apporté à l'inspection de la région ethmoïdale, en présence de toute suppuration frontale ou fronto-maxillaire, ainsi qu'un perfectionnement de notre technique opératoire dans les interventions entreprises sur elle.

C o m m e n t
l'existence de
l'empyème eth-
moidal compli-
que le traite-
ment des suppu-
rations frontales
et maxillaires.

Le *traitement* de l'ethmoïdite suppurée ne saurait être que chirurgical. En effet étant donnée la situation profonde du labyrinthe ethmoïdal, dissimulé sous le cornet moyen, étant données aussi la complexité de sa texture et la rapidité avec laquelle la suppuration, une fois installée dans une de ses cellules, tend à se propager aux cavités voisines, il est difficile d'admettre que l'on puisse, à l'aide de simples lavages pratiqués au moyen de canules coudées, opérer le nettoyage de toutes les anfractuosités du foyer. D'ailleurs, en supposant un pareil nettoyage réalisable, il en est de cette région comme des autres cavités accessoires des fosses nasales : une fois infectée, la muqueuse qui tapisse ces cellules subit bientôt les altérations dont je vous ai parlé et auxquelles le mince tissu osseux sous-

Traitement.
Il ne saurait être
que chirurgical.

jacent participe peut-être plus rapidement qu'ailleurs. Or le plus souvent ces lésions profondes et justiciables seulement de la curette se trouvent déjà constituées quand nous sommes appelés à voir les malades pour la première fois. Aussi mon opinion ferme est-elle que, dans l'immense majorité des cas, le seul profit de tentatives de traitement aussi anodines que les irrigations dirigées vers le foyer, à l'aide de toutes les variétés possibles de solutions et de canules, est de bien en établir la parfaite inefficacité dans l'esprit des malades et de les amener à accepter des mesures plus radicales.

Il se résume dans le curettage du foyer par des voies diverses suivant les cas.

Ces mesures se résument dans le curettage du labyrinthe ethmoïdal qui peut être pratiqué par voie nasale ou par voie externe. La préférence à donner à l'une ou à l'autre de ces méthodes me paraît devoir être subordonnée aux circonstances accompagnant chaque cas donné.

A ce point de vue, quatre hypothèses sont à considérer :

1° L'empyème ethmoïdal n'est accompagné ni d'empyème frontal, ni de phlegmon orbitaire ;

2° Il coexiste avec un empyème frontal, sans fusée orbitaire ;

3° Il se complique d'un phlegmon orbito-palpébral, sans empyème frontal ;

4° L'empyème ethmoïdal coexiste, à la fois, avec un phlegmon orbito-palpébral et avec un empyème frontal.

1^{er} cas :
Empyème ethmoïdal sans empyème frontal ni phlegmon orbitaire.

Je crois pouvoir émettre très nettement l'opinion, que le curettage ethmoïdal par voie nasale doit être limité au premier cas, d'ailleurs exceptionnel : celui d'une suppuration ethmoïdale isolée et n'ayant pas commencé à fuser vers l'orbite.

En général, il y aura grand avantage à faire précéder

ce curettage de la résection de la partie antérieure du cornet moyen, qui masque presque toujours le territoire à opérer. Cette manœuvre est facilement exécutée après cocaïnisation préalable du cornet, soit en plusieurs temps, au moyen d'une pince à l'emporte-pièce, soit d'un seul coup, au moyen de l'anse chaude ou froide, lorsque la conformation de la tête du cornet le rend facilement saisissable avec cet instrument. L'écoulement sanguin consécutif sera facilement arrêté au moyen d'un tampon imprégné d'eau oxygénée : après quoi, on procédera à une cocaïnisation aussi complète que possible du méat moyen préalablement débarrassé, au moyen de l'anse froide, des gros myxomes pédiculés qu'il peut renfermer. Pour cela, on introduit bien à fond, de bas en haut, de dedans en dehors, et d'avant en arrière, dans l'intervalle des petites fongosités accumulées dans cette région, une ou plusieurs mèches de gaze imprégnées d'une solution de chlorhydrate de cocaïne à 1/5. On obtient ainsi, au bout de quelques minutes, une anesthésie très suffisante pour le curettage qui va suivre.

Cette opération exige deux ordres d'instruments : des pinces à l'emporte-pièce et des curettes, les unes et les autres montées sur des manches coudés à la façon de toute instrumentation destinée à la voie nasale. Le diamètre de leur partie tranchante, arrondie ou ovale, varie entre 5 et 10 millimètres ; il est bon d'ailleurs d'en avoir plusieurs numéros, non seulement pour les divers sujets, mais pour les divers temps d'un même curettage. On commence par faire exécuter à la pince coupante une série de morsures à succession rapide, en plein tissu ethmoïdal, afin de sectionner, d'avant en arrière et de bas en haut, le plus grand nombre possible de travées osseuses. L'écoulement sanguin est ar-

Le curettage par voie nasale est alors indiqué.

Sa technique.

rété comme précédemment au moyen d'un badigeonnage à l'eau oxygénée, puis, à l'aide d'un nouveau tamponnement avec de la gaze imprégnée de eocaïne, mesure qui a l'avantage de prolonger l'insensibilisation pour les besoins de l'emploi des curettes qui va suivre. Au bout de cinq minutes, la gaze est retirée et une curette, d'un diamètre aussi fort que possible, est introduite de bas en haut et d'avant en arrière et glissée derrière la masse ostéo-fongueuse aperçue dans le méat moyen. L'instrument est alors ramené avec force en avant, et cette force ne saurait avoir de conséquences fâcheuses, puisque, dans ce sens, on ne risque de léser aucun organe important.

C'est en effet là tout le secret du curettage ethmoïdal, et le moyen d'en assurer l'innocuité : procéder avec douceur et *insinuation*, pour introduire la curette le plus profondément possible, en arrière des masses ethmoïdales à dissocier et à extraire, et réserver sa force pour cette manœuvre de dissociation et d'extraction qui doit s'exécuter exclusivement d'arrière en avant, ou de haut en bas ou de dehors en dedans, de façon à ménager forcément la paroi de la base du crâne et la paroi orbitaire.

Ainsi que l'a très justement recommandé Grünwald, à qui revient de droit la paternité de cette méthode, il importe beaucoup que ce curettage soit pratiqué avec rapidité, afin que l'on n'ait pas le temps d'être gêné par l'écoulement du sang, qui, se reproduisant à chaque coup de curette, a bientôt fait de masquer le champ opératoire et d'imposer à l'opérateur un nouvel arrêt et la nécessité d'un nouveau tamponnement. Il y a intérêt aussi à ce que le curettage ethmoïdal soit complété dans le plus petit nombre possible de séances, et même, si cela se peut, en une seule, l'opération, quelle que peine

que l'on prenne pour supprimer l'élément douleur, produisant sur la plupart des sujets des effets énervants qui les rendent de moins en moins maniables, au fur et à mesure que les séances se répètent.

Au reste, je vous l'avoue en toute sincérité, cette méthode du curettage par voie nasale, dont je considère l'emploi comme justifié, à titre de tentative opératoire radicale, dans le cas spécial (et, je vous le répète, exceptionnel) d'un empyème limité à l'ethmoïde et non compliqué, cette méthode, dis-je, est loin de représenter un procédé idéal ; et je crois que si, pratiquée avec les précautions que je viens de vous indiquer, elle est au moins inoffensive, il n'est pas rare qu'elle échoue, même entre des mains expérimentées, ce qui s'explique par l'accès souvent fort imparfait fourni par la voie nasale vers la région ethmoïdale et par les difficultés d'action créées par la sensibilité du malade, que l'on ne peut que diminuer, en pareil cas, sans la supprimer complètement, la méthode en question excluant l'antésthésie générale.

Échec fréquent de cette méthode.

Aussi, après une ou deux tentatives non couronnées par le résultat radical recherché, sera-t-il indiqué d'aborder le labyrinthe ethmoïdal par une voie plus large et plus sûre, c'est-à-dire par l'une des deux voies externes suivantes : la voie orbitaire antérieure ou la voie frontale inférieure.

La première de ces deux voies se trouve d'emblée indiquée, en cas de fusée de l'empyème ethmoïdal vers l'orbite. Il est en effet rationnel que l'opérateur aborde la lésion en allant à la rencontre du pus qui chemine vers le tégument, s'il ne l'a déjà ulcéré.

2° Empyème ethmoïdal compliqué de fusée orbitaire.

La majorité des opérateurs s'accorde, en pareil cas, pour pratiquer une incision courbe à concavité inférieure et externe, immédiatement au-dessous de l'angle

Ouverture du foyer par la voie orbitaire antérieure.

orbito-nasal. Cette incision intéressant toutes les parties molles, y compris le périoste, il est facile au moyen d'une rugine, de dénuder la partie antérieure et supérieure de la paroi interne de l'orbite, où l'on ne manquera pas de découvrir la perforation osseuse.

Le temps ultérieur de l'opération consiste à agrandir, d'abord à la gouge, puis au moyen d'une pince coupante, la perforation en question, de façon à acquérir, à ce niveau, un accès suffisant dans la fosse nasale pour l'inspection et le curettage du foyer. On s'appliquera dès lors à nettoyer à la curette toutes les parties suspectes du labyrinthe ethmoïdal, en ayant soin d'étaucher fréquemment le foyer avec de longues mèches de gaze pour se débarrasser de l'écoulement de sang souvent abondant mais passager. Au besoin on facilitera l'hémostase en plongeant de temps en temps dans le foyer un tampon d'ouate imprégné d'eau oxygénée. A la condition d'user de ces précautions, il me paraît inutile de pratiquer le tamponnement préalable du méat moyen par voie nasale, la présence du tampon constituant une gêne pour la manœuvre de la curette. En revanche, il est indispensable de faire précéder l'opération de l'extraction, par la narine, des myxomes pédiculés dont la présence, ainsi que je vous l'ai dit plus haut, accompagne si souvent l'évolution de l'ethmoïdite suppurée. La résection de la tête du cornet moyen me semble ici encore, une excellente mesure prémonitoire. Il importe, en effet, essentiellement, pour le succès de l'opération, que le foyer ethmoïdal soit, non seulement largement ouvert, mais mis aussi en large communication avec la cavité nasale. Cette façon de faire permet à l'opérateur, une fois le foyer dûment curetté, désinfecté et cautérisé au chlorure de zinc, de suturer immédiatement la plaie faciale et de laisser le drainage consécutif

Drainage consécutif par voie nasale.

s'opérer spontanément et exclusivement par voie nasale.

En dehors de la complication orbitaire, que je viens de supposer, la participation du sinus frontal à la suppuration ethmoïdale indique une autre voie à suivre pour la découverte et le curettage du foyer, et cette voie est évidemment la voie frontale que je vous ai déjà décrite, à propos de la cure radicale de l'empyème frontal. Seulement, en cas de présence simultanée du pus dans les cellules ethmoïdales, la brèche osseuse demande à être étendue inférieurement jusqu'à la suture fronto-nasale, très visible sur le squelette (*Sut. fr. nas.* sur le schéma représenté à la fig. 22).

3° Empyème
fronto-ethmoïdal

Ouverture
frontale infé-
rieure.

Il me paraît indispensable, pour l'exécution de cette opération, de pratiquer sur le tégument deux incisions : l'une verticale, médiane, s'élevant plus ou moins haut sur la région frontale, suivant les dimensions du sinus frontal, et descendant sur le bord correspondant du dos du nez jusqu'à 2 centimètres au moins au-dessous du bord orbitaire supérieur. A cette première incision en est annexée une autre, partant de la racine du nez et suivant le bord inférieur du tiers interne environ de l'arcade orbitaire. L'hémostase faite bien complètement, on obtient, après rugination du périoste et refoulement des bords de la plaie, la dénudation d'une partie de l'os frontal et de l'extrémité supérieure de l'os nasal, et l'on reconnaît soigneusement la suture fronto-nasale, qui constitue dans l'espèce un point de repère capital.

L'os frontal est alors attaqué avec la gouge et le maillet, tout à fait à sa partie inférieure, le premier coup de gouge étant appliqué sur la suture fronto-nasale elle-même. Le sinus frontal une fois ouvert, la brèche osseuse est plus ou moins étendue de bas en

haut, suivant les dimensions de cette cavité, et autant qu'il est nécessaire pour atteindre toutes les fongosités qu'elle renferme. Lorsque son curettage a été terminé et que le foyer a été soigneusement étanché, on en explore soigneusement l'intérieur, en s'aidant, au besoin, de la lumière électrique, en vue d'y découvrir un second point de repère indispensable pour la conduite ultérieure de l'opération : il s'agit d'une sorte de gouttière ou d'angle rentrant, très visible, chez certains sujets, à la partie inférieure de la paroi postérieure du sinus frontal et résultant de la saillie de la cellule ethmoïdale la plus antérieure (bulle frontale) à l'intérieur de cette cavité. J'ai proposé pour ce point de repère la dénomination d'angle fronto-ethmoïdal (*ang. fr. et* sur la fig. 22). Vous remarquerez, par l'inspection du schéma en question, que le niveau de cet angle correspond à peu près exactement à celui de la suture fronto-nasale qui marque, comme vous le savez, la limite inférieure de la brèche osseuse par laquelle l'opérateur cherche à se faire jour vers le labyrinthe ethmoïdal. Or vous pouvez vous rendre compte, qu'en dirigeant les coups de gouge obliquement en arrière et en bas, à partir de l'angle ethmoïdo-frontal, au niveau duquel devra être donné le premier coup de gouge, l'opérateur rencontrera successivement sur son chemin la totalité des cellules ethmoïdales antérieures, puis les postérieures, et finira par se heurter à la paroi antérieure du sinus sphénoïdal qui, au besoin, pourra être défoncé par la même voie. La curette complétera l'action de la gouge, en permettant d'amener au dehors les travées osseuses mobilisées par cette dernière et les fongosités qui y sont attenantes. Ce curettage terminé, le canal fronto-nasal se trouvera considérablement élargi, à la suite de la destruction des cellules ethmoïdales antérieures, au

Comme dans
le cas précédent,
drainage exclu-
sivement nasal.

milieu desquelles il est normalement comme enfoui, ce qui donnera toutes les facilités pour la suture immédiate de la plaie et la réalisation du drainage exclusivement nasal.

Il me reste à envisager devant vous les indications du traitement chirurgical dans l'hypothèse d'un empyème ethmoïdal, coexistant avec un empyème frontal et compliqué d'une fusée purulente vers l'orbite.

4° Empyème ethmoïdal compliqué d'empyème frontal et de fusée orbitaire.

Il me paraît rationnel, en pareil cas, de procéder tout d'abord à la recherche de la perforation osseuse qui peut siéger au niveau du plancher du sinus frontal, ou au niveau de la paroi orbitaire ou externe des cellules ethmoïdales, et n'aura pu être déterminé à l'avance qu'en cas d'une fistule eutanée, permettant l'exploration du foyer avec un stylet.

Recherche de la perforation nas-orbitaire.

Cette recherche sera pratiquée par la méthode opératoire que je vous ai décrite, à propos du traitement de l'empyème ethmoïdal, isolé et ouvert dans l'orbite ; seulement ici, l'intervention visant à l'ouverture simultanée du sinus frontal, à travers son plancher, l'incision sub-sourcilière devra être prolongée un peu plus en dehors que dans le premier cas. Dans ces conditions, après décollement du périoste orbitaire et abaissement du contenu de l'orbite, au moyen d'un écarteur mousse, on se trouve avoir sous les yeux la totalité de la surface osseuse intra-orbitaire, correspondant au plancher du sinus frontal et à la paroi externe du labyrinthe ethmoïdal. On découvrira facilement la perforation osseuse qui a livré passage au pus frontal ou ethmoïdal vers l'orbite, et c'est à partir d'elle que l'on pratiquera la brèche osseuse qui devra englober, sans solution de continuité, le plancher du sinus frontal et la paroi externe des cellules ethmoïdales. Cette brèche donnera en général un accès suffisant aux eurentes,

Ouverture, par la même brèche, du plancher du sinus frontal et de la paroi externe des cellules ethmoïdales.

pour le curettage complet des cavités en question. Toutefois, en cas de dimensions anormalement considérables du sinus frontal, ou dans le cas d'un empyème frontal bilatéral, il serait indiqué d'adjoindre à la brèche orbitaire ou sous-frontale, une ouverture frontale antérieure permettant d'atteindre sûrement les limites extrêmes du foyer frontal ; mais je suis d'avis de laisser intact, dans ces conditions, un pont osseux entre les deux brèches opératoires afin de respecter la forme du contour de l'œil et d'éviter une inutile défiguration consécutive.

Comme dans les 2 cas précédents, suture immédiate de la plaie et drainage nasal.

Du moment que la totalité du foyer a été bien curetée et désinfectée, et que surtout il a été mis en large communication avec la cavité nasale, il y a, ici comme dans les cas précédents, tout avantage à suturer complètement et immédiatement la plaie faciale.

Quelle que soit celle des méthodes opératoires, précédentes, qui ait été appliquée, les soins ultérieurs, réclamés par le malade sont des plus simples.

Soins consécutifs.

Au bout de 8 ou 9 jours, en dehors de toute élévation thermique, le pansement opératoire pourra être renouvelé, après enlèvement des points de suture. Huit jours plus tard, si tous les points ont bien pris, tout nouveau pansement devient inutile.

D'autre part, grâce à la résection de la tête du cornet moyen, et à l'élargissement du canal fronto-nasal. à la suite de la destruction de toutes les travées ethmoïdales, la totalité du foyer opéré peut être consécutivement inspectée et surveillée rhinoscopiquement.

Votre tâche se bornera dès lors à détacher ultérieurement, par voie nasale, les quelques lambeaux de travées ou de fongosités ethmoïdales qui auraient pu échapper à la curette, au cours de l'opération. Enfin vous maintiendrez le foyer aussi aseptique que possible

en en badigeonnant chaque jour la surface intérieure, au moyen de tampons d'ouate imprégnés d'eau oxygénée ; badigeonnage qui sera suivi d'une insufflation de poudre antiseptique, non irritante pour la muqueuse nasale, telle que l'acide borique, le dermatol, l'iodyol, etc.

LEÇON XIX

EMPIÈME SPHÉNOÏDAL — SINUSITES MULTIPLES.

PANSINUSITE.

Aperçu
historique.

Logé dans le corps du sphénoïde dont il reproduit intérieurement la configuration, le sinus sphénoïdal représente la plus profonde des cavités accessoires des fosses nasales, et doit à cette circonstance, d'avoir, jusqu'à ces dernières années, tenu la chirurgie à une distance respectueuse de lui.

Mais ces craintes ont vécu et les progrès de la rhinoscopie ont eu là, comme ailleurs, pour effet de reculer les limites de notre investigation et de notre intervention. En 1886, Berger (de Gærtz) et Tirman, dans un remarquable mémoire trop longtemps demeuré inaperçu, appelaient l'attention sur la pathologie de cette région, et 4 ans plus tard Schäffer publiait la relation de trois cas, dans lesquels il avait le premier réussi à pratiquer sur le vivant l'ouverture de la cavité en question et à y trouver la confirmation de l'existence des lésions suppuratives présumées par lui.

Il ne tarda pas à trouver des imitateurs, parmi lesquels notre collègue et ami Ruault fut un des premiers en date.

Depuis lors, les faits semblables se sont multipliés, et la chirurgie du sinus sphénoïdal est en voie de perdre son caractère exceptionnel.

Ainsi que je viens de vous le dire, le sinus sphénoïdal reproduit généralement en creux le volume et la configuration extérieure du corps de l'os. Il peut arriver pourtant exceptionnellement que, par suite d'une épaisseur tout à fait anormale de ses parois, sa cavité se trouve considérablement restreinte et même fasse presque complètement défaut. Dans d'autres cas, au contraire, c'est la disposition inverse que l'on observe, et le sinus se prolonge latéralement dans les ailes de l'os, et en arrière, dans l'occipital.

Considérations
anatomiques.

Son intérieur se trouve normalement divisé en deux cavités souvent inégales par une mince cloison irrégulière.

Quant aux diverses parois extérieures du sinus, elles varient sensiblement, au point de vue de leur structure et de leur épaisseur.

Épaisseur res-
pective des di-
verses parois du
sinus.

La plus mince est la paroi antérieure, tournée vers la fosse nasale. Sa résistance est parfois si faible qu'on peut, sans trop de difficultés, la défoncer au moyen d'un instrument à extrémité mousse, particularité dont vous saisissez déjà toute l'importance, au point de vue pratique.

La paroi supérieure, correspondant à la selle turcique et à la gouttière optique, et la postéro-supérieure tournée vers la protubérance, sont également très minces, mais formées d'une lame de tissu compacte, plus résistante. Au contraire, la paroi postéro-inférieure ou pharyngo-occipitale présente une grande épaisseur, surtout en arrière, où elle se trouve renforcée par le bord antérieur de l'os occipital qui vient comme s'arc-bouter contre elle. Elle est formée de deux lames de tissu compacte entre lesquelles se trouve insérée une couche de tissu spongieux.

Rapports
de voisinage.

Le sinus sphénoïdal présente des rapports de voi-

nage très importants qui ne sauraient être séparés de l'étude pathologique qui fait l'objet de cette leçon.

Ces rapports sont ceux de sa paroi supérieure et de sa paroi antérieure.

1° Paroi supérieure :

chiasma
optique,

corps
pituitaire,

sinus
caverneux.

La paroi supérieure présente deux étages : l'un antérieur, correspondant à la gouttière optique et sur lequel repose le chiasma des nerfs optiques, l'autre postérieur correspondant à la selle turcique, en rapport, comme vous le savez, à sa partie médiane, avec le corps pituitaire et, de chaque côté, avec le sinus caverneux et avec les nerfs contenus dans sa paroi externe. Vous verrez bientôt à quelles complications et à quelles manifestations symptomatiques peuvent donner lieu ces rapports anatomiques dans le cours de l'empyème sphénoïdal.

2° Paroi antérieure, ou nasale.

La paroi antérieure du sinus tire son importance de ce fait qu'elle est tournée vers la cavité nasale et que c'est par elle que nous pouvons inspecter la cavité sphénoïdale et intervenir sur elle au besoin.

Elle présente sur sa ligne médiane une crête qui s'articule avec la partie correspondante du bord postéro-supérieur de la cloison nasale.

Orifice du sinus, sa forme, sa situation.

De chaque côté de cette crête, mais non près d'elle (ce qui le fait habituellement échapper à l'inspection rhinoscopique) se trouve l'orifice de chaque sinus sphénoïdal, placé immédiatement au-dessous de la paroi supérieure de la cavité nasale, par conséquent au-dessus du niveau des cornets moyen et supérieur, variable comme forme et comme dimensions, mais affectant généralement l'aspect d'une mince fente longitudinale, plus étroit, dans tous les cas, comme l'orifice du sinus maxillaire, sur le vivant que sur le squelette, par suite de la présence de la muqueuse nasale disposée en diaphragme en dedans de son contour osseux.

Au-devant de cet orifice se trouve le groupe des cellules ethmoïdales postérieures, dont le corps du sphénoïde est séparé latéralement par la gouttière sphénoethmoïdale. C'est le long de cette gouttière que s'écoule, en cas d'empyème, le pus provenant du sinus, baignant le bord supérieur de la choane correspondante, puis la queue des cornets supérieur et moyen et fusant de là dans le pharynx.

Rapports avec les cellules ethmoïdales postérieures.

Il résulte, dans tous les cas, de la position de l'orifice sphénoïdal, par rapport à la cavité du sinus que, pareillement à ce que je vous ai signalé pour le sinus maxillaire, le pus ne peut s'en échapper que par trop-plein.

L'étiologie de l'empyème sphénoïdal est fatalement entourée d'obscurité. Cette affection demeurant en effet souvent latente ou plutôt ignorée durant des mois et des années, ce n'est qu'après coup et exceptionnellement que l'on peut parfois en reconstituer la cause première, et pour cette localisation de la suppuration nasale comme pour les autres, l'influenza paraît jouer un rôle prépondérant. D'autre part, l'influence de cette cause infectante générale s'étendant le plus souvent à plusieurs sinus simultanément, vous ne vous étonnerez pas de voir, dans la majorité des cas, l'empyème sphénoïdal coexister avec celui d'autres cavités péri-nasales. Dans le cas seulement où les cavités simultanément prises sont les cellules ethmoïdales postérieures, on est autorisé à admettre une infection de voisinage, sans toutefois pouvoir établir lequel des deux foyers a infecté l'autre.

Étiologie habituellement obscure.

Rôle prépondérant de l'influenza.

Coexistence fréquente d'autres sinusites.

Enfin on peut supposer, mais théoriquement, bien entendu, que l'infection du sinus sphénoïdal s'est faite accidentellement, quand on la rencontre chez des personnes qui ont l'habitude de se pratiquer des irrigations

Ozène et irrigations nasales.

nasales, en dirigeant le jet liquide vers la région supérieure de la cavité nasale : d'autant plus que les sujets en question sont le plus souvent affectés de rhinite atrophique, et que, par suite de l'état atrophique de leurs cornets, l'orifice du sinus en question se trouve mal protégé contre le danger de la pénétration du liquide chargé d'éléments septiques.

Maladies
infectieuses.

Comme les autres suppurations péri-nasales, l'empyème sphénoïdal débute habituellement d'une façon aiguë dans le cours d'une maladie générale infectieuse : mais je ne sache pas que l'affection ait jamais été diagnostiquée dans ces conditions, du moins sur le vivant. Quand la maladie première aboutit à la mort, l'empyème sphénoïdal peut constituer alors une découverte d'autopsie, souvent en compagnie d'autres lésions suppuratives de voisinage, extra ou intra-crâniennes. En cas de survie, l'empyème pourra guérir, sans que son existence ait été soupçonnée : ou bien il passera à l'état chronique et pourra finir par être reconnu.

Anatomie
pathologique.

Caractères
du pus.

Le pus de l'empyème sphénoïdal peut se montrer liquide, d'aspect crémeux, comme celui de l'empyème frontal, mais il n'est pas rare, qu'à la faveur de la rétention causée par la situation défavorable de l'orifice du sinus, il renferme des grumeaux, comme celui de l'empyème maxillaire, et se présente même, à l'ouverture du sinus, sous l'aspect de masses caséeuses.

Modifications de
la muqueuse.

La muqueuse est toujours plus ou moins épaissie, souvent fongueuse. Des cas ont été publiés dans lesquels elle avait été décollée de la surface osseuse sous-jacente, consécutivement à une sorte de phlegmon sous-jacent, et flottait au milieu du pus, sous la forme d'une membrane kystique. C'est surtout dans ces cas que la

paroi osseuse du sinus est susceptible de se montrer altérée et de s'éliminer par places, sous forme de petits séquestres. Consécutivement à ces lésions, la dure-mère peut être dénudée, à l'instar de ce qui se passe pour l'empyème frontal, et la voie se trouve ainsi préparée pour l'infection intra-crânienne. Mais, ainsi que j'ai eu plusieurs fois l'occasion de vous le dire, à propos du mécanisme général de l'infection intra-crânienne, cette dénudation n'est nullement indispensable pour la production des accidents en question, et la migration des éléments septiques peut parfaitement se produire le long des canalicules osseux.

Altérations osseuses.

Infection intra-crânienne possible avec ou sans perforation osseuse préalable.

Dans le cas particulier de l'empyème sphénoïdal, l'infection intra-crânienne aboutit le plus souvent à la production d'une phlébite suppurée dans un des sinus caverneux. De là l'infection gagne facilement le sinus homonyme du côté opposé, par l'intermédiaire du sinus coronaire. Elle peut également s'étendre facilement, soit à la veine ophtalmique, soit aux sinus pétreux.

La phlébite caverneuse est la forme la plus fréquente de cette infection.

La lepto-méningite est moins fréquente et ne survient généralement que consécutivement à la phlébite caverneuse. Quand elle éclate, ses lésions se trouvent d'emblée localisées à la partie centrale de la face inférieure du cerveau et englobent les nombreuses paires de nerfs qui longent la base crânienne, à ce niveau.

Quant à l'abcès encéphalique, je ne sache pas qu'il ait encore jamais été noté dans ces circonstances.

La symptomatologie de l'empyème sphénoïdal, comme celle de la plupart des sinusites péri-nasales, s'exprime d'une façon prédominante, sinon exclusive, par l'écoulement de pus dans la région correspondante de la cavité nasale. La situation spéciale du sinus sphénoïdal vous

Symptomatologie.

Écoulement de pus plutôt pharyngien que nasal.

explique pourquoi cet écoulement est plutôt pharyngien que nasal. A la faveur du sommeil et du décubitus dorsal, le pus se concrète et s'accumule, sous forme de croûtes, dans la cavité naso-pharyngienne, d'où le malade ne réussit que péniblement à le détacher, à son réveil, en se livrant à des efforts prolongés de toux et de raclage guttural.

En un mot, les symptômes de l'affection peuvent se réduire à ceux d'un catarrhe sec du pharynx nasal: mais, comme le plus souvent l'empyème sphénoïdal coexiste avec d'autres suppurations sinusiennes de voisinage, il en résulte, qu'avec l'écoulement purulent pharyngien, coïncide habituellement un écoulement purulent nasal, antérieur, qui peut, en accaparant l'attention du malade et du médecin, leur faire négliger le premier. Dans les mêmes circonstances, le malade peut être gêné par des polypes nasaux, les uns occupant le méat moyen et devant leur origine à la suppuration ethmoïdo-frontale ou maxillaire concomitante, les autres situés plus haut et plus en arrière, au voisinage du bord supérieur de la choane, et attribuables à la suppuration sphénoïdale ou ethmoïdale postérieure.

Polypes au voisinage des choanes.

Indépendamment des symptômes précédents, il en est un autre cité par Grünwald et rencontré plusieurs fois par lui, c'est la céphalalgie, parfois très violente, et généralement ressentie au niveau du vertex.

Céphalée, ses particularités de siège.

Mon ami, le D^r Ruault, avait noté le même symptôme chez le malade, dont il a publié, il y a quelques années, la très intéressante histoire. Il est spécifié, en effet, dans cette observation, que le malade accusait, au début, une céphalalgie diffuse, sourde, profonde, gravative, accompagnée de manifestations subjectives des appareils de l'ouïe et de la vue, et de sensations vertigineuses. Plus tard, la douleur de tête augmenta, au point

d'enlever au malade le sommeil et la possibilité de tout travail.

Ankindinow a noté aussi la céphalalgie chez les six malades observés par lui et dont deux étaient atteints d'empyème sphénoïdal isolé, tandis que chez les quatre autres, il y avait simultanément suppuration fronto-ethmoïdale. Seulement la douleur ne se produisait que quand il y avait de la rétention dans le sinus et elle était ressentie alors, soit au vertex, soit dans la profondeur de la tête.

Herzfeld a observé une céphalée violente chez trois malades sur quatre.

Pour mon compte, je n'ai pas constaté de céphalalgie, mais simplement des vertiges chez le seul malade atteint de suppuration sphénoïdale que j'aie eu l'occasion d'observer et d'opérer. Il est vrai que chez lui le pus paraissait s'écouler du sinus sans difficulté.

Vertiges.

Je dois enfin, pour compléter cette symptomatologie, vous mentionner les troubles oculaires signalés par quelques auteurs, et notamment par Berger (de Grætz) et par mon ami le P^r De Lapersonne (de Lille) et dont l'occurrence s'explique si bien par les rapports anatomiques entre les nerfs optiques et la paroi supérieure du sinus, sur lesquels j'ai précédemment appelé votre attention.

Troubles
oculaires.

Ces troubles peuvent être purement fonctionnels ou au contraire être dûs à une véritable névrite optique déterminant une diminution concentrique du champ visuel et aboutissant peu à peu à la cécité. D'après Berger, il s'agirait alors le plus souvent d'une névrite rétro-bulbaire canaliculaire, ne s'accusant, au moins au début, par aucune modification objective du fond de l'œil.

Au contraire, De Lapersonne a observé, deux fois dans les mêmes conditions, une névrite optique avec stase.

Chez l'un de ses malades, il s'agissait d'un empyème sphénoïdal pur : chez l'autre, la suppuration était associée à un sarcome de la même cavité.

Diagnostic.

L'ensemble des manifestations subjectives que je viens de vous énumérer ne saurait représenter tout au plus que des éléments de présomption en faveur de l'existence d'une suppuration du sinus sphénoïdal. Seule, l'inspection de la cavité nasale, secondée par l'emploi de la sonde, pourra permettre d'arriver à un diagnostic précis.

Renseignements fournis par la rhinoscopie postérieure,

La rhinoscopie postérieure montrera une nappe de pus liquide, ou concrété sous forme de croûtes occupant la voûte pharyngienne et la partie supérieure de la choane correspondante, notamment l'extrémité postérieure des cornets moyen et supérieur et leur face supérieure. Cette localisation du pus, au-dessus du cornet moyen, exclut nettement son origine frontale, maxillaire ou ethmoïdale antérieure, et circonscrit le diagnostic entre une suppuration sphénoïdale et une suppuration ethmoïdale postérieure.

par la rhinoscopie antérieure.

La rhinoscopie antérieure résout parfois, du premier coup, ce diagnostic différentiel, dans le cas particulier de l'ozène, alors que l'état d'atrophie de la muqueuse des cornets permet l'inspection directe de la paroi antérieure du sinus sphénoïdal, en sorte que l'on peut voir le pus s'écouler de son orifice naturel. Mais je me hâte de vous dire qu'il s'agit là de faits exceptionnels. Dans la majorité des cas, les choses se passent moins simplement, et ce n'est qu'à la suite d'une succession de manœuvres plus ou moins délicates, pratiquées par la voie nasale antérieure, que l'empyème sphénoïdal peut être nettement constaté.

Le plus souvent l'inspection nasale antérieure montrera une nappe de pus crémeux ou des croûtes purulentes, occupant la région postérieure et supérieure de la cavité nasale, entre la cloison et le cornet moyen. Il n'est pas rare, qu'après avoir enlevé ce pus, on découvre une grappe de polypes situés en dedans et au-dessus du méat moyen.

Pour pousser l'investigation plus loin, il est de toute nécessité d'extraire ces néoplasmes et il y aura grand avantage à réséquer du même coup, soit avec une pince coupante, soit à l'aide d'une anse froide ou chaude la portion du cornet moyen située au-devant du corps du sphénoïde. La route est ainsi déblayée pour la manœuvre suivante : le cathétérisme du sinus. Dans ces conditions l'opération en question ne présente habituellement pas de sérieuses difficultés. On la pratiquera à l'aide du vulgaire stylet nasal coudé à angle obtus par rapport à son manche.

La distance entre la paroi antérieure du sinus et le bord inférieur de l'entrée de la narine étant approximativement de 7 centimètres $1/2$ chez la femme, et de 8 centimètres chez l'homme, il est bon de placer, à l'avance, un index sur la tige de l'instrument, à une distance correspondante de son extrémité. La manœuvre y gagnera en sûreté et en facilité. Le stylet sera alors introduit, après cocaïnisation préalable de la région, le long de la cloison, obliquement en haut et en arrière, dans l'intervalle entre la cloison et le cornet moyen, puis au-dessus du niveau de ce dernier, en lui faisant faire avec lui un angle très aigu. L'instrument finit par buter contre un plan résistant, et si la distance à laquelle il a pénétré à partir de la narine est environ de 7 centimètres $1/2$ ou 8 centimètres, il y aura toutes raisons de croire que l'on a atteint la paroi antérieure du sinus. On

Cathétérisme
du sinus.

Manœuvres
préalables.

Technique de
ce cathétérisme.

cherchera alors, par une série de tâtonnements, le point dépressible correspondant à l'orifice naturel de la cavité osseuse, et l'on y fera pénétrer l'instrument sans difficulté.

On reconnaît que la sonde est bien dans le sinus à ce que : 1° en la poussant plus loin, on rencontre, à 1 centimètre et demi environ plus loin, un second plan résistant formé par la paroi profonde du sinus ;

2° A ce que l'instrument est arrêté en bas par le bord inférieur de l'orifice.

Ce dernier signe indiqué par Grünwald est tout à fait caractéristique. Quand, en effet, l'on a simplement introduit le stylet dans le méat supérieur, ou dans la gouttière sphéno-ethmoïdale, il glisse inférieurement, dès qu'on cesse de le soutenir.

En cas d'empyème sphénoïdal, l'extrémité de la sonde retirée du sinus se montrerait chargée de pus, surtout si l'on avait eu soin de la garnir d'une petite quantité d'ouate hydrophile.

Dans les cas où l'on ne parviendrait pas à trouver l'orifice naturel du sinus, on n'hésiterait pas à défoncer avec l'extrémité du stylet sa paroi antérieure, souvent moins résistante, dans ces conditions, qu'à l'état normal, notamment quand elle a été distendue par le fait de la rétention purulente. Si toutefois elle résistait à l'extrémité mousse de la sonde, on aurait recours soit à une curette à extrémité légèrement acuminée, soit à un foret, en redoublant alors de précautions, au point de vue de la direction à donner à l'instrument et de la mensuration de son degré de pénétration.

Quand le cathétérisme du sinus est pratiqué dans un cas de rétention, il est habituellement suivi d'un abondant écoulement de pus, qui ne peut guère passer inaperçu et que l'on peut d'ailleurs rendre plus manifeste,

soit en priant le malade de souffler fortement par la narine correspondante, après avoir bouché l'autre, soit en lui donnant une douche d'air, soit enfin en pratiquant le lavage direct du sinus au moyen d'une longue canule proposée pour cet usage par Grünwald et que l'on fait pénétrer dans l'intérieur de la cavité sinusienne.

Les manœuvres que je viens de vous décrire, comme représentant le moyen de diagnostiquer le plus sûrement l'empyème sphénoïdal, en représentent, en même temps, le mode de traitement le plus indiqué dans les cas de suppuration isolée de la cavité en question, ou du moins celui auquel il est indiqué de s'adresser tout d'abord, avant de songer à une intervention exigeant des délabrements préalables et l'emploi de l'anesthésie générale.

Seulement, en pareil cas, on ne se contentera pas d'une simple ponction faite à la paroi antérieure du sinus, mais l'ouverture pratiquée au moyen de n'importe quel instrument perforant sera ensuite élargie, soit à la curette, soit de préférence au moyen d'une longue pince à l'emporte-pièce, du modèle indiqué par Grünwald. Cette pince est introduite jusque tout contre le corps du sphénoïde, puis entr'ouverte et poussée de façon que l'un des mors seulement pénètre dans le sinus. En la refermant, on entame nécessairement une partie de la circonférence de l'orifice pratiqué par le foret et, en répétant cette manœuvre rapidement dans tous les sens, on arrive à élargir rapidement la brèche faite à la paroi antérieure du sinus. On peut alors introduire dans cette cavité de longues et larges curettes, au moyen desquelles on opère le déblaiement des fongosités contenues

Traitement.

Ouverture du sinus par la voie de la narine.

Curettege.

Cautérisation.

Tamponnements
et lavages.

dans le foyer ; après quoi, il ne reste plus qu'à cautériser ce dernier avec un tampon d'ouate imprégné d'une solution de chlorure de zinc à 1/10, puis à le saupoudrer d'iodoforme et à le tamponner enfin avec une longue mèche de gaze iodoformée, qui sera renouvelée les jours suivants. Ces tamponnements pourront être avec avantage précédés de lavages de la cavité avec de l'eau oxygénée.

Dans les cas favorables marqués par une spaciosité suffisante de la cavité nasale, permettant d'aborder facilement et d'ouvrir largement la paroi antérieure du sinus par voie nasale, on pourra obtenir de la sorte une guérison rapide et complète. Mais cette méthode ne s'applique pas à la totalité des faits.

Cas ne se prêtant pas à cette méthode.

On peut, tout d'abord, rencontrer de grandes difficultés à son exécution dans les cas d'étroitesse anormale de la cavité nasale, quand cette étroitesse n'est pas la conséquence d'une lésion facile à supprimer, telle qu'un éperon de la cloison, ou un état hypertrophique des cornets.

D'autre part, ainsi que je vous l'ai déjà dit, l'empyème sphénoïdal coexiste fréquemment avec l'empyème d'autres cavités péri-nasales, et il se trouve que l'ouverture chirurgicale de ces dernières, suivant les méthodes qui tendent à prévaloir aujourd'hui, permet à l'opérateur de se rapprocher beaucoup de la paroi antérieure du sinus sphénoïdal et d'en pratiquer l'ouverture plus largement, plus sûrement, ou, en un mot, plus chirurgicalement qu'on ne peut le faire, par la voie de la narine, chez un malade simplement cocaïnisé.

Ouverture par
voie frontale inférieure.

Dans ma précédente leçon, je vous ai montré que la brèche frontale inférieure, pratiquée en vue du curetage de l'empyème fronto-ethmoïdal, pouvait, suivant une méthode adoptée par Jansen, de Berlin, amener les

eurettes jusque dans le sinus sphénoïdal, après qu'elles se sont creusé une sorte de long tunnel sous l'étage antérieur du crâne, à travers la totalité du labyrinthe ethmoïdal.

Je n'ai pas d'expérience personnelle sur la manœuvre en question. En revanche j'ai été amené, cette année même, en opérant une jeune fille atteinte d'empyème fronto-ethmoïdo-maxillaire et chez laquelle je suspectais une participation du sinus sphénoïdal à la suppuration, j'ai été amené, dis-je, à ouvrir la paroi antérieure de ce dernier sinus, par voie maxillaire supérieure, après avoir pratiqué la résection large des parois antérieure et interne de l'antre d'Highmore, suivant la technique la plus récente adoptée par moi pour la cure radicale de l'empyème chronique de ce dernier sinus.

J'avais même choisi ce fait comme sujet d'une communication à la *Société française d'otologie*, croyant avoir été le premier à ouvrir le sinus sphénoïdal par cette voie, quand j'appris que le Dr Jansen avait déjà proposé une méthode identique, dans sa communication au Congrès de Moscou sur la cure radicale de l'empyème maxillaire. J'ai eu l'occasion, depuis, de lire le travail de Jansen et de m'assurer de la réalité de sa priorité. Quoi qu'il en soit, j'ai pu constater au cours de l'opération que j'avais pratiquée, dans une complète ignorance du travail en question, que l'ouverture large du sinus maxillaire par la fosse canine suivie de la résection d'une grande partie de sa paroi interne et d'une portion des cornets inférieur et moyen, fournit à l'opérateur une large voie vers la région profonde de la cavité nasale correspondante, notamment vers le sinus sphénoïdal, qui peut être facilement, par là, abordé, ouvert et cureté. Je crois donc que cette méthode doit être justement considérée comme l'opération de choix, dans les cas

Ouverture par
voie maxillaire

d'empyèmes associés des sinus sphénoïdal et maxillaire. Je ne vois même pas qu'il soit irrationnel d'y recourir, en l'absence d'une participation de l'autre d'Highmore à la suppuration, lorsque la cavité nasale anormalement étroite donne un accès insuffisant vers le sinus sphénoïde, l'ouverture même très large du sinus maxillaire, par la fosse canine, du moment qu'elle est suivie de la suture immédiate de la plaie de la muqueuse, ne pouvant pas être considérée comme exposant l'opéré à aucun accident, ni même à aucune souffrance inutile, dans la suite.

Associations
des divers foyers
suppuratifs péri-
nasaux.

Je termine ici la série des leçons que j'ai entreprises sur les suppurations des cavités accessoires des fosses nasales. Avant de quitter définitivement ce sujet, je désire envisager à part un point que j'ai eu, à plusieurs reprises, l'occasion d'effleurer au cours de ces leçons ; je veux parler des associations des diverses localisations de ces suppurations péri-nasales. Ces associations sont aussi fréquentes que variées.

En fait, l'empyème isolé ne représente la règle que pour le sinus maxillaire, particularité qui s'explique d'ailleurs fort bien par la position déclive de cette cavité qui diminue les chances de son action infectante sur les antres, et aussi par ses rapports anatomiques étroits avec les racines des grosses molaires qui l'exposent à une source d'infection spéciale à laquelle échappent les autres sinus.

La suppuration isolée peut encore s'observer dans le sinus sphénoïdal, ce dont peut rendre compte la situation quelque peu écartée de ce sinus, bien qu'à ce point de vue il ne soit pas comparable au sinus maxillaire, et que le voisinage des cellules ethmoïdales postérieures

le rende habituellement solidaire de leurs processus inflammatoires. Mais tout à fait exceptionnel est l'empyème isolé, pour ce qui est des cavités frontales et ethmoïdales.

Rareté de l'empyème isolé dans les cavités frontales et ethmoïdales.

Tout d'abord les rapports anatomiques que je vous ai signalés précédemment entre le plancher du sinus frontal et les cellules ethmoïdales antérieures, vous expliquent suffisamment la transmission fréquente de l'infection de la première de ces cavités dans les secondes ; mais encore cette terminaison exige-t-elle le passage des germes à travers les parois osseuses ou la destruction de ces parois par le fait des progrès de l'ostéite : elle n'est donc pas fatale et exige un certain temps pour se produire. Il n'en est pas de même pour le sinus maxillaire dans lequel se déverse presque fatalement par l'infundibulum et l'hiatus semi-lunaire le pus provenant, soit du sinus frontal, soit des cellules ethmoïdales antérieures. Aussi peut-on émettre en principe que si l'empyème maxillaire se rencontre isolé dans la majorité des cas, la réciproque n'est pas vraie et que l'on n'observe guère de cas d'empyème frontal ou fronto-ethmoïdal qui ne s'accompagne de la présence de pus dans le sinus maxillaire. Mais ici une distinction s'impose sur laquelle les D^{rs} Furet et Lubet-Barbon ont très justement appelé l'attention : oui, dès le début des supurations fronto-ethmoïdales, la ponction du sinus maxillaire y révèle du pus, mais cette constatation n'implique aucunement l'existence d'un empyème, à proprement parler, de cette cavité. En pareil cas, l'ouverture large de l'antra d'Highmore n'y révèle que des modifications insignifiantes de sa muqueuse. Le pus qu'on y rencontre n'est pas *autochtone* : il provient de la région fronto-ethmoïdale, et pendant un temps parfois assez long, le sinus maxillaire ne joue, par rapport à lui, que

Longue résistance du sinus maxillaire à l'infection par le pus frontal.

le rôle d'un lieu de passage, sans se laisser infecter par lui. Aussi suffit-il, en pareil cas, de pratiquer un simple lavage de l'antre, après que le foyer fronto-ethmoïdal a été tari. pour que toute suppuration cesse de s'y reproduire.

Empyème fronto-maxillaire.

Mais cette innocuité du pus frontal à l'égard du sinus maxillaire n'est que relative. A la longue, la muqueuse du sinus finit par s'infecter, par devenir fongueuse et par produire aussi du pus pour son propre compte. Dès lors l'*empyème fronto-maxillaire* est à vrai dire constitué.

C'est là l'association la plus habituelle des suppurations péri-nasales, et vraiment sa fréquence et le caractère précis et uniforme de ses lésions et de ses symptômes autorisent à en faire une sorte d'entité morbide à part.

Participation fréquente des cellules ethmoïdales à cette forme d'empyème.

Tôt ou tard, cette localisation suppurative spéciale se complique de participation des cellules ethmoïdales, et, ainsi que je vous l'ai déjà dit, c'est là un point de diagnostic très important à établir au point de vue de l'étendue à donner à l'intervention.

Extension possible aux autres sinus.

Tôt ou tard aussi la suppuration des cellules ethmoïdales antérieures (si une intervention n'est pas faite à temps et si le malade échappe au danger de l'infection intra-crânienne) gagnera les cellules postérieures, pourra même s'étendre au sinus sphénoïdal, en sorte que la totalité des cavités nasales accessoires d'un côté se trouvera transformé en un vaste foyer suppuratif.

Envahissement des cavités du côté opposé.

Mais ce n'est pas tout : vous savez très bien que les sinus d'un côté sont fort mal défendus contre le danger de l'infection créé par l'empyème du sinus du côté opposé.

Tant dans la cavité frontale, que dans la sphénoïdale, la barrière à cette transmission n'est représentée que par

une mince cloison que les germes infectieux ont bientôt fait de traverser, alors même qu'elle n'est pas détruite par les progrès de l'ostéite fongueuse.

Il pourra donc venir un jour où aucune des cavités nasales accessoires n'échappera au processus suppuratif et alors la *pansinusite*, au sens propre du mot, se trouvera réalisée. Cette éventualité n'est pas, à vrai dire, exceptionnelle. J'en ai, pour ma part, observé un remarquable exemple chez un malade dont j'ai communiqué l'observation en 1897, à la *Société française d'otologie*, et chez lequel je fus amené à ouvrir successivement la *totalité des sinus péri-nasaux des deux côtés*, qui tous renfermaient du pus et des fongosités.

Pansinusite.

Je tiens à vous répéter que cet englobement de cavités multiples dans un même processus suppuratif n'est pas seulement explicable par le mécanisme d'une propagation, de proche en proche, d'un premier foyer aux autres.

Mécanisme de ces infections multiples.

Il est tout aussi rationnel d'admettre que, sous l'influence d'une même cause infectante générale, un certain nombre, sinon la totalité des sinus soient simultanément atteints. Mais c'est évidemment là un point de diagnostic étiologique, rétrospectif, que nous sommes, la plupart du temps, dans l'impossibilité de résoudre.

Quoi qu'il en soit, vous concevez facilement que la présence simultanée de sinusites péri-nasales multiples, chez un même malade, ne soit pas sans compliquer les indications de l'intervention chirurgicale ni sans en augmenter les difficultés.

Règles de leur traitement chirurgical.

Il est donc de la plus haute importance de formuler des règles aussi précises que possible, relativement à la conduite à tenir en pareil cas.

Pour mon compte, mon expérience m'a amené à

l'opinion, qu'il y a le plus grand intérêt à tout opérer, en une seule séance de chloroformisation, et je suis d'avis de restreindre toutes les manœuvres préliminaires pratiquées par voie nasale antérieure, à la faveur d'un simple badigeonnage de cocaïne, à l'extraction de toutes les productions myxomateuses accessibles par cette voie et à la résection de la plus grande partie possible du cornet moyen. Le terrain se trouve ainsi déblayé, en vue du drainage post-opératoire ultérieur, qui devra se faire exclusivement par voie nasale et en vue aussi de la surveillance consécutive des divers foyers par la rhinoscopie postérieure. Les deux sinus le plus fréquemment (pour ne pas dire constamment) atteints, dans les cas de polysinusites suppurées, sont le frontal et le maxillaire et il n'est pas rare qu'ils le soient, des deux côtés. Leur ouverture et leur curettage constitueront la partie la plus importante et la plus laborieuse de l'opération. Ce sont en outre ces deux premières brèches qui donneront accès au chirurgien vers les foyers plus profonds, quand ils existent, l'ouverture frontale, prolongée inférieurement jusqu'à la suture fronto-nasale, permettant d'attaquer les cellules ethmoïdales antérieures, tandis que les postérieures et le sinus sphénoïdal sont plutôt accessibles par voie maxillaire supérieure, après résection des parois antérieure et interne de l'antre d'Highmore.

Mais ici une question se pose : doit-on commencer par le sinus frontal ou par le maxillaire ? Les avis sont partagés à ce sujet. J'étais, quant à moi, partisan d'ouvrir et de nettoyer d'abord le sinus maxillaire, à l'époque où j'avais l'habitude d'installer constamment un drain fronto-nasal, au moyen d'un stylet courbe, passé par le canal frontal, jusqu'en dehors de la narine puis extrait de bas en haut. Je croyais en effet à la possibilité d'une

réinfection du sinus frontal par le pus tout particulièrement septique du sinus maxillaire rencontré par le stylet dans le méat moyen ; mais depuis que, grâce à un élargissement systématique de la communication frontonasale, je crois pouvoir me passer de cette manœuvre, j'ai tendance à me rallier à la pratique de plusieurs de mes collègues et à terminer l'opération frontale avant d'aborder la maxillaire, afin d'éviter la descente du pus frontal dans le sinus maxillaire nettoyé.

La durée de pareilles interventions est évidemment considérable, et il ne faut pas compter moins de plusieurs heures de chloroformisation pour les mener à bonne fin.

Pour une de mes dernières opérées, une jeune fille de 20 ans, chez laquelle j'ouvris et curettai successivement, dans la même séance, les deux sinus maxillaires, les deux sinus frontaux, et ouvris, par la brèche maxillaire droite, le sinus sphénoïdal du même côté qui d'ailleurs fut trouvé sain, la durée totale de la chloroformisation fut de 3 heures. D'ailleurs le chloroforme fut parfaitement supporté pendant toute la durée de l'opération. Comme il peut n'en pas être toujours ainsi, et comme il y a lieu de tenir compte également de la fatigue possible de l'opérateur dont l'opéré n'est pas sans pouvoir pâtir, je crois qu'on pourrait adopter comme règle de commencer par la partie fronto-ethmoïdale de l'opération et de ne passer au sinus ou aux deux sinus maxillaires que si l'état général de l'opéré restait parfaitement satisfaisant, en même temps que les forces de l'opérateur demeureraient intactes.

Cette règle s'adresse surtout aux chirurgiens qui sont quelque peu novices dans ce genre d'opérations. On arrive rapidement en effet, d'une intervention à une autre, à en abrégier la durée, par le fait de l'expérience

et de l'habileté acquises ; mais tant que l'on n'est pas complètement familiarisé avec cette chirurgie très spéciale, il me paraît préférable d'apporter tout le soin et toute la lenteur désirables au curettage de chaque foyer ouvert, quitte à imposer au malade, à quelques jours d'intervalle, l'ennui d'une deuxième séance opératoire complémentaire.

LECON XX

MÉCANISME ET ÉTAPES SUCCESSIVES DE L'INFECTION INTRA-CRANIENNE

Première étape.

ABCÈS EXTRA-DURAL

Si nous mettons à part l'empyème du sinus maxillaire, que son éloignement de la cavité crânienne réduit à l'impuissance, à l'égard de toute possibilité d'infection de l'encéphale et de ses enveloppes, les diverses suppurations péri-crâniennes, que nous venons de passer successivement en revue, présentent ce trait commun, que leur évolution peut, à un moment donné, avec une fréquence évidemment très variable, suivant les cas, être troublée par l'explosion d'accidents de la plus haute gravité, tenant à la pénétration, à l'intérieur de la cavité crânienne, des germes infectieux primitivement cantonnés dans le foyer extra-crânien.

Cette pénétration peut se faire à travers l'os macroscopiquement intact, ou à la faveur d'une solution de continuité de la paroi osseuse, consistant, soit en une perforation pathologique, due aux progrès de l'ostéite, soit en une lacune préexistante à la maladie.

Dans le premier cas, l'invasion de l'endo-crâne s'effectue par les capillaires intra-osseux ou par l'une des

Généralités sur le mécanisme de l'infection intra-crânienne ;

elle peut se produire à travers la paroi osseuse perforée ou non.

veinules qui de la cavité suppurante aboutissent à l'un des sinus veineux du crâne.

Voies naturelles pouvant servir à cette infection, en cas d'otorrhée.

L'oreille paraît fournir à cette pénétration des voies spéciales : l'aqueduc de Fallope et, d'après Jansen, le labyrinthe, d'où l'infection pourrait gagner l'endo-crâne par le nerf auditif, la veine auditive, l'aqueduc du vestibule et l'aqueduc du limaçon.

Durée variable de la résistance de la dure-mère à l'infection.

Dans le second cas, la dure-mère dénudée oppose, pendant un temps variable, une barrière à l'infection, mais, tantôt au bout d'un temps fort court, (dans les formes aiguës ou dans les formes chroniques *réchauffées*), tantôt, au contraire, au bout d'un laps de temps considérable, cette membrane s'altère et se laisse imprégner et traverser par les éléments infectieux qu'elle transmet, suivant la région où évoluent les lésions, soit à l'intérieur d'un sinus veineux, soit dans la cavité arachnoïdienne, soit directement dans le parenchyme cérébral, lorsque des adhérences ont eu le temps de se former entre elle et la pie-mère.

Étiologie.

L'étiologie de ces accidents intra-crâniens est soumise à certaines lois générales, dont je dois vous entretenir dès maintenant. C'est ainsi que, du moins pour ce qui a trait aux oreilles, le sexe, l'âge, le côté affecté et la forme du crâne paraissent avoir sur leur degré de fréquence une influence indiscutable, cette fréquence présentant son maximum entre la dixième et la trentième année, et étant, d'après la plupart des statistiques, à peu près double, chez l'homme, de ce qu'elle est chez la femme.

Age.

Sexe.

Côté malade.

Toutes les statistiques concordent, d'autre part, pour établir une fréquence beaucoup plus grande des mêmes complications dans le cours des otorrhées du côté droit que dans celles du côté gauche.

On a cru noter aussi une prédisposition plus marquée

à l'égard de ces accidents chez les brachycéphales que chez les dolicocephales.

Forme du
crâne.

Enfin on a parfois observé plusieurs exemples d'infection intra-crânienne, d'origine otique ou nasale, chez divers membres d'une même famille. Lermoyez en a rapporté tout récemment un remarquable exemple. et il explique très rationnellement cette variété d'hérédité par la transmission familiale d'une conformation crânienne spéciale, caractérisée probablement par une largeur anormale des orifices osseux servant au passage des vaisseaux, ou par la présence de déhiscences congénitales, laissant la dure-mère à nu au fond d'une ou de plusieurs des cavités aérées péri-crâniennes.

Hérédité
prédisposante.

Le caractère d'acuité ou de chronicité de la suppuration première a aussi son importance dans cette étiologie, les accidents intra-crâniens s'observant incontestablement avec une fréquence plus grande dans le cours des suppurations chroniques que dans les suppurations aiguës; mais, où ils éclatent le plus volontiers, c'est dans le cours des suppurations chroniques *réchauffées*, à la suite d'une intervention incomplète ou accompagnée d'une désinfection insuffisante du foyer osseux. D'un autre côté, le siège ou la nature des mêmes accidents peuvent varier suivant le caractère aigu ou chronique de l'abcès primitif. C'est ainsi que la méningite paraît s'accommoder mieux du premier cas et l'encéphalite du second : différence qui s'explique facilement par cette considération, que les foyers chroniques arrivant au contact de la dure-mère se prêtent à la formation d'adhérences entre la face profonde de cette membrane et la pie-mère et à la transmission directe des germes infectieux dans le parenchyme cérébral, sans qu'ils puissent se diffuser dans la cavité arachnoïdienne. Pour ce qui est de la pyémie d'origine otorrhéique, j'aurai

Influence de
l'allure de la
suppuration pre-
mière.

bientôt l'occasion de vous montrer qu'elle varie dans ses manifestations cliniques, dans ses lésions et dans sa gravité, suivant qu'elle éclate dans le cours d'une otite aiguë ou d'une otorrhée ancienne.

Influence particulière-
ment nocive de certaines
maladies infectieuses,

de certaines
épidémies,

du diabète,

d'opérations
incomplètes et
non aseptiques,

du cholestéa-
tome (pour l'o-
reille.)

Rôle de l'hy-
perostose accom-
pagnant cer-
taines suppura-
tions péri-crâ-
niennes.

Enfin je ne vous rappelle que sommairement ici (ayant eu l'occasion de vous en entretenir dans les considérations générales de ma première leçon), l'influence tout particulièrement nocive et, en quelque sorte, préparatoire de l'infection intra-crânienne, exercée par certaines des maladies générales qui ont occasionné la suppuration première : scarlatine, rougeole, diphtérie, grippe ; et je ne saurais trop insister sur ce fait, qu'il y a lieu de tenir compte aussi du génie (comme disaient les anciens) de certaines épidémies, s'accusant par une fréquence exceptionnelle des complications intra-crâniennes et que nous cherchons à expliquer aujourd'hui par une virulence et une tendance migratrice anormalement accusée des microbes présidant à leur évolution. Je vous rappelle aussi la prédisposition conférée par le diabète, pour les fusées intra-crâniennes comme pour les autres, d'autre part, le danger spécial d'infection méningo-encéphalique résultant du séjour prolongé de corps étrangers dans la cavité tympanique et surtout de manœuvres maladroites pratiquées, à l'aveugle, par des mains inexpérimentées, en vue d'en obtenir l'extrac- tion, et, toujours à propos de l'oreille, le rôle prépondérant joué par le cholestéatome dans la pathogénie de toutes les variétés d'infection intra-crânienne. Une autre lésion préparatoire du même danger est représentée par le travail d'hyperostose qui accompagne souvent l'évolution des vieux empyèmes péri-crâniens et qui s'exerçant surtout sur la paroi externe du foyer ou sur les parois du conduit naturellement indiqué pour son drainage s'oppose à toute ouverture spontanée de sa

part vers l'extérieur et rend de plus en plus difficile son évacuation par les voies naturelles.

Je veux enfin appeler votre attention sur les rapports presque constants de voisinage qui s'observent entre le siège du foyer péri-crânien primitif et la localisation du foyer intra-crânien, consécutif.

Rapports du
voisinage entre
les deux foyers :
extra-crânien
primitif, et in-
tra-crânien se-
condaire.

Ce foyer, une fois formé, pourra évidemment s'étendre plus ou moins loin de son point de départ, autant que la survie du malade ou le retard apporté à l'intervention lui en laisseront le loisir ; mais ce point de départ affecte avec le foyer osseux des rapports de voisinage si étroits, qu'étant connue la situation exacte de ce dernier, la sienne peut être déterminée à l'avance, surtout après qu'une première intervention a fait constater l'existence d'une perforation spontanée de la paroi osseuse, mettant à nu une région bien délimitée de la dure-mère et ayant, suivant toute vraisemblance, servi de porte d'entrée à l'infection plus profonde.

C'est ainsi que l'infection crânienne consécutive à l'empyème frontal ou fronto-ethmoïdal produira tout d'abord des lésions méningées ou encéphaliques ou méningo-encéphaliques de la région antérieure du lobe frontal, que, secondaire à l'empyème sphénoïdal, elle atteindra primitivement les sinus caverneux, puis l'espace sous-arachnoïdien de la région basilaire centrale, que, provoquée par un foyer auriculaire, elle s'attaquera d'abord à l'étage moyen du crâne et à la région du lobe sphénoïdal, lorsque les lésions osseuses prédominent au niveau du tegmen et surtout ont abouti à sa perforation, tandis que la prédominance des lésions, au niveau de la paroi postérieure de l'antre, ayant pour conséquence la dénudation du sinus latéral et de la dure-mère de l'étage postérieur du crâne, aura chance d'aboutir soit à la thrombo-phlébite du sinus en question, soit

à l'abcès cérébelleux, soit à la lepto-méningite de la région correspondante de l'endo-crâne, soit à ces trois lésions simultanément ou successivement.

Étapes successives de l'infection intra-crânienne.

Il résulte de ce qui précède que, dans sa marche du foyer extra-crânien vers l'endo-crâne, l'infection parcourt une série d'étapes successives, dont la première correspond à la face externe de la dure-mère. Son passage à ce niveau peut être tout à fait transitoire, ou, au contraire, représenter une halte prolongée. En outre, dans ce dernier cas, il se peut, qu'à la faveur de la laxité du tissu cellulaire qui double extérieurement cette membrane, il se produise une infiltration purulente qui la décolle de la surface osseuse crânienne, sur une étendue variable. Cette lésion décrite sous les dénominations d'*abcès sous-dural* ou *extra-dural*, ou de *pachy-méningite externe suppurée*, offre un grand intérêt pratique, car, si elle évolue souvent d'une façon latente, reconnue et opérée à temps, elle se termine presque toujours par la guérison, et l'infection intra-crânienne se trouve ainsi enrayée dans sa marche.

Sa fréquence spéciale dans le cours des suppurations aiguës.

L'*abcès extra-dural* peut apparaître dans le cours des suppurations péri-crâniennes aiguës ou chroniques ; mais la plupart des statistiques concordent pour le montrer plus fréquent dans les premières que dans les secondes.

Ainsi Grünert, de Halle, a établi, dans l'important travail publié par lui sur cette question, que, bien que, dans ces dernières années, l'ouverture mastoïdienne ait été pratiquée, à la clinique de Halle, trois fois plus souvent pour des otorrhées chroniques que pour des otites suppurées aiguës, le nombre des abcès extra-duraux découverts dans les cas de cette dernière catégorie avait

été de douze, contre huit observés dans les cas chroniques.

Le même auteur a constaté une fréquence beaucoup plus grande de cette affection dans le sexe masculin, dans la proportion de 9 à 1.

Tout en affectant avec le foyer osseux primitif les rapports de voisinage que je vous ai signalés pour toutes les lésions intra-crâniennes, en général, l'abcès extra-dural montre une tendance marquée à se développer de préférence au voisinage des sinus veineux, particulièrement là où de nombreuses veines intra-osseuses viennent déboucher dans ces vaisseaux. Ceci vous explique la fréquence beaucoup plus grande de l'abcès extra-dural, d'origine otique, dans l'étage postérieur que dans l'étage moyen du crâne, le sillon sigmoïde présentant les conditions anatomiques les plus favorables à son développement. J'ai eu moi-même l'occasion d'observer l'application de la même loi à la région antérieure du crâne, à propos d'un cas d'empyème frontal compliqué de phlegmon de la région adjacente du cuir chevelu, qui aboutit à la formation d'un foyer de pachy-méningite suppurée, tout contre le sinus longitudinal supérieur.

Une fois développé, l'abcès extra-dural se limite rarement par des adhérences. Il montre au contraire une grande facilité de diffusion, passant d'un étage du crâne à l'autre et ressortant quelquefois à l'extérieur, soit en perforant la paroi osseuse, notamment là où elle est mince (écaille du temporal), soit à travers un orifice naturel de la base, ainsi qu'il advint dans le fait de Rossi, que je vous ai signalé antérieurement et dans lequel une collection purulente sous-durale, consécutive à une mastoïdite de Bezold s'échappait du crâne par le trou déchiré postérieur. Enfin il peut arriver que l'abcès sous-dural, sans avoir jamais communiqué, ou après

Sexe

Voisinage des
sinus veineux.

Tendance à la
diffusion.

avoir cessé temporairement de communiquer avec le foyer osseux primitif, se vide secondairement à son intérieur.

Caractères
anatomiques.

La physionomie des lésions paraît varier notablement, suivant que la suppuration première est aiguë ou chronique.

Abcès extra-
duraux distants
du foyer primi-
tif.

Tout d'abord il n'est pas rare que l'abcès lié aux cas aigus soit situé à une certaine distance de foyer primitif, ou que du moins il ne communique pas avec lui. La formation de la collection sous-durale paraît alors sous la dépendance d'une ostéite diffuse, qui peut simultanément se traduire par la formation d'abcès sous-périostiques, à la surface externe de l'os.

J'ai observé, l'an dernier, un remarquable exemple de cette formation de pus sur les deux faces de la paroi crânienne.

Dans ce cas, que j'ai communiqué au dernier Congrès de Portsmouth, il s'agissait d'un empyème frontal exceptionnellement rebelle, qui, après avoir résisté à plusieurs larges interventions successives, avait fini par occasionner un vaste phlegmon du cuir chevelu. Même, après que toutes les parties décollées eurent été largement ouvertes et drainées, il continua de se produire, pendant les semaines suivantes, en divers points du cuir chevelu, autour du foyer primitif, mais sans communication avec lui, une succession de petits abcès sous-périostiques qui furent ouverts et drainés aussitôt que reconnus. A un moment donné la scène changea : une monoplégie crurale apparut, bientôt suivie de l'extension de la paralysie au bras du même côté. L'aggravation des symptômes ayant amené l'ouverture chirurgicale du crâne, au niveau du siège présumé des lésions intra-

crâniennes, je découvris plusieurs nappes de pus à la surface de la dure-mère, dont une correspondant au siège bien connu du lobule paracentral. Malheureusement l'infection avait déjà gagné l'étape suivante ; car mon intervention ayant été limitée à la surface externe de la dure-mère, les accidents poursuivirent leur marche et avec une rapidité telle, que, dès le lendemain, le malade agonisait.

En général l'abcès extra-dural lié aux cas aigus s'accompagne de lésions osseuses légères, principalement au niveau du foyer primitif. Grünert insiste, dans son travail déjà cité, sur l'insignifiance et le caractère fugace des lésions intra-tympaniques observées par lui en pareil cas. En effet, dans la moitié seulement des douze cas opérés par lui, il avait noté un écoulement purulent par le conduit, lequel cessa d'ailleurs très rapidement. Dans un autre cas, l'otorrhée s'était prolongée davantage, mais elle était tarie au moment de l'intervention, et le tympan était même cicatrisé. Enfin dans deux cas, il n'y eut pas de suppuration d'oreille, à proprement parler, mais un simple catarrhe de la caisse.

Il en est tout autrement dans les cas d'abcès extra-dural consécutifs à l'otorrhée chronique. Ici, en effet, l'os se montre plus ou moins profondément détruit par les progrès de l'ostéite fongueuse ; il est friable, nécrosé par place, laissant la dure-mère dénudée, sur une étendue plus ou moins considérable. La présence de cholestéatomes dans le foyer n'est rien moins que rare en pareil cas.

En dehors de dénudations étendues de la dure-mère, le foyer osseux est presque toujours en communication avec l'abcès sous-dural, dans ces formes chroniques, par l'intermédiaire d'un trajet fistuleux, plus ou moins encombré de fongosités.

Insignifiance fréquente des lésions extra-crâniennes dans les cas aigus.

Lésions osseuses profondes dans les formes chroniques.

Communication habituelle entre les deux foyers.

Lésions de la
dure-mère.

De même que les lésions osseuses, celles de la dure-mère varient sensiblement suivant le caractère aigu ou chronique de la suppuration primitive : généralement insignifiante dans le premier cas, et se réduisant tout au plus à quelques fongosités légères de la surface extérieure de cette membrane, elles se présentent au contraire, dans les formes chroniques, sous l'aspect d'épaississements couenneux, d'exsudats fibrineux ou gélatiniformes et de fongosités épaisses, parfois verdâtres, nécrotiques. A un moment donné, la membrane ainsi altérée peut se laisser perforer, transmettant son infection, soit à l'intérieur d'un sinus, soit dans la substance cérébrale, et alors le foyer sous-dural, en même temps qu'il communique par une fistule avec le foyer extra-crânien primitif, est en communication, par un second trajet fistuleux, avec un second foyer plus profond, sinusien, cérébral, ou cérébelleux.

Fistule
dure-mérienne.

Dimensions
variables des
abcès extra-du-
raux.

Grünert fait remarquer que les dimensions des abcès extra-duraux sont difficiles à déterminer, la dure-mère tendant à se réappliquer contre la paroi crânienne, dès qu'on les a évacués. Toutefois, d'après la quantité de pus écoulée, il croit pouvoir établir que la grandeur des abcès observés par lui variait entre celle d'une noix et celle d'une noisette. J'ajouterai que, dans bien des cas aigus, l'abcès sous-dural se réduit à une simple petite nappe de pus étalée à la surface de la membrane.

Symptomato-
logie

L'un des traits le plus remarquable de la physionomie clinique de l'abcès sous-dural c'est l'insidiosité habituelle de son développement. Il peut, surtout dans les formes chroniques, rester complètement latent, ou se révéler tout au plus par de la céphalalgie, de la fièvre et une altération du teint et des forces, s'expliquant mal, sur-

Début habi-
tuellement insi-
dieux

tout après que le foyer extra-crânien a été dûment ouvert et nettoyé. La fièvre pourrait même complètement manquer, d'après Grünert, dans les cas où le pus n'est pas au contact d'un sinus veineux.

En somme, la céphalalgie est le symptôme le plus constant de l'affection : elle est généralement unilatérale et peut s'accompagner de vertiges, de nausées et de vomissements. Elle prédomine parfois en un point correspondant au siège de l'abcès, et dont la pression la révèle manifestement.

Céphalalgie.

Lorsque la collection sous-durale atteint des dimensions considérables, elle peut occasionner des signes de compression, telles que le ralentissement du pouls, symptôme que nous retrouverons, mais avec une importance et une fréquence bien plus considérables, à propos de la symptomatologie de l'abcès encéphalique. Enfin, quand il occupe le voisinage des régions motrices, l'abcès peut se manifester par des paralysies croisées, et même par de l'aphasie, s'il siège du côté gauche.

Signes de compression.

Symptômes de foyer.

Il est extrêmement remarquable que cette symptomatologie de l'abcès sous-dural, souvent si obscure et si insidieuse dans les formes chroniques, même accompagnée de lésions étendues, peut, dans certains cas aigus, avec des lésions pour ainsi dire insignifiantes, s'exprimer cliniquement de la façon la plus bruyante : tel était le cas d'un jeune homme dont j'ai publié antérieurement l'observation et chez qui une simple dénudation limitée de la dure-mère, au fond d'un foyer otorrhéique insuffisamment curetté, donna lieu à un accès comateux, accompagné de convulsions épileptiformes généralisées, accidents qui se dissipèrent entièrement à la suite d'une désinfection complète de toutes les parois du foyer et en particulier de la surface dénudée de la dure-mère. Et pourtant la surface en ques-

Caractères exceptionnellement bruyants de la maladie dans certains cas.

tion correspondait à la région inférieure du lobe sphénoïdal et était par conséquent fort éloignée des centres moteurs corticaux.

Marche.

Abandonné à lui-même, l'abcès extra-dural suit une marche progressive. Il est tout à fait exceptionnel qu'il guérisse spontanément, à la suite d'une évacuation de son contenu, à travers une perforation de la paroi crânienne, ou dans le foyer osseux primitif. Même à la suite d'une évacuation semblable, une intervention est indispensable pour obtenir la désinfection du foyer et la guérison de la fistule ostéo-durale.

Évacuation spontanée.

Généralement aggravation progressive et terminaison par infection intradurale.

Mais le plus souvent la situation va en s'aggravant, soit par le fait de l'augmentation de la compression intra-crânienne liée au développement et à la diffusion de la collection purulente, soit par suite du passage de l'infection à une étape plus profonde, avec ou sans perforation de la dure-mère. Tantôt alors éclateront les grands accès fébriles précédés de frissons intenses, indiquant le développement d'une thrombo-phlébite sinusienne suppurée, tantôt l'accentuation de la céphalée et l'adjonction à ce symptôme d'autres manifestations plus graves telles que vertiges, vomissements bilieux, raideur de la nuque, somnolence..., révéleront un début de méningite ou d'encéphalite.

Pronostic.

Il résulte de ce qui précède que le pronostic de cette affection est intimement lié à la rapidité ou à la lenteur apportée à la reconnaître ou à la combattre. Comme d'autre part, ainsi que je vous l'ai déjà dit avec quelque insistance, son évolution est souvent insidieuse, il est de la plus grande importance que nous soyons au courant des moindres signes permettant d'en soupçonner l'existence.

Il dépend de la rapidité ou du retard de l'intervention.

Je ne dois pas vous dissimuler qu'avant l'ouverture chirurgicale réclamée par le foyer extracrânien et en dehors de son ouverture spontanée à travers la paroi crânienne, l'abcès extradural ne soit le plus souvent à peu près impossible à diagnostiquer avec quelque certitude. Ce n'est évidemment pas le degré variable de céphalalgie accompagnant son développement qui permettra même généralement de le soupçonner.

J'attacherais volontiers plus de valeur à la constatation d'un point de la surface crânienne nettement douloureux, à la pression, avec ou sans œdème concomitant, et siégeant au delà des limites connues de la cavité périerânienne suppurante, par exemple, dans le cas particulier de l'oreille, en arrière de la mastoïde, ou au-dessus du niveau du conduit auditif. Nous avons eu récemment l'occasion d'apprécier l'importance de ce signe, chez un malade de la clinique, le jeune Fend..., qui présenta, pendant les deux jours qui précédèrent l'ouverture attico-mastoïdienne pratiquée chez lui pour une vieille otite réchauffée, une vive sensibilité à la pression de la surface crânienne, immédiatement au-dessus de l'articulation temporo-maxillaire. Or vous vous souvenez que l'opération nous fit découvrir chez lui un vaste abcès sous-dural qui commençait à se vider dans l'oreille moyenne, à travers le tegmen néerosé.

C'est donc là, tout au moins, un signe de présomption qui a son importance. Dans le cas d'otite aiguë, Grünert considère comme un autre signe de présomption la constatation du pneumocoque dans le pus de l'oreille, ce microbe ayant été invariablement rencontré par lui dans toutes les otites aiguës compliquées de collection extradurale. Mais je ne saurais trop vous le dire : dans l'immense majorité des cas *c'est l'intervention*

Diagnostic.
Ses difficultés.

Valeur d'un
point doulou-
reux limité de
la surface crâ-
nienne.

Présence fré-
quente du pneu-
mocoque dans le
pus.

Dans la majo-
rité des cas, l'ab-
cès sous-dural
est une décou-
verte opératoire.

chirurgicale réclamée par le foyer extra-crânien qui seule nous met à même de découvrir la collection sous-durale développée à son voisinage.

Voici comment les choses se passent alors :

Ou bien, après avoir largement ouvert le foyer osseux, nous voyons, au cours même de l'opération, du pus s'échapper d'une anfractuosit� de sa paroi profonde, et en agissant avec la curette sur ce point, nous découvrons un trajet fistuleux, conduisant sur la dure-m�re d�coll�e, ou bien cet �coulement de pus �chappe � l'op�rateur, au moment m�me de l'acte op�ratoire, mais il attire seulement son attention au premier changement de pansement ou � l'un des pansements ult�rieurs.

ou post-
op�ratoire.

Signification
de l'absence de
d�tente, � la
suite de l'op�ra-
tion extra-cr�-
nienne.

Mais nous savons que, notamment en cas de suppuration aigu�. la collection extra-durale ne communique pas toujours avec le foyer osseux. On sera alors amen� � la soup�onner par le fait de l'absence de la d�tente que l'on attendait de l'ouverture du foyer extra-cr�nien, puis � la d�couvrir. dans une seconde op�ration pouss�e cette fois jusqu'� la dure-m�re. si l'on se conforme aux principes de chirurgie cr�nienne, que j'aurai plus d'une fois l'occasion d'�noncer encore devant vous, et consistant � passer d'une �tape � la suivante, quand on voit les accidents g�n�raux persister, et surtout s'aggraver � la suite d'une premi�re intervention.

Traitement.
Conduite � te-
nir quand le
foyer extra cr�-
nien communi-
que avec l'abc�s
sous-dural.

Je vous ai dit que, dans la majorit� des cas, l'abc�s extra-dural communiquait avec le foyer extra-cr�nien, soit par une large perforation de la paroi osseuse, laissant la dure-m�re d�nud�e sur une grande surface, soit par un trajet fistuleux plus ou moins �troit. Cette circonstance facilite singuli�rement la t�che de l'op�rateur qui n'a, pour ainsi dire, qu'� se laisser guider par la

lésion osseuse pour pénétrer, du premier foyer ouvert, dans le second. L'os étant souvent nécrosé et friable au niveau de la fistule en question, la curette suffit généralement d'abord pour l'élargir et commencer à mettre à nu la région décollée de la face externe de la dure-mère : ensuite on se servira avec avantage, soit de la gouge, soit plutôt d'une forte pince coupante. On ne craindra pas de pratiquer ainsi une large brèche permettant d'inspecter et de nettoyer toute l'étendue de la surface infectée de la dure-mère.

La désinfection de cette surface se fera soit avec une solution de sublimé, soit avec de l'eau oxygénée. Si elle se montre hérissée de fongosités, on pourra curetter celles-ci au moyen d'une curette maniée avec douceur, puis toucher la surface saignante avec une solution de chlorure de zinc.

Curettage et
désinfection du
foyer.

Il me paraît indiqué ensuite d'appliquer un pansement humide qui sera renouvelé tous les jours. On assiste alors à une élimination rapide des sphacèles superficiels produits par le chlorure de zinc et l'on voit bientôt toute la surface du foyer granuler et la perte de substance osseuse se réparer.

Pansement
humide.

La guérison peut être ainsi très rapidement obtenue. J'ai pu récemment chez mon jeune malade, auquel j'ai fait allusion plus haut et sur lequel j'avais, au cours d'un évidement pétro-mastoïdien, pratiqué l'évacuation d'un abcès sous-dural sus-jacent ou tegmen : j'ai pu, dis-je, grâce à une bonne désinfection du foyer et à une large ouverture de la paroi postérieure du conduit auditif, fermer la plaie rétro-auriculaire par première intention et opérer le drainage de la totalité du foyer au moyen de gaze humide introduite exclusivement par le conduit. Au bout d'un mois, la cicatrisation était presque complète.

Rapidité ha-
bituelle de la
guérison.

Cas spéciaux : Nous avons maintenant quelques cas particuliers à considérer.

Abcès péri-
sinusien.

Je vous ai déjà parlé de la fréquence des abcès sous-duraux, d'origine otique, dans l'étage postérieur du crâne, au voisinage du sinus latéral. L'ouverture du foyer amène, dans ce cas, l'opérateur à découvrir ce tronc veineux qu'il trouve baignant au milieu du pus de l'abcès extradural. Alors même que la paroi du sinus se montre fongueuse, si la fièvre, qui ne manque guère d'accompagner les cas de ce genre, ne présente pas les grandes oscillations caractéristiques de la pyémie, on fera bien de se contenter provisoirement d'une simple désinfection qui restera, pour le moment, extravasculaire et qui bien souvent suffira pour enrayer la marche des éléments septiques à travers la paroi du vaisseau ; mais le malade devra être surveillé de très près, et l'on se tiendra prêt à franchir l'étape respectée jusque-là et à ouvrir le sinus, suivant la méthode que j'aurai à vous décrire ultérieurement, dans le cas où le tableau clinique viendrait à se dessiner dans le sens de la pyémie.

Abcès sous-
dural ne com-
muniquant pas
avec le foyer in-
tracrânien.

Enfin il peut arriver que l'on soit amené à soupçonner l'existence d'un foyer intracrânien, à la suite d'une première intervention limitée au foyer extracrânien, en raison de l'absence d'une détente conférée par cette intervention, et sans que l'inspection de la paroi profonde du foyer ait permis d'y découvrir soit une dénudation de la dure-mère, soit une fistule livrant passage à du pus : alors, tout en ayant la conviction qu'il existe un foyer plus profond, l'on ne peut préciser à l'avance s'il occupe la face externe de la dure-mère ou si l'infection a déjà franchi la barrière représentée par cette membrane. Le devoir qui s'impose, dans ces circonstances, est évidemment de découvrir la dure-mère là

où prédominent les lésions osseuses. Dans le cas particulier d'un foyer auriculaire, il sera sage de suivre le conseil de Bergmann, consistant à étendre la brèche osseuse jusqu'au-dessus du conduit auditif, de façon à pouvoir, en soulevant la dure-mère qui recouvre le bord supérieur du rocher, inspecter la face antérieure et la face postérieure de cet os, c'est-à-dire les étages moyen et postérieur du crâne et découvrir toute collection purulente qui occuperait l'un ou l'autre.

Cette collection une fois évacuée, et le foyer extradural bien désinfecté, on s'en tiendra là pour cette première séance. On ne serait effectivement autorisé à franchir la limite de la dure-mère et à passer à l'étape suivante, bien plus grave dans ses conséquences, que si, en présence de manifestations intracrâniennes alarmantes, l'on n'avait pas trouvé, entre l'os et la dure-mère, la collection présumée, ou si, cette collection une fois découverte et évacuée, les accidents ne montraient aucune atténuation.

LEÇON XXI

THROMBO-PHLÉBITE DES SINUS

Considérations
anatomiques sur
les sinus veineux
intra-crâniens.

Logés dans un dédoublement des feuillets de la dure-mère, les sinus veineux du crâne représentent la deuxième étape que l'infection, marchant du foyer extra-crânien vers la profondeur, peut rencontrer sur sa route.

Sans vouloir vous donner ici une description approfondie de l'anatomie de ces vaisseaux, je crois devoir vous rappeler quelques particularités de leur trajet, de leurs communications et de leurs anastomoses, indispensables pour la facile compréhension de la pathogénie des symptômes et des complications de leur infection.

Leur forme.

La forme de ces vaisseaux est variable suivant la région : triangulaire au niveau du sinus longitudinal supérieur, la coupe en est elliptique et comme aplatie latéralement, au niveau des sinus latéraux ; enfin le sinus caverneux est presque régulièrement arrondi.

Leur dépressibilité.

Je dois vous faire remarquer que le feuillet profond de la dure-mère et les centres nerveux sous-jacents forment un plan suffisamment résistant pour que le sinus, une fois dénudé sur une certaine longueur, puisse être facilement aplati avec la pulpe du doigt, ou au moyen d'un petit tampon serré, au point que la circulation soit complètement arrêtée à son intérieur. D'autre part, l'ab-

sence de valvules au dedans de ces vaisseaux permet au sang de se laisser chasser, dans ces conditions, par la pression du doigt, dans les deux directions opposées et de refluer ensuite. J'aurai ultérieurement l'occasion de vous montrer les importantes applications pratiques qui ont été tirées de ces particularités anatomiques.

Absence de valvules.

Au niveau de la protubérance occipitale interne plusieurs des plus importants de ces sinus semblent converger en un confluent commun désigné sous le nom de pressoir d'Hérophile. En réalité, il n'en est pas exactement ainsi : le sinus latéral droit, plus volumineux que le gauche se continue, presque à plein canal, avec le longitudinal supérieur, tandis que le latéral gauche continue le sinus droit : il est rare, d'autre part, que le sinus latéral d'un côté se continue, à plein canal, avec son homonyme du côté opposé. Généralement ces deux vaisseaux sont simplement unis, à leur origine, par une branche de faible calibre.

Pressoir d'Hérophile.

Disposition des sinus à ce niveau.

Vous entrevoyez déjà les conséquences pathologiques de ces dispositions : la thrombo-phlébite du sinus latéral du côté droit aura moins de tendance à se propager à celui du côté gauche qu'au sinus longitudinal supérieur, et la thrombose du latéral gauche s'étendra plutôt au sinus droit impair.

Du pressoir d'Hérophile les sinus latéraux se dirigent par un trajet sinucux vers le trou déchiré postérieur, où chacun d'eux se continue avec la veine jugulaire interne correspondante. Au moment où il atteint la face postérieure du rocher, le sinus latéral, d'abord dirigé d'arrière en avant, descend verticalement, en formant un coude ou genoux, puis il se dirige en dedans vers le trou déchiré. Dans cette partie descendante le sinus répond étroitement, par sa paroi antérieure à la paroi postérieure de l'autre mastoïdien, et il

Rapports du sinus latéral avec l'autre mastoïdien,

et avec le cer-
velet.

se trouve par conséquent directement exposé à l'infection émanant des foyers auriculaires, après que la paroi osseuse en question a été détruite par les progrès de l'ostéite. En outre, à ce même niveau, le sinus répond par sa face postérieure au cervelet, rapport qui nous explique la transmission fréquente de l'infection sinusienne au tissu cérébelleux.

Sinus pétreux.

Au niveau de son coude, le sinus latéral reçoit le sinus pétreux supérieur qui communique à son origine avec le sinus caverneux, tandis que le sinus pétreux inférieur, né également du sinus caverneux, débouche, non dans le sinus latéral, mais dans la veine jugulaire interne, immédiatement au-dessous du trou déchiré.

Sinus
caverneux.

Tandis que le sinus latéral se termine dans la veine jugulaire, le sinus caverneux continue dans le crâne la veine ophtalmique. Il en résulte que tout arrêt de la circulation dans ce dernier sinus entraîne des troubles circulatoires dans le contenu de l'orbite, les paupières et la partie voisine du front.

Leurs rap-
ports avec l'an-
tre sphénoïdal.

De même que, en cas de foyer auriculaire, le sinus latéral peut être infecté, par suite de son contact avec la paroi postérieure de l'antre mastoïdien, de même les rapports du sinus caverneux avec la paroi supérieure de l'antre sphénoïdal l'exposent à l'infection, en cas d'empyème de cette cavité; mais le sinus caverneux peut, en outre, être infecté, en cas de suppuration auriculaire, soit par une extension de la phlébite du sinus latéral, par l'intermédiaire des sinus pétreux, soit par suite d'une phlébite des veines de la paroi interne et inférieure de la caisse, communiquant avec lui par le plexus carotidien.

De son côté, le sinus pétreux inférieur, dans lequel débouchent les veines labyrinthiques, peut subir par cette voie l'infection d'origine auriculaire.

Telles sont les principales voies d'accès de l'infection

d'origine extracrânienne, dans le système veineux intracrânien. Mais vous verrez bientôt que la phlébite thrombosante, une fois développée sur un point de ce territoire veineux, s'étend de proche en proche dans les deux directions opposées et peut envahir progressivement les troncs contigus.

Je dois enfin vous rappeler l'existence des voies anastomotiques dont les unes relient entre eux des points plus ou moins distants du système veineux intracrânien, tandis que les autres permettent le reflux du sang, des sinus intracrâniens dans les veines extra-crâniennes, et réciproquement.

Voies anastomotiques reliant les sinus entre eux,

Dans la première catégorie rentrent : le sinus coronaire qui unit le sinus caverneux d'un côté à celui du côté opposé : la grande veine anastomotique de Trolard qui relie le sinus pétreux supérieur au sinus longitudinal supérieur : enfin les sinus occipitaux postérieurs qui vont chacun d'une extrémité à l'autre du sinus latéral correspondant.

Parmi les vaisseaux anastomotiques de la seconde catégorie je vous citerai : la veine mastoïdienne qui, partie du sinus latéral, vers sa portion moyenne, traverse la paroi crânienne au niveau de la partie postérieure de la région mastoïdienne, et va se jeter dans la veine occipitale ; la veine condylienne qui unit le sinus latéral aux plexus périvertébraux, etc. Mais les principales, sans contredit, des voies anastomotiques en question sont représentées par les lacs sanguins qui, situés de chaque côté du sinus longitudinal supérieur, communiquent largement, d'une part avec lui et, d'autre part, avec les veines du diploé crânien.

ou avec les veines extra-crâniennes.

Ces voies de communication nous expliquent les éléments de compensation que trouve en elles le sang arrêté dans son cours normal.

Ce phénomène de reflux du sang intra-crânien dans les veines péri-crâniennes a été bien observé dernièrement par Lermoyez au niveau des veines du cuir chevelu, dans un cas de thrombo-phlébite du sinus longitudinal supérieur et l'a amené à présenter ce phénomène comme un signe pathognomonique de cette localisation de la thrombose sinusienne intra-crânienne.

Étiologie.

Cavités péri-crâniennes pouvant transmettre directement leur infection au système veineux intra-crânien.

Il résulte de ce qui précède que, parmi les cavités péri-crâniennes il en est deux dont la suppuration peut aboutir directement à la production d'une phlébite sinusienne, par suite de leurs rapports anatomiques étroits avec un des sinus veineux que je viens de vous décrire.

Ces cavités sont : l'antre mastoïdien, voisin du sinus latéral, et le sinus sphénoïdal voisin du sinus caverneux ; mais l'infection du sinus latéral, d'origine otique, est bien plus fréquemment observée que celle du sinus caverneux d'origine sphénoïdale ; aussi sera-t-il surtout question, dans cette leçon, de la thrombo-phlébite du sinus latéral et ne vous parlerai-je de celle du sinus caverneux que pour vous signaler les symptômes spéciaux auxquels donne lieu cette localisation particulière de l'infection veineuse intra-crânienne.

Au reste, si la phlébite caverneuse primitive est propre à la pathologie du sinus sphénoïdal, nous l'observons bien plus souvent encore, comme complication indirecte des otorrhées dans le cours desquelles elle peut survenir, par le fait de l'extension au sinus caverneux d'une phlébite développée primitivement dans le sinus latéral, ou dans le sinus pétreux inférieur.

Fréquence générale de la phlébite sinusienne.

Considérée au point de vue de la mortalité générale, cette complication des otites n'est rien moins que négligeable. Le Dr Ballance a cru pouvoir conclure de ses

recherches dans les hôpitaux de Londres, qu'il meurt en moyenne une personne par semaine, dans cette ville. par le fait de cette affection.

Un autre médecin attaché à un des grands hôpitaux de la même ville a compté, sur cent autopsies, deux cas de mort par complication intra-crânienne d'otites suppurées, et, d'après sa statistique, sur 57 cas de ces complications, il y en aurait eu 22 de phlébite suppurée du sinus latéral.

La statistique donnée par Otto Kœrner est un peu différente ; nous y voyons figurer 41 cas de phlébite sinusienne contre 43 d'abcès cérébral et 31 de méningite.

L'affection peut être observée à tout âge ; elle est au moins aussi fréquente chez l'enfant que chez l'adulte. Je l'ai, pour mon compte, exclusivement observée dans le jeune âge.

Influence de
l'âge,

De même que les autres complications intra-crâniennes, celle-ci s'observe avec une fréquence beaucoup plus grande à droite qu'à gauche, et chez l'homme que chez la femme.

du côté.

On serait tenté d'admettre théoriquement qu'une thrombo-phlébite puisse se développer dans le sinus latéral, consécutivement à la blessure accidentelle de ce vaisseau, mais l'expérience a montré que cette occurrence est tout à fait exceptionnelle.

Rareté de la
phlébite sinusienne d'origine
traumatique.

Je crois pourtant en avoir observé un cas, que j'ai publié en commun avec mon ami le Dr Jacquin (de Reims), il y a deux ans ¹, et qui se termina par la mort, malgré l'ouverture et le nettoyage du vaisseau infecté. Au contraire, dans le cas publié par le Dr Hofmann (de Dresde), la blessure du sinus n'aboutit qu'à une thrombose non infectieuse, qui s'étendit à d'autres sinus et à la veine jugulaire. Il paraît d'ailleurs résulter des expériences d'Éberth et de Shimmelbusch, que la

thrombo-phlébite suppurée est difficile à reproduire artificiellement. Il semble que le contact prolongé du pus avec la paroi du sinus soit indispensable pour son développement. En fait, dans le cas cité plus haut, que j'observai avec le Dr Jacquin, la plaie du sinus était demeurée plus de 8 jours en contact avec un tampon non renouvelé, dans un foyer incomplètement désinfecté.

C'est ainsi que les choses paraissent se passer dans les conditions habituelles du développement de la thrombo-phlébite du sinus latéral.

Rareté de ces accidents dans l'otite aiguë.

Il est tout à fait exceptionnel qu'elle se montre dans le cours des otites aiguës. Presque toujours il s'agit de vieux foyers otorrhéiques, ayant détruit l'os profondément et ayant même le plus souvent abouti à la dénudation du sinus veineux, qui est resté ainsi, pendant des semaines ou des mois, baignant au milieu d'un pus plus ou moins septique. Si fréquent qu'il soit, ce contact préalable du sinus avec le pus n'est pas absolument constant : on peut alors admettre que le sinus latéral s'infecte par l'extension d'une phlébite développée au niveau des veines labyrinthiques, puis dans le sinus pétreux inférieur. Il est également admissible que l'infection atteignant d'abord les veines de la paroi intérieure de la caisse s'étende de là au sinus caverneux, par l'intermédiaire du plexus carotidien, en respectant le sinus latéral. Il n'est pas impossible que ce mécanisme ait présidé à la pathogénie d'un cas que j'observai il y a quelques années chez un tout jeune enfant qui, dans le cours d'une suppuration grippale de l'oreille droite, présenta tous les signes classiques d'une thrombo-phlébite du sinus caverneux droit, puis du gauche, et chez lequel la ponction du sinus latéral du côté droit donna du sang liquide. Je reconnais d'ailleurs qu'en

Habituellement contact préalable du sinus avec le pus otique.

l'absence du contrôle d'une autopsie, il est tout aussi admissible qu'il se soit agi là d'une thrombo-phlébite limitée d'abord au golfe de la veine jugulaire et qui s'étendit au sinus caveux par le sinus pétéreux inférieur, en respectant la plus grande partie du sinus latéral.

Je ne veux pas quitter ce chapitre d'étiologie sans appeler votre attention sur le rôle prépondérant que paraît jouer le cholestéatome de l'oreille dans le développement de l'infection sinusienne. Dans ma leçon consacrée à cette lésion spéciale, je vous ai déjà parlé de la prédisposition nocive qu'elle constitue à l'égard de l'infection intracrânienne ; mais c'est tout particulièrement en faveur de la phlébite sinusienne que cette influence fâcheuse paraît s'exercer.

Rôle du
cholestéatome.

Étant donnés les rapports étroits de la portion descendante du sinus latéral avec la paroi postérieure de l'antre mastoïdien, il nous est facile de comprendre que la thrombo-phlébite d'origine otique débute le plus ordinairement à ce niveau. Mais ce point de départ n'est pas constant, comme on l'a cru trop longtemps. Leutert (de Halle) a eu le mérite de montrer, dans ces derniers temps que, dans bon nombre de cas, la thrombose se développait d'abord au niveau du golfe de la veine jugulaire, à la faveur de lésions osseuses du plancher de la caisse, et pouvait même respecter la plus grande partie du sinus latéral pendant toute la durée de l'évolution des accidents pyémiques.

Anatomie
pathologique.

Localisation
initiale de la
phlébite.

Quel que soit le point du vaisseau veineux d'abord contaminé, il se produit à son intérieur, à la suite de l'infiltration septique de ses parois, des modifications auxquelles je dois m'arrêter. Ces modifications consistent dans la production d'une endo-phlébite qui a pour

Modifications à
l'intérieur du
vaisseau.

Endo-phlébite
coagulante.

effet d'amener la coagulation du sang à son niveau. Cette coagulation gagnant peu à peu le centre du vaisseau aboutit généralement à son oblitération et à la suspension de la circulation à son intérieur : mais il importe que vous sachiez qu'il n'en est pas toujours ainsi : c'est encore là un mérite de l'auteur que je viens de vous citer d'avoir établi sur des faits bien observés que la thrombose peut demeurer pariétale et ne pas amener l'occlusion du vaisseau, mais qu'elle n'en est pas moins infectieuse et que, tout aussi bien que la thrombose oblitérante, elle peut aboutir à la pyémie, par le transport dans la circulation des particules septiques détachées de la couche de caillots sans cesse balayée par le sang.

Elle est oblitérante ou reste pariétale.

Modifications du thrombus.

Dans la majorité des cas toutefois la thrombo-phlébite est oblitérante. Une fois formé, le thrombus subit une série de modifications intéressantes à connaître. Il se décolore, prend l'aspect fibreux et lamelleux, et adhère plus ou moins à la paroi du vaisseau, tandis que ses extrémités plus récemment formées, par suite de l'extension progressive de la thrombose dans les deux directions opposées, sont encore cruoriques et présentent une forme effilée. A une phase plus avancée de son évolution, la thrombose subit la transformation puriforme. Ce processus se dessine d'abord au niveau de sa portion centrale, la première formée, et s'étend progressivement, aboutissant peu à peu à la formation d'un véritable abcès intra-veineux.

Sa transformation puriforme.

Son extension, de proche en proche, dans les deux directions opposées.

Pendant qu'il suppure à sa partie centrale, le thrombus continue de s'étendre à ses deux extrémités, autant que la survie le lui permet. C'est ainsi que, née, par exemple, à la partie descendante du sinus latéral, la thrombose s'étend, d'une part, dans la direction du courant sanguin, jusque dans la veine jugulaire, péné-

trant même parfois, chemin faisant, dans les rameaux tributaires, tels que le sinus pétreux inférieur ou la veine faciale; d'autre part, remonte vers le pressoir d'Hérophyle pour gagner de là, dans certains cas exceptionnels, suivant le côté atteint, soit le sinus longitudinal supérieur, soit le sinus droit.

Indépendamment des altérations précédentes, caractérisant la thrombo-phlébite sinusienne, à proprement parler, il en est d'autres qui leur servent d'accompagnement habituel et que je dois maintenant vous signaler. Parmi ces lésions accessoires, les unes ont précédé et préparé le développement de la phlébite sinusienne; tandis que les autres se sont développées secondairement à elles, soit par voisinage, soit par le mécanisme de la métastase.

Dans la première catégorie rentrent les lésions osseuses et dure-mériennes, dont je vous ai déjà sommairement parlé, à propos de l'étiologie de ces accidents: ostéite fongueuse, accompagnée souvent de masses cholestéatomateuses qui pénètrent parfois jusque dans l'intérieur du sinus; abcès extra-dural, au milieu duquel baigne le sinus dissimulé sous les abondantes fongosités, développées sur ses parois et sur les parties avoisinantes de la dure-mère.

Lésions osseuses ayant précédé la phlébite.

Comme lésions secondaires et de voisinage je dois vous mentionner la lepto-méningite, l'abcès encéphalique, tout particulièrement fréquent dans la région antérieure du cervelet, en cas de phlébite de la portion descendante du sinus latéral, que vous savez lui être contiguë; d'autre part l'altération inflammatoire des troncs nerveux voisins du sinus thrombosé; enfin les adénites cervicales ou les phlegmons profonds du cou, qui accompagnent si souvent l'extension de la thrombo-phlébite à la veine jugulaire.

Lésions secondaires de voisinage.

Lésions secondaires, à distance, ou métastatiques.

Fréquence des métastases pulmonaires.

Autres localisations métastatiques.

Les lésions secondaires métastatiques, consécutives au transport, dans le torrent sanguin, des particules septiques, détachées du thrombus, notamment sur les points où il fait saillie dans une branche latérale, présentent, dans l'espèce, un siège de prédilection absolument constant qui est le poumon. Cette localisation est, en effet, à elle seule, beaucoup plus fréquente que toutes les autres réunies. Cette particularité s'explique d'ailleurs parfaitement par ce fait, que le réseau capillaire des poumons se trouve le premier sur la route des fragments détachés des parois du sinus. L'infarctus produit, en pareil cas, est presque toujours septique et aboutit, par conséquent, à un abcès, et comme il s'agit dans ces circonstances d'embolies multiples, il en résulte la formation de petits abcès extrêmement nombreux, farcissant littéralement le parenchyme pulmonaire, notamment au niveau de ses lobes inférieurs. Il n'est pas rare qu'un ou plusieurs de ces abcès les plus superficiellement placés se rompent, en donnant lieu à la formation d'un pyo-pneumo-thorax. Après la localisation pulmonaire des métastases, celles qui la suivent, de fort loin d'ailleurs, dans l'ordre de fréquence, sont représentées par les bourses muqueuses et séreuses, les gaines tendineuses, les articulations, le tissu cellulaire sous-cutané, et les muscles, localisations que nous retrouverons, mais au premier rang de fréquence. en étudiant les métastases de la pyémie otique, sans thrombo-sinusite. Beaucoup plus rares sont les embolies viscérales dans le rein, la rate, le foie ; enfin je dois vous signaler encore, comme des localisations rares, les abcès encéphaliques métastiques, développés dans l'hémisphère cérébral du côté opposé et aussi le fait observé par Jansen dans lequel, après une intervention fort bien exécutée par le sinus, la mort fut causée par

asphyxie à la suite du développement d'un abcès laryngé.

La symptomatologie de la thrombo-phlébite intracrânienne est essentiellement complexe. Elle est en effet le produit de plusieurs agents : l'infection du sang, l'irritation, ou la compression, ou encore l'inflammation de voisinage des centres nerveux ; d'autre part, les troubles de circulation veineuse, enfin les lésions métastatiques, pulmonaires et autres.

Symptomato-
logie.

J'ajouterai que l'on observe de grandes différences symptomatiques, d'un sujet à un autre, et que le tableau clinique varie chez le même sujet, suivant la phase des accidents. Aussi, pour la simplification de la description, je choisirai comme type la phlébite du sinus latéral, avec sa modalité clinique la plus habituelle, et je passerai successivement en revue les trois phases que l'infection est susceptible de présenter, lorsque son évolution n'est entravée ni par la mort ni par une intervention hâtive.

Le début des accidents est en général brusque et bruyant. Dans le cours d'une otorrhée qui évoluait depuis des années sans douleur et sans fièvre, éclate soudainement une douleur de tête ressentie plus particulièrement à la partie la plus reculée de la région mastoïdienne et souvent accompagnée de vomissements. En même temps, la fièvre s'allume, affectant, dès le début, des allures absolument significatives. Ces allures sont celles de la fièvre palustre et de la pyémie : frissons intenses, pendant lesquels la température s'élève aux chiffres élevés de 40 à 41 degrés, suivis d'une sensation de chaleur intense, puis de sueurs profuses et enfin d'une descente rapide de la température au chiffre nor-

Début généra-
lement brus-
que.

Douleur.

Fièvre.

Ses caractères
spéciaux.

Généralement :
type intermit-
tent.

mal, en sorte qu'il peut y avoir un écart de 3 à 4 degrés entre les chiffres thermiques relevés à diverses heures de la même journée. Ces accès se renouvellent de la façon la plus variable, tantôt avec une certaine apparence de périodicité, tantôt de la façon la plus irrégulière, à n'importe quelle heure de la journée, se répétant parfois dans l'espace d'un même nychthémère, ou, au contraire, laissant plusieurs jours d'intervalle entre eux. Dans leur intervalle, les forces et l'état général du malade paraissent plus ou moins gravement atteints; le teint se montre terreux, puis subictérique, l'expression du visage est abattue et languissante, et de bonne heure se dessine un amaigrissement qui va s'accusant de plus en plus avec les progrès de l'infection. En même temps, l'atteinte portée aux fonctions digestives se traduit par l'aspect de la langue, blanche et visqueuse, plus tard sèche et comme rôtie, par l'impotence absolue, l'état nauséux habituel, la continuation des vomissements, la diarrhée, les progrès de l'ictère, etc. D'autre part, l'exploration de la rate manque rarement de révéler un notable accroissement de ses dimensions.

État général.

Troubles digestifs.

Intégrité intellectuelle prolongée.

Cependant, malgré la déperdition des forces et en l'absence d'une complication méningo-encéphalique, les fonctions intellectuelles demeurent généralement intactes, et cette intégrité peut se maintenir jusqu'à l'approche du dénouement mortel.

Fièvre à type rémittent et à caractère souvent typhoïde.

Tel est le mode de début le plus habituellement observé; mais je tiens à vous signaler immédiatement la possibilité et même la non-rareté d'allures tout à fait différentes de la fièvre qui, au lieu d'affecter le type intermittent, se montre à peu près continue, la température se maintenant aux environs de 39 ou 40 degrés, avec des oscillations de un degré au plus. Cette forme

s'observe plus particulièrement chez l'enfant, mais on peut également la rencontrer chez l'adulte. Elle peut s'accompagner d'un état typhoïde et d'autres manifestations telles que l'apparition de taches rosées, ce qui vous explique les confusions commises plus d'une fois entre cette forme clinique de l'infection sinusienne et la dothiéntérie.

Dans les cas exceptionnels où la thrombose demeure exclusivement pariétale, la symptomatologie de l'affection peut se borner à ces manifestations fébriles et n'avoir d'autre expression locale qu'une sensibilité plus ou moins marquée à la pression, au niveau de la région la plus reculée de la surface mastoïdienne, jusqu'au jour où éclatent les premières manifestations métastatiques. Mais, dans la majorité des cas, la thrombose aboutissant à l'oblitération du sinus entraîne des troubles de circulation veineuse, qui peuvent se traduire par des manifestations extérieures, surtout si la thrombose s'étend à la veine jugulaire et aux veines émissaires. Griesinger a signalé le gonflement œdémateux, à la partie postérieure de l'apophyse mastoïde, comme un signe de la thrombose de la veine mastoïdienne ; malheureusement l'expérience a montré que la valeur de ce signe était des plus relatives. Tout dernièrement Lermoyez en a noté l'absence dans un cas où l'opération avait nettement permis de noter l'existence de la lésion en question. L'extension de la thrombophlébite à la jugulaire interne est en général plus facile à noter cliniquement : elle s'accuse habituellement, en effet, par la présence, dans la profondeur du cou, sur le trajet connu de la veine, d'un gros cordon induré et douloureux à la pression. Du fait de cette localisation ou de l'adénite de voisinage qui l'accompagne, le malade éprouve souvent un endolorissement profond de la

Troubles de
circulation vei-
neuse.

Signes au ni-
veau des jugu-
laires.

moitié correspondante du cou, qui lui fait immobiliser la tête, en la maintenant inclinée vers l'épaule du même côté. L'arrêt du sang dans la jugulaire interne peut encore s'accuser par certaines modifications, au niveau de la jugulaire externe. Ces modifications varient suivant que la thrombose n'occupe que l'extrémité supérieure de la jugulaire interne, ou s'est étendue, au contraire, jusqu'à la base du cou. Dans le premier cas, la jugulaire externe trouvant une facilité anormale à évacuer son contenu dans le bout inférieur de la jugulaire interne, se montre plus affaissée que du côté sain : elle se montre, au contraire, anormalement turgescence, sinon thrombosée elle-même, lorsque la thrombose de la jugulaire interne occupe le point de son embouchure avec ce vaisseau.

Signe de Voss.

D'après le D^r Voss (de Riga), l'auscultation profonde du cou permettrait de confirmer la valeur des signes précédents, en révélant la disparition du bruit de souffle veineux profond, du côté malade, comparativement au côté sain, où il continue d'être perçu.

Signes d'extension à d'autres sinus.

En même temps qu'elle s'étend vers la jugulaire, nous avons vu que la thrombose infectieuse pouvait s'étendre à d'autres sinus, en remontant le cours normal du sang. Le plus souvent c'est vers le sinus caverneux que se fait cette extension, par l'intermédiaire des sinus pétreux. Grâce aux rapports étroits du sinus caverneux avec la circulation veineuse de l'orbite et des parties avoisinantes de la face, dont il représente le réceptacle, cette nouvelle localisation de la thrombose intracrânienne se traduit par des manifestations objectives, très nettes, consistant en un certain degré d'exophtalmie, accompagné d'œdème des paupières et de la partie inférieure du front, et comme le sinus caverneux d'un côté communique largement avec celui du côté

Phlébite caverneuse.

opposé, il n'est pas rare de voir, à quelques jours de distance, les mêmes signes se reproduire sur l'œil de l'autre côté, par suite de l'extension de la thrombose d'un sinus caverneux à l'autre.

Nous avons vu précédemment les raisons anatomiques qui rendent difficile l'extension de la thrombose, du sinus latéral d'un côté à celui du côté opposé; aussi ce passage a-t-il été rarement observé. En revanche, l'abouehement direct du sinus longitudinal supérieur dans le sinus latéral droit nous rend compte de la moindre rareté de l'extension de la thrombose de l'un de ces vaisseaux dans l'autre. Dans le cas auquel j'ai fait allusion tout à l'heure, Lermoyez a observé un remarquable exemple de cette complication de la thrombo-phlébite latérale qui fut contrôlée par l'autopsie, mais qui avait pu être diagnostiquée, grâce à la constatation d'un signe objectif que notre collègue considère comme pathognomonique : il s'agit d'une turgescence considérable des veines du cuir chevelu, résultant de ce que, les veines encéphaliques ne pouvant se vider dans le sinus médian thrombosé, le sang dont elles sont chargées reflue en masse dans les veines du cuir chevelu, par l'intermédiaire des lacs sanguins et des veines du diploé. Dans ces conditions, lorsque la tête a été rasée, cette turgescence veineuse généralisée lui donnerait, suivant l'expression imagée de notre collègue, l'aspect d'une tête de Méduse.

Phlébite longitudinale supérieure.

Signe de Lermoyez.

Il me reste, pour terminer cette nomenclature des symptômes du voisinage de la thrombo-phlébite intracrânienne, à vous signaler les troubles résultant de la compression ou de l'irritation des nerfs voisins du sinus enflammé.

Signes fournis par l'irritation des nerfs voisins.

Des trois nerfs qui côtoient la jugulaire interne, à son origine, au niveau du trou déchiré postérieur, le plus

fréquemment intéressé dans ces circonstances paraît être le pneumogastrique; on trouve en effet, mentionnés dans plusieurs observations, certains désordres tels que : dyspnée, troubles vocaux, ralentissement du pouls, attribuables à son irritation ou à sa compression.

De son côté, la thrombo-phlébite du sinus caverneux s'accompagne fréquemment de symptômes attribuables à l'inflammation concomitante ou à la compression de l'un ou l'autre des quatre nerfs qui cheminent, comme vous le savez, dans un dédoublement de la paroi externe de ce vaisseau.

Telle est évidemment la pathogénie des douleurs névralgiformes observées, en pareil cas, dans l'œil ou à son pourtour, et attribuables à l'irritation du nerf ophthalmique; nous trouvons également dans ces rapports anatomiques l'explication des paralysies oculaires, fréquemment observées dans les mêmes circonstances.

Résultats de
l'examen du
fond de l'œil.

Enfin je ne puis quitter cette question des troubles nerveux et circulatoires associés à l'évolution de la thrombo-phlébite intracrânienne, sans insister sur l'importance de l'examen du fond de l'œil, dans le cours des accidents en question, soit qu'il s'agisse d'une thrombose caverneuse, entravant directement la circulation veineuse de la région, auquel cas les veines rétinienne se montrent à l'ophtalmoscope anormalement tortueuses et turgescents, soit que la thrombose occupe un siège beaucoup plus éloigné de l'appareil oculaire, le sinus latéral, par exemple, et amène alors une modification de l'aspect du fond de l'œil par la production d'un degré variable de névrite optique, consécutivement au trouble de la circulation intracrânienne.

Symptomatologie des accidents
métastatiques.

Au bout d'un temps très variable, à partir du début des accidents, se montre une nouvelle catégorie de symptômes, résultant du transport dans le torrent

circulatoire et de l'arrêt, sur des points divers de l'organisme, des particules infectieuses détachées du vaisseau thrombosé. Ainsi que je vous l'ai dit, le poumon représente le siège de prédilection de ces embolies septiques ; mais, sauf dans le cas où l'un des abcès miliaires développés dans ces circonstances crève à la surface du poumon, en produisant un pneumo-thorax, l'apparition des lésions en question, comme d'ailleurs celle de la plupart des métastases de cet ordre, est en général éminemment insidieuse. Exceptionnellement elles se révéleront par un peu de dyspnée ou par de l'expectoration purulente ou sanguinolente. Le plus souvent, c'est tout au plus si elles se traduiront à l'auscultation par la présence de râles humides, au niveau des lobes inférieurs.

Leur caractère
habituellement
insidieux.

Je n'insiste pas ici sur les symptômes des autres métastases susceptibles de se produire dans les mêmes circonstances, mais avec une fréquence bien moindre, sur les points les plus divers de l'économie. En raison même de leur extrême diversité de siège, ces lésions se prêtent mal à une description d'ensemble. Je vous rappelle seulement leur siège le plus habituel : au niveau des tissus articulaires et surtout péri-articulaires, et j'insiste encore sur l'insidiosité de leur formation entraînant pour nous l'obligation de les rechercher systématiquement par un examen méthodique et fréquent des organes et des membres.

Il importe, d'autre part, que vous sachiez que ces métastases ne sont pas du tout constantes dans l'évolution de la thrombose sinusite intracrânienne. Il n'est pas rare qu'elles manquent complètement, soit par suite d'une survie insuffisante du malade, soit par le fait d'une intervention chirurgicale précoce qui ne leur laisse pas le temps de se produire.

Marche variable des accidents suivant la production ou l'absence des métastases.

Il semble, en outre, que les accidents métastatiques n'aient pas la même tendance à se montrer, suivant les divers sujets, et cette considération a amené certains auteurs à distinguer, à ce point de vue, deux formes cliniques différentes : la forme pyémique, à proprement parler, à marche relativement lente, caractérisée par les grandes oscillations thermiques et n'aboutissant que lentement à la mort, après plusieurs semaines de maladie, par le fait des complications métastatiques : d'un autre côté, la forme cérébrale ou oblitérante, caractérisée par sa fièvre continue et les progrès ininterrompus de la thrombose, aboutissant au coma et à la mort, par arrêt de la circulation intracrânienne.

Durée également variable.

La durée des accidents est donc très variable ; les malades de la dernière catégorie peuvent succomber dans l'espace d'une semaine ; on voit au contraire des cas de la première variété n'aboutir au même dénouement qu'après des semaines et même des mois d'une évolution traînante, pendant lesquels se succèdent les accidents métastatiques les plus variés.

Mécanismes variés de la terminaison fatale.

La mort qui, en dehors d'une intervention suffisamment radicale et hâtive, peut être considérée comme l'inévitable aboutissant des accidents, se produit par des mécanismes variés : dans la majorité des cas, ainsi que je vous l'ai dit plus haut, elle est le résultat, soit des progrès de l'œdème cérébral, soit des accidents métastatiques, et, dans ce dernier cas, elle est le plus souvent consécutive à la formation d'un pyo-pneumothorax ; mais plus fréquemment encore le dénouement fatal est hâté par l'extension de l'infection à l'encéphale ou à l'espace sous-arachnoïdien et, dans le cas particulier de la thrombose phlébite du sinus latéral, je vous rappelle une fois de plus la concomitance si remarquablement fréquente de cette localisation avec l'abcès cérébelleux.

D'autre part, il n'est pas rare de voir certains malades succomber sans avoir présenté d'accidents métastatiques, à proprement parler, mais avec les apparences d'une sorte d'empoisonnement septicémique caractérisé par des hémorragies diffuses et multiples, de l'anurie, une dyspnée croissante, sans lésions appréciables des poumons... etc., etc. Enfin, comme modes de mort exceptionnels, je vous citerai les hémorragies sinusiennes, la paralysie du vague, et je vous rappellerai le cas exceptionnel du malade de Jansen qui, emporté inopinément par un abcès métastatique du larynx, ne put bénéficier de l'opération qui venait d'être pratiquée sur son sinus thrombosé.

Cette leçon me paraissant plus que suffisamment remplie par ce que je viens de vous dire relativement à la pathogénie, aux lésions et aux manifestations cliniques de la thrombo-phlébite sinusienne, je crois devoir reporter dans la leçon suivante tout ce qui a trait au diagnostic et au traitement des mêmes accidents.

LEÇON XXII

THROMBO-PHLÉBITE DES SINUS

(Diagnostic et traitement)

Il y a douze ans à peine, avant qu'Arbuthnot Lane eût, pour la première fois, pratiqué l'ouverture chirurgicale du sinus latéral, dans un cas de thrombo-phlébite de ce vaisseau, on pouvait dire que la constatation des signes confirmés de cette affection, chez un malade, équivalait à un arrêt de mort pour lui. Il n'en est plus de même aujourd'hui, depuis que les progrès de la chirurgie crânienne nous ont mis à même de lutter le plus souvent victorieusement contre les accidents en question. Mais le succès de l'opération, presque assuré quand nous pouvons intervenir dès le début des manifestations pyohémiques, devient d'autant plus douteux qu'elle est davantage différée. En d'autres termes, le sort du malade est étroitement lié à la précocité du diagnostic, entraînant celle de l'intervention.

Influence de la précocité du diagnostic et de l'intervention sur le pronostic de la phlébite sinusienne.

Solidarité du diagnostic et du traitement.

Diagnostic et traitement sont donc ici, plus que dans toute autre question de pathologie, étroitement liés l'un à l'autre. Ils le sont d'autant plus que le diagnostic de la thrombo-phlébite sinusienne n'est bien souvent qu'une simple présomption avant l'ouverture crânienne, et que nous n'arrivons à le compléter et à le transformer en

certitude qu'au cours de l'intervention qui nous met directement en présence du vaisseau suspect.

Vous comprenez maintenant pourquoi j'ai tenu à traiter dans une même leçon ces deux questions vraiment inséparables l'une de l'autre.

Lorsque, dans le cours d'une otorrhée chronique, éclatent les grands accès fébriles, si caractéristiques, que je vous ai décrits dans ma précédente leçon, le soupçon d'un début de phlébite sinusienne doit se présenter immédiatement à l'esprit du médecin, surtout si ces manifestations fébriles s'accompagnent de phénomènes douloureux, à l'apophyse mastoïde. Dans le cas contraire, on ne s'arrêterait à l'hypothèse d'une infection sinusienne, qu'après s'être assuré que le malade n'est pas sous le coup d'accidents paludéens, et aussi après avoir songé à la possibilité d'un début d'érysipèle; je vous ai, en effet, appris précédemment, par des faits empruntés à ma pratique, que cette affection éclatant dans le cours d'une otite aiguë ou chronique, s'annonce souvent uniquement par de grands frissons, à retour irrégulier, susceptibles de faire craindre un commencement de pyémie, jusqu'au jour où apparaît, au niveau du pavillon de l'oreille, la rougeur caractéristique. Une fois les deux hypothèses précédentes éliminées, l'apparition d'une fièvre à caractère nettement pyémique, constitue une très forte présomption en faveur de la thrombophlébite suppurée, et l'ouverture mastoïdienne accompagnée de la découverte du sinus se trouve, de ce fait, indiquée, pour peu qu'une exploration minutieuse de la région rétro-auriculaire y révèle de la sensibilité à la pression, avec ou sans gonflement concomitant. Ces signes locaux ne sont même pas indispensables pour justifier l'intervention en question, si l'on a affaire à une otorrhée chronique, excluant l'hypothèse d'une

Nécessité d'exclure les autres causes possibles de grands accès fébriles intermittents. Malaria. Erysipèle.

Valeur de signes locaux rétro-auriculaires et d'une otorrhée coexistant avec les accidents fébriles.

pyémie bénigne et si les accès fébriles se répètent, laissant l'état général gravement affecté dans leur intervalle.

En cas de
forme rémit-
tente, confusion
possible avec une
fièvre typhoïde.

Mais nous savons que la fièvre symptomatique de la phlébite sinusienne ne présente pas toujours, notamment chez les enfants, le type intermittent, qu'elle peut être, au contraire, continue et s'accompagner de troubles digestifs et d'un état de stupeur parfaitement capables de simuler une fièvre typhoïde. Que de fois cette erreur n'a-t-elle pas été commise par des médecins qui avaient méconnu, soit l'existence de l'otorrhée, soit sa signification ! Aujourd'hui, nous possédons heureusement dans la belle découverte de Widal (l'épreuve de l'examen du sang mélangé de quelques gouttes de bouillon de culture de bacilles d'Éberth), un merveilleux moyen d'éviter l'erreur en question, pourvu toutefois que l'on songe à la possibilité de la commettre.

Renseignements fournis par
l'examen direct
du sinus mis à
nu.

Après élimination de la malaria, de l'érysipèle et de la fièvre typhoïde, et après un examen négatif des divers organes et notamment de l'appareil pulmonaire, dont un état phlegmasique pourrait avoir occasionné la fièvre, la découverte du sinus latéral est formellement indiquée, dans les circonstances que j'ai supposées. Ce premier temps opératoire se trouve parfois tout pratiqué, lorsque les accidents fébriles éclatent secondairement à un évidement mastoïdien, au cours duquel on a trouvé le sinus latéral dénudé, par le fait des progrès de l'ostéite, et en contact avec le pus du foyer osseux. Une fois le sinus découvert, si sa consistance est normale à la palpation, si surtout sa ponction pratiquée, au moyen d'une seringue de Pravaz, avec toute l'asepsie possible, n'amène que du sang liquide, il sera rationnel de s'arrêter là et de se contenter provisoirement d'une désinfection parfaite du foyer osseux et de la paroi externe du sinus. Il

Ponction ex-
ploratrice du si-
nus.

n'est pas rare que cette suppression de la source première de l'infection suffise complètement pour enrayer l'infection secondaire du sinus, à ses débuts, et que l'on assiste, les jours suivants, à la disparition de la fièvre et des autres symptômes alarmants. Quand, au contraire, ces mêmes symptômes persistent, en dépit de la désinfection extrasinusienne, il est formellement indiqué de faire un pas de plus et de procéder sans hésitation à l'ouverture du sinus, même alors que la ponction du vaisseau en aurait retiré du sang liquide. Nous savons en effet aujourd'hui, depuis les travaux de Leutert, que le résultat de la ponction sinusienne n'a de valeur que quand il est négatif, la thrombose pouvant être uniquement pariétale, ou débiter et rester longtemps localisée au niveau du golfe de la veine jugulaire interne. Mais ici un problème se pose à l'opérateur, des plus délicats à résoudre ; car il s'en faut que tous les auteurs qui ont écrit sur la question soient d'accord à ce propos. Ce problème est le suivant : l'ouverture du sinus doit-elle être, ou non, accompagnée de la ligature de la jugulaire et dans le premier cas, cette ligature doit-elle précéder ou suivre l'ouverture sinusienne ? Relativement à ce dernier point, il me semble qu'il ne saurait y avoir de doute : du moment que l'on fait tant que lier la jugulaire, mieux vaut pratiquer cette opération avant l'ouverture du sinus, de façon que le malade en tire tout le bénéfice possible, et échappe notamment au danger du transport, dans la veine, de fragments infectieux détachés du thrombus, au moment du curettage du sinus. Mais c'est au sujet de l'opportunité de cette ligature dans tous les cas d'ouverture sinusienne que les avis sont partagés. La plupart des auteurs sont partisans de la ligature veineuse constante ; au contraire Brieger (de Breslau) qui s'est fait, dans un récent article très docu-

Ouverture du
sinus.

Doit-elle être
toujours précé-
dée de la ligature
de la jugulaire ?

menté, l'avocat de la cause opposée, est d'avis de réserver l'opération cervicale supplémentaire aux cas spéciaux caractérisés par des signes nets d'extension de la thrombose sinusienne à la jugulaire. Dans ces cas, en effet, la désinfection de la veine s'imposant d'une façon absolue nécessite la ligature de ce vaisseau, comme opération préliminaire: au contraire, dans les cas où toute l'étendue du thrombus peut être atteinte par la brèche crânienne, Brieger considère la ligature de la jugulaire comme inutile et même comme dangereuse, en ce sens qu'elle a pour conséquence, d'une part, la formation d'un thrombus infectable secondairement, là où il n'en existait pas auparavant, et d'autre part, le reflux, vers les veines cérébrales et rachidiennes, des éléments septiques, auxquels on a barré la route vers le cou: et il ajoute avoir observé des faits de suppuration sous-arachnoïdienne consécutive à la ligature de la jugulaire et qu'il explique par ce mécanisme.

Cette argumentation n'est évidemment pas sans valeur; mais elle paraît avoir jusqu'ici contre elle les statistiques qui donnent un chiffre plus élevé de survies, à la suite des ouvertures sinusiennes, accompagnées de la ligature de la jugulaire.

J'ai, quant à moi, observé, il y a deux ans, un fait qui me porterait à croire à l'inefficacité de l'intervention limitée au sinus. Il s'agissait d'une petite fille qui présentait des signes indiscutables de phlébite sinusienne, à la suite de la blessure du vaisseau, au cours d'un évidemment pétro-mastoïdien; quand je l'opérai, huit jours environ après le début des accidents, il n'existait chez elle, ni extension de la thrombose à la jugulaire, ni signes d'accidents métastatiques ou de complications méningo-cérébrales. Dans ces conditions, je crus devoir me borner à l'ouverture et au nettoyage de toute la por-

tion infectée du sinus ; en fait, ce programme fut réalisé aussi complètement que possible : le sinus fut ouvert et débarrassé du pus et de tous les caillots qu'il contenait, jusqu'à ce qu'une hémorragie se produisît aux deux extrémités de la partie infectée. N'avais-je pas toute raison de compter sur le succès d'une opération qui, au point de vue du radicalisme, n'avait laissé absolument rien à désirer ? Et pourtant, presque immédiatement après l'intervention, les frissons accompagnés des plus hautes élévations thermiques reparaissaient, et les accidents pyémiques se poursuivaient, aboutissant, en quelques jours, au dénouement fatal.

Je vous avoue donc ne plus me sentir disposé à intervenir sur le sinus infecté, sans avoir pratiqué préalablement la ligature de la jugulaire.

La double opération ne devra évidemment pas être entreprise sans un examen soigneux et minutieux des régions crânienne et cervicale, tendant à renseigner l'opérateur, dans la mesure du possible, sur les limites de la région veineuse thrombosée ; en effet, certaines des particularités ainsi relevées peuvent le renseigner relativement aux limites probables de l'intervention, tandis que d'autres constituent de véritables contre-indications opératoires. Comme signes de cette dernière catégorie, je vous rappellerai la turgescence générale des veines du cuir chevelu dénotant, comme l'a montré Lermoyez, la thrombose du sinus longitudinal supérieur, d'autre part la constatation par la palpation du cou, d'un cordon induré, profond, s'étendant inférieurement jusque derrière la clavicule, et indiquant l'extension de la thrombose de la jugulaire dans le thorax, au-delà, par conséquent, des moyens d'action de la chirurgie. Pourtant cette dernière constatation, tout en rendant la situation extrêmement grave, n'équivaut pas encore à un

Détermination
pré-opératoire de
l'étendue de la
région veineuse
thrombosée.

arrêt de mort ; il existe en effet plus d'un exemple connu dans lequel, bien que la ligature jetée sur la jugulaire, aussi bas que possible, n'ait pu atteindre la limite inférieure du thrombus, la guérison fut obtenue : d'où l'on peut conclure que l'extrémité inférieure du caillot n'avait pas encore eu le temps de s'infecter.

J'en dirai autant des signes d'extension de la thrombose au sinus caveux, une observation de Brieger permettant de supposer que le thrombus de ce vaisseau puisse être mobilisé et expulsé au moment de l'ouverture du sinus latéral.

On serait donc, dans une certaine mesure, autorisé à intervenir encore dans ces conditions où le malade est irrévocablement perdu, si on laisse les accidents suivre leur cours.

J'arrive aux détails d'exécution de l'opération.

Technique de
l'opération radi-
cale sur le sinus
et la jugulaire.

La ligature de la jugulaire se présente dans deux circonstances diverses, suivant que la veine est, ou non, thrombosée. Dans le cas où le vaisseau est sain, on le liera de préférence, au niveau du bord supérieur du cartilage thyroïde, immédiatement au-dessus de l'embouchure du tronc thyro-linguo-facial, de façon à éviter l'infection secondaire de ce vaisseau. Dans ces conditions, on découvre assez facilement la veine, grâce au sang qui la distend sous le bord du sterno-cléido-mastoïdien, après avoir déchiré sa gaine avec la sonde cannelée. On la sépare soigneusement de l'artère carotide et du nerf vague et l'on place sur elle deux ligatures au catgut, entre lesquelles on la sectionne. On peut ensuite réunir la plaie cervicale par première intention, en ayant soin toutefois de maintenir, au dehors de la plaie, un bout de catgut ayant servi à la ligature supérieure, et qu'on aura laissé long, à dessein, afin de pouvoir au besoin retrouver le bout supérieur du vais-

1^o Ligature
de la jugulaire
saine,

seau, pour le cas où l'on croirait devoir l'utiliser ultérieurement, en vue de pratiquer des lavages de bas en haut, dans le sinus ouvert.

Lorsque l'on procède à la ligature de la veine envahie par la thrombose, on n'a plus l'embarras du choix pour le point où la ligature devra être placée de préférence. Il importe en effet qu'elle soit sous-jacente à l'extrémité inférieure du thrombus. C'est ainsi que l'on peut être amené à pratiquer cette ligature, tout à fait à la partie inférieure du cou, derrière la clavicule, et même sur le tronc veineux brachio-céphalique. En outre, dans ces conditions, l'opération peut présenter des difficultés beaucoup plus grandes que dans le cas de veine jugulaire intacte. Souvent alors, en effet, ce vaisseau se dissimule sous des ganglions lymphatiques engorgés ou même suppurés. La veine elle-même peut être transformée en un mince cordon vide de sang, fort difficile à reconnaître et à isoler des tissus voisins auxquels il adhère plus ou moins étroitement.

Indépendamment de la ligature jetée sur la veine, au-dessous de la limite inférieure du thrombus, on s'accorde généralement aujourd'hui sur l'utilité d'en appliquer une seconde sur l'extrémité supérieure de la veine, aussi près que possible de sa sortie du crâne, et même une troisième sur le tronc thyro-linguo-facial, en vue d'extraire ensuite toute la longueur du vaisseau comprise entre ces ligatures ; on évite ainsi les accidents de suppuration cervicale consécutifs au séjour, dans la profondeur du cou, d'un foyer veineux septique. Grâce à cette mesure, la plaie peut être suturée sur la presque totalité de sa longueur.

Ligatures veineuses supplémentaires.

J'aborde maintenant la description de la seconde phase la plus délicate et aussi la plus importante de l'opération : l'ouverture et la désinfection du sinus.

2° Ouverture et désinfection du sinus.

Elle doit être
précédée de la
désinfection du
foyer osseux.

Nécessité d'une
dénudation éten-
due du vaisseau.

La voie la plus simple et, en même temps, la plus rationnelle, pour la découverte chirurgicale du sinus latéral, est incontestablement l'ouverture de l'antre mastoïdien suivie de l'extension de la brèche osseuse en arrière, jusqu'au sillon sigmoïde. Il est en effet indiqué de faire précéder l'opération sinusienne de l'ouverture et de la désinfection du foyer auriculaire, point de départ de la phlébite. Souvent d'ailleurs, ainsi que je vous l'ai déjà dit à plusieurs reprises, on trouve, à l'ouverture de l'antre, le sinus dénudé, par le fait des progrès destructifs de l'ostéite. Il est même des cas où le vaisseau se montre, non seulement baigné par le pus ambiant, mais en communication avec ce pus par une perforation de sa paroi, ou pénétré par des masses choléastomateuses. En dehors de ces cas particuliers, où le sinus se présente de lui-même à l'opérateur, dès l'ouverture du foyer auriculaire, on procédera prudemment à sa recherche par une succession de coups de gouge appliqués sur le bord postérieur de la brèche osseuse mastoïdienne, et l'on ne tardera pas à mettre sa paroi au jour. Souvent celle-ci se dissimule sous d'abondantes fongosités, et ce n'est qu'après un curettage pratiqué avec toute la douceur indiquée en pareil cas, que l'on arrive à la bien mettre en évidence. Une fois le sinus découvert, on n'hésitera pas à agrandir largement la brèche faite au sillon sigmoïde, de façon à mettre le vaisseau à nu, sur une longueur de plusieurs centimètres, en se servant, soit de la gouge et du protecteur de Stacke, soit (de préférence) d'une pince coupante à larges mors. Il y a à cela plusieurs raisons : d'abord ce n'est qu'après avoir découvert le sinus, sur une certaine longueur, que l'on pourra présumer le siège de la partie thrombosée, par la comparaison de la région infectée avec la région encore respectée, et que l'on aura chance de

tomber sur le siège du thrombus ; d'autre part, si, après ouverture du sinus, une hémorragie se produit, rien n'est plus simple que de la maîtriser, quand on dispose d'une bonne longueur de vaisseau, pour y exercer une compression, en amont ou en aval de l'ouverture pratiquée.

L'aspect et la consistance du sinus dénudé varient considérablement suivant les différents cas : tantôt le vaisseau se montre comme diminué de volume, ratatiné, jaunâtre ou verdâtre, ou de teinte feuille morte ; il ne présente aucune pulsation et sa consistance est dure ou plutôt pâteuse, comme s'il avait été injecté avec du suif ; il a perdu sa rénitence et son élasticité normales.

Dans ces cas, la ponction du sinus est négative, ou ramène du pus ou du liquide louche, dans lequel le microscope révèle des leucocytes et des microbes variables. Dans d'autres cas, au contraire, tant au point de vue de l'aspect que de la consistance, le vaisseau se montre absolument normal, et la ponction y dénote la présence de sang liquide. Or il n'est plus permis aujourd'hui de conclure de ces dernières constatations à l'absence de thrombo-phlébite sinusienne : la thrombose peut en effet être pariétale, ou siéger au niveau du golfe de la jugulaire.

Dans un travail tout récent, le Dr Whiting (de New-York), a proposé un ingénieux moyen de diagnostiquer ce dernier siège du thrombus : le sinus ayant été dénudé sur une bonne longueur, suivant le principe que j'ai émis plus haut, les deux index sont appliqués sur l'extrémité de la partie dénudée la plus voisine du trou déchiré postérieur, l'un contre l'autre et avec une pression suffisante pour en effacer la lumière ; après quoi, l'un des doigts restant en place, l'autre, toujours pressant sur le vaisseau, remonte le long de son trajet, jusqu'à la limite opposée de la dénudation, puis le premier doigt est enlevé. A ce moment, si la circulation

Aspects divers
du sinus dénudé.

Résultats variables et parfois trompeurs de la ponction.

Diagnostic de la thrombose du golfe de la jugulaire. Signe de Whiting.

n'est pas interrompue, dans la partie inférieure du sinus et dans la jugulaire, on verra la paroi du vaisseau affaissée à la suite de la compression digitale se distendre à nouveau par le fait du reflux du sang de la jugulaire ; si au contraire il y a thrombose du golfe de la veine, le sinus restera affaissé.

Dans tous les cas d'ailleurs, en présence des manifestations nettement pyémiques décrites plus haut, l'ouverture du sinus s'impose ; car, en admettant une thrombose pariétale, on pourra espérer le détachement des caillots infectieux et leur expulsion par le fait de la saignée sinusienne.

Quelques précautions sont de rigueur, avant de procéder à l'ouverture du vaisseau.

Précautions
devant précéder
l'ouverture du
sinus.

D'abord il sera prudent de donner à la tête de l'opéré une position déclive, afin de diminuer les chances de syncope et de pénétration de l'air dans le sinus, en assurant une tension suffisante dans le système veineux intracrânien. On aura préparé d'autre part plusieurs petits carrés de gaze stérilisée, pliés huit ou dix fois sur eux-mêmes, fortement serrés et tout prêts à être employés pour l'hémostase. Enfin il sera d'une prudence élémentaire d'avoir à sa disposition les appareils nécessaires pour pratiquer, au cas échéant, soit des injections sous-cutanées de sérum, soit même des injections intra-veineuses d'eau salée, à une température supérieure à 40°.

Deux cas sont à considérer : par l'examen préalable du sinus et par sa ponction on a reconnu qu'il était thrombosé, ou qu'il renfermait du sang liquide.

Dans les deux hypothèses, on emploiera le minimum possible de longueur de bistouri pour inciser la paroi sinusienne, de façon à éviter la lésion de la paroi profonde, qui pourrait avoir pour conséquence l'infection de la partie sous-jacente de l'encéphale ; on pourra

même, après avoir ponctionné prudemment le vaisseau, compléter l'incision, en se servant d'une sonde cannelée.

En cas de thrombose présumée du sinus, on attaquera de préférence sa paroi au point où une teinte jaunâtre fait présumer la présence d'une collection purulente constituée. Si cette prévision se réalise à l'ouverture du vaisseau, on trouve son intérieur occupé, sur une longueur variable, par un véritable abcès intra-veineux. Après évacuation du pus et nettoyage, avec une solution de sublimé, de la portion du sinus occupée par lui, on procédera au curettage du thrombus, successivement vers son extrémité centrale et vers son extrémité distale. Celui-ci se présente avec des caractères qui varient, au fur et à mesure que l'on s'éloigne du siège de l'abcès décrit plus haut : au voisinage de ce dernier, il se montre sous l'aspect d'un tissu lamelleux friable, jaunâtre ou grisâtre, dans lequel le microscope révèle la présence de leucocytes et souvent des mêmes espèces microbiennes que dans le pus voisin. Ce caillot décoloré et généralement septique est tantôt adhérent à la paroi sinusienne, tantôt libre et comme reeroquevillé à l'intérieur du vaisseau.

Ouverture et
curettage du si-
nus thrombosé.

Cette partie du thrombus doit être très soigneusement extraite à la curette, en raison même des éléments infectieux qu'elle renferme presque toujours, mais avec une douceur toute particulière, au niveau de la paroi profonde, afin d'en éviter la perforation, ainsi que l'infection des tissus sous-jacents. Il est bon que l'action de la curette alterne avec des lavages du foyer au moyen d'une solution faible de sublimé ou avec de l'eau oxygénée : on poursuivra ensuite le nettoyage du thrombus, en commençant de préférence par le bout central, c'est-à-dire le plus voisin du trou déchiré, l'hémorragie étant,

de ce côté, plus facile à maîtriser, surtout après ligature de la jugulaire.

Il est fréquent, qu'au cours de cette dissection, on s'aperçoive que la dénudation du sinus est insuffisante pour permettre d'atteindre la limite du thrombus. On en est quitte pour agrandir la brèche osseuse et dénuder le vaisseau sur une nouvelle longueur. Cependant, au fur et à mesure que l'on s'approche de l'extrémité du caillot, celui-ci se montre plus rouge, plus humide, et l'on doit s'attendre à voir, d'un moment à l'autre, se produire l'hémorragie prévue. Au moment où elle a lieu, on peut la laisser se continuer pendant deux ou trois secondes, de façon à lui permettre d'entraîner les caillots qui auraient pu échapper à la curette. On la maîtrise facilement alors, d'abord provisoirement avec la pulpe de l'index, puis au moyen d'un tampon mince et serré de gaze stérilisée ou iodoformée, que l'on insinue dans l'intérieur même du sinus, dans la direction du golfe de la jugulaire : on n'a guère à craindre, en effet, le retour de l'hémorragie, de ce côté, au moment où l'on retirera le tampon. On passe ensuite à l'extrémité opposée ou distale du thrombus.

Technique
de l'hémostase.

Là, on retrouve les mêmes gradations de nuances du caillot que précédemment. mais l'on s'attendra à une plus copieuse hémorragie dans la direction du pressoir d'Hérophile. Lorsqu'elle se produira, on l'arrêtera immédiatement par l'application, sur la partie la plus éloignée du vaisseau, d'un des petits carrés épais et serrés de gaze qui ont dû être préparés à l'avance. Ce tampon sera appliqué sur le vaisseau et non glissé à son intérieur ; sinon on s'exposerait au retour de l'hémorragie, au moment de son extraction. On assurera généralement sans difficultés une hémostase durable, en accumulant, au-dessus du premier carré de gaze, une succession

d'autres tampons fortement serrés les uns contre les autres, et en terminant le pansement par plusieurs gâteaux d'ouate et une bande de crêpe élastique également bien serré.

Dans les cas exceptionnels où l'on éprouve de sérieuses difficultés à arrêter l'hémorragie, Whiting conseille, comme un moyen héroïque, de suturer temporairement la plaie au-dessous d'une couche de tampons appliqués directement sur le sinus et bien serrés : au bout de deux jours, les points de suture sont enlevés, la plaie est réouverte et les tampons peuvent être extraits sans retour de l'hémorragie.

Il me reste à vous parler des soins post-opératoires. La date de la levée du premier pansement sera subordonnée aux résultats de l'exploration thermométrique qui devra être renouvelée plusieurs fois par jour, en même temps que l'on s'enquerra soigneusement si le malade a eu des frissons et quelle a été sa température centrale à ce moment. En l'absence de fièvre, le pansement pourra être laissé en place, trois ou quatre jours ; au contraire, s'il se produisait une élévation sérieuse de la température, on n'hésiterait pas à lever immédiatement le pansement, quitte à aller au-devant d'une nouvelle hémorragie qui serait d'ailleurs aussi facilement maîtrisée que les précédentes.

Dans le cas de persistance des accidents pyémiques, si la veine jugulaire avait été trouvée thrombosée à sa partie supérieure, il me paraîtrait indiqué de pratiquer quelques lavages avec une solution tiède de sublimé à 1 pour 5,000 par le segment supérieur de la veine et le bout contigu du sinus. Généralement, jusqu'ici, ces lavages ont été exécutés de la veine vers le sinus : Whiting voit dans cette façon de procéder un danger d'infection de l'espace sous-arachnoïdien, par rupture des parois du

Soins
post-opératoires.

sinus, et il conseille de pratiquer le lavage du sinus vers la veine.

En vous décrivant le manuel opératoire de l'ouverture et du curettage du sinus, j'ai supposé le cas où ce vaisseau était thrombosé, au niveau du sillon sigmoïde. L'hypothèse contraire implique des précautions et une façon de procéder un peu spéciales.

Ouverture du
sinus non throm-
bosé.

On sait, dans ce cas, d'une façon plus ou moins certaine que l'ouverture du vaisseau donnera immédiatement du sang ; et ce que l'on se propose alors c'est, ou bien d'obtenir l'expulsion de caillots pariétaux, par le fait même de l'issue violente du sang ; ou bien, dans le cas où l'hémorragie ne se produit que par le bout postérieur, de la contenir de ce côté et d'atteindre avec la curette le thrombus présumé au niveau du golfe de la veine jugulaire. Il sera donc indiqué, dans ces conditions, de découvrir le sinus le plus bas possible, jusqu'au voisinage du trou déchiré, et d'autre part, de comprimer préventivement l'extrémité postérieure du sinus dénudé, avant d'en pratiquer l'ouverture.

Traitement des
accidents métas-
tatiques.

Après que le chirurgien aura terminé sa tâche sur le territoire de la veine infectée, il pourra avoir à intervenir encore ultérieurement pour ouvrir et nettoyer sans retard les foyers métastatiques qui, même après que le foyer crânio-cervical a été dûment désinfecté, peuvent encore, pendant de longues semaines, se produire et se succéder sur les régions les plus diverses du corps. Il importe en effet de supprimer le plus promptement possible ces lésions provenant de l'accumulation de germes infectieux dans le sang avant l'opération, et dont l'économie ne peut se débarrasser que progressivement, d'autant plus que non opérés hâtivement, elles peuvent devenir à leur tour les points de départ d'autres infections secondaires.

J'en ai fini avec cette question du traitement de la thrombo-phlébite intracrânienne, traitement presque exclusivement chirurgical, comme vous le voyez.

*Considérations
générales sur la
curabilité de la
thrombo-phlé-
bite sinusienne.*

Il s'agit là évidemment d'un des points les plus intéressants de l'otologie et de la chirurgie crânienne. Nous pouvons même dire que la cure de cette redoutable complication des otorrhées par le curettage intrasinusien, combiné ou non avec la ligature de la jugulaire, représente l'une des plus belles conquêtes de la chirurgie, dans ces dernières années.

Déjà la statistique présentée par Körner dans son travail qui date de cinq ans donnait un total de 13 guérisons sur 20 opérés, avec cette particularité que 12 de ces cas, dans lesquels la ligature de la jugulaire avait été pratiquée, comptaient 9 des guérisons. Nul doute que la proportion des succès opératoires ne se soit élevée depuis que la technique s'est perfectionnée, depuis aussi que la pratique de la ligature de la jugulaire s'est généralisée, mais depuis surtout que le diagnostic et l'intervention sont devenus plus précoces. Tous les opérateurs qui ont une expérience suffisante sur la matière sont en effet unanimes pour proclamer que l'opération a les plus grandes chances d'être suivie de succès, quand on peut la pratiquer presque dès le début des accidents. Ses chances diminuent, au contraire, singulièrement, au fur et à mesure que l'on s'éloigne de cette période initiale où l'état général n'est pas trop altéré, où la thrombose est limitée au seul sinus latéral, où notamment la veine jugulaire se montre intacte et où surtout les manifestations smétastatiques n'ont pas encore fait leur apparition. Mais vraiment il est devenu fort difficile aujourd'hui, depuis la publication de certaines guérisons inespérées, de déterminer à quels indices on peut reconnaître la limite des ressources de la chirurgie. La

constatation de manifestations métastatiques dans les poumons pas plus que celle de l'extension du thrombus à toute la longueur de la jugulaire ne peuvent plus, en effet, être considérés comme équivalents à des arrêts de mort, depuis que Parkin (de Londres), Eulenstein (de Francfort) et Whiting (de New-York) ont réussi à enrayer les accidents pyémiques, malgré l'existence de l'une ou l'autre de ces complications, ou même des deux simultanément, comme chez le malade d'Eulenstein qui guérit après avoir expectoré des crachats sanguinolents et après avoir subi la ligature de la jugulaire, tout près de son embouchure dans le tronc innominé, déjà occupé par l'extrémité cruorique du thrombus.

De pareils faits, tout exceptionnels qu'ils soient, constituent évidemment pour nous de puissants encouragements, étant donné que nous serons le plus souvent à même d'intervenir à une phase moins avancée des accidents et par conséquent avec plus de chances de succès : et d'ailleurs, quelque défavorables que soient les circonstances dans lesquelles nous serons appelés auprès d'un malade présentant des signes indiscutables de phlébite sinusienne, nous devons être soutenus, dans la décision à prendre, par la pensée, qu'en dehors de l'intervention, il est irrévocablement voué à la mort.

LEÇON XXIII

LA PYÉMIE, D'ORIGINE AURICULAIRE, SANS THROMBO-SINUSITE

Jusqu'à une époque peu éloignée, le syndrome clinique caractérisé par les frissons à retour irrégulier et les grandes élévations thermiques alternant avec des périodes d'apyrexie complète, et ultérieurement par la formation d'abcès métastatiques survenant dans le cours d'une otite suppurée, avait été considéré comme lié à la suppuration d'un des sinus veineux voisins du foyer auriculaire et le plus ordinairement du sinus latéral.

Délimitation du
sujet.

Otto Kœrner, de Francfort-sur-Mein, a, plus que tout autre auteur, contribué à élargir cette conception, en montrant qu'à côté des accidents pyémiques, liés à une thrombo-sinusite suppurée, il y a lieu d'admettre une autre forme de pyémie, également d'origine auriculaire, mais non accompagnée de suppuration sinusienne. C'est à cette forme spéciale que je désire consacrer ma leçon d'aujourd'hui.

Avant d'aborder la description détaillée de l'affection en question, permettez-moi de vous en rapporter sommairement 2 remarquables exemples empruntés à ma pratique personnelle. Ces 2 observations seront d'autant plus instructives pour vous, que, tout en étant typiques et tout en répondant à la description aujourd'hui classique de Kœrner, elles se distinguent l'une de

l'autre par certaines différences symptomatiques très nettes.

Relation de
deux exemples
typiques des ac-
cidents en ques-
tion.

La première observation est celle d'un jeune garçon de 10 ans, Robert P...

Je regrette de ne pouvoir y joindre la feuille de température qui fut malheureusement égarée ; mais j'en possède les points essentiels qui m'ont été obligeamment communiqués par mon ami le Dr Bécclère, à qui je dois d'avoir pu observer ce cas intéressant.

Le jeune malade en question était sujet à des attaques d'angine couenneuse commune à streptocoques. A la suite d'une de ces angines s'était déclarée antérieurement une néphrite aiguë terminée d'ailleurs par la guérison.

En février 1892, au cours d'une angine semblable, l'enfant fut pris d'une otite moyenne aiguë double.

Le 21 février, sur la demande du Dr Bécclère, je pratiquai la paracentèse tympanique à droite, et 6 jours après à gauche.

Pansements consécutifs avec gaze au sublimé et administration de douches d'air.

Ecoulement de liquide trouble d'abord qui devient ensuite nettement purulent. Après quelques jours de rémission consécutifs à cette double intervention, apparition de grands frissons survenant très irrégulièrement, tantôt tous les jours, tantôt tous les 2 ou 3 jours, accompagnés d'une élévation thermique à 40° et au-dessus, et suivis d'une période de chaleur, puis de sueur, et rappelant absolument la physionomie des accès de fièvre palustre.

Dans l'intervalle des accès la température était normale.

En outre, chaque accès était immédiatement suivi de manifestations douloureuses, au niveau des articulations des membres, principalement au siège des gaines tendineuses.

Aux membres inférieurs, l'endolorissement s'accompagnait de gonflement et de rougeur.

Le Dr Netter appelé en consultation, le 7 février, fit un examen bactériologique du pus de l'oreille et y trouva seulement des streptocoques, dont l'extrême virulence fut éta-

blie par l'inoculation à une souris qui mourut 24 heures après.

Le 11 mars, apparition d'une collection purulente sur le dos du pied gauche. Cet abcès est ouvert le lendemain par le P^r Duplay. Il s'en écoula du pus phlegmoneux contenant seulement des streptocoques.

Quelques jours plus tard, apparition, au mollet et au talon du même membre, d'un gonflement, avec rougeur de la peau et sensibilité à la pression. Cet ensemble de signes fait craindre un nouveau foyer suppuré ; mais cette crainte ne se réalise pas : la résorption se produit spontanément.

Cependant les accès de fièvre se répètent, l'enfant maigrit et s'affaiblit d'une façon inquiétante. Nous ne constatons pas d'albumine dans ses urines.

A aucun moment de l'évolution de ces accidents, on n'observe le moindre signe mastoïdien pouvant légitimer une intervention de ce côté. Aussi le traitement local consiste-t-il simplement en une antisepsie aussi rigoureuse que possible des oreilles moyennes réalisée par des lavages avec de la liqueur de Van Swieten diluée. Ces lavages sont répétés 2 fois par jour et pratiqués tant par les conduits auditifs que par les trompes d'Eustache. Dans l'intervalle des lavages le drainage des oreilles est assuré au moyen de gaze hydrophile.

Sulfate de quinine et salicylate de soude à l'intérieur.

Sous l'influence du traitement local, les streptocoques semblent perdre de leur virulence, comme en témoigne une nouvelle inoculation pratiquée à une souris et qui n'est pas suivie de mort.

Le 11 avril, un nouvel abcès est incisé au mollet.

Depuis le commencement de ce mois, les élévations thermiques sont devenues plus faibles et plus rares.

Le 16 avril, les oreilles ne coulent plus ; toute trace de fièvre a disparu et l'enfant considéré comme convalescent est envoyé à Versailles ; mais son complet rétablissement ne se produit qu'à la longue. Il présente en effet, à la suite de ses manifestations articulaires et péri-articulaires, une atrophie

musculaire très prononcée des membres inférieurs qui ne cède que très lentement à l'emploi du massage, de l'électrisation, etc., etc.

Ce n'est qu'à la fin de l'année, les troubles de la marche ayant disparu, et les membres inférieurs ayant recouvré leur fonctionnement normal, que la guérison peut être considérée comme complète.

Vous remarquerez que, dans l'observation que je viens de vous résumer, l'ensemble symptomatique fut constitué par deux ordres de phénomènes : les accès de fièvre avec leur physionomie caractéristique et les abcès métastatiques. Dans le second fait, dont je vais vous entretenir maintenant, tout s'est borné aux manifestations fébriles, ou du moins les phénomènes métastatiques n'y ont figuré qu'au second plan et sous une forme considérablement atténuée.

Il s'agit encore d'un jeune garçon, Edouard G..., âgé de 8 ans et demi, qui fut pris d'une otite suppurée, le 29 janvier de cette année, au quinzième jour d'une rougeole accompagnée d'une élévation thermique supérieure à celle qu'on observe généralement dans le cours de cette maladie éruptive, ainsi que vous pourrez en juger par le tracé thermique que je fais passer sous vos yeux (fig. 23). Vous y voyez, en effet, la température axillaire atteindre 40° , le jour de l'éruption, s'élever le lendemain à $40^{\circ},4$ et le surlendemain à $40^{\circ},7$, puis, après avoir oscillé, quelques jours, aux environs de 39° , remonter à 40° le 1^{er} février, jour où la perforation spontanée du tympan livrait passage à un écoulement de liquide d'apparence séreuse. La température oscille alors, 2 jours durant, entre 38° et 40° , puis entre 37° et 39° , enfin du 6 au 8 février entre 37° et 38° .

Jusqu'ici rien de bien particulier dans les allures de cette fièvre, sinon les chiffres thermiques atteints à un moment donné. Mais, à partir du 8 février, le tableau change : L'en-

fant est pris ce jour-là, pour la première fois, d'un frisson violent, et, de 37° , chiffre matinal, la température saute brusquement, le soir, à 40° . Elle retombe le lendemain matin à 38° , pour remonter le soir à 41° . Le 10, la température avilissante marque encore $40^{\circ},8$ le matin. Elle tombe à 39° à midi, mais remonte à $40^{\circ},6$, à 5 heures et demie du soir et à 41° , à 8 heures du soir. A ce moment l'enfant présente une grande agitation et du subdélire.

Le 11 février, la fièvre prend tout à fait le caractère pyémique : En effet, le thermomètre, qui marquait 37° , le matin et $37^{\circ},7$, à 3 heures de l'après-midi, marque $41^{\circ},5$, à 8 heures et demie du soir, à la suite d'un grand frisson présenté par l'enfant.

FIG. 23.

Edouard C.

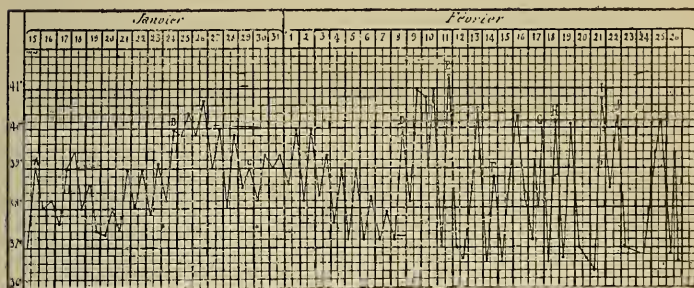

A. Catarrhe pyrénobulbaire de grippe. — B. Rougeole, éruption. — C. Oïte. — D. Typhoïde, 1^{er} frisson. — E. Frisson. — F. Frisson. — G. Frisson. — H. Frisson. — I. Frisson. — J. 2 Frissons.

Je trouve notés un troisième frisson le 14 février, un quatrième le 17, un cinquième le 18, un sixième le 21, enfin 3 frissons dans la journée du 22. Pendant toute cette période la température a oscillé du matin au soir, ou d'un jour à l'autre, entre $36^{\circ},5$ ou 37° , d'une part, et 40° ou $40^{\circ},5$ d'autre part. Vous remarquerez pourtant quelques dérogations à cette allure : Ainsi, du 20 au matin au 21 au matin et du 23 au matin au 24 au matin, la température est restée inférieure à 37° , mais il semble que, à la suite de ces accalmies, la fièvre n'en ait redoublé que plus violemment. Nous la voyons, en effet, s'élever à près de 41° le 21 au soir, et au-dessus de 40° , le 25 au soir.

L'élévation thermique du 26 février fut la dernière. A partir du 27, en effet, la température ne s'éleva plus au-dessus de 37°.

Ainsi que je vous le disais tout à l'heure, les phénomènes métastatiques ont presque complètement fait défaut dans ce cas. Ils se sont bornés, en effet, à un peu de douleur accusée par l'enfant dans l'aîne droite, dans la journée du 12 février et à de l'endolorissement de la région rétro-trochantérienne gauche ressenti dans la journée du 20, et suivi, le lendemain, de crampes douloureuses dans les cuisses et les jambes. Mais, à aucun moment de l'évolution des accidents, il ne se produisit de gonflement douloureux en aucun point du corps, pouvant faire craindre une collection purulente. L'auscultation des poumons fut toujours négative, et la rate ne parut jamais notablement hypertrophiée. D'autre part, dans l'intervalle des accès fébriles, l'enfant retrouvait sa gaieté et son appétit habituels. Enfin l'écoulement d'oreille se montra toujours peu abondant, et, pas plus que dans l'observation précédente, ne s'accompagna du plus léger signe de mastoïdite. Aussi crus-je devoir me borner au traitement local le plus simple : Appelé pour la première fois auprès de l'enfant, le 12 février, au quatrième jour de l'apparition des manifestations pyémiques, je me contentai d'inciser largement le tympan, dont l'ouverture spontanée me paraissait insuffisante et mal placée, et je limitai mon traitement des jours suivants à l'emploi de la douche d'air, à des instillations de glycérine phéniquée à 1/15, et, dans l'intervalle de ces pansements, je maintins de la gaze hydrophile dans l'oreille, en vue du drainage de l'écoulement.

La médication générale consista dans l'emploi du salicylate de soude, de la quinine, et du calomel, à dose purgative.

Contrairement à ce qui s'était produit pour mon premier malade, la convalescence se fit ici rapidement, dès que la température fut définitivement retombée au chiffre normal, défervescence qui coïncida, à peu près exactement, avec la cessation de l'écoulement d'oreille.

La grande différence qui sépare les deux observations que je viens de vous résumer est, ainsi que vous avez pu le remarquer, l'apparition, chez le premier malade, d'accidents métastatiques accompagnés d'un état général grave et suivis de troubles trophiques allongeant considérablement la durée de la convalescence, et l'absence d'accidents semblables chez le second. En revanche, chez tous deux, la fièvre a présenté nettement le type dit *pyémique* qui offre, avec le type paludéen, une analogie si étroite.

Caractères cliniques de l'affection.

C'est, en effet, là le symptôme le plus caractéristique de l'ordre d'accidents dont j'ai voulu vous entretenir aujourd'hui. Cette fièvre est d'ailleurs identique à celle que je vous ai décrite dans une précédente leçon consacrée à la thrombo-phlébite sinusienne. Dans l'un comme dans l'autre cas, nous voyons, sans aucune cause apparente, un malade qui, le matin, ne présentait d'autre symptôme que son écoulement d'oreille, être pris, dans la seconde partie de la journée, d'un frisson, plus ou moins intense, plus ou moins prolongé, en même temps que sa température s'élève à 40° ou au-dessus ; puis à ce frisson succéder une période de chaleur souvent suivie de sueurs ; après quoi, au bout d'un temps variable, la température retombe au chiffre normal.

Fièvre.
Ses allures
intermittentes.

Stades successifs de chaque accès.

Ces accès fébriles, qui se montrent de préférence dans la seconde partie de la journée, peuvent affecter dans leur retour une certaine régularité, revenant tous les jours ou tous les deux jours. Ils peuvent, au contraire, se répéter de la façon la plus irrégulière, se montrant deux fois dans la même journée ou s'espçant à plusieurs jours d'intervalle.

Dans d'autres cas, la fièvre ne présente aucun des caractères que je viens de vous décrire : elle peut se montrer continue, avec de faibles rémissions, la tempéra-

Formes anormales, à type fébrile continu.

ture se cantonnant aux environs de 39 ou 40°, ou ne s'élevant pas de beaucoup au-dessus du chiffre normal, atteignant tout au plus, par exemple, 38, ou 38°,5, ainsi qu'il advint chez un jeune garçon, Maurice L..., dont je présentai l'observation tout récemment à la Société française d'otologie. Dans ces formes que nous pourrions appeler anormales, le caractère pyémique des accidents n'est plus marqué que par la seconde catégorie de symptômes dont je dois vous entretenir maintenant : les *manifestations métastatiques*.

Caractères spéciaux des métastases.

Ces métastases diffèrent généralement, comme siège, de celles que je vous ai décrites, à propos de la thrombophlébite sinusienne. Je vous ai dit que ces dernières siégeaient presque exclusivement dans les poumons, et que cette particularité s'expliquait par les dimensions relativement grandes des embolus s'opposant à leur passage au delà des capillaires pulmonaires. Probablement pour une raison inverse, dans la forme que nous étudions aujourd'hui, les éléments infectieux émanant des veinules ou des capillaires du rocher doivent à leurs faibles dimensions de ne pas se laisser arrêter par le lacis capillaire des poumons, et vont déterminer des embolies dans les territoires terminaux des artères dépendant de l'aorte.

Brieger, de Breslau, a bien mentionné un cas nettement observé par lui d'abcès métastatiques des poumons, dans un cas de pyémie, d'origine auriculaire, sans sinusite ; mais il s'agit là d'un fait exceptionnel, et, à ne considérer que la grande majorité des cas, nous avons le droit de maintenir la règle énoncée ci-dessus.

Leurs sièges de prédilection.

Ainsi restreintes, les métastases de la pyémie auriculaire sans sinusite ont encore leur siège de prédilection qui ressemble fort à celui du rhumatisme blennorragique. Et ce n'est pas là la seule analogie

que présentent ces deux ordres d'accidents. Dans un cas comme dans l'autre, ce sont en effet les articulations, et plus fréquemment encore les gaines tendineuses péri-articulaires, qui sont occupées par la phlegmasie métastatique, ou bien ce sont les bourses muqueuses ou le tissu cellulaire sous-cutané, ou encore l'interstice ou le tissu même des muscles qui sont pris.

Le degré même de la lésion métastatique est variable : il peut s'agir, en effet, d'une simple infiltration douloureuse à la pression, qui se résorbe d'elle-même : parfois même d'un simple endolorissement musculaire ou articulaire simulant un rhumatisme fugace : ou bien, au contraire, un épanchement se constitue, séreux ou séro-purulent, ou franchement purulent, avec tendance à la diffusion, et réclamant promptement l'intervention chirurgicale. Chez le jeune malade, Maurice L..., je vis, dans l'espace de 5 jours, un épanchement purulent se constituer dans l'articulation du coude et remonter sous le triceps brachial, après avoir perforé la synoviale. Chez un autre malade, que mon ami le Dr Lubet-Barbon voulut bien m'admettre à traiter avec lui, les accidents pyémiques développés dans le cours d'une otite suppurée compliquée de mastoïdite de Bezold se révélèrent par une fièvre continue avec température élevée et par la formation rapide de deux abcès, dont l'un dans l'épaisseur du muscle deltoïde gauche et l'autre sous l'omoplate droite.

Il est d'autres localisations métastatiques, qui, pour rares qu'elles soient, ne méritent pas moins de vous être signalées : tels sont les épanchements pleuraux, sans abcès pulmonaires, observés par Kayser et par Schmiegelow, et les abcès du foie notés par Burnett. Enfin Unverricht a décrit, sous le nom de *dermatomyositis* une infiltration gélatiniforme du tissu sous-

Degré très variable des lésions.

Localisations plus rares des métastases.

Dermato-myositis.

cutané et des muscles des membres, avec rougeur érysipélateuse de la peau, susceptible de se montrer dans des circonstances analogues.

Bactériologie
des métastases.

Dans tous les cas où le liquide constitutif de ces épanchements métastatiques a été examiné bactériologiquement, on y a trouvé le même microbe que dans le pus de l'oreille. et ce microbe était presque toujours le *streptocoque*. A ce point de vue, ma propre expérience est complètement d'accord avec celle des autres.

Diagnostic.

Le caractère pyémique des accidents que je viens de vous décrire ne saurait être méconnu, pourvu que l'écoulement d'oreille ne passe pas inaperçu. Encore faut-il pourtant que le médecin traitant sache assigner à ce dernier symptôme la valeur qu'il mérite. J'ai vu, par exemple, le père de mon second malade, médecin pour tant très instruit, frappé du peu d'abondance et de l'apparence séreuse de l'écoulement d'oreille, se refuser longtemps à voir un rapport de cause à effet entre une otite aussi insignifiante et les accès fébriles intenses présentés par son enfant, et attribuer à ces derniers une origine paludéenne dont il croyait trouver l'explication dans de grands travaux de terrassement exécutés récemment dans son quartier.

Diagnostic différentiel entre la pyémie auriculaire avec phlébite sinusienne et la pyémie sans sinusite.

En somme, la grosse question qui se présente, en pareil cas, à l'esprit du médecin est celle de savoir si les accidents pyémiques reconnus, et reconnus d'origine auriculaire, sont, ou non, sous la dépendance d'une thrombo-phlébite sinusienne. Voici les principaux éléments de ce diagnostic différentiel :

Tout d'abord notons que la pyémie sans sinusite a presque toujours été observée jusqu'ici dans le cours d'une otite aiguë, tandis que la thrombo-phlébite sinu-

sienne appartient surtout à la pathologie des otorrhées chroniques.

Les métastases de la thrombo-phlébite sinusienne sont presque toujours limitées aux poumons, tandis que cette localisation est exceptionnelle dans la pyémie sans sinusite qui retentit bien plus volontiers sur les articulations des membres, les gaines péri-articulaires et le tissu sous-cutané ou les muscles.

Enfin, tandis que la pyémie sans sinusite évolue le plus souvent sans signes locaux mastoïdiens, la thrombo-phlébite du sinus latéral existe rarement sans modifications locales à la partie postérieure de l'apophyse mastoïde et peut, à un moment donné, se révéler par des signes locaux caractéristiques, le long du trajet de la veine jugulaire, lorsque la phlébite se propage du sinus à cette veine.

Reconnaissons d'ailleurs que si les signes locaux devaient constituer l'unique base de ce diagnostic différentiel, les difficultés d'interprétation seraient très grandes, dans le cas où la pyémie auriculaire sans sinusite s'accompagne de mastoïdite. Dans le fait mentionné plus haut et que j'observai avec M. Lubet-Barbon, nous découvrîmes, au cours de son intervention, une fusée de Bezold tout à fait au début. Si l'opération eût été plus tardive, l'adjonction d'une infiltration cervicale profonde aux manifestations pyémiques observées eût pu légitimement nous faire penser à une thrombo-phlébite du sinus latéral déjà étendue à la jugulaire.

Je dois vous dire, d'ailleurs, que, dans ces cas particulièrement difficiles, le diagnostic se fait en réalité, ou se complète, au cours de l'intervention provoquée par les signes locaux mastoïdiens. Existe-t-il, en effet, de la phlébite du sinus latéral, comme cette complication ne se montre guère que par le fait de l'extension des lésions

osseuses jusqu'au sinus, on se trouve naturellement conduit, en poursuivant ces lésions, jusqu'au sinus dénudé, dont on peut à loisir pratiquer l'examen méthodique.

Pronostic.

J'ai déjà insisté, dès le début de cette leçon, sur la signification complètement différente des accidents pyémiques survenant dans le cours d'une otorrhée, suivant qu'ils sont, ou non, sous la dépendance d'une thrombo-sinusite suppurée, la mort étant presque inévitable dans le premier cas, en dehors d'une intervention chirurgicale suffisamment hâtive, tandis que la guérison spontanée est la règle dans le second cas. Mais cette règle est loin d'être absolue, et il importe, par conséquent, que nous soyons en mesure d'apprécier la valeur des signes nous autorisant à attendre une terminaison heureuse ou fatale.

Importance de
l'état du malade
dans l'intervalle
des accès fébriles.

A ce point de vue, l'élévation thermique, au moment des accès fébriles, est loin d'avoir la signification grave qu'on serait tenté de lui prêter théoriquement. Remarquez, par exemple, que chez mon jeune malade de l'observation II, qui guérit si bien et si rapidement dès la cessation de son otite, la température axillaire atteignit plusieurs fois 41° et dépassa même une fois ce chiffre, tandis que mon dernier malade, le jeune Maurice L..., qui succomba après avoir présenté successivement de l'anurie, compliquée d'albuminurie, puis une arthrite suppurée du coude et enfin des hémorragies multiples, la température ne dépassa jamais $39^{\circ},5$ et resta inférieure à 38° , pendant les trois jours qui précédèrent sa mort. C'est que ce qui me paraît importer beaucoup plus que l'intensité des accès fébriles, c'est l'état du malade dans leur intervalle : le malade reprend-il, en dehors de ses

accès, sa bonne mine, son appétit et son entrain habituels, les métastases manquent-elles ou ne se montrent-elles que sous une forme atténuée, enfin l'examen des organes profonds est-il négatif, on a toutes raisons d'espérer et de promettre une issue favorable. Voit-on, au contraire, le malade maigrir et s'affaiblir à la suite des poussées fébriles, observe-t-on en même temps des épanchements suppurés, le pronostic doit être plus réservé ; mais il devient tout à fait grave quand le caractère pyémique des accidents se double, pour ainsi dire, d'un caractère septique, sous forme d'albuminurie, d'ictère, d'anurie et d'hémorragies multiples. Dans ce dernier cas, les craintes d'un dénouement fatal ne sont que trop souvent confirmées par l'événement.

Gravité de la
forme septicémi-
que.

En somme, comme vous pouvez le pressentir, d'après les quelques exemples que je viens de vous citer, la question des accidents pyémiques, survenant dans le cours des otorrhées, sans accompagnement de thrombophlébite sinusienne, est plus complexe que l'on ne serait porté à se la représenter, après avoir lu la description de Körner. Vous venez de voir, en effet, qu'à côté de la forme fébrile, nettement intermittente, compliquée ou non de métastases, et se terminant en général spontanément par la guérison, il y a lieu de distinguer une sorte de forme septicémique, accompagnée d'une fièvre plutôt rémittente que vraiment intermittente, et tuant par une sorte d'empoisonnement général du sang. Deux élèves de mon ami Lermoyez, MM. Stanculeanu et Baup, ont publié tout dernièrement dans le *Progrès médical*, deux remarquables faits cliniques observés chez leur maître et qui rentrent évidemment dans cette dernière catégorie : chez l'un l'otite, point de départ des accidents infectieux, datait de 6 mois, chez l'autre, de 6 semaines, et chez tous deux elle se compliqua de mas-

toïdite : mais ni chez l'un ni chez l'autre, la double intervention exécutée sur la jugulaire et sur le sinus ne révéla de thrombus dans ces deux vaisseaux.

Ses caractères
cliniques.

Les symptômes consistèrent en une fièvre rémittente qui chez le premier malade ne dépassa pas 39° , et qui chez tous deux s'accompagna de diarrhée, d'ictère, de gonflement douloureux de la rate et du foie, d'abattement et de somnolence et, dans les derniers temps, de dyspnée, sans lésions pulmonaires. Ni chez l'un ni chez l'autre il n'y eut d'accidents métastatiques. Malgré l'énergie de l'intervention, ces deux malades succombèrent en quelques jours. Chez tous deux, l'autopsie révéla les lésions classiques et vagues de la septicémie : mais le point important c'est que l'examen du sang y révéla du streptocoque pur, en grande quantité, dont l'inoculation tua une souris en 24 heures.

Pathogénie des
accidents.

Je ne m'arrêterai pas longuement à discuter la question de la nature et de la pathogénie des accidents que je viens de vous décrire, la bénignité de la grande majorité des cas excluant l'autopsie qui pourrait plus que tout autre moyen contribuer à sa solution.

Opinion d'Otto
Körner : phlébite
osseuse minuscule.

Otto Körner qui, ainsi que je vous l'ai dit plus haut, donna la première description de cet ordre d'accidents, chercha à en expliquer le développement par l'hypothèse de la phlébite d'une veinule du rocher. Dans ces conditions les dimensions minimales du foyer d'infection rendraient compte du caractère atténué des accidents.

Théorie de
Leutert : phlébite
sinusienne avec
thrombus pariétal non oblitérant.

Dans un très substantiel article consacré au même sujet et publié en 1897, dans le journal *Archiv. für Ohrenheilkunde*, le Dr Leutert (de Halle) rejette cette hypothèse de Körner, comme ne s'appuyant sur aucune constatation anatomique. Lui-même, ayant eu l'occa-

sion de constater, à l'autopsie d'une jeune fille emportée par des accidents septicémiques, dans le cours d'une otite aiguë, après avoir présenté des manifestations métastatiques articulaires, pseudo-rhumatismales, ayant eu, dis-je, l'occasion de constater l'existence, dans le sinus latéral, d'un thrombus pariétal, par conséquent non oblitérant, émet la supposition que cette même lésion sinusienne, jusqu'ici le plus souvent méconnue, pourrait bien servir habituellement de substratum anatomique à la forme dite bénigne de pyémie auriculaire et considérée à tort comme indépendante de toute infection du sinus latéral. Il admet d'abord que si la formation d'un thrombus pariétal est propre aux otites aiguës, c'est que, dans ces conditions, la virulence extrême des germes infectieux ne laisse pas à la thrombose le temps d'aboutir à l'oblitération vasculaire. Quant aux différences très nettes mises en évidence par Körner entre les métastases des deux variétés de pyémie auriculaire, il les explique de la façon suivante : Dans les formes chroniques accompagnées de thrombo-phlébite oblitérante, l'extrémité du caillot battue de biais par le courant sanguin, au niveau d'une branche latérale, se laisse morceler en fragments qui, arrêtés dans les capillaires pulmonaires, donnent lieu à la formation d'infarctus à leur niveau. Au contraire, en cas de thrombo-phlébite latérale propre aux cas aigus, la surface du caillot polie par le frottement du courant sanguin ne se laisse pas fragmenter : donc pas de gros embolus ni d'infarctus ; mais cela n'empêche pas les germes infectants contenus dans certaines parties du caillot de passer directement dans le sang, et, après avoir franchi les capillaires pulmonaires, d'aller donner lieu à des épanchements articulaires, ou autres, dans des régions plus ou moins éloignées.

Critique de
cette théorie.

Telle est la théorie assurément ingénieuse de Leutert : mais je vous ferai remarquer de suite qu'elle est tout au plus applicable à la forme septicémique des accidents, dont nous nous occupons ; et encore le caillot pariétal qui est la clef de voûte de la théorie en question n'a-t-il pas été rencontré par Stanculeanu et Baup, lors de la très soigneuse autopsie qu'ils firent des deux cas semblables mentionnés plus haut. En revanche elle ne saurait s'appliquer à la forme bénigne ; car comment concilier la présence d'un caillot, même pariétal, dont la disparition spontanée n'est guère facile à admettre, avec la terminaison favorable des accidents ?

Opinion de
Brieger et de
Heymann : pas-
sage direct des
germes dans le
sang.

Il me semble beaucoup plus simple d'admettre pour ces cas, avec Brieger et Heyman de Varsovie, le passage direct des germes infectieux dans le sang, à travers les parois vasculaires, et il est tout à fait rationnel de supposer avec Laurens que si ce phénomène a un caractère exceptionnel, en face de la grande fréquence des otites aiguës, cela tient sans doute à une exaltation également exceptionnelle de la virulence de ces germes.

Traitement.

La question du traitement des accidents que je viens de vous décrire représente assurément l'un des problèmes les plus délicats de la pathologie auriculaire.

Avant que la bénignité habituelle de ces accidents ne fût bien connue, certains chirurgiens mus par un zèle exagéré ne proposèrent pas moins que la ligature de la jugulaire et la résection d'une partie des parois osseuses de la caisse tympanique, comme remède à leur opposer ! Aujourd'hui, la notion de la tendance naturelle de l'affection vers la guérison spontanée a conduit les otologistes à une conception plus sage des choses et à la conviction, qu'en dehors des formes septicémiques

En dehors des
formes septicé-
miques et de signes
locaux mastoi-
diens le simple

graves, que je viens de vous décrire, le drainage et l'antisepsie de la caisse constituent toutes les indications à remplir.

drainage de la
caisse constitue
toute l'indication
à remplir.

A propos de la relation d'un cas de pyémie auriculaire observé par lui et dans lequel la ponction du sinus donna d'ailleurs du sang, contre-indiquant une intervention sur ce vaisseau, mon collègue et ami le Dr Laurens, me paraît avoir formulé très sagement et de la façon la plus concise les règles de ce traitement ; aussi ne crois-je pouvoir mieux faire que de reproduire ici ses conclusions, qui sont les suivantes :

1° Étant donnée une pyémie otique survenant avec une otite aiguë, sans localisation mastoïdienne, sans symptômes infectieux graves, faire un traitement purement otologique, en assurant le drainage de la caisse par des incisions multiples et répétées au besoin, et par des douches d'air. Soigner l'état général.

2° Si la même pyémie s'accompagne de mastoïdite, ouvrir l'apophyse et dénuder le sinus pour l'explorer.

Cas spéciaux
dans lesquels il
est indiqué de
trépaner l'apo-
physe et d'explo-
rer le sinus.

3° Enfin si la pyémie évolue sans réaction apophysaire, mais à grand fracas, avec signes de grande infection, ne pas hésiter à ouvrir l'antre ; s'il est sain, aller quand même au sinus, car il peut exister une sinusite sans mastoïdite. Faire suivre la dénudation d'une ponction : si l'aiguille ramène du sang, s'abstenir : s'il y a thrombose, inciser le sinus, après ligature préalable de la jugulaire. Nous rentrons alors dans le cadre de la pyémie grave avec thrombo-phlébite sinusale.

J'ajouterai que, dans le cas de la forme septicémique, les interventions, tant sur le sinus que sur la jugulaire, sont le plus souvent vouées à la stérilité et que l'on ne trouvera pas de thrombus dans l'un ni dans l'autre de ces vaisseaux. Aussi nous trouvons-nous réduits à recourir dans ces circonstances à une médication générale

Traitement de
la forme septi-
cémique.

(toniques, injections sous-cutanées de sérum, ou injections salées très chaudes intraveineuses), etc., assurément fort rationnelle mais qui dans la majorité des cas ne peut empêcher le dénouement fatal.

Traitement
des accidents mé-
tastatiques.

Je veux enfin, en terminant, insister sur la nécessité d'ouvrir promptement et de désinfecter soigneusement tout foyer métastatique accessible à notre intervention, dès que la formation d'un épanchement y aura été nettement reconnu, afin de ne pas lui laisser le temps de devenir, à son tour, le point de départ d'infections secondaires. Cette dernière partie de votre tâche exigera de votre part un examen quotidien et minutieux de toutes les parties du corps de votre malade. En effet, pour peu qu'il soit affaibli ou absorbé, celui-ci n'appellera pas toujours votre attention sur ces foyers secondaires dont on peut dire, comme des complications thoraciques du rhumatisme, qu'ils demandent à être systématiquement recherchés, pour être reconnus et traités à temps.

LEÇON XXIV

L'ABCÈS ENCÉPHALIQUE CONSÉCUTIF AUX SUPPURATIONS PERICRANIENNES

Première partie.

L'abcès encéphalique représente une redoutable complication des suppurations intracrâniennes, dont la fréquence relativement grande, de plus en plus établie par les progrès de la rhino-otologie et de la chirurgie crânienne, est pourtant encore insuffisamment connue de la majorité des médecins. Il s'en faut de beaucoup que toutes les cavités aérées péricraniennes y prédisposent avec une égale fréquence : l'occurrence de cette complication exige en effet un étroit rapport de voisinage entre la cavité en question et l'encéphale ; aussi nous expliquons-nous facilement qu'elle n'ait pas encore été observée dans le cours de l'empyème sphénoïdal, la paroi profonde de ce sinus étant séparée de la base du cerveau par toute l'épaisseur du corps pituitaire et le dédoublement correspondant de la dure-mère ; en revanche on peut dire que l'abcès cérébral appartient à la pathologie courante de l'empyème fronto-ethmoïdal et surtout de l'otorrhée.

Fréquence de l'abcès encéphalique comme complication des suppurations auriculaires et fronto-ethmoïdales.

Les anciens médecins n'ignoraient pas la coexistence fréquente des suppurations de l'oreille et du cerveau :

Étiologie.

Travaux de
Morgagni et de
Lebert.

seulement ils l'interprétaient de travers, faisant de l'abcès encéphalique la lésion primitive qui, en s'écoulant par l'oreille, entraînait l'otorrhée comme conséquence. A Morgagni revient le mérite d'avoir le premier établi le vrai rapport de cause à effet entre ces deux lésions. Beaucoup plus tard, cette conception nouvelle devait être tout à fait mise au point par Lebert, à l'aide de nombreux faits cliniques et anatomiques.

Influence des
lésions osseuses
et de la chroni-
cité de la suppu-
ration.

En général l'abcès encéphalique exige, pour son développement, non seulement la suppuration de la cavité voisine, mais aussi la lésion de la paroi osseuse ; de là, sans doute, son apparition beaucoup plus fréquente dans les suppurations chroniques que dans les suppurations aiguës. Cette particularité est notamment bien établie pour l'abcès otique : il résulte en effet d'une statistique dressée par Jansen à la clinique otologique de Berlin, que, sur un total de 2 500 otites suppurées chroniques, on aurait relevé une proportion de 6 abcès encéphaliques, tandis qu'un total de 2 650 suppurations aiguës de l'oreille n'aurait donné qu'un seul abcès cérébral. Ainsi que je vous l'ai déjà dit antérieurement, ce fait s'explique par la formation plus facile d'adhésions entre la dure-mère et la pie-mère, en cas d'une évolution lente du foyer extracrânien, et consécutivement la transmission directe de l'infection de ce foyer au parenchyme cérébral. Bien souvent même l'ostéite préparatoire de l'encéphalite a abouti à une perforation de la paroi profonde du foyer, laissant la dure-mère dénudée sur une étendue variable et directement en contact avec le pus et les germes infectieux qu'il contient ; et le siège de cette dénudation prépare en quelque sorte celui de l'abcès encéphalique. C'est ainsi que la perforation de la paroi profonde du sinus

Rôle prépara-
teur de la dénu-
dation de la dure-
mère.

frontal, dans l'empyème de cette cavité, prépare la formation de l'abcès dans la région antérieure du lobe frontal située immédiatement en face de la lésion osseuse, que la perforation du tegmen tympano-antral prépare la suppuration de la face inférieure contiguë du lobe temporal; et qu'enfin la destruction de la paroi postérieure de l'antre, au niveau du sillon sigmoïde, prépare, en même temps que l'infection du sinus latéral, celle de la région antérieure de l'hémisphère correspondant du cervelet. Vous verrez bientôt, à propos de la recherche opératoire de l'abcès encéphalique, les conséquences pratiques considérables de cette loi de topographie pathologique.

Pour le cas particulier de l'abcès cérébral, d'origine otique, je dois encore vous répéter certaines particularités que je vous ai déjà signalées, à propos de l'étiologie des autres localisations de l'infection intracrânienne¹ d'une part l'influence spécialement nocive du cholestéatome, d'autre part la fréquence plus grande de l'affection, du côté droit et dans le sexe masculin.

Conséquence du voisinage d'un foyer suppuratif osseux et du transport des germes infectieux dans l'épaisseur du tissu cérébral, par l'intermédiaire des capillaires cérébraux, tributaires des sinus de la dure-mère comme les capillaires osseux, l'abcès encéphalique reconnaît parfois pour cause *provoquante* de son développement, soit un choc accidentel sur le crâne, soit une opération limitée au foyer osseux, alors que le parenchyme cérébral est déjà en voie d'infection. C'est ainsi qu'il n'est pas rare de voir les premiers symptômes de l'encéphalite apparaître, quelques jours ou quelques semaines après une ouverture chirurgicale du foyer osseux,

Rapport entre le siège de cette dénudation et celui de l'abcès encéphalique.

Influence du cholestéatome.

Influence du côté malade, du sexe.

Rôle provoquant d'un traumatisme accidentel ou opératoire.

1. Voyez Leçon XX, pages 358 et 360.

Influence des
opérations in-
complètes.

au cours de laquelle on a noté une dénudation de la dure-mère. Et c'est surtout lorsque la désinfection du foyer extra-crânien a été incomplète, que cette occurrence est à craindre, le traumatisme opératoire paraissant avoir alors pour conséquence de réveiller la virulence des germes infectieux.

Abscès cérébraux d'origine pyémique.

Telle est dans la grande majorité des cas la pathogénie des abcès cérébraux développés dans les circonstances dont nous nous occupons. Je ne vous rappelle que pour mémoire la possibilité du développement d'abcès métastatiques dans le tissu cérébral, dans le cours de la thrombo-phlébite sinusienne. Dans ces cas, d'ailleurs fort rares, la collection purulente peut se développer indifféremment dans l'un ou dans l'autre hémisphère.

Anatomie
pathologique.

Quand on fait l'autopsie d'un sujet ayant succombé à un abcès cérébral, d'origine otique ou frontale, on constate souvent, dès l'ouverture du crâne, des lésions ayant précédé ou accompagné son évolution. Indépendamment de la lésion osseuse primitive, qui fréquemment a pénétré jusqu'à l'intérieur du crâne, on peut rencontrer une collection purulente sous-durale, une phlébite sinusienne, une lepto-méningite plus ou moins étendue. Il n'est pas rare, d'autre part, que la mort ait été causée par l'ouverture de l'abcès à la surface des circonvolutions, auquel cas le diagnostic anatomique apparaît même avant l'incision exploratrice du cerveau.

Lésions intracrâniennes concomitantes.

En dehors de ce cas spécial, on note souvent, dès que le cerveau a été extrait de la boîte crânienne, une sorte de distension de l'hémisphère affecté, avec aplatissement de ses circonvolutions.

Rapport entre
le siège du foyer

Si l'abcès est d'origine fronto-ethmoïdale, on le trouvera dans la région antérieure du lobe frontal : est-il

au contraire d'origine otique, son siège varie, ainsi que je vous l'ai dit tout à l'heure, suivant celui de la lésion osseuse. Si cette dernière a abouti à la perforation du sillon sigmoïde, c'est la partie antérieure de l'hémisphère correspondant du cervelet qu'occupera presque toujours la collection purulente : l'ostéite fongueuse a-t-elle perforé le tegmen tympano-antral, l'abcès sera généralement trouvé dans la partie inférieure du lobe sphénoïdal, soit dans sa région moyenne, soit en avant, vers sa pointe, soit, au contraire, vers sa jonction avec le lobe occipital, ou même en plein lobe occipital, suivant que la perforation osseuse siégera au niveau du tegmen tympanique, ou au niveau du tegmen antral. Enfin, pour ce qui est de l'abcès d'origine otique, il est encore un siège possible, correspondant à un point de départ spécial et à une voie particulière de l'infection qui, pour si rares qu'ils soient, n'en méritent pas moins de vous être signalés : je veux parler de l'abcès cérébral consécutif à des lésions labyrinthiques. Le transport des germes infectieux se faisant alors, soit par les aqueducs, soit par le conduit auditif interne, l'abcès a, dans ces conditions, le plus de chances de se développer dans les parties de l'encéphale situées au contact de la partie interne de la face postérieure du rocher, c'est-à-dire dans la protubérance ou dans le pédoncule cérébelleux.

Notez bien que ce sont là des données qui n'ont rien d'absolu. Tout d'abord, l'abcès né au voisinage de la lésion osseuse peut, par la suite, s'étendre plus ou moins loin de son point de départ, puis, par une infection secondaire, provoquer la formation d'une seconde ou de plusieurs autres collections purulentes. Ainsi, à l'autopsie d'une femme que j'avais opérée d'un abcès du lobe frontal, consécutif à un empyème du sinus

extracrânien et celui de l'abcès encéphalique.

Extension ultérieure de l'abcès.

Formation d'abcès multiples.

frontal et dont j'avais drainé le foyer encéphalique. pendant quatre mois consécutifs, sans pouvoir en enrayer la tendance diffusante, je trouvai, outre le foyer traité, qui s'étendait d'avant en arrière jusqu'à 12 centimètres de l'écorce, une seconde collection purulente, non soupçonnée pendant la vie, située en dehors de la précédente et occupant l'écorce de la troisième circonvolution frontale. celle du pied de la frontale et de la pariétale ascendantes et de la partie supérieure de l'insula, ainsi que la substance blanche sous-jacente à ces circonvolutions.

Je dois aussi vous signaler, à titre d'exception, il est vrai, la possibilité de la formation d'un abcès dans une région de l'encéphale plus ou moins distante de la perforation osseuse qui a, suivant toute vraisemblance, ouvert la voie à l'infection. Ainsi Morf a publié, en 1896, la relation d'un cas, à l'autopsie duquel, on trouva, d'une part, une fistule osseuse, partant de l'apophyse mastoïde remplie de fongosités et aboutissant à l'étage postérieur du crâne, en arrière et au-dessous du genou du sinus transverse intact, et d'autre part, deux abcès dans le lobe occipital. Le siège de la lésion osseuse aurait évidemment fait présumer dans ce cas un abcès cérébelleux.

Mais de pareilles exceptions ne sauraient infirmer en rien la valeur de la loi que je vous énonçais tout à l'heure et qui veut que, dans l'immense majorité des cas, l'abcès encéphalique siège au voisinage immédiat de la lésion osseuse qui en a provoqué le développement, et qu'il n'en soit séparé que par une mince couche de tissu cérébral. dans lequel le microscope révèle presque toujours des lésions d'encéphalite, alors même qu'il paraît sain à l'œil nu.

Dimensions

Les dimensions de l'abcès sont fort variables : elles dé-

pendent beaucoup de la survie plus ou moins longue du malade. C'est ainsi que des autopsies ont été publiées au cours desquelles on avait trouvé la presque totalité d'un lobecérébral ou d'un hémisphère cérébelleux transformé en une poche purulente.

Le plus souvent l'abcès est unique ; je suis pourtant porté à croire que la rareté des abcès multiples pourrait bien avoir été exagérée ; il s'en faut en effet de beaucoup que l'autopsie soit toujours faite ; or elle seule peut généralement révéler la présence d'un second ou d'un troisième abcès, et il se peut que bien des décès survenus malgré une intervention hâtive et attribués à une complication méningée ou autre aient eu pour cause véritable un second abcès méconnu.

Vous lirez dans la plupart des descriptions relatives à l'anatomie pathologique des abcès encéphaliques la mention d'une sorte de membrane d'enkystement isolant la collection purulente du tissu cérébral ambiant. Il s'agit là, à vrai dire, d'une simple induration inflammatoire du tissu nerveux qui d'ailleurs manque souvent ; quoi qu'il en soit, alors même que cette prétendue membrane enkystante existe, il importe que vous sachiez bien que sa présence n'implique aucunement un état d'arrêt de l'encéphalite, et qu'elle ne constitue en aucune façon une barrière à son extension ultérieure. Je puis vous citer un exemple frappant du contraire : dans le second cas où j'eus l'occasion d'ouvrir un abcès cérébral, il y avait si bien apparence de la membrane en question, que le bistouri donna au doigt la sensation d'une résistance élastique, puis celle d'un craquement, au moment où la poche ouverte laissa échapper le pus et les gaz qui la distendaient. Ce cas fut pourtant un de

Membrane
d'enkystement.

Elle n'empêche pas les progrès de l'encéphalite.

ceux où, dans la suite, la suppuration cérébrale présente une tendance à la diffusion que rien ne put enrayer.

Caractères du
pus.

Le pus des abcès encéphaliques est le plus souvent bien lié, d'apparence crémeuse, de couleur jaunâtre ou, plus fréquemment verdâtre; il est habituellement très fétide; il n'est pas rare, dans ce cas, que l'abcès renferme simultanément des gaz également fétides qui s'échappent avec bruit, comme dans le fait que je viens de vous citer, au moment où l'on en pratique l'ouverture.

Ainsi développé en plein parenchyme cérébral dont il dissocie et détruit les éléments, il semblerait que l'abcès encéphalique, avant même d'avoir atteint de grandes dimensions, dût traduire sa présence par des désordres profonds dans les fonctions nerveuses: or j'aurai bientôt l'occasion de vous prouver que bien souvent il en est tout autrement; et en fait, la latence relative de certains abcès cérébraux, parfois volumineux, n'est pas un des traits les moins remarquables de leur symptomatologie. Cette latence serait même plus complète, si l'abcès encéphalique ne trahissait cliniquement sa présence que par la destruction des régions nerveuses qu'il occupe.

Effets de compression générale intra-crânienne et effets de voisinage de l'abcès sur les éléments nerveux.

Il se trouve en effet que ses localisations habituelles, qu'il soit d'origine frontale ou otique, correspondent à des régions plus ou moins distantes des centres ou des faisceaux moteurs. Mais il paraît bien démontré par le rapprochement des symptômes et des lésions, dans les cas observés jusqu'ici, qu'indépendamment des phénomènes de compression générale qu'il détermine sur l'ensemble de l'encéphale, en s'arrogeant une part de la place normalement occupée par ce dernier dans la boîte crânienne, l'abcès cérébral exerce, en

outre, une pression de voisinage sur les centres et les faisceaux en question. Telle est l'origine des troubles moteurs et sensitifs que j'aurai à vous décrire bientôt, comme pouvant figurer dans la symptomatologie de l'affection qui nous occupe.

Abandonné à lui-même, l'abcès encéphalique présente une tendance des plus marquées à la diffusion dans tous les sens, aucun obstacle ne s'opposant à ses progrès dans ce tissu cérébral où l'infection se propage avec la facilité d'un incendie dans une meule de paille ; aussi arrive-t-il un moment où, lorsque l'œdème cérébral n'a pas amené prématurément la mort, la collection purulente s'ouvre, soit à la surface du cerveau, soit dans la cavité ventriculaire, terminaison invariablement suivie de mort, à bref délai. Exceptionnellement l'abcès s'est évacué au dehors par le foyer osseux qui en avait été le point de départ : mais il ne faudrait pas que de pareils exemples fussent considérés comme un encouragement à l'abstention opératoire, car, même dans les cas fort rares où ce dénouement s'est produit, il n'a pas été suivi de guérison, et il suffit d'ailleurs d'avoir été aux prises avec les difficultés du traitement post-opératoire de cette affection pour comprendre que la nature ne peut à elle seule opérer le drainage et le tarissement complets de pareils foyers, après en avoir favorisé l'évacuation en dehors.

Extension de l'abcès.

Son ouverture spontanée à la surface de l'encéphale ou dans la cavité ventriculaire.

Le début clinique de l'abcès encéphalique est en général des plus insidieux ; avant que n'éclatent les symptômes caractéristiques de sa présence, les malades passent presque toujours par une phase prodromique, correspondant vraisemblablement à la formation de la collection purulente dans le tissu nerveux et à la

Symptomatologie.

Caractère insidieux du début.

période pendant laquelle elle n'est pas suffisamment étendue pour occasionner des phénomènes de compression générale sur l'ensemble de l'encéphale, ou pour retentir par voisinage sur les centres ou faisceaux moteurs ou sensitifs, situés à portée de son action irritante ou compressive. Cette phase est exclusivement marquée par des douleurs de tête, vagues et irrégulières dans leur retour, et surtout par un état général de malaise, de langueur et de dépérissement accompagné, ou non, d'une légère élévation thermique vespérale. Quelquefois la douleur de tête, tout en étant peu prononcée, présente un caractère de fixité dans son siège, de nature à frapper l'attention du médecin.

Exemples de
la latence de la
période initiale.

Voici quelques exemples de cette insidiosité initiale empruntés à ma pratique personnelle :

M^{lle} S..., une personne de 57 ans, que j'avais opérée, le 17 mai 1896, d'une mastoïdite de Bezold, 7 semaines après le début d'une otite aiguë, reste triste et languissante à la suite de mon intervention, se plaignant de douleurs vagues dans la moitié correspondante de la tête. Au milieu de juillet, elle était toujours dans un état imparfaitement satisfaisant, sans fièvre, à la vérité, pouvant sortir, mais ne manifestant ni appétit ni entrain. Localement, la situation n'était pas parfaite non plus : la plaie mastoïdienne était restée fistuleuse à sa partie inférieure, d'où s'écoulait journellement une minime quantité de pus : l'oreille elle-même était le siège d'un très léger reste d'otorrhée.

Vous reconnaîtrez sans doute avec moi que cet ensemble clinique vague n'était vraiment pas de nature à faire soupçonner l'imminence de quelque grave complication intracrânienne. Or, peu de jours après, la malade, en rentrant chez elle, était prise de vomisse-

ments alimentaires, puis bilieux, en même temps qu'elle accusait un redoublement de ses douleurs fronto-pariétales habituelles. Le lendemain, les symptômes persistaient, en se compliquant de vertiges : le surlendemain la malade était en proie à une violente agitation accompagnée de délire, et le jour suivant, elle tombait dans le coma.

Autre exemple : M. de P..., opéré par moi, le 8 mai de la même année, d'un empyème frontal : mais opéré incomplètement la première fois, le curettage ayant respecté une partie des fongosités, et le sinus du côté opposé, également malade, n'ayant pas été ouvert, présente les jours suivants, une fièvre rémittente, oscillant entre 38 et 39° ; le 31 mai, les deux sinus sont curettés à fond : après une défervescence transitoire, la température recommence à osciller entre les mêmes chiffres ; en outre, le malade ne manifeste aucun appétit et maigrit d'une façon alarmante : mais ses facultés intellectuelles demeurent intactes, et il ne présente aucune douleur de tête et aucun désordre de la motilité ni de la sensibilité : ce n'est que le 9 juin que nous notons, pour la première fois, un certain désordre dans ses idées, en même temps qu'il laisse inconsciemment échapper ses urines ; dès le lendemain, le crâne est ouvert et je trouve un abcès dans la partie antérieure du lobe cérébral droit.

Je pourrais multiplier des citations semblables : mais les deux exemples précédents m'ont paru suffisamment typiques.

Après quelques jours ou quelques semaines de ces symptômes vagues, l'abcès cérébral finit par acquérir des dimensions incompatibles avec la continuation du fonctionnement régulier des centres nerveux, et le malade entre dans une nouvelle phase de son affec-

Période d'état.

tion : celle que l'on appelle communément la période d'état.

Céphalalgie à caractère migraineux.

État nauséux et vertigineux.

Somnolence aboutissant progressivement au coma.

La température peut demeurer normale.

Le tableau clinique correspondant à cette seconde phase m'a paru très particulier et très caractéristique : la douleur de tête, naguère vague et non continue, ne quitte plus le malade, et augmente d'intensité. On ne saurait mieux la comparer qu'à la céphalalgie migraineuse, d'autant plus que, comme cette dernière, elle prédomine dans une moitié de la tête et s'accompagne de photophobie et d'un état nauséux continu, donnant lieu à d'incessants vomissements bilieux. Elle se complique, d'autre part, d'un état vertigineux, empêchant les malades de se tenir debout.

Cette période de souffrance fait place peu à peu à un état de somnolence progressive : le malade est étendu dans son lit, indifférent à tout ce qui se passe autour de lui ; d'abord il répond encore aux questions qu'on lui adresse, mais bientôt il faut que ces questions soient réitérées et faites à haute voix et avec insistance pour amener une réponse. Les réponses elles-mêmes, exactes au début, finissent par perdre ce caractère, et le malade tombe insensiblement dans un délire tranquille, ne reconnaissant plus les personnes qui vivent avec lui. A un degré de plus, il profère des paroles inintelligibles ; finalement il tombe dans le coma, la vie ne se trahissant plus chez lui que par la continuation du fonctionnement régulier des appareils de la nutrition.

A ce moment, la température est le plus souvent normale en dehors d'une complication méningée ou sinusienne : si elle s'élève au-dessus du chiffre normal, c'est rarement pour atteindre un degré élevé. On a même cité des cas accompagnés d'hypothermie.

Quand il existe de la fièvre, elle ne s'accuse pas toujours par une accélération du pouls, en rapport avec l'élévation thermique. Le ralentissement est en effet un des symptômes les plus fréquents et les plus particuliers accompagnant l'évolution de l'abcès encéphalique. Von Bergmann l'a vu tomber à 46 pulsations par minute ; Heimann à 44 ; Mignon enfin à 42. En même temps qu'il se ralentit, le pouls conserve généralement sa force et sa régularité ; et ce n'est pas une des particularités les moins frappantes de la physionomie clinique de l'abcès encéphalique, que le contraste entre l'aspect du malade plongé dans un coma, dont aucune excitation ne peut le tirer, et cette constatation d'une respiration calme et profonde et d'un pouls fort et régulier.

Ralentissement
du pouls.

Indépendamment des symptômes que je viens de vous énumérer et qui proviennent surtout de l'action compressive exercée par l'abcès sur la masse totale de l'encéphale, on peut en observer d'autres, dits symptômes de foyer et résultant de l'action de l'encéphalite sur les régions environnantes, suivant le mécanisme que je vous ai exposé plus haut. Ces symptômes sont des plus inconstants et varient nécessairement suivant le siège de l'abcès.

Symptômes de
foyer.

Ils sont exceptionnels en cas d'abcès du cervelet : pourtant Acland et Ballance ont observé, chez un jeune homme heureusement opéré par eux d'un abcès de la partie antérieure de l'hémisphère cérébelleux droit, une déviation conjuguée de la tête et des yeux vers le côté gauche, du nystagmus latéral, et une parésie des membres du côté droit, avec exagération des reflexes tendineux et tendance aux phénomènes convulsifs. Avec Luciani ces auteurs rapportent les troubles moteurs en question, dans les membres du côté de la lésion, à la

Leur rareté
dans l'abcès cé-
rèbelleux.

destruction ou à la compression de faisceaux nerveux de renforcement allant de l'hémisphère cérébelleux d'un côté à l'hémisphère cérébral du côté opposé, d'où diminution de l'influence cérébrale motrice et exagération de l'influence spinale sur l'appareil musculaire de ces membres.

Hémiplégie alterne dans l'abcès protubéranciel.

Le Pr Berger, de son côté, a observé un cas d'hémiplégie alterne chez une jeune femme qui succomba dans le coma, à la suite d'une otorrhée et à l'autopsie de laquelle on trouva un abcès de la protubérance.

Symptômes propres à l'abcès temporo-sphénoïdal.

Si les symptômes de foyer sont tout à fait exceptionnels pendant l'évolution de l'abcès cérébelleux il n'en est pas de même des localisations sphénoïdale et frontale de l'encéphalite. Dans le premier cas l'abcès peut, en s'étendant de bas en haut, parvenir assez près de la région corticale, dite rolandique, pour en produire la compression ou l'irritation, action qui se traduira par des troubles moteurs dans le membre supérieur ou inférieur, ou dans la moitié de la face du côté opposé. Des effets analogues pourront être le résultat de l'extension de l'abcès vers la profondeur, dans la direction de la capsule interne : mais alors l'effet produit sera différent, suivant que la collection purulente siégera plutôt dans la région antérieure du lobe en question, ou qu'il pointerait vers le lobe occipital, qui est lui-même facilement envahi par la suppuration dans ces circonstances ; et aussi suivant qu'il s'agira de l'hémisphère droit ou du gauche.

Caractère généralement incomplet des paralysies ; adjonction fréquente de spasmes.

Les troubles moteurs, quel qu'en soit le mécanisme, ne se montrent jamais sous la forme de paralysies complètes : il s'agit presque toujours de simples parésies souvent précédées ou accompagnées de tremblements ou de spasmes cloniques ou toniques.

Chez un malade tout dernièrement opéré par Broca d'un abcès sphénoïdal inférieur, le seul trouble moteur observé se réduisit à quelques mouvements convulsifs dans les doigts de la main du côté opposé, qui se répétèrent trois jours de suite, puis cessèrent avant l'opération. J'ai observé des manifestations semblables chez les deux malades atteints d'abcès du lobe frontal que j'ai eu l'occasion de traiter : chez l'un, M. de P., il se produisit, au moment même de l'incision opératoire du tissu cérébral, une série de contractions saccadées dans les membres du côté opposé : ces phénomènes se répétèrent les jours suivants, puis firent place à de la paralysie. Chez mon autre malade, M^{me} C..., les troubles du même ordre ne survinrent que cinq jours avant la mort, après quatre mois de drainage du seul de ses deux abcès qui avait été reconnu, et furent vraisemblablement causés par la collection latente découverte à l'autopsie et qui occupait l'écorce du pied des circonvolutions frontale et pariétale ascendante et de l'insula, ainsi que la substance blanche sous-jacente à ces circonvolutions : chez cette malade, les troubles moteurs consistèrent en des secousses cloniques dans les muscles de la moitié de la face et des membres du côté opposé à la lésion, puis en une paralysie de ces mêmes muscles accompagnée de contracture.

En terminant cette énumération des troubles moteurs susceptibles de se montrer dans le cours de l'abcès encéphalique, je dois encore vous signaler la paralysie de la troisième paire assez fréquemment notée pendant l'évolution de l'abcès sphénoïdal du même côté et ne pouvant guère s'expliquer que par la compression du tronc nerveux, à distance. Généralement alors cette paralysie est incomplète et se traduit simplement par de la ptosis et de la mydriase.

Paralysie
de la 3^e paire.

Déviation conjuguée de la tête et des yeux.

Enfin à la symptomatologie de l'abcès sphénoïdal appartient encore la déviation conjuguée de la tête et des yeux, précédée souvent de nystagmus, la déviation étant dirigée vers l'hémisphère lésé.

Hémianesthésie.

Le siège de l'abcès dans la partie postérieure du lobe sphénoïdal, à sa jonction avec le lobe occipital, ou dans ce dernier lobe, entraîne généralement la production de symptômes de foyer tout différents, par suite de la lésion directe, ou à distance, des faisceaux sensitifs qui abondent dans ces régions. Aussi est-il habituel d'observer, dans ces conditions, une diminution ou une perte complète de la sensibilité générale, ou seulement à la douleur, sur les téguments et les muqueuses de la moitié opposée du corps.

Hémianopsie.

Il est un trouble sensoriel assez souvent noté dans les mêmes conditions, depuis que l'attention a été attirée vers lui par Knapp, Oppenheim et tout récemment par Lannois et Jaboulay : je veux parler de l'hémianopsie, du côté opposé à la lésion, provenant, par conséquent, d'un défaut de fonctionnement de la moitié de chaque rétine correspondant au côté de la lésion. Ce symptôme accompagné de la conservation du réflexe papillaire est attribué par Lannois et Jaboulay à l'interruption des fibres blanches qui vont du corps genouillé externe à la face interne du lobe occipital. Il existait manifestement chez le malade observé par ces deux auteurs et dont l'abcès siégeait à la jonction des lobes sphénoïdal et occipital : en revanche, il faisait défaut chez le malade de Morf porteur de deux collections purulentes, en plein lobe occipital. Chez ce dernier, les symptômes en foyer consistèrent en une hémianalgésie, dans la moitié opposée du corps, bientôt suivie d'hémianesthésie complète et de parésie motrice occupant les membres et la moitié correspondante de la face.

La localisation de l'abcès sphénoïdal ou frontal du côté gauche est de nature à entraîner une symptomatologie un peu particulière, par suite de la présence, de ce côté, du centre du langage articulé et des faisceaux qui le relient aux divers centres sensoriels. Il n'est donc pas surprenant que des troubles aphasiques soient assez ordinairement rencontrés dans ces conditions, surtout quand on songe à en rechercher l'existence : mais il s'agit alors, presque toujours, d'une forme spéciale d'aphasie, d'une aphasie sensorielle, consistant en ce que le malade ne peut trouver le nom de certains objets qu'on lui présente, tout en étant parfaitement capable de répéter ce nom, après qu'il a été prononcé devant lui. Il semble donc qu'il y ait alors interruption de la communication entre le centre visuel et le centre moteur, mais persistance de la communication entre le centre moteur et le centre auditif.

Troubles aphasiques fréquents, quand l'abcès siège à gauche.

Je crois devoir vous rappeler, à propos de cette question de l'aphasie, dans le cours de l'abcès cérébral, que l'autopsie de celle de mes malades, qui succomba à un double abcès frontal, montra que l'une de ces collections, celle qui n'avait pas été soupçonnée pendant la vie, intéressait, entre autres parties, l'écorce de la troisième circonvolution frontale du côté droit : nul doute par conséquent que, si la lésion avait siégé dans l'hémisphère gauche, elle ne se fût traduite cliniquement par une aphasie motrice des plus prononcées.

Marche.

La marche de l'abcès encéphalique est rarement foudroyante : lorsque les choses sont abandonnées à leur cours naturel, sa durée mesure habituellement plusieurs semaines. Cette durée est d'ailleurs d'une évaluation très difficile, par suite du caractère latent de la phase initiale de l'affection. Une fois tombé dans le coma, le malade peut survivre plusieurs jours encore : mais il

Mécanisme variable de la terminaison mortelle.

peut tout aussi bien être enlevé, d'un moment à l'autre, par les progrès de la compression et de l'œdème intracrâniens, particulièrement rapides en cas d'abcès cérébelleux, ou par les phénomènes de paralysie bulbaire propres à la même localisation : ou bien, on verra tout à coup le malade pâlir, puis se cyanoser, et les membres, ainsi que la face, être secoués par des convulsions épileptiformes, en même temps que la respiration s'accélère et s'embarrasse et que le pouls devient filiforme et incomptable : ce tableau indique que la collection purulente vient de s'ouvrir à la surface des circonvolutions ou dans la cavité ventriculaire, occurrence suivie de l'agonie à bref délai.

Je vous rappelle enfin que l'abcès encéphalique n'évolue pas toujours isolément, et qu'il n'est pas rare, au contraire, que sa physionomie clinique soit modifiée (en même temps que son cours s'en trouve accéléré), par la coexistence de lésions méningitiques ou d'une thrombo-phlébite sinusienne.

Je terminerai dans ma prochaine leçon ce qui a trait à l'abcès encéphalique, en la consacrant au diagnostic et au traitement de cette affection.

LEÇON XXV

L'ABCÈS ENCÉPHALIQUE

(SUITE).

DIAGNOSTIC ET TRAITEMENT

La question du diagnostic de l'abcès encéphalique implique la solution de deux problèmes : celui de l'existence et celui du siège de la collection purulente. Cette solution se simplifie généralement, au fur et à mesure que l'on s'éloigne du début des accidents. Au contraire, tout ce que je vous ai dit précédemment, relativement à l'extrême insidiosité de la phase initiale de l'encéphalite¹, doit vous faire pressentir quelle tâche délicate représente le diagnostic précoce de l'affection. Or j'aurai bientôt l'occasion de vous montrer combien il importe, pour le salut du malade, que l'abcès dont il est porteur puisse être évacué à temps, à la faveur d'un diagnostic posé dès les premières manifestations cliniques de sa formation.

Double problème inhérent au diagnostic de l'abcès encéphalique.

C'est une opinion formulée couramment dans les livres classiques, comme dans les monographies spéciales, qu'à sa première période du moins, l'abcès du cerveau peut être et est effectivement le plus souvent latent, et que quelquefois il constitue une découverte

1. Voy. page 437.

Caractère relatif de la latence de l'affection.

d'autopsie. Il y a assurément une grosse part de vérité dans cette assertion : mais encore comporte-t-elle des réserves et une certaine interprétation : je pense, pour ma part, que la latence de l'abcès encéphalique est tout ce qu'il y a de plus relatif au monde, et qu'elle est en raison directe de l'ignorance ou du défaut de perspicacité du médecin. Je vais m'expliquer par quelques exemples empruntés à ma pratique personnelle.

Le premier malade chez lequel j'eus l'occasion d'observer un abcès encéphalique, était porteur d'une vieille otorrhée pour laquelle je pratiquai un large évidemment pétro-mastoïdien. Je trouvai l'apophyse transformée en une vaste caverne longueuse, remplie par un énorme cholestéatome, et je notai une perforation du sillon sigmoïde laissant le sinus latéral à nu sur une assez grande longueur. L'opéré quitta mon dispensaire au bout de 8 jours, dans un état en apparence satisfaisant, promettant de revenir se faire panser régulièrement. Mais quelques jours plus tard, il était pris de vertiges violents, de vomissements verts et d'un endolorissement, d'abord peu prononcé, dans la moitié de la tête correspondant à l'oreille opérée, en sorte qu'il ne lui fut plus possible de sortir et que je dus aller le panser chez lui.

Comme il vivait dans une habitation sordide, je me décidai à le faire admettre dans un service hospitalier. Sa température étant jusque-là restée normale, je n'avais pas cru devoir m'alarmer outre mesure des symptômes précédents auxquels j'attribuais une origine labyrinthique. Une semaine plus tard, je fus informé par l'interne du service dans lequel il était soigné, qu'il venait de succomber, après deux jours de céphalée intense ayant abouti à un court coma. Alors seulement et après coup, je réformai mon diagnostic et je ne doutai pas qu'il ne se fût agi d'un abcès encéphalique, que je n'hé-

sitai pas à localiser dans le cervelet, en raison du siège spécial des lésions osseuses constatées lors de l'évidement pétro-mastoïdien. Mon opinion fut, de tous points, confirmée par l'autopsie, qui montra le tiers antérieur de l'hémisphère cérébelleux transformé, partie en une bouillie sanieuse, partie en une poche remplie de pus verdâtre extrêmement fétide.

A cette époque où j'étais encore peu familiarisé avec la symptomatologie des suppurations intracrâniennes, cette période de formation de l'abcès avait été *latente* pour moi : elle ne le serait plus aujourd'hui, étant donnée la connaissance que je possède maintenant de la signification des vertiges, des vomissements verts, et de la céphalalgie sourde, survenant, même sans fièvre, chez un malade à qui l'on a pratiqué l'ouverture large et le nettoyage complet d'un foyer extracrânien suppurant.

Je pourrais faire les mêmes réflexions à propos d'une autre de mes malades, M^{lle} S..., dont je vous ai parlé dans ma précédente leçon. Je vous rappelle que cette femme, pendant les deux mois qui s'écoulèrent entre son évidemment mastoïdien et les accidents terminaux qui l'emportèrent, présenta pour toute symptomatologie de l'abcès cérébral en formation chez elle, des douleurs sourdes, mais persistantes, dans la moitié correspondante de la tête, compliquées d'un état de langueur et d'inappétence que rien n'expliquait. Je n'attribuai pas à ces symptômes toute l'importance qu'ils méritaient : aujourd'hui, si je les rencontrais chez un autre malade, je me trouverais porté à les prendre, au contraire, en très sérieuse considération.

En somme, disons que si l'abcès encéphalique n'est pas absolument *latent*, au propre du mot, il ne révèle sa présence, pendant une période parfois très prolongée, que par des symptômes, à la vérité, fort obscurs, mais

Gravité de l'apparition ou de la persistance de certains symptômes après désinfection du foyer osseux.

que l'on n'a pas le droit de méconnaître ni de négliger : du moins il n'est pardonnable de les mal interpréter qu'aussi longtemps que le foyer osseux, cause première des accidents intracrâniens, n'a pas été opéré, car il est logique alors d'attribuer à la rétention du pus à son intérieur la plupart des symptômes accusés par le malade. Au contraire, ce foyer une fois largement ouvert et dûment curetté et désinfecté, le malade ne *doit* plus présenter aucun symptôme anormal, tant au point de vue de son état local que de son état général : toute persistance de fièvre, de douleurs, de malaise, de dépérissement, à quelque degré que ce soit, doit éveiller le soupçon d'une complication intracrânienne initiale.

Diagnostic différentiel entre l'abcès encéphalique et l'abcès extra-dural.

Avant de s'arrêter à l'hypothèse d'une collection purulente intracérébrale, il est une complication à laquelle il faut tout d'abord songer : l'abcès extradural qui peut, par la compression générale et de voisinage qu'il exerce à l'intérieur du crâne, produire un ensemble symptomatique fort analogue à celui de l'abcès encéphalique. Cette analogie et la confusion qu'elle peut entraîner sont d'ailleurs sans importance, puisque l'espace extradural se trouve sur la route que le chirurgien doit parcourir pour atteindre le parenchyme cérébral. Mais nous possédons un moyen très simple d'augmenter la valeur de nos présomptions avant l'ouverture crânienne : je veux parler de l'examen ophtalmoscopique dont mon ami le Dr Valude vous entretiendra plus longuement dans une leçon spéciale que je l'ai prié de vous faire ici même. Je ne saurais toutefois omettre de vous en dire, dès aujourd'hui, toute l'importance, au point de vue du diagnostic de l'abcès encéphalique, surtout quand le résultat en est positif. Il importe, en effet, que vous sachiez que, si les modifications du fond de l'œil peuvent manquer, en cas d'encéphalite, elles sont abso-

Importance de l'examen du fond de l'œil.

lument exceptionnelles dans le cours des suppurations extradurales. Pratiqué chez un malade porteur d'un abcès encéphalique, cet examen manquera rarement de révéler, soit exclusivement, soit avec une prédominance marquée dans l'œil correspondant à l'hémisphère lésé, des signes de névrite optique, ou simplement une turgescence anormale des vaisseaux réiniens. Cet examen est d'autant plus indiqué, à cette période initiale, que le malade, encore en possession de ses facultés intellectuelles, s'y prête sans difficulté.

L'examen du fond de l'œil ne saurait, en revanche, servir de moyen de diagnostic entre l'encéphalite et la leptoméningite, les modifications réiniennes étant à peu près aussi fréquentes dans un cas que dans l'autre ; mais en général, les éléments de différenciation ne manquent pas entre ces deux affections. Tout d'abord les allures de la suppuration extra-crânienne, dans le cours de laquelle ont éclaté les accidents en question, permettent déjà une certaine présomption en faveur de telle ou telle localisation, puisque, ainsi que je vous l'ai déjà dit précédemment, la leptoméningite appartient plutôt aux suppurations aiguës, tandis que les chroniques infectent beaucoup plus souvent le parenchyme cérébral que l'espace sous-arachnoïdien.

À comparer les symptômes habituels aux deux affections, les caractères distinctifs ne font pas non plus défaut : si la céphalalgie, les vomissements bilieux, et même (ceci s'applique à l'abcès cérébelleux), la raideur de la nuque sont des manifestations communes à ces deux localisations de l'infection intra-crânienne, l'abcès ne s'accompagne que bien exceptionnellement de la constipation et de l'inégalité pupillaire si fréquentes dans l'évolution de la méningite ; enfin je ne saurais trop insister sur la rareté des chiffres thermiques élevés pendant

Diagnostic
entre l'abcès en-
céphalique et la
lepto-méningite.

Éléments
différentiels

tirés des caractères de la fièvre et du pouls.

la plus grande partie du cours de l'abcès cérébral non compliqué et surtout sur ce remarquable ralentissement du pouls constaté sur un grand nombre de malades soumis à une compression intra-crânienne, en général, et en particulier à celle d'un abcès encéphalique. Ce signe n'est malheureusement pas constant, mais dans les cas assez fréquents où il existe, il peut être considéré comme un des plus précieux moyens de diagnostic dont nous disposions pour la solution du problème en question.

Valeur de la ponction lombaire.

A ces moyens de différenciation est venu s'ajouter, dans ces dernières années, un procédé d'investigation direct permettant au clinicien de se renseigner exactement sur l'état de l'espace sous-arachnoïdien : je veux parler de la ponction lombaire dont je compte vous entretenir plus longuement dans ma leçon suivante relative à la méningite. Qu'il me suffise de vous dire aujourd'hui que, dans le cas d'hésitation entre un abcès encéphalique et une méningite, l'absence de microbes dans le liquide retiré par la ponction et l'innocuité de ce liquide inoculé à des animaux constitueraient de forts éléments de présomption en faveur de la première hypothèse.

Fièvre typhoïde.

Dans une précédente leçon, à propos du diagnostic de la thrombo-phlébite sinusienne, je vous ai parlé de la confusion parfois commise entre ces accidents et la fièvre typhoïde. J'ai connaissance d'une erreur semblable commise au détriment de malades porteurs d'un abcès encéphalique qui ne fut diagnostiqué... qu'à l'autopsie, parce que l'otorrhée cause de tout le mal avait passé inaperçue.

Coma urémique.

Cette même omission de l'examen des oreilles ou des fosses nasales pourra faire prendre pour un coma urémique les manifestations d'un abcès cérébral non soup-

conné. L'erreur est beaucoup plus difficile à éviter à propos d'une tumeur cérébrale et notamment de tubercules cérébraux survenant (ce qui n'a rien d'exceptionnel) chez un sujet atteint d'une otite tuberculeuse. Dans le cas particulier de cette dernière affection, le diagnostic se trouvera parfois simplifié par la multiplicité même des tubercules qui, disséminés dans les deux hémisphères cérébraux, donnent lieu à des symptômes de foyer multiples, incompatibles avec l'hypothèse d'un, ou même de plusieurs abcès développés au voisinage du rocher malade. Mais en admettant que, par suite de difficultés insolites, l'opérateur, à la poursuite d'une collection purulente, n'ait rencontré, à l'ouverture du crâne, que des tubercules, y aurait-il là matière à des regrets sérieux ? et, suivant la remarque de Ballance ne vaut-il pas mieux s'exposer à pratiquer une opération inutile, chez un malade perdu irrévocablement, que de risquer de le voir succomber faute d'une intervention décidée à temps ?

Tubercules
cérébraux

A propos de ces difficultés exceptionnelles de diagnostic je dois vous signaler encore le fait beaucoup moins rare de la coexistence des diverses localisations de l'infection intracrânienne. Le plus souvent ce n'est qu'au cours de l'intervention que l'opérateur sera à même de démêler ces lésions compliquées, soit en une seule séance, soit au cours d'une seconde opération, après que la persistance des symptômes graves lui aura révélé l'insuffisance de la première.

Difficultés
créées par la
coexistence de
lésions infectieuses
multiples
dans le crâne.

J'arrive à la seconde partie du problème clinique à élucider : le diagnostic du siège de l'abcès.

Diagnostic du
siège de l'abcès.

Vous comprendrez que la solution de cette question ne présente pas en général de bien grandes difficultés,

si vous n'avez pas oublié les rapports étroits de voisinage que je vous ai signalés entre le foyer intracrânien et l'extracrânien.

Points de repère fournis par le siège ou la prédominance des lésions osseuses.

Pour l'abcès encéphalique consécutif à l'empyème fronto-ethmoïdal, il ne saurait y avoir d'hésitation : il siège invariablement dans la région du lobe frontal la plus voisine de la paroi profonde du sinus ; en outre, là comme pour l'oreille, la localisation de l'abcès sera parfois simplifiée par la constatation, au niveau de cette paroi, d'une perforation qui a vraisemblablement servi de porte d'entrée à l'infection intracrânienne.

Dans le cas d'un abcès d'origine otique, au contraire, le problème est d'une solution plus délicate : en effet, de ce côté, l'encéphale, au lieu de se présenter en forme de pointe vers le foyer osseux comme il le fait vers la région frontale, enveloppe, pour ainsi dire, les deux faces du rocher par une vaste surface courbe et anfractueuse englobant la face inférieure du lobe sphénoïdal, la face antérieure de l'hémisphère cérébelleux et même la face antérieure de la protubérance et du pédoncule cérébelleux moyen.

La figure 24 que je fais passer sous vos yeux mettra suffisamment en évidence ces particularités anatomiques.

Ainsi que j'ai eu déjà l'occasion de vous le dire précédemment, lorsque, au cours de l'évidement pétromastoïdien (qui, en pareil cas, doit précéder l'intervention intracrânienne), on aura constaté une perforation de la paroi profonde du foyer osseux, laissant la dure-mère dénudée, on aura là un excellent élément de présomption à l'égard du siège de l'abcès encéphalique : la perforation porte-t-elle, en effet, sur le tegmen, il y aura toute raison de localiser l'abcès dans la région contiguë du lobe sphénoïdal, et plutôt en avant ou en

arrière, suivant que la brèche osseuse pathologique occupe la portion tympanique ou antrale du tegmen : a-t-on trouvé, au contraire, le sinus latéral dénudé, à travers une perforation du sillon sigmoïde, c'est vers l'hémisphère cérébelleux qu'il sera indiqué de diriger la recherche opératoire de l'abcès.



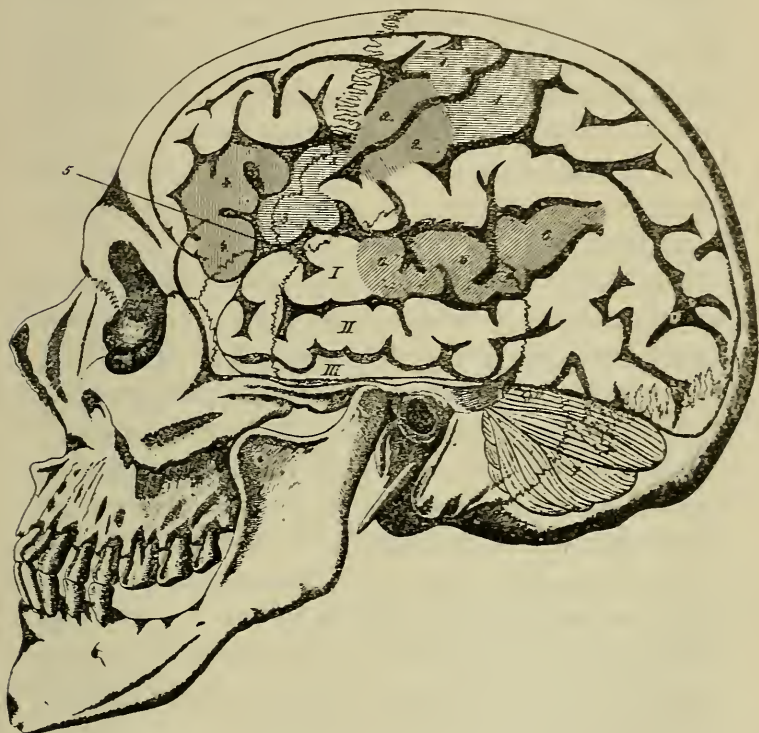

Fig. 24. — Rapports des circonvolutions encéphaliques avec les divers os du crâne et leurs sutures (d'après Hansberg) ¹

Mais on ne dispose pas toujours de cet élément d'orientation : la perforation osseuse en question peut manquer, ou bien elle occupe simultanément les deux

1. *Zeitschrift für Ohrenheilkunde*, Band XXV.

Indications
fournies par la
présence et même
par l'absence de
symptômes de
foyer.

parois osseuses, correspondant aux deux régions encéphaliques entre lesquelles on hésite ! Force est bien alors de chercher à s'éclairer par l'analyse symptomatique. La constatation de symptômes de foyer, dans le côté opposé du corps, trancherait évidemment la question en faveur de la localisation sphénoïdale. Si la lésion siégeait à gauche, il serait formellement indiqué de rechercher la moindre trace de l'aphasie sensorielle que je vous ai décrite dans ma précédente leçon, comme particulière aux lésions du lobe sphénoïdal. L'absence de tout symptôme de foyer, surtout si elle coïncidait avec une raideur prononcée de la nuque, représenterait un sérieux argument en faveur du siège de l'abcès dans le cervelet.

Dans le cas d'absence de toute raison déterminante de nature à faire pencher le diagnostic vers l'une ou l'autre localisation, il serait rationnel de diriger d'abord l'investigation opératoire vers le lobe sphénoïdal, comme représentant un siège plus fréquent de l'abcès recherché, et aussi comme étant d'un accès plus facile pour l'intervention. En cas d'échec de l'exploration, on en serait quitte pour se retourner vers le cervelet.

Diagnostic de
l'abcès protubé-
rantiel.

Je ne crois pas devoir insister ici sur le diagnostic de la localisation protubérantielle de l'abcès, en raison de son caractère exceptionnel. Retenez toutefois que la constatation d'une paralysie alterne permettra parfois de diagnostiquer cette rare localisation.

Localisation
de l'abcès dans
telle ou telle par-
tie du lobe sphé-
noïdal.

Pour ce qui est du lobe sphénoïdal, après que l'on aura localisé à son intérieur la collection purulente présumée, on n'aura réalisé, dans cette détermination du siège de la lésion, qu'une partie de la précision que l'on peut et que l'on doit chercher à atteindre pour le succès de l'opération qui va suivre. En effet ce lobe est vaste, et si l'abcès est encore peu développé, on risquera

de passer à côté de lui, pour peu qu'il siège dans la profondeur ou, ainsi qu'il n'est pas rare, en arrière, vers le lobe occipital. Aussi, dans le cas où existeraient des symptômes de foyer, se souviendra-t-on que la constatation d'une monoplégie ou d'une hémip légie du mouvement, du côté opposé, indique que l'abcès pointe, soit en avant, vers la partie antérieure de la capsule interne, soit en haut, vers la région rolandique, tandis que l'existence d'une hémi-anesthésie ou d'une hémi-anopsie devra être interprétée en faveur de la localisation sphéno-occipitale ou même occipitale.

Dès que l'existence d'un abcès encéphalique a été diagnostiquée et que son siège a été approximativement déterminé, il est indiqué de procéder à sa recherche et à son évacuation, sans retard. Effectivement, plus on agira hâtivement, plus on aura de chance de trouver le foyer limité et exempt de complications. Au point de vue de la décision à prendre, la conduite du chirurgien me semble singulièrement simplifiée, quand le foyer extra-crânien a été préalablement ouvert et curetté, conformément à la pratique que je considère comme la plus rationnelle ; il peut dès lors en effet se tenir, pour ainsi dire, aux aguets, et saisir, à la moindre alarme, l'indication d'une intervention plus profonde. Dans ces circonstances, même avec persistance d'un bon état général apparent, l'apparition d'un symptôme net de foyer, tel que paralysie d'un membre ou d'un côté du corps, hémi-anopsie, aphasie, etc., constitue un argument suffisant pour provoquer l'intervention. En l'absence de tout signe de cet ordre, la conduite à tenir sera plus délicate et résultera surtout de la prise en considération de l'état des facultés cérébrales du malade. Déjà

Traitement de l'abcès encéphalique.

Importance de la rapidité de l'intervention.

Signes constituant une indication à intervenir.

l'existence d'une céphalée intense et persistante, accompagnée de vertiges et de vomissements bilieux, surtout si ces symptômes coexistaient avec des modifications du fond de l'œil, représenterait un ensemble de raisons suffisantes pour l'ouverture du crâne. Mais le moment où il est absolument indiqué d'intervenir est celui qui marque le commencement de la dépression psychique, sous forme d'une somnolence plus ou moins voisine du coma (*slow cerebration* des auteurs anglais); dès lors on peut dire qu'il n'y a pas un jour, pas une heure à perdre pour la recherche du foyer intracrânien, et l'on ne saurait trop rappeler, à ce propos, les faits dans lesquels le malade succomba dans la nuit, alors que les mesures avaient été prises pour que l'opération eût lieu le lendemain.

Limites de la période d'efficacité possible de l'intervention.

Ceci m'amène à aborder une autre question : jusqu'à quand peut-on opérer ? Je répondrai que, si on a le mépris de la belle statistique, on doit considérer l'intervention comme un devoir, presque jusqu'aux dernières limites de la vie. Il faut en effet avoir assisté à l'évacuation d'un abcès cérébral pour se faire une idée de ce que l'on est en droit d'en attendre : l'effet est littéralement magique, plus frappant, s'il est possible, que celui de la trachéotomie chez un malade asphyxiant. L'un de mes opérés qui, avant l'opération, était étranger à tout ce qui l'entourait, reconnut son fils en sortant du sommeil chloroformique. Un mois plus tard j'opérais une jeune fille en plein coma : dès le lendemain elle répondait aux questions qu'on lui posait, et pouvait aller et venir dans sa chambre. Le fait rapporté tout dernièrement par Auguste Broea est plus remarquable encore : il s'agissait d'un abcès du lobe sphénoïdal, consécutif à une otite aiguë compliquée de mastoïdite : au moment de l'intervention intra-crânienne, le malade

Effets souvent résurrectifs de l'ouverture de l'abcès.

était plongé dans un coma tellement profond que l'on se dispensa de le chloroformer ; or son pansement post-opératoire n'était pas plus tôt terminé, qu'il se tournait vers son opérateur et l'appelait en intervertissant les deux syllabes de son nom ; quelques minutes après, il remettait le nom à l'endroit, demandait à voir ses enfants et se plaignait de douleurs au niveau de sa plaie.

Pour la recherche de l'abcès encéphalique deux méthodes ont été proposées : l'une consistant à appliquer systématiquement le trépan sur le point du crâne cor-

Deux méthodes
pour la recherche
de l'abcès.

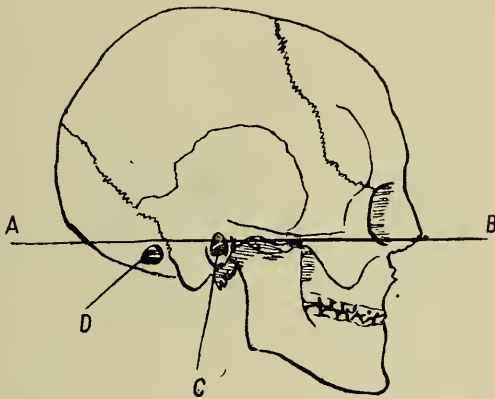

FIG. 25. — Schéma (d'après Ballance) indiquant le point d'élection D pour la trépanation à faire en vue de la découverte de l'abcès cérébelleux, immédiatement au-dessous de la ligne de Reid AB menée par le bord inférieur de l'orbite et le conduit auditif (C) et immédiatement en arrière de la mastoïde.

respondant au siège présumé de l'abcès, l'autre ayant pour règle d'utiliser la brèche déjà faite à l'os. La première me paraît surtout applicable à l'abcès cérébelleux : en effet la présence du sinus latéral, au voisinage de la brèche osseuse utilisable de ce côté, constituerait une gêne et un danger, tant pour l'opération elle-même, que pour le drainage consécutif ; aussi me semble-t-il préférable, pour ce cas particulier, d'ouvrir l'os, suivant

Règles à suivre
pour l'ouverture
de l'abcès
cérébelleux.

les règles formulées par Ballance, immédiatement en arrière de l'apophyse mastoïde et au-dessous d'une ligne fictive, dite ligne de Reid, qui passe par le bord inférieur de l'orbite et le milieu du conduit auditif (fig. 25 et 26).

L'abcès cérébelleux d'origine otique occupant presque constamment la région antérieure de l'hémisphère cérébelleux, on le trouvera presque infailliblement par cette brèche, en dirigeant le troquart obliquement en avant, en dedans et en haut.

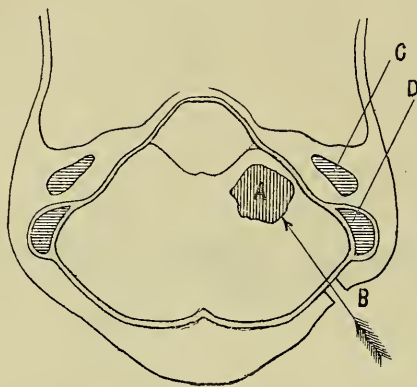

FIG. 26. — Schéma (d'après Ballance) montrant le siège habituel de l'abcès cérébelleux otique en A à la partie antérieure de l'hémisphère cérébelleux et la route à suivre par la brèche osseuse B pour l'atteindre. C indique la cavité attico-antrale, et D le sinus latéral.

Recherche de l'abcès sphénoïdal à travers le tégument et de l'abcès frontal, à travers la paroi profonde du sinus frontal.

Quand il s'agit, au contraire, du lobe sphénoïdal, la plupart des opérateurs sont d'accord pour l'attaquer par sa face inférieure à travers la cavité attico-antrale largement ouverte, et après avoir fait sauter le tegmen. La même méthode est applicable à l'abcès consécutif à l'empyème du sinus frontal : dans un cas comme dans l'autre, la paroi profonde du foyer osseux est entaillée d'abord avec la gouge, jusqu'à ce que la dure-mère apparaisse : on substitue dès lors à la gouge la pince cou-

pante, dont le mors profond décollant facilement la dure-mère de l'os joue le rôle de protecteur à l'égard de cette membrane et de la masse encéphalique coiffée par elle. Pour la simplification des temps ultérieurs de l'opération, il importe que la surface dure-mérienne dénudée ne mesure pas moins de 2 à 3 centimètres carrés. On gagne tout, en effet, à se donner du jour, en pareil cas et à se réserver la possibilité de ponctionner la surface cérébrale sur des points différents, en cas d'insuccès des premières tentatives.

Avantages
d'une large brèche osseuse

Une fois découverte sur une étendue suffisante, la dure-mère sera soulevée avec une pince à griffes et incisée crucialement sur toute l'étendue de la brèche osseuse. On s'appliquera, pendant cette section, à ménager les vaisseaux visibles à travers la membrane, et si l'on venait néanmoins à en ouvrir un, on en serait quitte pour arrêter l'hémorragie avec une pince hémostatique.

Je n'oserais mettre en pratique le conseil de Hansberg (de Dortmund) consistant à faire les ponctions exploratrices du cerveau au travers de la dure-mère intacte. Supposons en effet, que par suite de difficultés de diagnostic spéciales, on ait pris un foyer de méningite initiale pour un abcès encéphalique : en ponctionnant le cerveau, sans incision préalable de la dure-mère, on passe à côté ou plutôt au travers de la méningite, sans la voir, et ce qui est plus grave encore, on en inocule le pus au tissu cérébral ; mais, alors même que le diagnostic a été exact, on risque, par la manœuvre en question, de faciliter l'infiltration du pus cérébral dans l'espace sous-arachnoïdien. Au contraire, dès que la dure-mère a été incisée, la substance cérébrale fait hernie à travers la boutonnière qui vient d'être pratiquée et forme une sorte de bouchon protégeant la cavité arachnoïdienne.

Inconvénients
des ponctions cérébrales à travers la dure-mère intacte.

La surface cérébrale une fois découverte doit être inspectée soigneusement ; on a prétendu en effet que la présence d'un abcès superficiel supprimait les pulsations cérébrales entre lui et la surface découverte. Je n'ai pas, pour mon compte, observé cette particularité, même au niveau d'un abcès extrêmement superficiel : mais cela ne doit pas empêcher de la rechercher. Cette même situation superficielle de l'abcès pourra permettre d'en constater la fluctuation, ou plutôt, ainsi que j'ai cru l'observer nettement chez une de mes opérées, il donnera au doigt la sensation d'une résistance élastique, contrastant avec la mollesse habituelle de la substance cérébrale.

Instrumenta-
tion préférable
pour la ponction
de l'abcès.

Pour la ponction de l'abcès encéphalique, j'ai adopté définitivement, à la suite de divers essais comparatifs, l'usage d'un bistouri mince, creusé sur chacune de ses faces, d'une gouttière longitudinale, pour la facilité de l'échappement du pus, et gradué par centimètres, afin que l'on puisse en limiter la pénétration.

Je ne m'arrêterai pas à discuter ici la valeur de l'aiguille fine et de la méthode aspiratrice, procédé presque unanimement rejeté aujourd'hui, depuis que l'on a constaté la facilité avec laquelle les aiguilles fines se laissent obstruer par le tissu cérébral.

Le trocart ordinaire n'a évidemment pas le même inconvénient, mais il en présente un autre : la nécessité, tout en enfonçant l'instrument, de retirer de temps en temps le perforateur plein, servant de mandrin à la canule, précaution sans laquelle on s'expose, après avoir traversé une collection purulente de petites dimensions, à en inoculer le pus à la paroi opposée, ainsi que la chose m'est notoirement arrivée chez une de mes opérées. Le bistouri présente, au contraire, l'avantage, que le pus jaillit dès qu'il est atteint par lui.

On n'hésitera pas, en cas d'insuccès de la première ponction, à la répéter un certain nombre de fois. Chez une de mes malades, je ne rencontrai l'abcès qu'à la dixième ponction (il s'agissait du lobe sphénoïdal), en enfonçant le bistouri au premier point ponctionné, mais cette fois en arrière, vers le lobe occipital, et au delà de trois centimètres.

Nécessité de ponctions répétées dans diverses directions, en cas d'insuccès de la première.

Ceci m'amène à aborder la question de la profondeur à laquelle la masse encéphalique peut être ainsi pénétrée sans danger de l'ouverture de la cavité ventriculaire. Les règles à formuler à cet égard dépendent évidemment de la région sur laquelle on opère. Ballance, qui s'est beaucoup occupé de l'intervention chirurgicale sur le cervelet, conseille, après que l'organe aura été abordé par la brèche rétromastoïdienne que je vous ai indiquée plus haut, de ne pas dépasser une longueur de 5 centimètres du trocart, cet instrument étant dirigé obliquement en avant, en dedans, et en haut.

Limites de la profondeur à donner aux ponctions.

Pour le lobe sphénoïdal comme pour le frontal, la profondeur de 4 centimètres représente l'extrême limite de pénétration de l'instrument, quand celui-ci est enfoncé perpendiculairement à la surface encéphalique, dans la direction des ventricules latéraux. Cette limite pourra, au contraire, être dépassée, quand la ponction sera faite plus ou moins obliquement.

D'ailleurs, si ces tentatives sont faites tout au début des accidents, alors que l'abcès a vraisemblablement de faibles dimensions, il sera rationnel, en cas d'insuccès des premières ponctions, de les renouveler un ou deux jours plus tard (ainsi qu'il fut fait par Lannois et Jaboulaye, dans le cas si instructif publié par eux), alors que l'abcès étant devenu plus volumineux sera, de ce fait, devenu plus accessible.

L'abcès encéphalique une fois évacué, l'opérateur est

Reformation
fréquente de l'abcès
faute d'un
drainage suffi-
sant.

loin d'avoir rempli la partie la plus ardue de sa tâche ; et c'est bien là une des circonstances de la pratique chirurgicale où il faut le moins se hâter de chanter victoire. Si, faute d'une ouverture suffisante du tissu cérébral, ou d'un drainage suffisamment prolongé du foyer, on laissait le trajet se refermer prématurément, on aurait bientôt la douloureuse surprise de voir (ainsi qu'il m'est arrivé plus d'une fois), le malade tiré du coma par l'opération et qui avait retrouvé son appétit, sa gaieté, et repris une partie de ses habitudes, présenter de nouveau de la céphalée, des nausées, des vomissements, puis retomber peu à peu dans l'état de somnolence antérieure à l'intervention ; et si l'on se décide, comme on doit le faire sans retard, à réouvrir le foyer, on découvrira une nouvelle collection souvent plus volumineuse que la première, et de nouveau le malade sera provisoirement ressuscité !

Difficultés du
drainage encé-
phalique.

Ce n'est pas tout : je ne saurais trop insister sur les difficultés vraiment exceptionnelles du drainage de l'abcès encéphalique, surtout quand il siège à quelque profondeur ; il semble que, dans ce tissu nerveux mou, presque diffus, sous l'influence de l'œdème de voisinage, et dans lequel n'existe aucune barrière naturelle aponévrotique ou autre, pour faire obstacle à la diffusion du pus, l'infection se propage dans tous les sens avec une rapidité et une facilité plus grandes que dans toute autre région ! J'avais, chez une de mes premières opérées, attribué cette marche serpentine spéciale de la suppuration cérébrale à la pratique des lavages du foyer justement et presque unanimement condamnée aujourd'hui ; mais plus tard, chez une autre opérée, j'ai vu, malgré une large ouverture de l'abcès, malgré mon abstention de toute irrigation, malgré le soin minutieux apporté à drainer le foyer à fond, j'ai vu, dis-je, ce

Facilité de dif-
fusion de l'encé-
phalite.

foyer primitivement limité s'étendre, les semaines suivantes, dans tous les sens, et atteindre des profondeurs invraisemblables, à partir du lobe frontal primitivement occupé, en sorte qu'à un moment donné son extrême limite postérieure se trouvait plus rapprochée de l'occiput que de la brèche frontale pratiquée pour l'opération !

Examinons, une à une, les difficultés de cette partie postopératoire du traitement et les moyens d'y remédier.

Au moment même où l'on vient d'ouvrir l'abcès, il est souvent bien difficile, si l'on n'a pas eu soin de laisser l'instrument en place, de retrouver le trajet et d'y glisser un drain ; mais, une fois le drain introduit, surgit une autre difficulté : celle de le maintenir en place, la poussée exercée sur lui par le tissu cérébral tendant sans cesse à l'énucléer.

Technique de l'ouverture et du drainage de l'abcès.

Je conseille donc tout d'abord de laisser momentanément dans le tissu cérébral le bistouri qui vient de donner issue à la collection purulente, et de se servir de lui comme d'un guide pour glisser le long d'une de ses faces, puis lui substituer un couteau fin de thermo-cautère porté au rouge sombre ; on pratique alors au moyen de ce dernier, dans le tissu cérébral, une incision cruciale qui aura sur celle faite avec le bistouri l'avantage de rester béante et d'être facilement retrouvée lors des manœuvres de drainage.

Emploi du thermo-cautère.

A travers cette ouverture, on introduira doucement le petit doigt, afin d'être fixé, dès le début, sur la forme, la direction et les dimensions de la cavité. Cela fait, on s'attachera à compléter l'évacuation du pus et à désinfecter la paroi du foyer en étanchant son intérieur au moyen de petits tampons d'ouate hydrophile montés sur une pince fine et imprégnés d'eau oxygénée.

Reste à drainer la cavité. J'ai complètement abandonné, à cet effet, l'usage des tubes en caoutchouc qui m'ont paru présenter le triple inconvénient d'être vulnérants pour le tissu nerveux, difficiles à maintenir en place, et de ne pas empêcher la stagnation du pus autour d'eux, notamment pour la région frontale qui, étant donnée la position du malade dans son lit, ne représente jamais la partie la plus déclive de la tête.

Emploi du tamponnement humide comme moyen de drainage.

J'ai trouvé grand avantage à réaliser le drainage par le tamponnement humide de la cavité. Dans le cas de trajets multiples, chacun d'eux recevait une mèche distincte de gaze, dont l'extrémité était soigneusement maintenue au dehors. Le pansement était complété par de la gaze humide chiffonnée, par du taffetas gommé et de la ouate.

Importance du renouvellement fréquent des pansements.

Je ne saurais trop insister sur l'importance du fréquent renouvellement (quotidien ou bi-quotidien) de ces pansements et aussi sur celle de l'emploi de gaze humide. Toutes les fois que chez ma dernière opérée, j'ai tenté d'employer de la gaze sèche, des phénomènes graves de rétention n'ont pas tardé à éclater. Il semble en effet que le pus cérébral, si particulièrement épais, ne puisse imprégner que des pièces de pansement préalablement humectées.

La conduite à tenir ultérieurement n'a rien de particulier au tissu cérébral. On suivra là les mêmes règles que pour le drainage de tous les trajets suppuratifs, faisant pénétrer chaque fois la gaze à fond, mais sans rien forcer, et diminuant la gaze introduite, au fur et à mesure que la cavité se rétrécit.

Traitement du prolapsus cérébral.

Il est enfin une complication assez fréquente du traitement post-opératoire de l'abcès cérébral, dont je désire vous entretenir brièvement, en terminant cette leçon : je veux parler de la hernie de la substance cérébrale qui

se produit parfois dès l'incision de la dure-mère et qui, augmentant de volume, les jours suivants, finit par former une masse considérable, impossible à réduire et souvent gênante pour les manœuvres du drainage. Dans un cas de ce genre, Mignon réussit à produire la mortification et à obtenir le détachement de la partie herniée, grâce à une compression élastique et méthodique, et il en empêcha la reproduction par une ingénieuse opération auto-plastique.

Chez une de mes opérées présentant la même complication, à la région frontale, je suis arrivé au même résultat par l'emploi du thermo-cautère, qui me paraît vraiment un instrument de choix dans la chirurgie cérébrale. Après m'être servi avec succès de ce moyen, pour élargir le trajet fistuleux qui débouchait à la partie inférieure du prolapsus, je fus amené à tenter la destruction progressive de ce dernier par une série de mouchetures faites au moyen de cet instrument, comme s'il se fût agi de l'amygdale. Finalement, enhardi par le résultat, je me décidai à réséquer complètement la hernie cérébrale, à sa base. J'évitai ainsi toute hémorragie. La malade n'éprouva au cours de cette manœuvre que fort peu de douleurs et seulement lorsque le thermo-cautère agissait au voisinage du tégument, et il ne s'en suivit aucun désordre nerveux, bien que l'examen histologique de la partie réséquée y eût révélé la persistance d'éléments nobles, à côté d'éléments dégénérés.

Emploi du
thermo-cautère.

J'en ai fini avec cette longue et importante question de l'abcès encéphalique consécutif aux suppurations périérâniennes. Il ne nous reste plus à étudier qu'une dernière localisation de l'infection intracrânienne : la lepto-méningite. C'est à ce sujet que j'entends consacrer ma prochaine et dernière leçon.

LEÇON XXVI

LE LEPTO - MÉNINGITE

COUP D'OEIL D'ENSEMBLE SUR LES INDICATIONS OPÉRATOIRES DES DIVERSES LOCALISATIONS DE L'INFECTION INTRACRANIENNE.

Au cours de la description des diverses formes d'infection intracrânienne que nous avons passées en revue jusqu'ici, et notamment de l'abcès encéphalique et de la phlébite sinusienne, j'ai eu l'occasion de vous dire qu'elles pouvaient se compliquer, à un moment donné, de l'infection de l'espace sous-arachnoïdien, et que c'était là un des modes fréquents de la terminaison mortelle de ces accidents. Mais l'inflammation de l'enveloppe la plus profonde de l'encéphale ou lepto-méningite peut survenir comme localisation isolée de la suppuration, à l'intérieur du crâne, et c'est à cette nouvelle étape de l'infection partie du foyer extra-crânien que je veux consacrer cette leçon.

Étiologie.

Fréquence.

Il résulte des recherches de Körner que la méningite isolée est sensiblement moins fréquente que l'abcès cérébral et la thrombo-phlébite sinusienne, au moins comme complication des otites suppurées ; ainsi, sur un total de 115 faits, il a relevé 41 cas de phlébite sinusienne, 43 cas d'abcès encéphalique et 31 cas seule-

ment de lepto-méningite. Comme les deux complications précédentes, la méningite d'origine otique se montre avec une fréquence nettement plus marquée du côté droit que du côté gauche, et chez l'homme que chez la femme.

Au point de vue de l'âge, c'est entre la vingtième et la trentième année que domine sa fréquence ; tandis que sa plus grande rareté correspondrait aux 10 premières années de la vie.

Contrairement à ce que nous avons vu pour l'abcès encéphalique, elle survient à peu près aussi fréquemment dans le cours des suppurations aiguës que dans les suppurations chroniques, et, dans le premier cas, elle emprunte habituellement à l'affection qu'elle complique son caractère d'évolution rapide, et ses tendances spéciales à la prompte diffusion.

Comme l'infection du tissu cérébral, celle de l'espace sous-arachnoïdien peut avoir pour origine une dénudation de la dure-mère, au fond du foyer osseux : mais nous avons vu que, dans ces cas correspondant généralement aux formes chroniques, des adhérences s'établissent le plus souvent entre la dure-mère et la pie-mère, facilitant le passage direct des germes dans le parenchyme encéphalique. En dehors de toute destruction osseuse et notamment dans les suppurations aiguës, l'infection se transmet à l'espace sous-arachnoïdien par voie vasculaire. Dans le cas particulier de suppuration labyrinthique qui paraît être une source fréquente de méningite, la migration microbienne trouve dans les aqueducs du vestibule et du limaçon et dans la gaine des nerfs auditif et facial des voies toutes tracées vers l'étage postérieur du crâne.

Certaines circonstances paraissent jouer un rôle tout particulièrement efficace dans la genèse des accidents

Influence du
du côté,

du sexe,

de l'âge,

de l'allure de la
la suppuration
première.

Voies
de l'infection.

Opérations incomplètes ou infectantes.

méningitiques que nous étudions : je vous citerai, par exemple, certaines manœuvres opératoires (tentatives de calhétérisme pour le sinus frontal, ou d'extraction d'osselets ou de corps étrangers pour l'oreille) pratiquées avec une antiseptie insuffisante ou suivies de délabrements des parois osseuses.

Rétention purulente.

Enfin, pour la lepto-méningite comme pour les autres modes d'infection intracrânienne, la rétention purulente dans le foyer osseux, quel qu'en soit le mécanisme, joue son rôle néfaste habituel.

Anatomie pathologique.

Les lésions méningées trouvées à l'autopsie des sujets ayant succombé aux accidents que nous étudions ne diffèrent pas de celles des méningites suppurées traumatiques en général : vous en connaissez les traits caractéristiques : traînées de pus souvent fibreux et adhésif, le long des vaisseaux pie-mériens, au fond des sillons qui séparent les circonvolutions, souvent accompagnées d'épanchement de liquide, louche, dans l'espace sous-arachnoïdien ou dans les ventricules, et de ramollissement inflammatoire de la couche la plus superficielle de l'écorce cérébrale, etc, etc.

Rapports de voisinage entre les lésions méningées initiales et le foyer osseux.

Dans les cas, qui nous occupent, de méningites développées comme complication d'une suppuration extracrânienne, on trouve, alors que l'autopsie n'est pas faite à une date trop éloignée du début des accidents, les lésions précédentes limitées ou prédominant au voisinage du foyer osseux, point de départ de l'infection : sur les circonvolutions du lobe frontal et parfois jusqu'à la région rolandique, en cas d'empyème frontal ; à la surface inférieure du lobe sphénoïdal et vers la région centrale de la base du cerveau, en cas d'infection au niveau du tegmen tympano-antral : enfin

dans l'étage postérieur du crâne, avec fusée possible vers le rachis, en cas d'infection par le sillon sigmoïde, ou en cas de suppuration labyrinthique.

Il va sans dire que, pour peu que les accidents aient entraîné et surtout quand ils ont commencé vers la région antérieure du crâne, loin du bulbe, les lésions peuvent, au contraire, se montrer étendues à la plus grande partie de la surface de l'encéphale.

Diffusion ultérieure des lésions

Dans certaines circonstances, notamment chez les enfants ou dans certaines formes particulièrement virulentes, cette diffusion se fait d'emblée avec une effrayante rapidité, et la mort peut même survenir avant que l'épanchement ait eu le temps de prendre l'aspect purulent.

Formes foudroyantes.

A l'opposé de ces formes foudroyantes, je dois vous en signaler une autre déerite, il y a quelques années, par Hermann Lévi (de Hamm) sous le nom de *méningite séreuse*, caractérisée par un épanchement dénué de microbes, dans l'espace sous-arachnoïdien, ou dans les cavités ventriculaires, et provenant de l'irritation exercée sur les méninges par le voisinage d'un foyer suppuratif dans le rocher. Cette variété d'hydrocéphalie pourrait disparaître d'elle-même par résorption du liquide pathologique, après la guérison de l'otite, ou, au contraire, aboutir à une méningite aiguë mortelle, par suite de l'extension du foyer osseux et de la pénétration de ses germes infectieux dans le liquide arachnoïdien. Je reviendrai sur cette forme, dont l'existence ne me paraît pas encore solidement établie, à propos de la partie clinique de notre sujet que je vais maintenant aborder.

Méningite séreuse.

Le début de la lepto-méningite s'annonce souvent

Symptomatologie.

Début habi-
tuellement brus-
que,

céphalée,

vomissements,

fièvre.

d'une façon brusque et tapageuse par un frisson violent qui peut rester isolé ou se répéter, à quelques heures d'intervalle. Cette allure initiale s'observe notamment dans les suppurations aiguës à streptocoques, et peut faire croire quelque temps à un début d'érysipèle ; et en fait il s'agit bien dans l'espèce d'un érysipèle qui, au lieu de se produire vers le tégument, envahit la cavité arachnoïdienne : et bientôt cette réelle localisation de l'infection est révélée par les premiers symptômes si caractéristiques de la méningite : la céphalée accompagnée de photophobie, l'état nauséux et vertigineux, donnant lieu à d'incessants vomissements bilieux qui ne procurent au malade aucun soulagement, enfin la constipation résistant aux lavements et aux purgatifs. Dès l'apparition du premier frisson, la fièvre s'est allumée, intense, continue, avec de faibles rémissions, oscillant le plus souvent entre 39 et 40°.

Après quelques heures ou un ou deux jours de ces symptômes initiaux, le malade entre dans une seconde phase de ses accidents, dont la physionomie clinique varie quelque peu, suivant la région intracrânienne primitivement envahie.

Physionomie
clinique initiale
variable suivant
la région d'abord
infectée.

C'est ainsi que, consécutive à un empyème frontal, l'infection arachnoïdienne, occupant primitivement la convexité de l'hémisphère cérébral d'où elle s'étend facilement à la région rolandique, pourra s'accuser d'abord par des modifications du sensorium et des troubles moteurs. Je vous rappellerai, à ce propos, l'histoire d'un de mes jeunes opérés, qui, dans le cours d'un phlegmon diffus du cuir chevelu consécutif à une suppuration du sinus frontal, présenta comme première manifestation de ses accidents méningitiques, une paralysie motrice d'abord limitée au membre inférieur du côté opposé puis étendue au membre supérieur. Or

L'ouverture du crâne permet de reconnaître que l'infection méningée avait débuté à la jonction des circonvolutions frontale et pariétale ascendantes.

Méningite de la convexité.

Primitivement développée au niveau du tegmen tympano-antral, la méningite gagnera facilement de là la région moyenne de la base du cerveau, et retentira surtout dans le domaine des nerfs crâniens, se traduisant tout particulièrement par des paralysies oculaires et des modifications pupillaires.

de la base centrale.

Enfin localisée primitivement dans l'étage postérieur du crâne, la méningite a aussi sa symptomatologie spéciale, où dominent la raideur de la nuque et les troubles de la respiration et du pouls.

de l'étage postérieur du crâne

Quel qu'en soit d'ailleurs le mode de début, ces différentes formes ne manquent pas d'aboutir, par le fait de la diffusion rapide des lésions, à un ensemble symptomatique, variant peu d'un cas à un autre. Cette nouvelle phase de l'affection est marquée par une somnolence précédée ou non de délire, qui s'accroissant progressivement dégénère peu à peu en coma. Ici se place le faisceau symptomatique complexe et classique de la méningite (rétraction du ventre en bateau, spasmes ou paralysies musculaires, troubles oculo-pupillaires, raie méningitique, modifications du pouls, respiration Cheyne-Stokes, cris hydrencéphaliques, carphologie, incontinence de l'urine et des matières, etc., etc.), que je ne fais que vous rappeler rapidement. A partir de là, l'inévitable dénouement fatal se produit plus ou moins rapidement, soit par le fait de l'accroissement continu de la tension intracrânienne, au milieu de phénomènes épileptiformes, ou bien par suite de l'extension des lésions au bulbe, entraînant l'asphyxie.

Caractères cliniques de la période d'état.

Modes de mort.

Dans la forme habituelle que je viens de prendre

Durée variable.

comme type de ma description, la survie ne s'étend généralement pas au delà d'une semaine ; souvent elle ne dépasse pas cinq ou six jours ; enfin dans certaines formes foudroyantes primitivement développées au voisinage du bulbe, tout peut être terminé en un ou deux jours.

A l'opposé de ces cas exceptionnellement rapides méritent de figurer, comme contraste, les faits décrits par Hermann Lévi, sous le nom de *méningite séreuse* et auxquels j'ai fait allusion plus haut.

Marche exceptionnellement lente de la méningite séreuse.

Cet auteur a publié, il y a quelques années¹, plusieurs faits empruntés à sa propre pratique ou à celle d'autres otologistes, concernant des sujets qui, dans le cours d'une otorrhée chronique, présentèrent, durant des mois ou même des années, des manifestations méningitiformes variées (céphalalgie, vertiges, raideur de la nuque, signes de névrite optique, troubles moteurs divers dans l'appareil oculaire et les membres, etc., etc...), à retours irréguliers, qui, dans certains cas, après tarissement du foyer auriculaire, aboutissaient d'eux-mêmes à la guérison spontanée, tandis que dans d'autres, ils se terminaient par la mort, cette terminaison pouvant être hâtée par l'infection secondaire du liquide arachnoïdien et la transformation consécutive de la méningite séreuse torpide en une méningite suppurée, aiguë.

Diagnostic.

Dans sa forme aiguë, à généralisation rapide, que j'ai tout d'abord considérée, la leptoméningite se distingue, ne général nettement des autres localisations de l'infection intra-crânienne que nous avons étudiées

1. Hermann Lévi, *Zeitschrift für Ohrenheilkunde*, 1895.

précédemment : il est cependant des causes d'erreur contre lesquelles je dois vous prémunir.

Si la coexistence d'une suppuration d'oreille avec l'apparition d'accidents méningitiques doit éveiller naturellement dans l'esprit l'idée d'un rapport de cause à effet entre les deux lésions, il n'en est pas moins vrai que l'otite n'exclut aucunement la possibilité d'une méningite cérébro-spinale épidémique, ou d'une méningite tuberculeuse, toutes deux indépendantes d'elle : et je vous ferai même remarquer que l'existence d'une otorrhée chronique tuberculeuse crée une prédisposition égale au développement d'une méningite de même nature, et à celui d'une méningite suppurée simple, par infection de voisinage. Le choix entre ces deux hypothèses pourra être parfois fort embarrassant : on cherchera à fonder ce diagnostic différentiel : sur la considération de la marche des accidents plus rapide, plus aiguë dans un cas, plus traînante dans l'autre, avec existence habituelle d'une période prodromique ; sur la prédominance des symptômes, au moins au début, du côté de l'oreille malade, en cas de méningite d'origine otique, tandis qu'ils sont d'emblée diffus, en cas de méningite tuberculeuse ; sur la recherche de tubercules dans la choroïde, à l'examen ophtalmoscopique : enfin sur la présence ou l'absence du bacille de Koch dans le liquide céphalo-rachidien, extrait par la ponction lombaire, en ayant soin toutefois de n'attacher d'importance au résultat de cet examen que dans le cas où il est positif,

Détermination de la nature d'accidents méningitiques observés dans le cours d'une otorrhée.

Diagnostic de la méningite tuberculeuse,

Quant à la méningite cérébro-spinale épidémique, elle peut être soupçonnée mais non affirmée, en cas d'épidémie de cette affection, et lorsque l'on constate simultanément certains signes tels que la raideur de la nuque et l'impossibilité pour le malade de fléchir les

de la méningite cérébro-spinale épidémique.

genoux dans la position assise (symptôme de Kernig) signes qui, sans être spéciaux à l'affection en question, se montrent plus fréquemment dans cette forme de méningite que dans aucune autre.

D'ailleurs, en cas de doute entre la méningite tuberculeuse et la méningite otique, en vertu du raisonnement que je vous ai déjà tenu ailleurs, mieux vaudrait tenter les chances de l'intervention, si les lésions paraissaient encore limitées, même avec la perspective de rencontrer des lésions tuberculeuses. Si le doute existait entre la méningite otique et la méningite épidémique, le mal ne serait pas bien grand; car nous verrons bientôt qu'il est un puissant moyen de traitement: la ponction lombaire, qui s'applique également aux deux formes et auquel il serait alors naturellement indiqué de s'adresser, avant d'avoir pu arriver à un diagnostic ferme.

Accidents
pseudo-méningi-
tiques chez les
jeunes enfants at-
teints d'otite.

Chez les jeunes enfants, de sérieuses difficultés d'interprétation peuvent se présenter au début de l'otite moyenne suppurée aiguë: il n'est pas rare, en effet, d'assister, dans ces conditions, surtout chez les sujets impressionnables, à un ensemble symptomatique, offrant une étroite ressemblance avec un début de méningite: on peut observer alors, non seulement une céphalalgie intense généralisée à toute la tête, mais aussi des vomissements bilieux, du délire, ou de la somnolence, et même de l'inégalité pupillaire. La paracentèse du tympan représente en pareil cas le meilleur moyen de diagnostic et de traitement, la prétendue méningite disparaissant comme par enchantement, dès que l'on a donné issue au pus accumulé dans la caisse.

Je ne veux pas revenir ici sur ce que je vous ai dit, dans ma précédente leçon, au sujet des éléments de

distinction clinique entre la méningite et l'abcès encéphalique, éléments tirés de la considération des allures aiguës ou chroniques de la suppuration première, de la présence ou de l'absence de fièvre, des caractères du pouls, etc., etc... Je préfère attirer aujourd'hui votre attention sur les cas dans lesquels ces mêmes éléments de diagnostic font défaut : il se peut, en effet, d'une part, que l'abcès encéphalique, contrairement à ses habitudes, survienne dans le cours d'une otite ou d'une sinusite frontale aiguë : il se peut qu'il s'accompagne d'une température élevée et d'une accélération du pouls ; et même d'une raideur très accusée de la nuque, quand il occupe le tissu cérébelleux : il se peut, d'autre part, que la lepto-méningite, quand elle se développe au voisinage d'un foyer osseux suppuratif, à évolution lente, affecte elle-même, au moins à ses débuts, des allures insidieuses et traînantes, et reste pendant quelque temps limitée à une région peu étendue de la pie-mère. Je dois vous faire remarquer enfin que cette marche lente est précisément la règle dans la méningite séreuse que je vous ai décrite plus haut, et que ce n'est pas là la seule analogie que présente cette forme, au point de vue clinique, avec l'abcès cérébral, car elle évolue avec peu ou point de fièvre et peut s'accompagner de ralentissement du pouls.

Diagnostic
entre la méningite
et l'encéphalite

Cas difficiles.

Nous disposons heureusement aujourd'hui, en face des difficultés de ce genre, d'un précieux moyen de diagnostic auquel j'ai fait déjà plusieurs fois allusion et que je veux maintenant vous décrire avec quelques détails ; je veux parler de la ponction lombaire.

Nous sommes redevables de cette ingénieuse méthode d'investigation, et, comme vous le verrez bientôt, de traitement au P^r Quinke (de Kiel), qui la pratiqua, pour la première fois, en décembre 1890, en vue de

Ponction
lombaire.

Un mot
d'historique.

faire disparaître les manifestations de la tension exagérée du liquide céphalo-rachidien, dans la méningite, et publia ses premiers résultats, l'année suivante. Depuis, ce procédé s'est généralisé, non seulement en Allemagne, mais aussi dans les pays étrangers. Introduit chez nous, à la suite des travaux de Chipault, de Netter et de Marfan, qui le pratiqua le premier dans notre pays, il tend, depuis ces derniers temps, à s'y acclimater aussi, et il a même été déjà très heureusement utilisé par mon savant confrère et ami le D^r Netter, ainsi que j'aurai l'occasion d'y revenir bientôt, pour le traitement de la méningite cérébro-spinale épidémique. C'est à lui que je suis heureux d'emprunter les détails de technique opératoire qui suivent.

Manuel
opératoire.

L'extrémité inférieure de la moelle épinière ne dépassant pas la deuxième vertèbre lombaire chez l'adulte et la troisième chez les jeunes enfants, on est certain de ne pas la léser en pratiquant la ponction entre la troisième et la quatrième vertèbre. Marfan conseille de prendre pour point de repère une ligne tangente aux points les plus élevés des deux crêtes iliaques qui croisent habituellement le rachis à la hauteur de l'apophyse épineuse de la quatrième lombaire, et il pratique la ponction immédiatement au-dessus de cette dernière, le sujet étant couché sur le côté gauche et la région lombaire fortement fléchie en avant.

Modifications à
y apporter sui-
vant l'âge.

Les différences anatomiques présentées par les apophyses épineuses chez les jeunes enfants et chez l'adulte, au point de vue des dimensions et de la direction, entraînent une manière différente de procéder suivant l'âge : chez l'enfant, aux environs de la première année, les apophyses en question se dirigeant presque horizontalement en arrière, l'aiguille pourra être enfoncée sans obliquité, et atteindra la dure-mère à une profon-

deur de 2 centimètres ; en outre elle peut être appliquée sur la ligne médiane, en raison de la faiblesse du ligament interépineux qui se laisse facilement traverser par elle. Chez l'adulte, au contraire, pour éviter l'obstacle créé par l'obliquité des apophyses épineuses, il est indiqué de pénétrer à la hauteur du tiers inférieur de l'apophyse de la quatrième lombaire, à quelques millimètres de la ligne médiane, pour éviter le ligament interépineux, et de diriger l'aiguille légèrement en haut et en dedans, de façon à atteindre la ligne médiane au niveau de la dure-mère, ce qui se produit à une profondeur variant entre 4 et 6 centimètres. On ne court aucun risque de blesser les nerfs de la queue de cheval qui se laissent séparer plutôt que traverser par l'aiguille, et d'ailleurs Quincke fait remarquer que dans le jeune âge, les nerfs en question forment deux faisceaux latéraux, laissant entre eux un intervalle médian occupé par le liquide rachidien. On évitera de retirer plus d'une cinquantaine de grammes de liquide, en une fois, chez les jeunes enfants, et plus d'une centaine de grammes chez les adultes, des accidents ayant été observés à la suite d'une évacuation plus considérable.

Le liquide retiré est souvent trouble et floconneux plutôt que purulent : mais Netter fait remarquer qu'il peut se montrer parfaitement clair, alors qu'il existe de la méningite et que l'examen micro-biologique y révèle la présence de microbes.

Déjà l'analyse chimique de ce liquide peut fournir d'utiles indications, car on sait que, dans la méningite, le liquide céphalo-rachidien contient deux fois plus d'albumine qu'à l'état normal.

Mais c'est surtout à l'analyse bactériologique qu'il faudra avoir recours. En le laissant reposer, ou, si cela ne suffit pas, en le centrifugeant, on trouvera dans le

sédiment des espèces microbiennes diverses qui éclaireront sur la nature de la maladie.

Aussitôt après la ponction, la petite plaie est fermée avec du collodion iodoformé et le malade soumis à une complète immobilité pendant 24 heures au moins.

Renseignements fournis par la ponction lombaire.

Telle est dans ses grands traits cette méthode d'investigation qui permet au clinicien d'explorer pour ainsi directement la cavité arachnoïdienne, non seulement rachidienne mais aussi intracrânienne, et du même coup les cavités ventriculaires du cerveau, par suite de la communication habituelle de ces divers espaces les uns avec les autres. Je dis : *habituelle*, car il peut arriver que, par suite d'adhérences ou de cloisonnements pathologiques, cette communication soit supprimée : d'autre part l'épaisseur anormale du liquide peut être, dans certains cas exceptionnels, un obstacle à son écoulement.

Je dois enfin vous faire remarquer que, s'il est dans le pouvoir de la ponction lombaire de déceler l'existence de l'infection de l'espace sous-arachnoïdien, elle ne peut nous renseigner relativement à la coexistence d'un autre foyer intracrânien suppuratif, et notamment d'un abcès cérébral ; mais, cette dernière lésion pouvant être soupçonnée à d'autres signes, c'est déjà beaucoup que l'on soit fixé sur l'existence de lésions méningitiques qui assombrissent nécessairement le pronostic de l'intervention que l'on pourrait être amené à tenter.

Pronostic.

De toutes les formes de l'infection intracrânienne que nous avons étudiées, la lepto-méningite est, en effet, de beaucoup la plus grave ; il n'y a même pas longtemps qu'elle était considérée comme étant absolu-

ment au-dessus de nos ressources thérapeutiques et opératoires.

Cependant les progrès considérables réalisés, au cours de ces dernières années par la chirurgie crânienne, à la faveur d'un diagnostic plus précoce et d'un perfectionnement de notre technique opératoire, sont venus casser cet arrêt. Le P^r Mac Ewen (de Glasgow) est, je crois, le premier opérateur qui ait eu l'honneur d'enregistrer plusieurs cas de méningite enrayés à leur début, par une intervention pratiquée hâtivement, alors que les lésions étaient encore limitées. Depuis, il a trouvé des imitateurs plus ou moins heureux. Permettez-moi, à ce propos, de vous rappeler un fait personnel publié par moi, il y a deux ans, et qui me paraît établir nettement le succès possible de l'intervention, en pareil cas, pourvu qu'elle soit pratiquée à temps, et que le processus méningitique n'ait pas de trop promptes tendances à la diffusion.

Possibilité
d'enrayer la lepto-
méningite à
son début. *

Il s'agissait, dans ce cas, d'une femme opérée par moi d'un sarcome du sinus frontal droit, compliqué d'empyème de cette cavité ; 7 jours plus tard, elle présentait les premiers indices d'une grave complication intracrânienne, sous forme de fièvre, d'inappétence et de céphalée.

Le lendemain, je constatais une parésie des membres du côté gauche, et la malade tombait dans un état de somnolence progressive qui, le jour suivant, faisait place à un véritable coma. Ce même jour, je commençai par mettre la dure-mère à nu, au-devant du lobe frontal droit, et, ne trouvant pas de collection sous-durale, je découvris la région correspondante de la pie-mère sur laquelle je trouvai une petite nappe de pus. Celle-ci fut soigneusement lavée avec une solution de sublimé : mais, ne pouvant croire qu'une aussi minus-

cule lésion eût entraîné d'aussi graves désordres, je ponctionnai en plusieurs points le lobe frontal, dans la pensée d'y découvrir une collection purulente. Ces ponctions n'eurent malheureusement pour résultat que de produire une infection du tissu cérébral qui se traduisit, quelques semaines plus tard, par la formation et l'évacuation spontanée d'un abcès dans la région ponctionnée, abcès qui prit une allure serpentineuse et auquel la malade succomba, au bout de quatre mois seulement. Mais il s'agit là d'accidents consécutifs. Le point intéressant de cette observation c'est que la malade qui était dans le coma avec une température de 40° , le jour de l'ouverture du crâne, reprenait connaissance et faisait une défervescence complète dès le lendemain, à la suite du lavage de la région infectée de sa pie-mère, et que, suivant toute vraisemblance, elle aurait guéri sans les malencontreuses ponctions faites dans son lobe frontal.

La lepto-méningite, même suppurée et aiguë, est donc, dans certains cas, justiciable de l'intervention chirurgicale. Le tout est que la région infectée de la pie-mère soit encore suffisamment limitée, au moment de l'ouverture du crâne, pour pouvoir être nettoyée dans sa totalité.

La localisation première des lésions est plus ou moins favorable ou défavorable à leur enraiment.

Je viens de vous dire que je ne croyais ce résultat réalisable que dans certains cas; je devrais peut-être même dire : dans des cas exceptionnels. Il me paraît exceptionnel, en effet, étant données les tendances de la méningite à la diffusion rapide, que l'on puisse habituellement arriver à temps pour l'enrayer, même en supposant le maximum de promptitude dans le diagnostic et dans l'intervention. Je ne doute même pas que, dans le fait que je viens de vous narrer, la situation du foyer initial de méningite, à la face antérieure

du lobe frontal, c'est-à-dire sur un point très accessible à l'intervention et éloigné de cette région de la base du cerveau si particulièrement favorable à la diffusion de l'infection, en raison de sa grande vascularité, je ne doute pas, dis-je, que cette situation spéciale du foyer méningitique n'ait grandement contribué à rendre mon intervention efficace. Il est, en revanche, d'autres localisations initiales et d'autres formes, dans lesquelles les tentatives chirurgicales sont en quelque sorte presque vouées à l'avance à la stérilité. Il m'est arrivé deux fois d'explorer la région de la pie-mère voisine des faces antérieure et postérieure du rocher, au début d'accidents méningitiques, survenus dans le cours de suppurations aiguës grippales de l'oreille, et de n'y trouver même pas encore de pus constitué; et en dépit du nettoyage des régions suspectes, les accidents se généralisaient et poursuivaient leur marche, les jours suivants.

Devra-t-on, en présence de signes bien caractérisés de lepto-méningite, procéder, invariablement et sans retard à la découverte et à la désinfection de la région suspecte de la pie-mère ? Je crois devoir répondre : oui, sans hésiter, dans les cas où le foyer osseux ayant déjà été ouvert et désinfecté, toute aggravation dans l'état du malade ne peut plus être rapportée qu'à une complication phlegmasique à l'intérieur du crâne; et j'ajoute que, du moment que cette intervention est décidée, elle doit être exécutée le jour même, sinon à l'heure même.

Cette intervention consistera, après dénudation préalable de la dure-mère n'ayant révélé aucune lésion infectieuse, à la surface de cette membrane, à l'inciser.

Traitement.

Indications différentes, suivant que le foyer osseux a été ouvert ou non.

Urgence de l'intervention intracrânienne, dans le premier cas.

Technique de cette intervention.

dans le but de découvrir celles que l'on suppose exister à la surface de la pie-mère.

Dénudation et désinfection de la pie-mère.

La dénudation de cette dernière membrane sera évidemment proportionnelle à l'étendue de la zone infectée et devra même la dépasser sensiblement. Cela fait, on procédera à sa désinfection par un lavage pratiqué avec solution chaude de sublimé à 1 pour 2000, puis un pansement humide sera appliqué et renouvelé au bout de vingt-quatre heures.

Nécessité de la désinfection du foyer osseux avant toute autre mesure, dans le second cas.

Lorsque, au contraire, les accidents méningitiques éclatent, sans ouverture préalable du foyer osseux, deux indications s'imposent : celle de l'ouverture immédiate et du nettoyage du foyer en question, et celle d'adjoindre à cette mesure la ponction lombaire, non plus à titre de mode d'exploration, mais comme moyen curatif.

Effets enrayants des ponctions lombaires répétées sur la marche de la méningite, une fois le foyer osseux ouvert et désinfecté.

Au mois de juillet dernier (1899), le Dr Netter a communiqué à la Société des hôpitaux l'observation d'un enfant de 2 ans et demi, atteint d'une forme prolongée de méningite cérébro-spinale, et qui quitta son service hospitalier très amélioré, après avoir subi 11 ponctions lombaires. Un des points les plus intéressants de ce fait c'est que le liquide nettement purulent, aux premières ponctions, devint de plus en plus clair, au fur et à mesure que les ponctions étaient répétées, en même temps que la proportion des microbes s'y montrait de moins en moins considérable.

Plus récemment encore, le Pr Gradenigo de Turin a non moins heureusement appliqué cette même méthode des ponctions lombaires répétées à deux cas de méningite, d'origine otique, en la combinant avec l'ouverture large et la désinfection du foyer auriculaire. Chez ces deux malades le diagnostic de la méningite fut confirmé par la constatation de staphylocoques

dans le liquide retiré par la première ponction. Une seule répétition de la ponction suffit pour amener une guérison définitive. D'autre part, l'inoculation aux animaux établit que la virulence du liquide avait diminué, d'une ponction à l'autre.

L'auteur suppose très judicieusement que dans ces conditions l'infection se trouve enrayée par l'action combinée des ponctions successives qui soustraient à l'économie une partie des germes qui l'ont déjà envahie, et de la désinfection du foyer osseux qui coupe court à toute nouvelle importation microbienne.

Il ressort de ce qui précède que les germes infectieux, qui du foyer extracrânien ont pénétré à l'intérieur du crâne, y donnent naissance à de nouveaux foyers siégeant à une profondeur variable suivant les cas. En fait, l'espace sous-dural, les sinus veineux logés dans l'épaisseur de la dure-mère, puis plus profondément l'espace sous-arachnoïdien, enfin l'encéphale représentent la série des étapes que peut parcourir l'infection dans sa marche de l'os vers la profondeur. et la tâche du chirurgien appelé à combattre les lésions résultant de cette infection consiste tout d'abord à déterminer à laquelle des étapes précédentes elle s'est arrêtée.

J'ai cherché à vous montrer au cours de ces dernières leçons, peut-être quelque peu artificiellement, sur quels signes ce diagnostic de siège peut être établi : mais je vous ai fait pressentir en même temps que trop souvent ces signes ne donnent pas une certitude complète, et que tout ce qu'il est possible d'affirmer, en présence de certains symptômes éclatant après que le foyer extracrânien a été ouvert et désinfecté, c'est

Coup d'œil d'ensemble sur le traitement chirurgical des accidents intracrâniens.

Recherche opératoire du foyer.

qu'un autre foyer existe plus profondément ; mais à quelle profondeur ? A laquelle des étapes précédemment indiquées ? Cette deuxième partie du problème n'est bien souvent résolue que, le bistouri à la main, au cours de ce que j'appelle volontiers l'intervention exploratrice et dont je désire vous dire quelques mots en terminant.

La ligne de conduite que j'ai cru devoir adopter et recommander dans cette partie de la tâche chirurgicale, en dehors d'un diagnostic de siège des lésions basé sur des signes absolument indiscutables, est la suivante : *suivre successivement la série des étapes sus-indiquées, en marchant à la recherche du pus, et ne franchir l'une d'elles, pour passer à la suivante, que dans le cas où l'on n'y a pas trouvé le pus cherché ; une fois le pus trouvé, l'évacuer et en assurer le drainage ultérieur ; mais, cela fait, n'aller plus loin que si, après un intervalle d'au moins 24 heures, les accidents persistent ou s'aggravent.*

Règles auxquelles cette recherche doit être soumise.

Permettez-moi d'appuyer les règles qui précèdent sur quelques faits empruntés à ma pratique personnelle : Premier exemple : un jeune homme chez qui j'avais pratiqué un évidement attico-antral, pour une otorrhée rebelle, opération au cours de laquelle la dure-mère avait été dénudée au niveau du tegmen, est pris, cinq jours après l'opération, d'une grande attaque épileptiforme avec coma. Je lève aussitôt le pansement post-opératoire qui n'avait pas encore été renouvelé, et je trouve le foyer rempli d'un pus fétide baignant la surface dénudée de la dure-mère. Conformément au principe énoncé plus haut, je me contente d'élargir la brèche osseuse, afin de pouvoir inspecter la région sous-durale sur une étendue suffisante ; et ne trouvant pas de fusée purulente de ce côté, je me contente de

laver copieusement la totalité du foyer avec une solution de sublimé au millième et d'appliquer un pansement humide. Dès le lendemain, le jeune homme avait repris connaissance, et tous les symptômes graves s'étaient évanouis. Si pourtant, mû par un zèle excessif, au lieu de limiter mon intervention à la face externe de la dure-mère, j'eusse incisé cette membrane (ainsi que j'en avais eu, un instant, la pensée), pour aller rechercher plus loin un autre foyer soupçonné, j'aurais infligé à mon malade les risques d'une opération complètement inutile et pleine de dangers.

Autre exemple : lorsqu'une de mes opérées dont je vous ai déjà parlé à plusieurs reprises, tomba dans le coma, quelques jours après l'ouverture de son sinus frontal droit, je commençai, son sinus une fois réouvert, par réséquer la paroi profonde de cette cavité, afin d'inspecter la région voisine de la dure-mère. La surface externe de cette membrane s'étant montrée absolument normale, il était de mon devoir de rechercher plus profondément la cause des graves accidents nerveux observés. J'incisai donc la dure-mère et passai à l'étape suivante : la pie-mère. La lésion recherchée s'offrit à mes yeux, à la surface de cette dernière membrane, sous l'aspect d'une toute petite nappe de pus, qui fut nettoyée avec une solution de sublimé. J'aurais dû m'en tenir là, quitte à rechercher, le lendemain, dans le tissu cérébral, l'existence d'un second foyer, dans le cas où l'état grave du malade aurait persisté : malheureusement, me refusant à croire qu'une aussi minime lésion méningée pût expliquer, à elle seule, l'ensemble symptomatique observé, je ponctionnai. séance tenante, la région dénudée du lobe frontal, en plusieurs points, d'ailleurs sans y trouver de pus. Je ne doute pas aujourd'hui que ces ponctions faites à

travers la pie-mère infectée n'aient été l'unique cause de la formation de l'abcès encéphalique développé ultérieurement dans la région ponctionnée.

Devoirs multiples inhérents au diagnostic et au traitement des foyers infectieux intracrâniens.

Il ressort de tout ce qui précède que l'intervention chirurgicale, sur le territoire spécial de la pathologie que nous venons de parcourir ensemble, comporte moins un manuel opératoire d'une exécution délicate, qu'une succession d'opérations intellectuelles, impliquant des connaissances médicales étendues et variées.

Ainsi que le fait remarquer Knapp, à propos d'un cas d'abcès encéphalique opéré et guéri par lui, tout médecin qui entreprendrait de mener seul à bonne fin un cas donné d'abcès cérébral, développé dans le cours d'une otorrhée, devrait posséder, outre les connaissances otologiques indispensables pour traiter l'otite moyenne suppurée, source première de tous les accidents, les notions de pathologie générale, permettant d'apprécier le moindre retentissement de l'encéphalite, à ses débuts, sur l'état général du malade ; il devrait en outre être assez bon neurologiste pour pouvoir, à l'occasion, faire un diagnostic de localisation cérébrale, assez bon ophtalmologiste pour savoir apprécier l'état du fond de l'œil, enfin, et surtout, posséder les connaissances et les qualités chirurgicales nécessaires pour décider et exécuter à temps l'opération indiquée.

J'ajouterai que, pour être tout à fait l'homme de la situation, il devra avoir un sentiment assez élevé de son devoir professionnel pour oser assumer la lourde responsabilité de l'intervention, surtout alors que les chances de succès sont minimales, et posséder l'autorité indispensable pour la faire accepter par l'entourage du malade.

DIAGNOSTIC OPHTALMOSCOPIQUE

DES

COMPLICATIONS CÉRÉBRALES DANS LES SINUSITES

Par M. **E. VALUDE**

Médecin de la Clinique nationale ophtalmologique des Quinze-Vingts.

Leçon faite à la clinique du D^r Luc.

L'ophtalmoscope nous donne la possibilité d'examiner à découvert le nerf optique, qui est une émanation directe du cerveau, à ce point que les trois enveloppes céphaliques, la dure-mère, l'arachnoïde et la pie-mère, se prolongent sous formes de gaines autour de lui, étant séparées les unes des autres, comme le sont les membranes cérébrales, jusqu'au lieu où ce nerf disparaît dans la coque fibreuse scléroticale; c'est bien véritablement une partie de l'appareil cérébral qui se trouve ainsi sous les yeux de l'observateur pendant l'examen ophtalmoscopique, et l'on peut constater les signes de certains états pathologiques de l'encéphale qui se manifestent au niveau de l'extrémité rétinienne du nerf optique.

Il y a une vingtaine d'années, Bouchut avait essayé de donner à cet examen ophtalmoscopique, plus qu'ophtalmoscopique, cérébral, l'importance qu'il comporte, au point de vue du diagnostic des affections encéphaliques, notamment de la tuberculose méningée, et il avait créé, dans ce but, l'expression très topique de *cérébroscopie* qui n'a pas trouvé, chez les auteurs, à notre sens, la faveur qu'elle méritait, probablement parce que l'origine de ce terme, très imagé, est simple-

Cérébroscopie: observation, à découvert, du nerf optique, qui est une expansion du cerveau.

ment française. C'est qu'en effet, lorsqu'il s'agit de décider, en certains cas, s'il existe ou non une lésion de l'appareil cérébral, l'oculiste, armé de son instrument, voit réellement à nu une portion du cerveau, et les résultats de son examen sont d'une importance décisive au point de vue du diagnostic.

Diagnostic des
lésions cérébrales
par l'examen du
nerf optique.

Il nous est arrivé plus d'une fois de reconnaître, par la constatation de l'intégrité du nerf optique, que les phénomènes morbides constatés chez un malade n'étaient que d'origine névropathique, alors que le diagnostic des médecins tendait à faire admettre l'existence de lésions cérébrales ; plus souvent encore, l'examen ophtalmoscopique du fond de l'œil, nous donnant à reconnaître l'existence d'une névrite optique, nous a permis d'affirmer que le cerveau était atteint, à l'encontre de l'opinion du médecin général, impuissant à découvrir, à cette période, la lésion cérébrale.

Exemples de
la possibilité de
ce diagnostic.

Les exemples de ces deux catégories de faits abondent et il serait puéril de les multiplier : qu'il me soit permis cependant de citer le cas suivant qui est resté profondément gravé dans ma mémoire à cause de la couleur un peu tragique du récit : un jeune homme de vingt et quelques années se présenta un jour à moi pour une fatigue visuelle qui le gênait dans son travail. C'était un ingénieur de la marine extrêmement distingué et qui, vu son jeune âge, occupait une situation très brillante. Travailleur acharné, il s'était fatigué beaucoup les yeux et venait me voir dans la pensée de trouver des verres capables de lui reposer la vue pour son travail. Sa santé et sa vision générale étaient excellentes, affirmait-il. Je pratiquai l'examen ophtalmoscopique sans aucune arrière-pensée : et quelle ne fut pas ma stupéfaction de constater chez ce jeune homme, très gai et très sain d'aspect, une double névrite optique, signe

évident d'un processus cérébral ! Je dirigeai aussitôt mon interrogatoire du côté de l'examen général et tout ce que je pus apprendre, c'est que ce jeune homme, exempt de tout antécédent morbide, avait depuis quelques mois des faiblesses subites dans la marche, mais qui ne duraient qu'un instant. Il n'existait aucune douleur de tête. La vision était elle-même à peine diminuée. Je crus de mon devoir d'exposer à ce jeune homme, très intelligent, le résultat de mes investigations et de mes réflexions, et je lui expliquai que mes craintes étaient du côté d'un état cérébral encore méconnu, dont l'éclosion était imminente, selon moi, et qu'il importait de surveiller. Le jeune homme me regarda d'un air très étonné, pas convaincu, et s'en alla.

Dix-huit mois plus tard, je vis entrer dans mon cabinet ce même jeune homme aveugle, qu'un domestique conduisait. Il me raconta alors la plus lamentable histoire qui soit possible. Il me confessa tout d'abord que lors de ma première consultation, mes révélations l'avaient laissé plus qu'incrédule ; il m'avait tenu pour fou, et, me disait-il, pendant que je parlais, il s'orientait de façon à se rapprocher de la porte. Il lui était inadmissible de penser que lui, en pleine possession de son intelligence et de ses moyens de travail, se trouvait menacé du côté du cerveau.

Or, moins de quinze jours après cette consultation, il fut pris de phénomènes encéphaliques, sur lesquels je passe, qui le laissèrent dans un demi-coma et complètement paraplégique pendant plus de cinq mois. Pendant ce laps de temps, sa conscience fut complètement abolie ; il parlait, mangeait, mais ne se rendait compte de rien, à ce point que sa mère, qu'il adorait, est morte pendant cette période sans qu'il en ait le souvenir. Petit à petit il a retrouvé toute son intelligence,

toute sa force physique, sa mémoire, mais ses nerfs optiques sont entièrement atrophiés et il ne distinguait pas le jour de la nuit.

S'étant souvenu, et avec une netteté extraordinaire, malgré une longue phase d'inconscience, de la consultation que je lui avais donnée et où il m'avait cru fou, il était revenu me raconter son histoire.

Nous pouvons donc par l'examen du fond de l'œil, du nerf optique, par la cérébroscopie, établir le diagnostic de certains états cérébraux tels que ceux qui peuvent compliquer les sinusites, alors que ces états seraient difficiles à reconnaître par les moyens d'investigation dont dispose la clinique générale.

La névrite optique; division.

La modification du fond de l'œil par quoi se manifeste l'existence d'une lésion du cerveau, encéphale ou méninges, est la *névrite optique* qui affecte deux types principaux : la *stase papillaire* et la *papillite*.

Stase papillaire; sa description.

La *stase papillaire* ou *papillite par stase*, se caractérise par la tuméfaction de la papille qui apparaît en saillie au-dessus des parties circonvoisines de la rétine; c'est un bouton œdémateux qui représente la papille optique et ce bouton se montre strié de rouge et de blanc. Les artères et les veines, qui sont flexueuses et dilatées, apparaissent noyées dans l'œdème papillaire. A la limite de ce bouton d'œdème, les vaisseaux reprennent leur plan normal, parfois après un crochet qui accuse la saillie papillaire. Cet aspect, particulier de la papillite par stase, justifie le nom de *papille étranglée* (stauungs-papille) (fig. 27) qui lui a été donné.

L'acuité visuelle dans la stase papillaire.

Il est important de remarquer que la diminution de l'acuité visuelle n'est nullement en rapport avec le degré de l'œdème papillaire: dans certaines papillites par stase, la vision est parfois peu et même pas du tout atteinte, et le malade dont j'ai rapporté plus haut l'obser-

vation en est un exemple. Nous traitons depuis plus d'un an une malade assez curieuse, à ce point de vue, atteinte probablement d'un tubercule de la base du cerveau. Elle se présenta à nous pour une diminution de

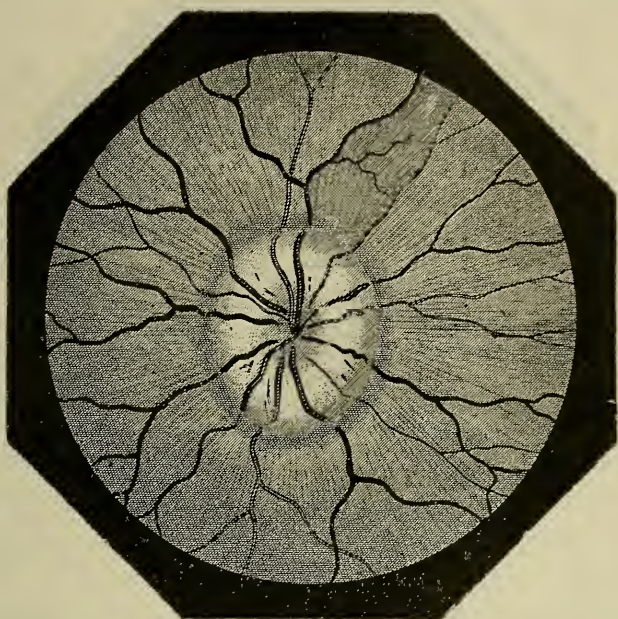

FIG. 27. — Papille étranglée.

la vision de l'œil droit. Il existait de ce côté une stase papillaire ; mais l'autre œil, doué d'une vision normale, présentait une stase tout aussi prononcée, et cette situation anormale se prolonge sans modifications. En général, cependant, la vision est atteinte assez notablement dans toute stase papillaire.

Dans la *papillite simple* (fig. 28), on n'observe pas de saillie notable de la papille, mais les bords en sont flous et même complètement effacés. La papille optique est noyée par un voile rouge uniforme qui s'étend un

Papillite simple :
sa description.

peu sur les parties voisines de la rétine et dans lequel les vaisseaux sont légèrement enfoncés, mais sans dé-

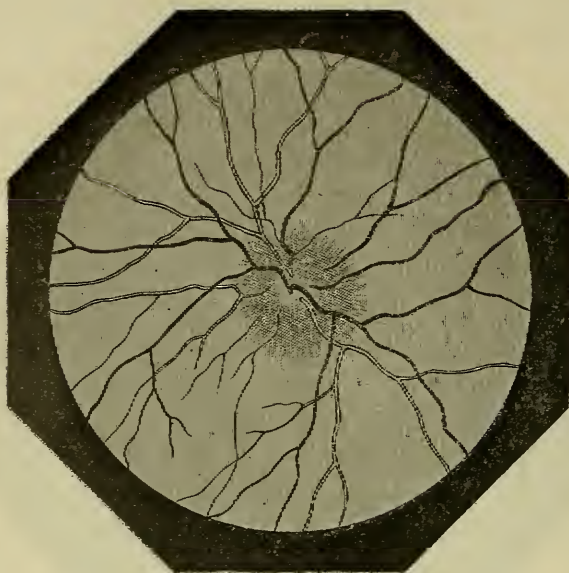

FIG. 28. — Papille simple.

viation de leur cours, comme dans la forme précédente. Les veines ne sont qu'à peine tortueuses et dilatées et les artères ne subissent pas de modifications appréciables.

L'acuité visuelle dans la papillite simple.

Les troubles visuels sont ici beaucoup plus marqués que dans la forme précédente et l'acuité visuelle est ordinairement très abaissée.

La névrite descendante.

De Græfe qui, le premier, avait reconnu les différences ophtalmoscopiques de ces deux formes de papillite, appelait la papillite simple *névrite descendante* et la considérait comme un processus inflammatoire descendu du cerveau, tandis que la papillite par stase serait causée par une gêne circulatoire intracérébrale. Cette façon de comprendre les choses fut un peu modifiée

par la constatation faite par Schwalbe de la communication de l'espace sus-arachnoïdien du cerveau avec le canal vaginal du nerf optique. La théorie du trop-plein cérébral fut alors fondée sur ce fait anatomique et sur les recherches cliniques et expérimentales de Schmidt et de Manz. On admit que la stase papillaire résultait d'une compression intracérébrale qui avait refoulé le liquide céphalo-rachidien dans les gaines optiques, jusqu'à produire l'œdème de la papillite, et la papille continuait à être une névrite descendante, un processus inflammatoire issu du cerveau, d'un foyer infectieux intracérébral.

Pathogénie de la névrite descendante; théorie de Schmidt-Manz.

La stase papillaire appartenait aux tumeurs cérébrales, la papillite était le symptôme des accidents méningitiques et des foyers d'inflammation.

Il eût été commode pour le diagnostic différentiel des complications cérébrales, de conserver la notion d'une division clinique aussi simple, mais malheureusement cet aspect schématique des lésions visibles à l'ophtalmoscope n'est pas conforme à la réalité des faits.

D'abord on rencontre en clinique une foule de cas dans lesquels la papillite se présente avec des caractères mixtes de la papillite simple et de la stase: entre les deux formes il est une foule d'intermédiaires.

Puis surtout, des expériences très précises instituées par Deutschmann ont démontré le caractère infectieux et inflammatoire de la stase papillaire. Pour le prouver, il inocula du tubercule dans la cavité des méninges et quelque temps après il vit apparaître une papillite par stase des plus prononcées, alors qu'il n'obtint rien de semblable en poussant une quantité considérable d'eau stérilisée dans le crâne.

Expérience de Deutschmann: théorie de la névrite descendante infectieuse.

Enfin Parinaud a porté le dernier coup à la théorie de Schmidt-Manz, du refoulement liquide par excès de

Théorie de Parinaud: la névrite est la propagation d'un œdème cérébral.

pression intracrânienne, en établissant que la papillite par stase n'était que la propagation d'un œdème cérébral dû lui-même à des lésions localisées qui peuvent être de différente nature.

En résumé, il faut reconnaître, tout en le regrettant, que la présence de l'une des formes de papillite n'indique qu'une chose, c'est l'existence d'une lésion cérébrale, mais qu'elle ne peut, par elle-même, renseigner sur la nature de cette lésion. On rencontre la papillite aussi bien dans une tumeur cérébrale dénuée de tout processus inflammatoire ou infectieux, que dans un état méningitique avec exsudat abondant et infectieux.

Malheureusement il nous faut aller plus avant encore dans la voie des regrets et reconnaître que l'ophtalmoscope, en nous révélant l'existence de la papillite, s'il ne nous permet pas de diagnostiquer par ce signe seul et exactement la nature du mal, ne nous laisse pas davantage reconnaître avec précision le siège de ce mal. On observe la stase papillaire et la papillite aussi bien dans certaines tumeurs de la convexité du cerveau que lorsqu'il s'agit d'un foyer suppuré de la base du crâne, et des erreurs fréquentes ont été faites, quand certains signes accessoires ne pouvaient conduire ni éclairer le diagnostic. Un des signes collatéraux les plus importants, pour le diagnostic du siège de la lésion intracérébrale, se tire de l'examen des autres nerfs sensoriels et principalement des nerfs olfactifs. S'il existe de l'anosmie, en même temps que de la névrite optique, on peut en conclure avec certitude que le foyer de la lésion siège ou s'étend à la région du chiasma optique, à la base du cerveau ; si l'anosmie est unilatérale, c'est de ce côté que se trouve localisé le mal.

Jusqu'ici nous avons à peine parlé des complications cérébrales des sinusites, et c'est qu'en effet, l'examen

Signification
pathogénique de
la névrite.

La névrite
n'indique que
l'existence de la
lésion cérébrale,
sans qu'on puisse
préjuger de sa
nature ni de son
siège.

Diagnostic du
siège de la lésion
cérébrale par les
signes collatéraux ; l'anosmie.

Complications
cérébrales des
sinusites.

ophtalmoscopique, pour les raisons qui viennent d'être exposées, ne permet pas de les distinguer des lésions du même ordre, mais provenant d'une autre source. Tous les sinus de la face peuvent donner lieu à des complications intra-crâniennes : ceux qui avoisinent directement la cavité encéphalique, par propagation directe d'un foyer d'ostéite ou d'ostéo-périostite, ceux qui en sont éloignés, par un transport infectieux qui s'opère par les voies lymphatiques ou par les veines. Si les symptômes concomitants ne déterminaient le diagnostic, la présence de la papillite ne pourrait permettre de reconnaître qu'il s'agisse de l'extension au cerveau d'une sinusite, plutôt que d'une méningite localisée tuberculeuse, ou d'un néoplasme cérébral. Mais comme les phénomènes propres aux affections des sinus existent toujours et précèdent les déterminations encéphaliques, les constatations ophtalmoscopiques, malgré les lacunes exposées plus haut, n'en gardent pas moins leur haute importance, surtout aux yeux des rhinologistes qui attendent d'elles la notion de l'existence ou de l'absence d'une complication cérébrale.

En résumé, dans le cours d'une phlébite sinusienne, l'apparition d'une névrite optique signifie que la cavité encéphalique est envahie par l'infection.

Nous ne pourrions, sans sortir du cadre que nous nous sommes imposé, traiter de l'évolution des complications cérébrales dénoncées par la névrite optique, mais il faut savoir que ces complications cérébrales n'ont pas toujours une issue funeste, car la névrite optique ne signifie pas nécessairement méningite ni abcès du cerveau, mais indique simplement que le cerveau, par lui-même ou par ses enveloppes, participe à un degré quelconque à l'inflammation du sinus malade.

Peut-on prévoir cet envahissement ou plutôt en re-

Pathogénie de
leur production.

Importance
diagnostique de
l'apparition de la
névrite optique,
au cours d'une
sinusite.

Certains as-
pects de la névrite
pouvant permet-
tre de prévoir
l'imminence de
la propagation in-
fectieuse au cer-
veau.

connaître l'imminence? Nous le croyons après avoir, avec notre ami le D^r Luc, examiné un jeune malade atteint de suppuration des cellules mastoïdiennes, chez lequel le retentissement cérébral se présentait comme douteux. L'examen ophtalmoscopique nous montra qu'il n'existait pas de névrite optique à proprement parler, mais une certaine gêne circulatoire de la papille optique témoignait d'un embarras de la circulation du voisinage et nous donna à penser que le foyer d'infection était là tout voisin, menaçant et irritant par approche la région du chiasma optique. En fait, l'exploration opératoire le prouva par la suite : le sinus latéral, sans être envahi, était dénudé et la circulation veineuse avait souffert de cette atteinte ; rapidement d'ailleurs le processus intracérébral se précisa.

Névrite
rétro-bulbaire.

Avant de terminer et pour être complet, je dois mentionner une complication un peu spéciale d'une sinusite spéciale aussi, la *névrite rétro-bulbaire*, qui s'observe dans les affections du sinus sphénoïdal. Cette maladie est cérébrale en ce sens qu'elle porte sur la partie du nerf optique qui appartient à la cavité crânienne, mais, à moins qu'elle ne s'étende, elle ne s'accompagne pas ordinairement de méningite, car cette complication s'observe surtout si la sinusite retentit directement sur le cerveau, par le fait d'une propagation d'ostéo-périostite, suivant le type précédent.

Pathogénie de
la névrite rétro-
bulbaire dans ses
rapports avec la
sinusite sphénoï-
dale.

La *névrite rétro-bulbaire* simple est une affection toute autre et différente de la névrite optique que nous venons de décrire.

On sait que le canal optique, par où le nerf optique sort du crâne, est creusé dans le sphénoïde et placé à la limite supéro-externe du sinus sphénoïdal. Des recherches anatomiques faites par E. Berger lui ont permis d'établir que la paroi qui sépare le sinus du canal

optique est très mince et même que cette paroi présente parfois des solutions de continuité qui font que la gaine du nerf optique est reconverte directement par la muqueuse du sinus. On comprend alors avec quelle facilité les processus inflammatoires peuvent se propager du sinus sphénoïdal vers le nerf optique. Un simple rhume pourra, dans ces conditions, menacer la vue, et c'est ce qui rend compte de la pathogénie de certains cas de névrite rétro-bulbaire dont la cause avait jusqu'ici échappé. Voici la description classique de ces cas : l'affection se manifeste par l'apparition soudaine du trouble visuel qui peut atteindre un tel degré, en peu de jours, que toute perception lumineuse est perdue. Le malade accuse en même temps des douleurs orbitaires et céphaliques, et les mouvements de l'œil sont douloureux. Le plus souvent un seul œil est pris, mais il arrive parfois que l'affection est bilatérale. *L'examen ophtalmoscopique donne un résultat négatif.* La raison de ce fait réside dans les conditions anatomiques du nerf optique qui reçoit, comme on sait, ses vaisseaux centraux, artère et veine, dans l'intérieur de l'orbite, à 10 millimètres, à 15 millimètres du globe de l'œil. Il en résulte qu'une lésion localisée dans le canal optique, à une région du nerf postérieure à ce point, ne retiendra pas sur la circulation que l'ophtalmoscope permet de contrôler, et que la même lésion ne peut occasionner de stase papillaire, puisque nous savons que celle-ci est la conséquence d'un œdème cérébral. Le diagnostic ophtalmoscopique de la névrite rétro-bulbaire consiste donc à ne rien découvrir d'anormal dans la physiologie de la papille optique, alors qu'il existe une amblyopie plus ou moins prononcée. Or, autrefois, ces *névrites rétro-bulbaires*, dites *aiguës*, étaient mises sur le compte banal d'un refroidissement général, tandis que

Symptômes de
la névrite rétro-
bulbaire.

nous savons par les recherches de E. Berger, qu'il convient, en pareil cas, de rechercher l'origine directe de la névrite dans une inflammation du tissu sphénoïdal. Le refroidissement aura occasionné un rhume, un catarrhe des sinus, et l'infection de la muqueuse du sinus sphénoïdal se sera communiquée directement au nerf optique. Une atrophie plus ou moins complète du nerf peut en être la conséquence, et, à mesure que celle-ci s'affirme, la papille optique devient de plus en plus blanche, état qu'il est alors très facile de constater à l'ophtalmoscope. Heureusement cette terminaison fatale n'est pas constante et, dans bon nombre des cas de sinusite sphénoïdale qui auront occasionné de la névrite rétro-bulbaire aiguë, on observera la guérison et un retour au moins partiel de la fonction visuelle ; le pronostic est néanmoins toujours sérieux.

M. E. Berger a proposé, pour cette variété particulière de névrite rétro-bulbaire, qui mérite assurément d'être distinguée des névrites rétro-bulbaires toxiques, le nom de *périnévrite canaliculaire*. Il importe que le diagnostic exact en soit posé dès le début, car le processus inflammatoire peut franchir les limites du canal optique et gagner les méninges, transformant rapidement la névrite rétro-bulbaire, sans symptômes ophtalmoscopiques, en une névrite optique ordinaire, avec la signification que nous lui connaissons. Le diagnostic, en remontant dans ce cas à l'origine des accidents, permet de localiser étroitement le foyer de méningite au voisinage du chiasma optique et on peut en conclure également à une certaine limitation de ce foyer.

Péri - névrite
canaliculaire de
E. Berger.

FIN

LEÇONS
SUR LES SUPPURATIONS
DE
L'OREILLE MOYENNE

ET DES
CAVITÉS ACCESSOIRES DES FOSSES NASALES
ET LEURS COMPLICATIONS INTRACRANIENNES

PAR

Le D^r Henry LUC

ANCIEN INTERNE DES HOPITAUX DE PARIS

Avec 28 figures intercalées dans le texte



PARIS
LIBRAIRIE J.-B. BAILLIÈRE ET FILS

RUE HAUTEFEUILLE, 19, PRÈS DU BOULEVARD SAINT-GERMAIN

1900

Tous droits réservés



- BONNAFONT (J.-P.). — **Traité théorique et pratique des maladies de l'oreille** et des organes de l'audition. 2^e édition 1 vol. in-8, xvi-700 p., avec 43 figures. 10 fr.
- CASTEX (A.). — **Maladies du larynx, du nez et des oreilles.** 1899, 1 vol. in-16 de 808 p., avec 140 fig., cart. 12 fr.
- CHATELLIER (H.). — **Les tumeurs adénoïdes du pharynx.** 1890, 1 vol. in-16. 148 pages et 2 planches. 3 fr. 50
- COLLET (J.). — **Étude sur les végétations adénoïdes du pharynx nasal.** 1886, grand in-8, 100 pages. 2 fr.
- GAREL **Le Rhume des foins.** 1900, 1 vol. in-17 carré de 96 p. cart (Actualités médicales). 1 fr. 50
- GELLÉ (E.). — **Précis des maladies de l'oreille**, comprenant l'anatomie, la physiologie, la pathologie, la thérapeutique, la prothèse, l'hygiène, la médecine légale, la surdité et la surdi-mutité, les maladies du pharynx et des fosses nasales. 1884, 1 vol. in-18 Jésus de 708 pages avec 157 figures.. . . . 9 fr.
- GROSS (Fr.), ROEHMER et VAUTRIN. — **Nouveaux éléments de pathologie chirurgicale.** Nouvelle édition. 1900, 4 vol. in-8 de 900 pages chacun, reliés en maroquin souple, tête dorée. 60 fr.
- GRUNWALD et CASTEX. — **Atlas-Manuel des maladies du larynx.** Édition française, par le Dr A. Castex et P. Collinet. 1898, 1 vol. in-16 de 255 pages, avec 44 planches coloriées, relié en maroquin souple, tête dorée. . . . 14 fr.
- KUSSMAUL. — **Les troubles de la parole**, par KUSSMAUL, professeur à la Faculté de médecine de Strasbourg. Paris, 1884, 1 vol. in-8 de xvi-375 pages.†. . . 7 fr.
- LEFERT (P.). — **La pratique des maladies du larynx, du nez et des oreilles** dans les hôpitaux de Paris. 1896, 1 vol. in-18, 288 pages, cart. . . 3 fr.
- MANDL. — **Hygiène de la voix parlée ou chantée.** 2^e édition 1 vol. in-18 de 320 pages, avec fig. (*Bibliothèque médicale variée*). 3 fr. 50
- MORELL-MACKENSIE. — **Du laryngoscope** et de son emploi dans les maladies de la gorge, avec un appendice sur la rhinoscopie. 1 vol. in-8, avec 40 fig. . 4 fr.
- PICQUÉ, BARETTE et LEBEC. — **Chirurgie du larynx**, du sein, de l'abdomen et de l'anus, par PICQUÉ, BARETTE, LEBEC, etc. Paris, 1890, 1 vol. gr. in-8, 758 pages à 2 col. avec fig. 17 fr. 50
- RATTEL (J.-A.). — **L'oreille**, maladies chirurgicales. 1897, 2 vol. in-18 de 775 pages. 20 fr.
- **De l'Attique**, ses suppurations chroniques, leur traitement par le chlorure de zinc. 1 vol. in-16 de 107 pages avec 19 fig.. 5 fr.
- ROBIN (Albert). — **Des affections cérébrales consécutives aux lésions non traumatiques du rocher** et de l'appareil auditif. 1883, in-8, 160 pages.. . . . 3 fr. 50
- SCHWARTZ. — **Des tumeurs du larynx.** Paris, 1886, gr. in-8, 294 pages avec figures. 6 fr.

